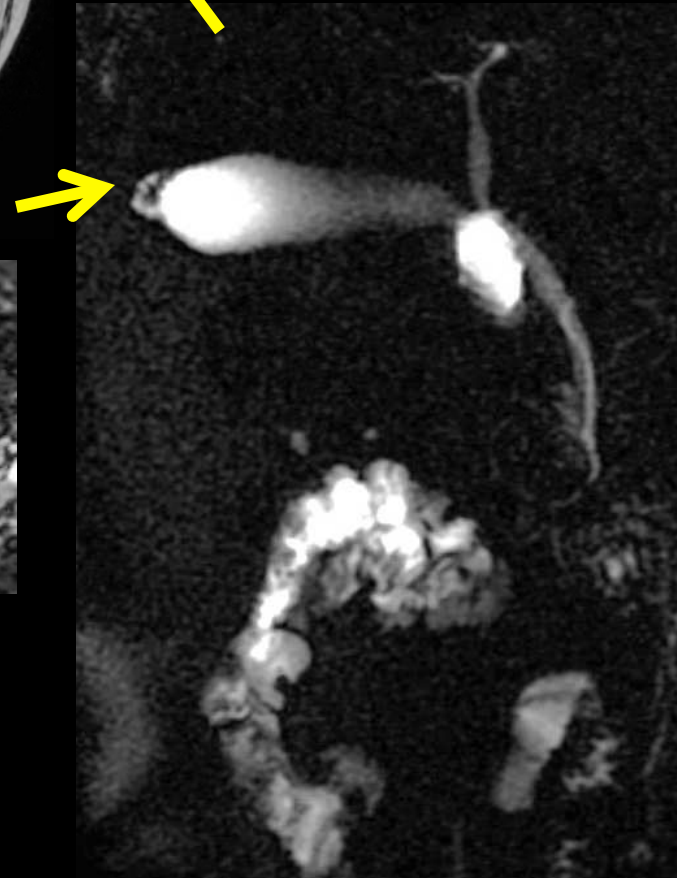
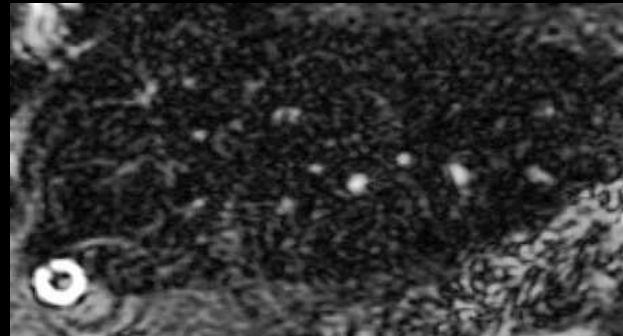
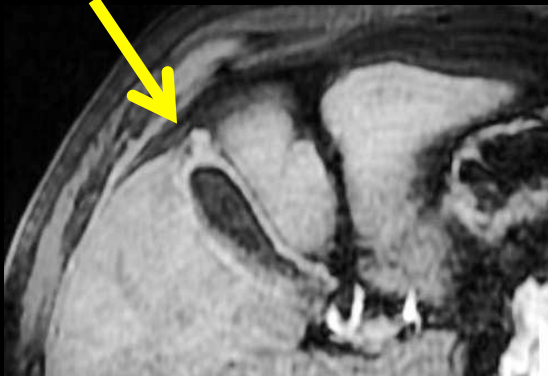
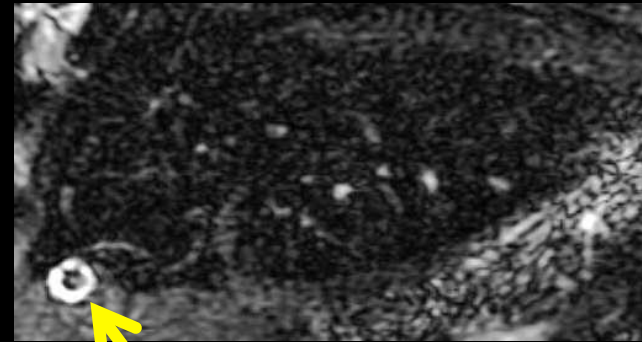
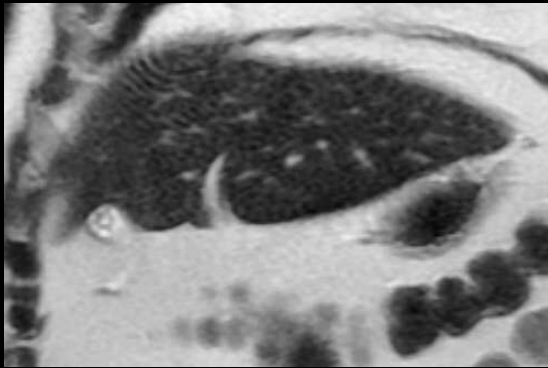
C. Sellal(IHN)
Service de radiologie de Brabois



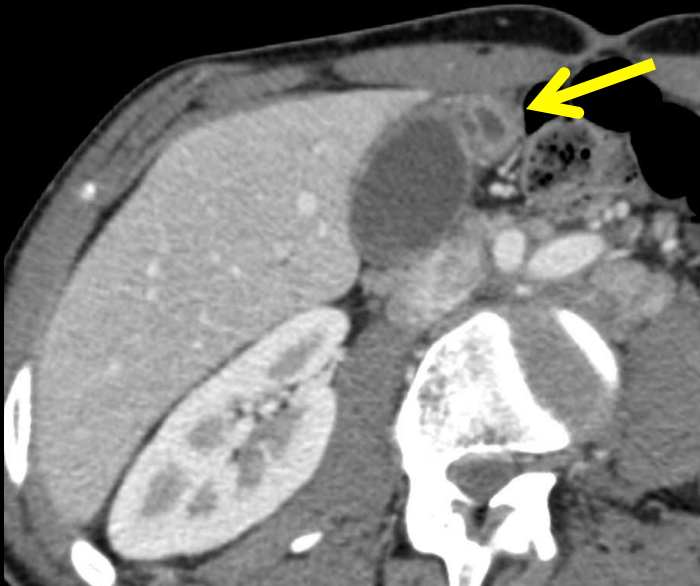

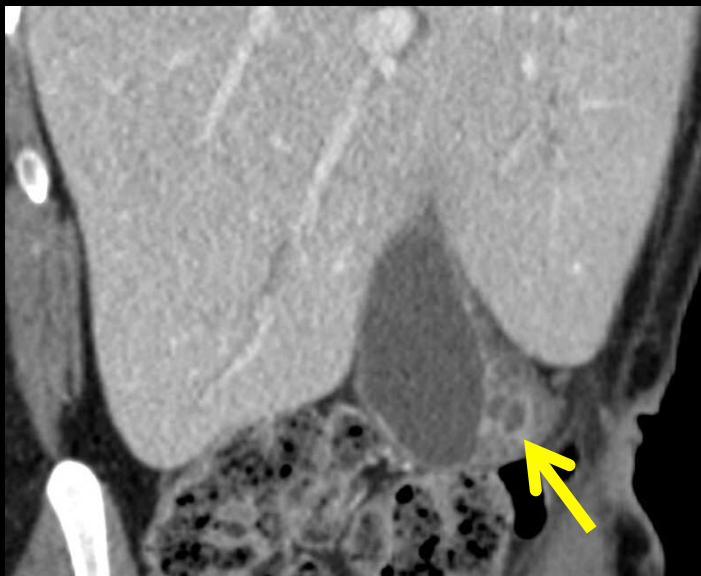

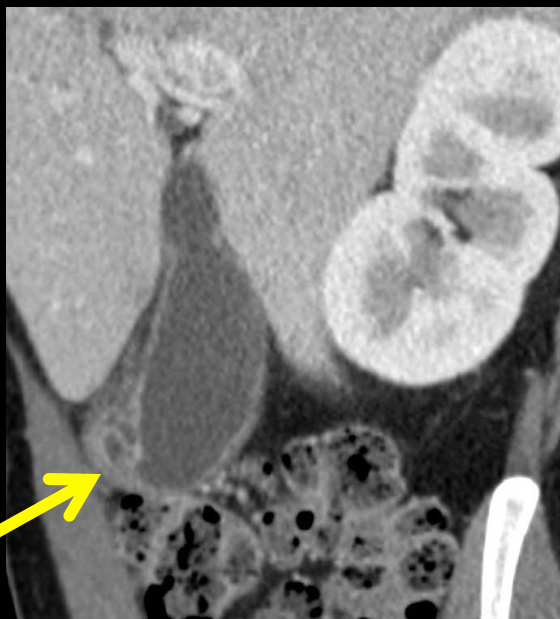

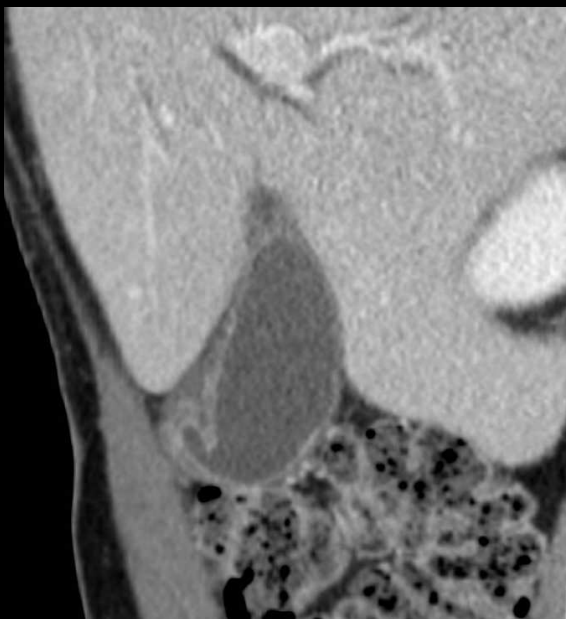

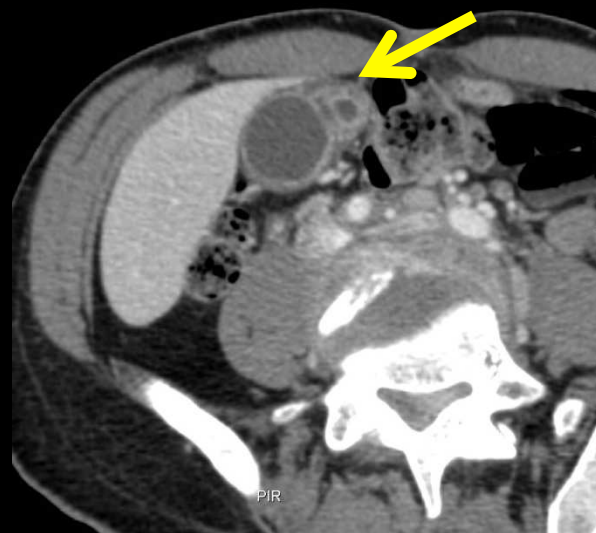

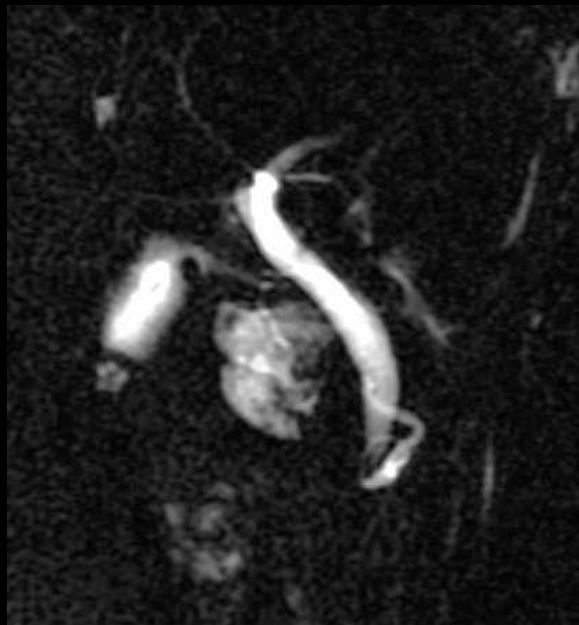

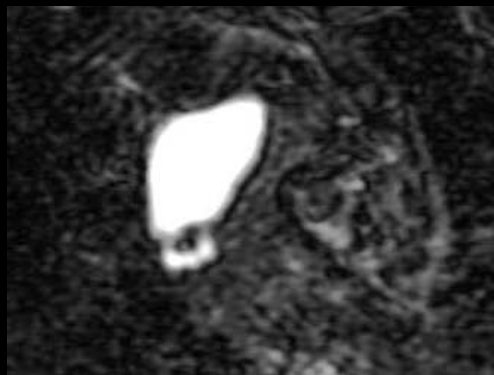

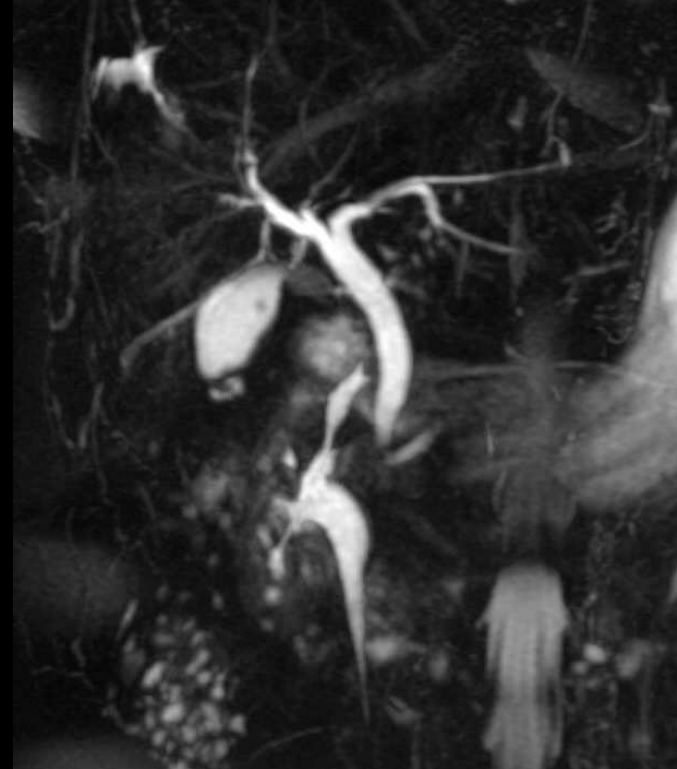

adénomyome du
bas-fond
vésiculaireaaa



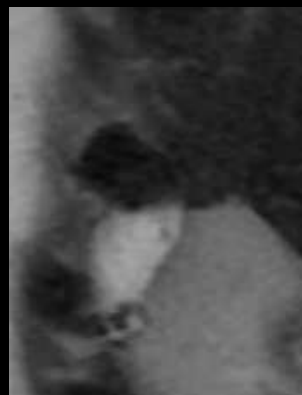

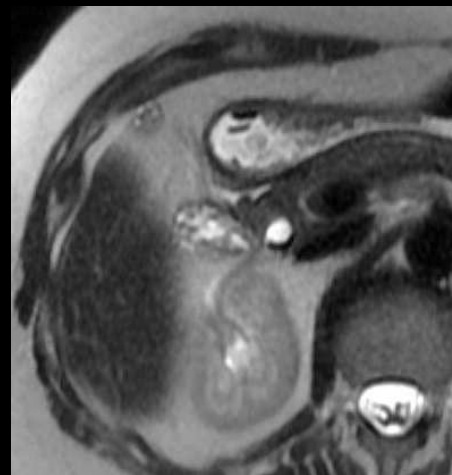

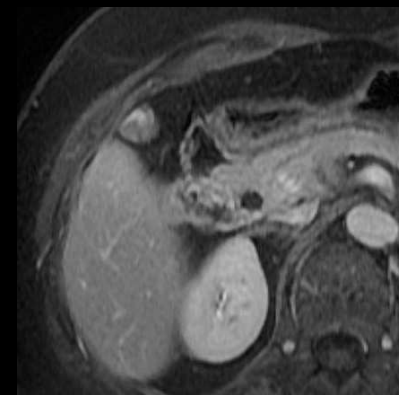

Adénomyomatose vésiculaire

- Hyperplasie de la paroi vésiculaire par prolifération excessive de l'épithélium surfacique qui s'invagine au sein d'une couche de musculature externe nettement épaissie
- Prévalence entre 3 et 5%
- Prédominance féminine
- Invagination de la muqueuse -> cavités appelées sinus de « Rokitanski-Aschoff » retrouvées dans 90% des pièces de cholécystectomie



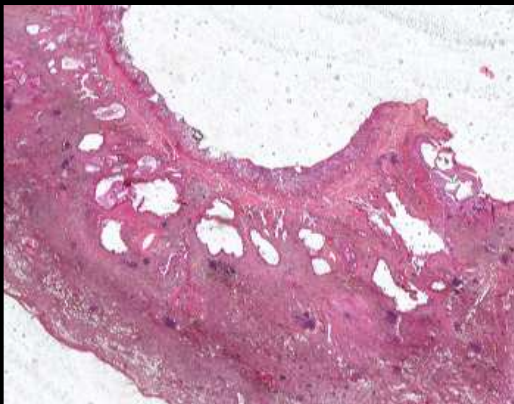

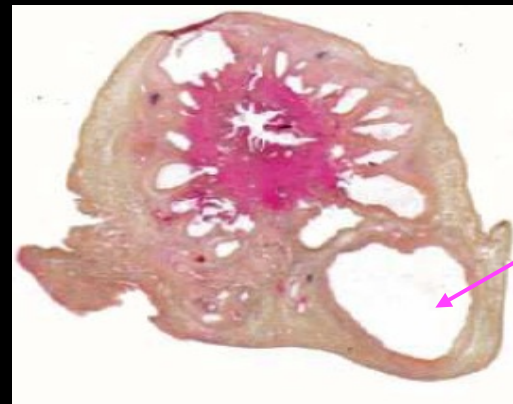

Diverticule de Rokitanski-Aschoff

Adénomyomatose vésiculaire

- 3 formes:
 - Diffuse
 - Segmentaire: annulaire
 - Localisée: fundus+++



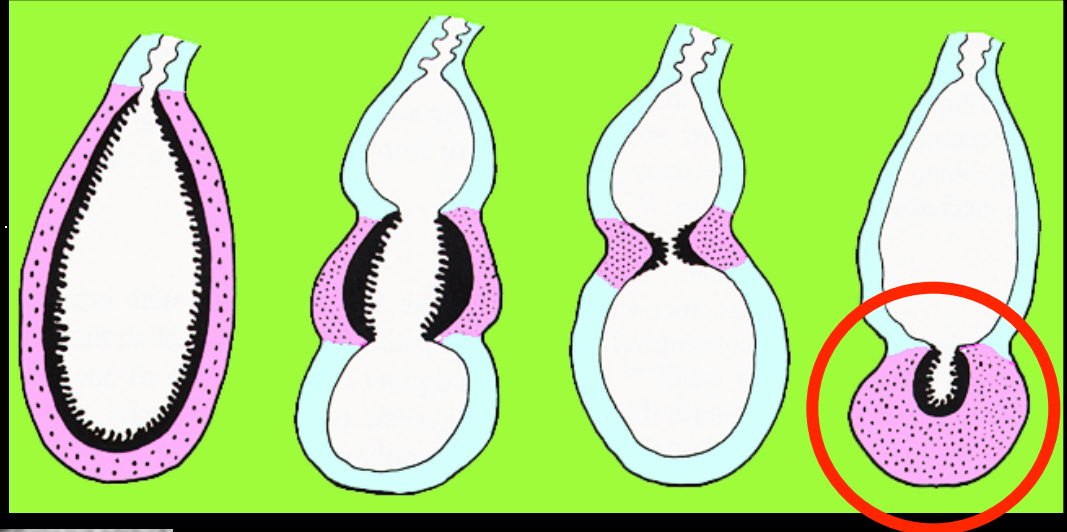

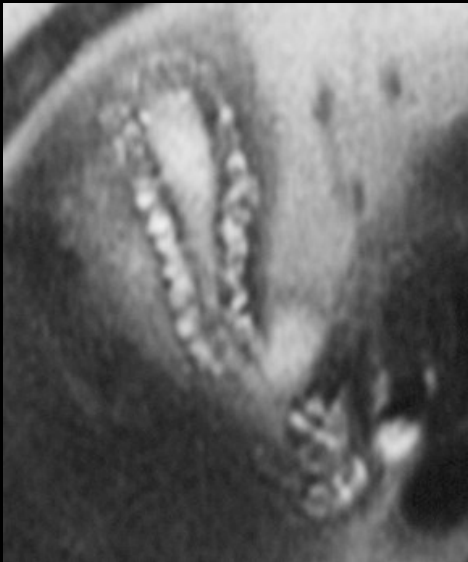

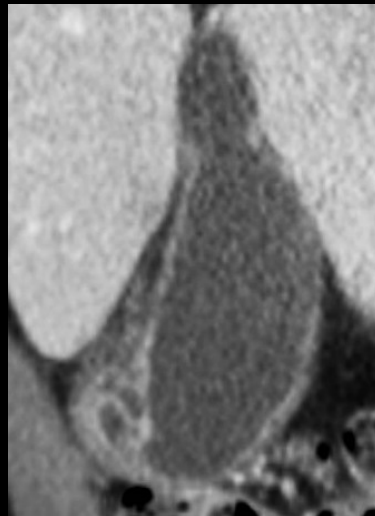

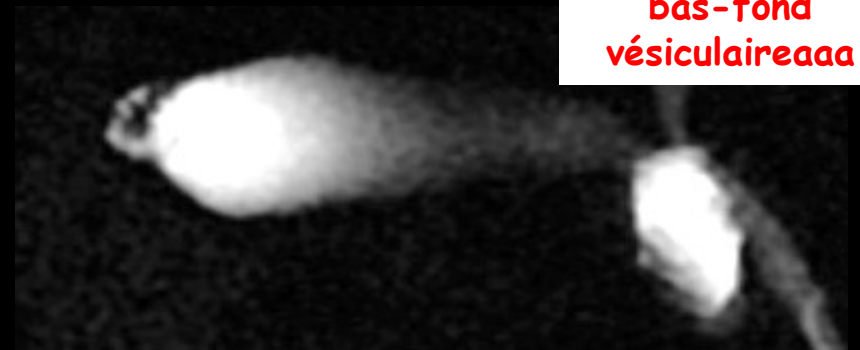

adénomyome du
bas-fond
vésiculaireaaa

Adénomyomatose vésiculaire

- Échographie+++

- Épaississement pariétal segmentaire ou diffus contenant
 - Des formations anéchogènes = sinus de Rokitanski-Aschoff dilatés
 - Des spots hyperéchogènes
 - Des artéfacts en queue de comète « Comet tail » correspondant au piégeage des US au sein d'un sinus dilaté



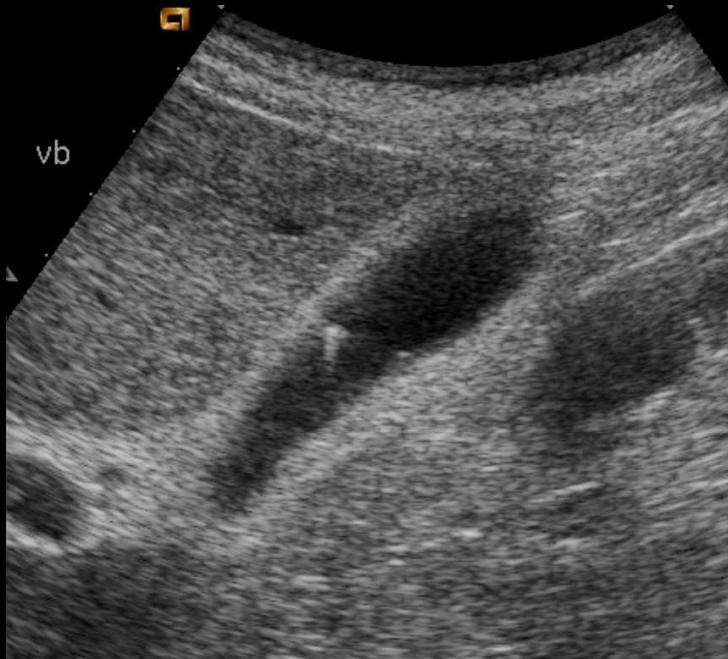

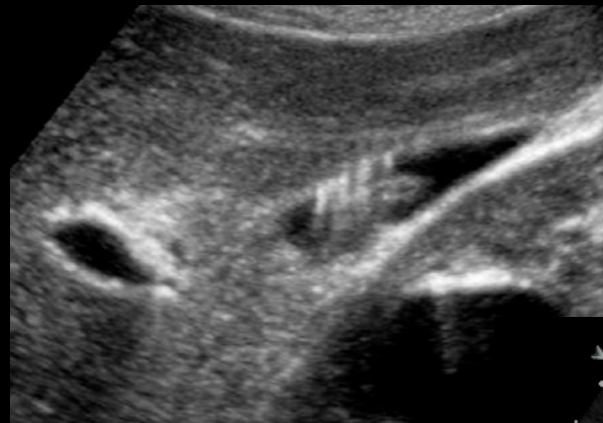

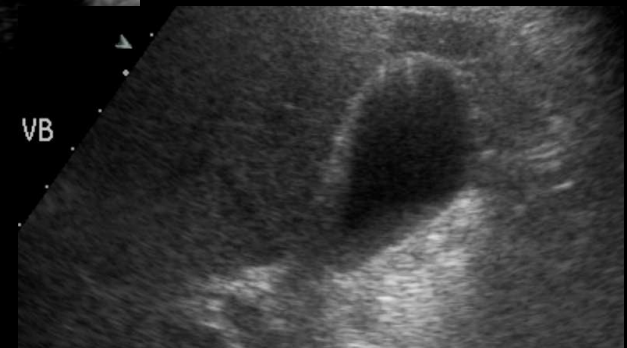

Adénomyomatose vésiculaire

- Scanner:

- Épaississement pariétal segmentaire ou diffus contenant des kystes ou des calcifications de petite taille correspondant à des calculs au sein des sinus dilatés
- Rentabilité médiocre en comparaison avec l'échographie et l'IRM
- Ne pas confondre avec une cholécystite



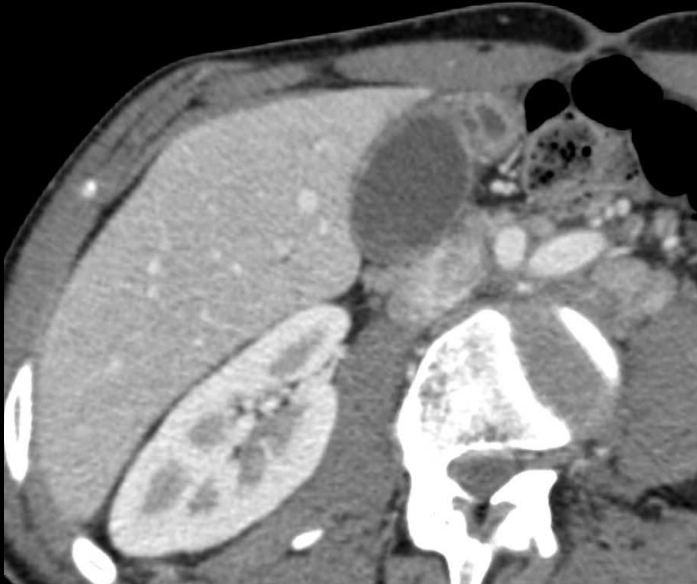

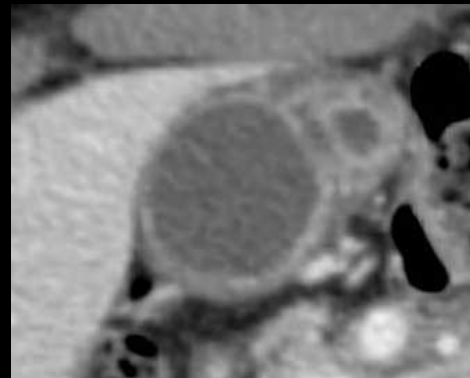

Adénomyomatose vésiculaire

- IRM:

- Image d'addition de signal liquidien au sein d'une paroi vésiculaire épaissie
- Intérêt des séquences de cholangio-IRM
- Images kystiques intra pariétales en hyposignal T1 et hypersignal T2 mais peuvent apparaître en hypersignal T1 du fait d'un contenu fait de débris ou une bile épaissie



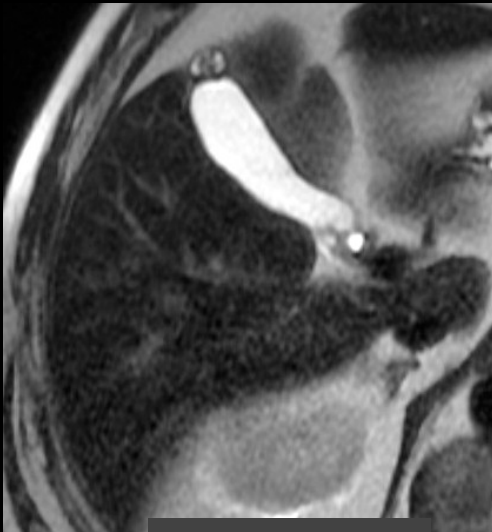

Ax T2 SSFSE



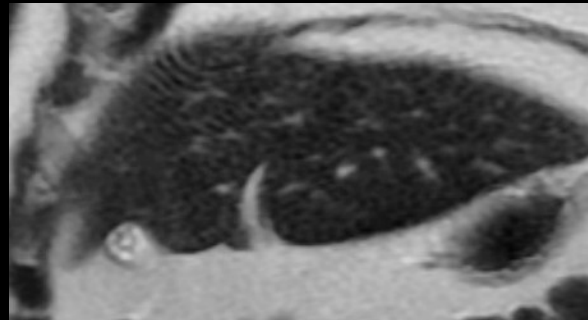

Fr T2 SSFSE



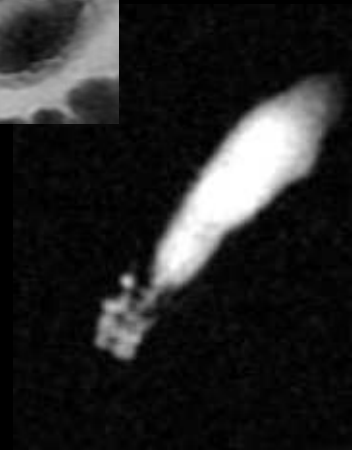

Cholangio-IRM







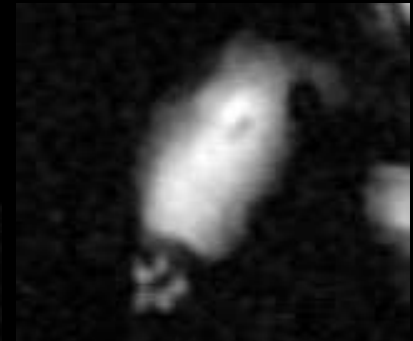

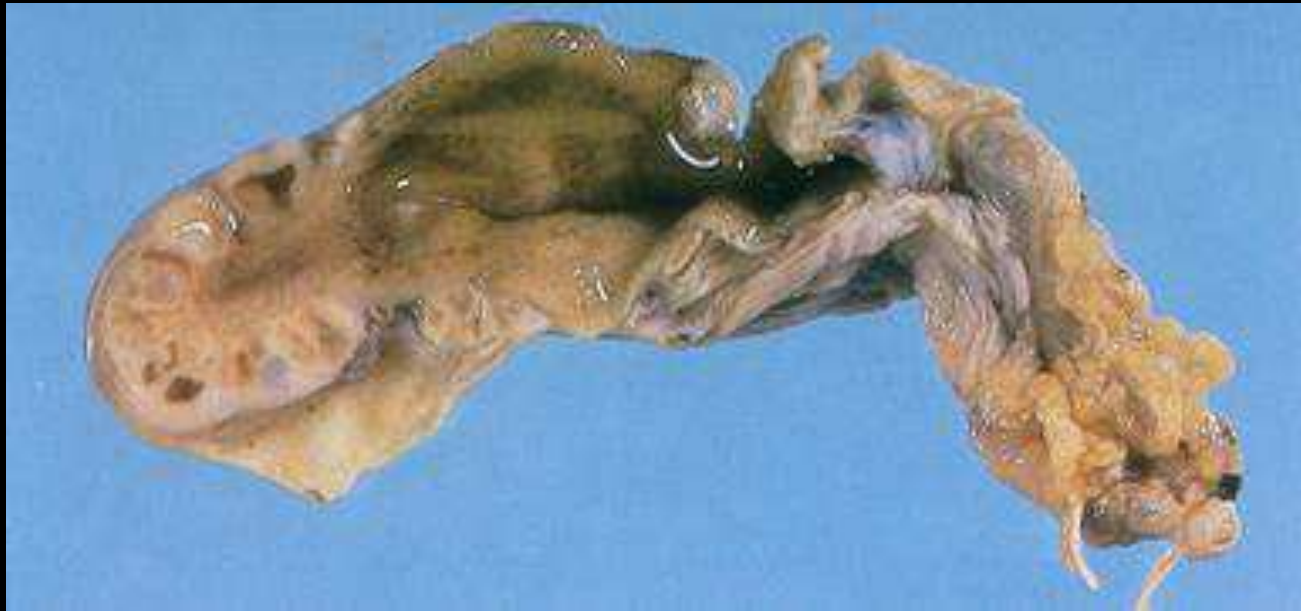

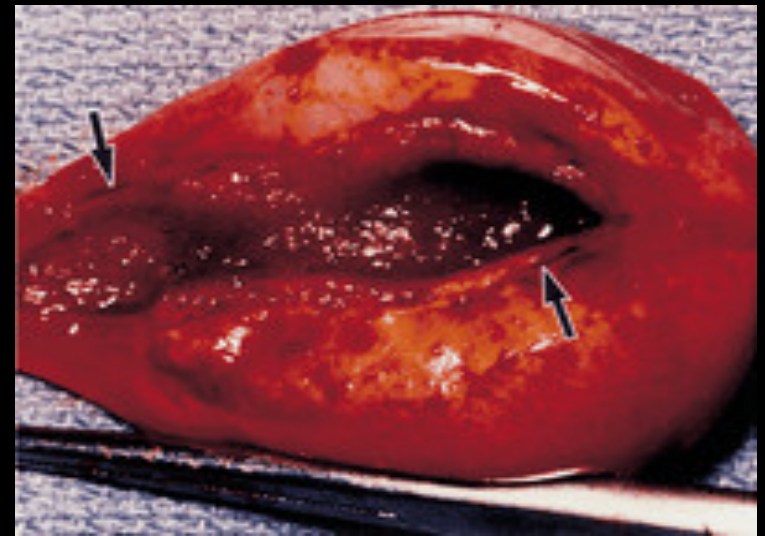

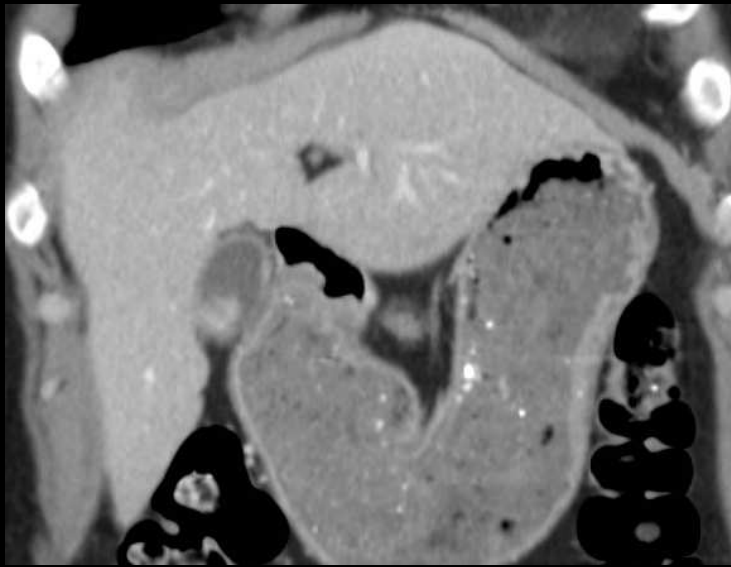

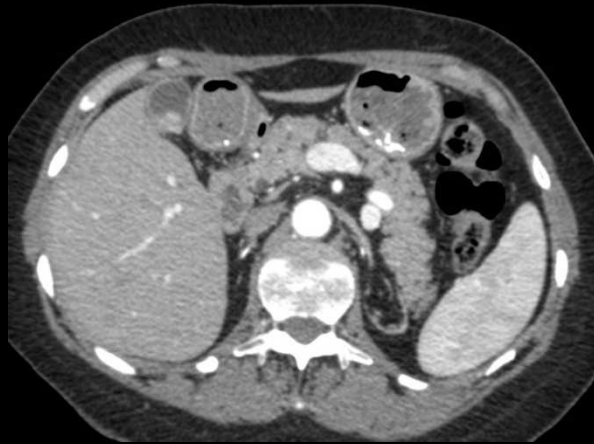

Diagnostic différentiel:
Polype vésiculaire

