

Douleurs abdominales...

- Homme de 89 ans.
- Syndrome occlusif avec absence de gaz depuis 10 jours et de selles depuis 4 jours.
- Pas de de nausées, pas de vomissements.
- Douleurs abdominales.
- ATCD : prostatectomie.

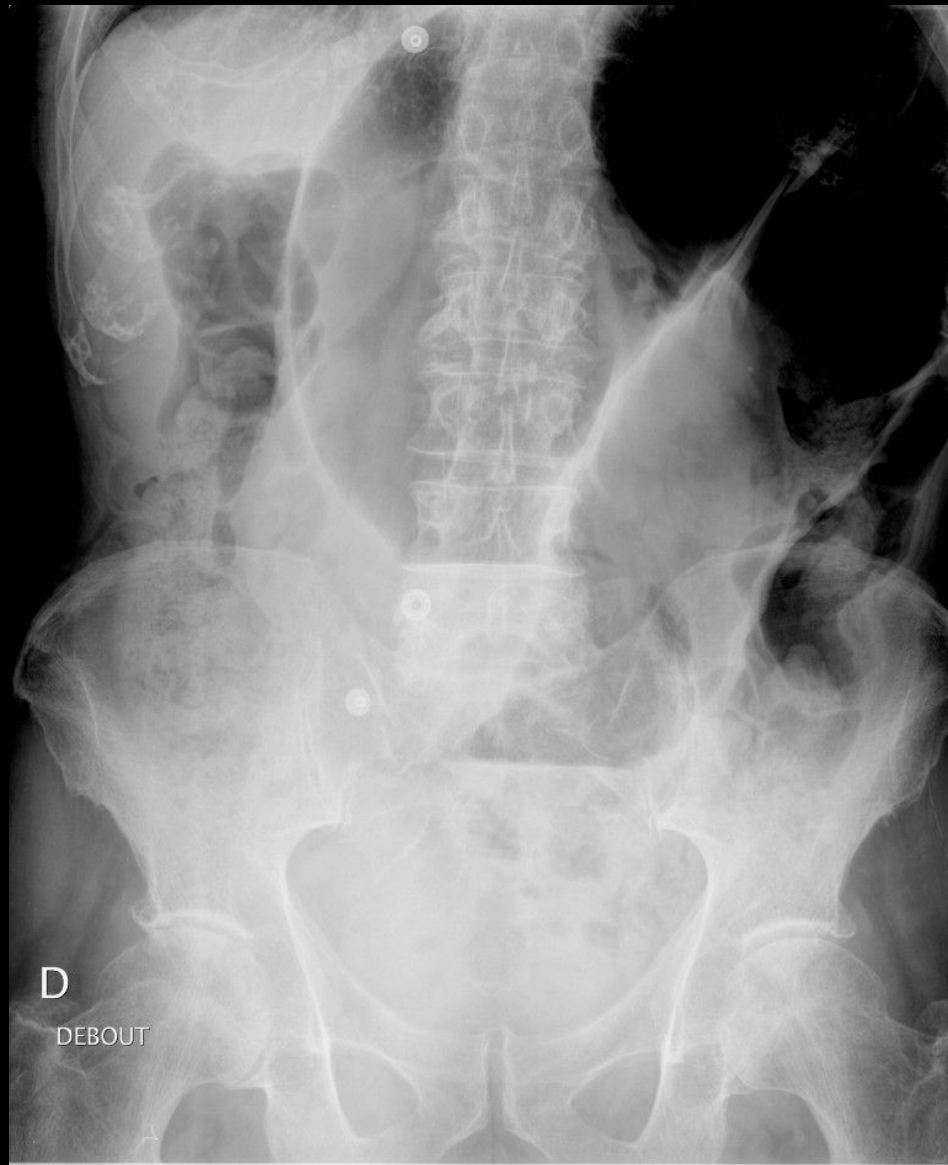

Volvulus du sigmoïde











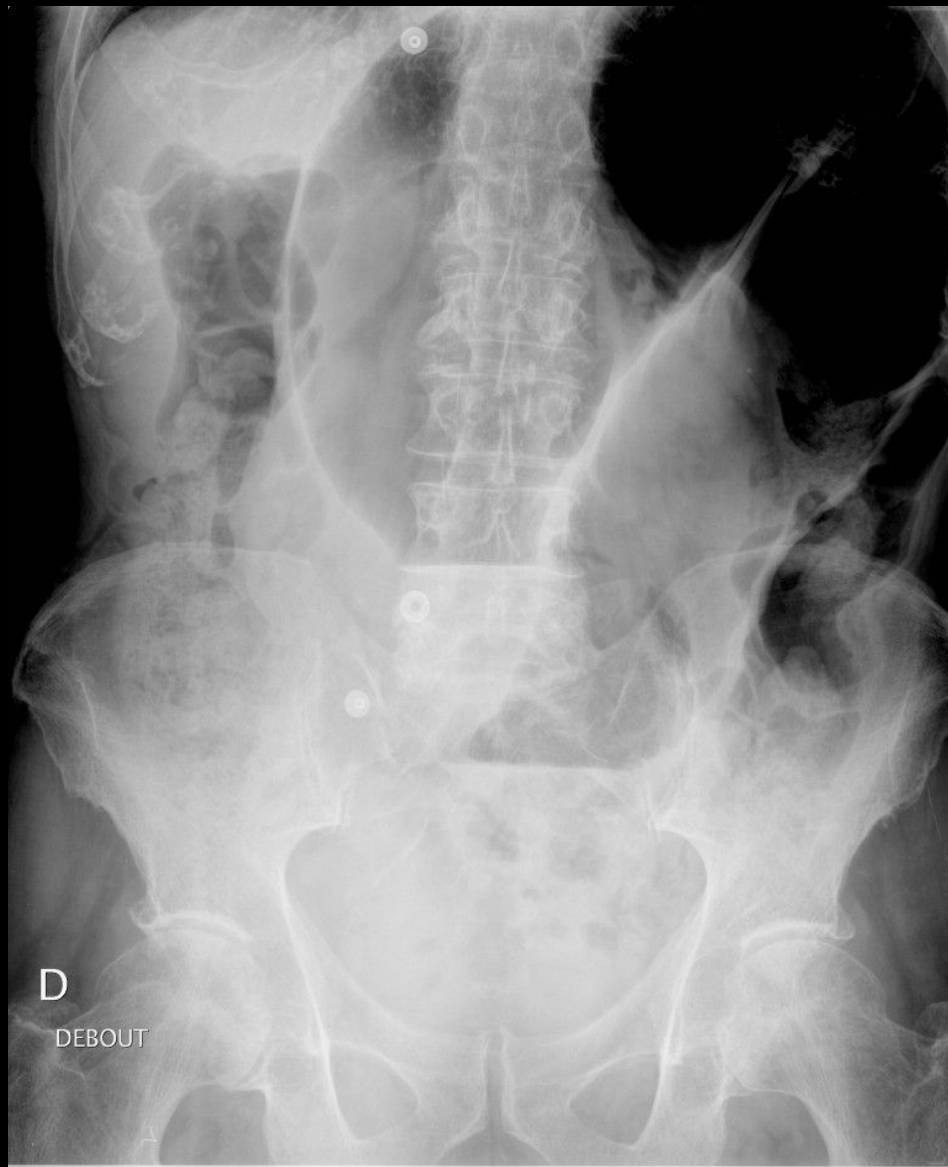

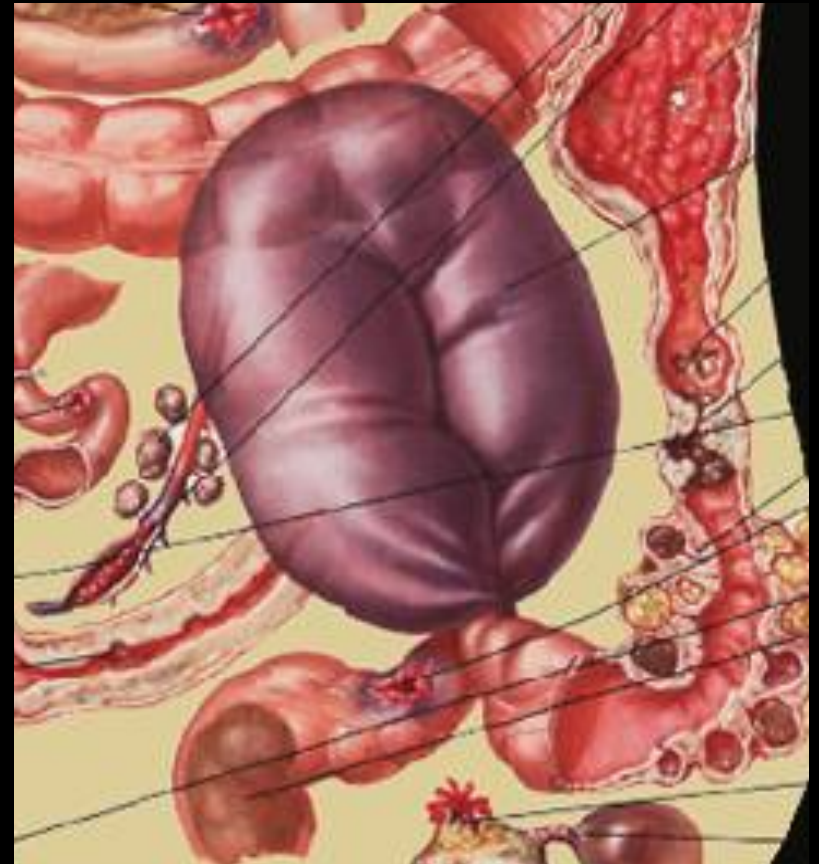

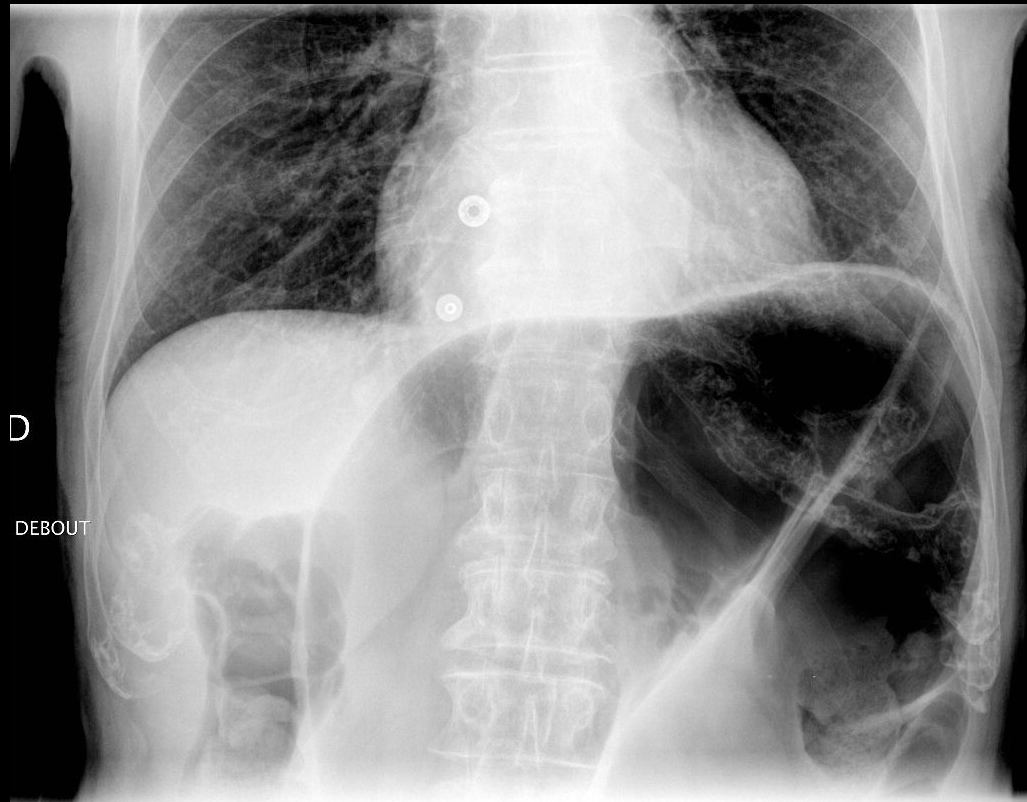

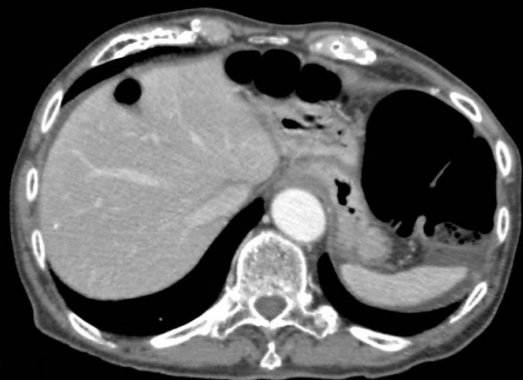

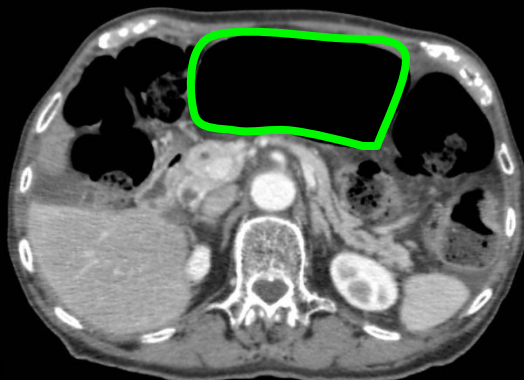

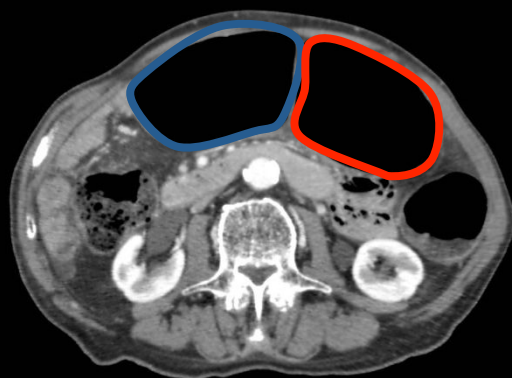

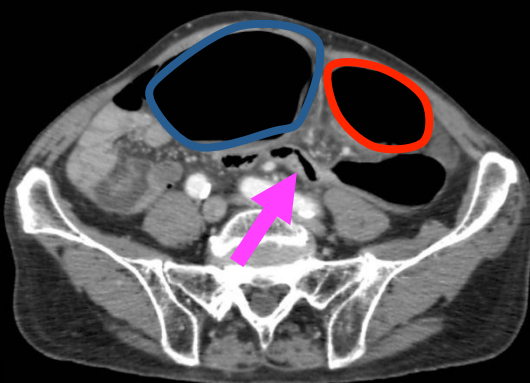

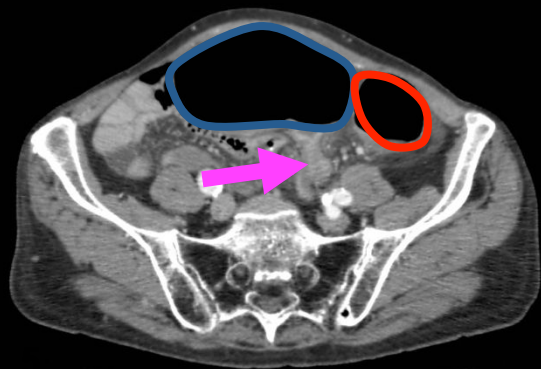

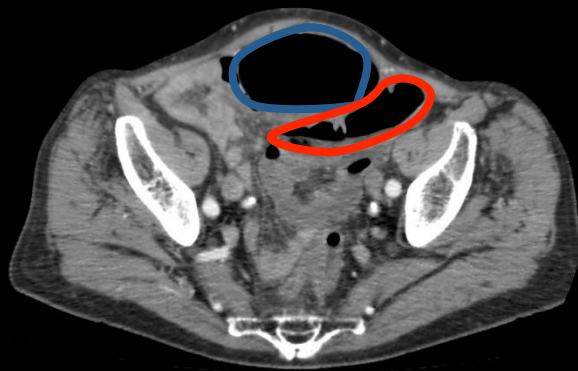

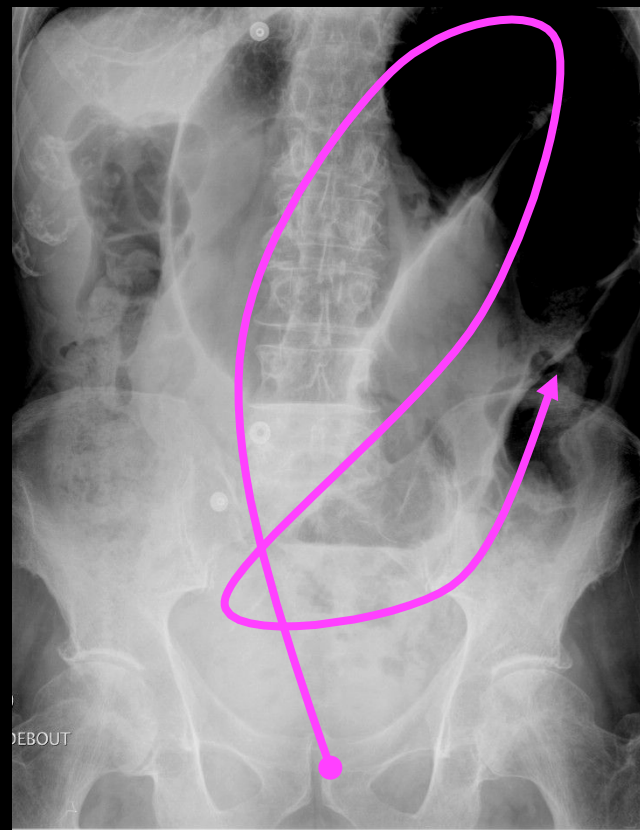

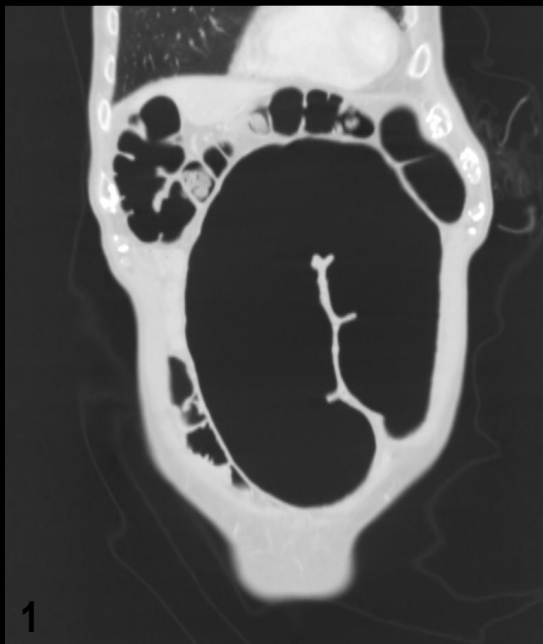

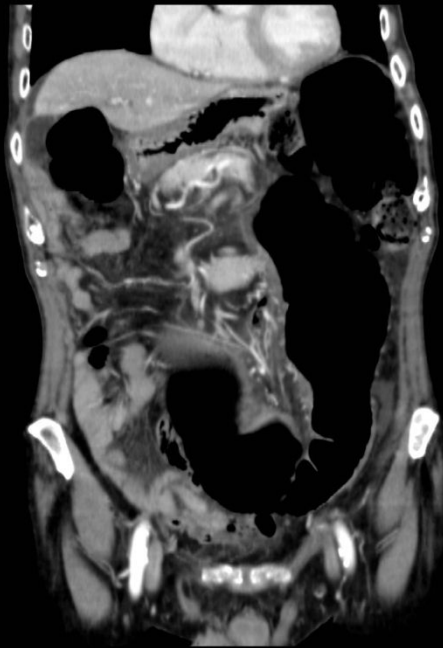

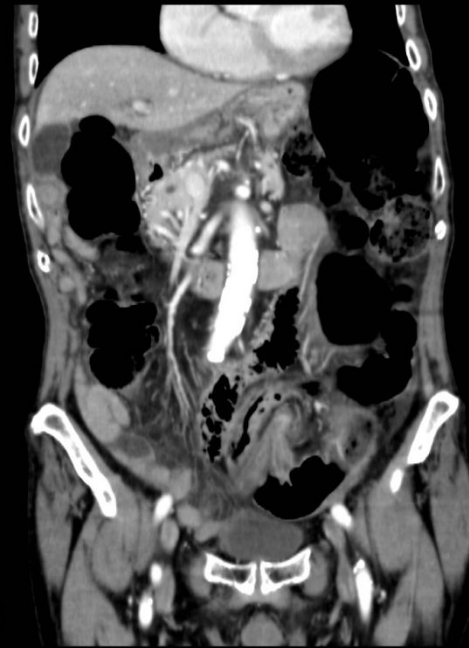

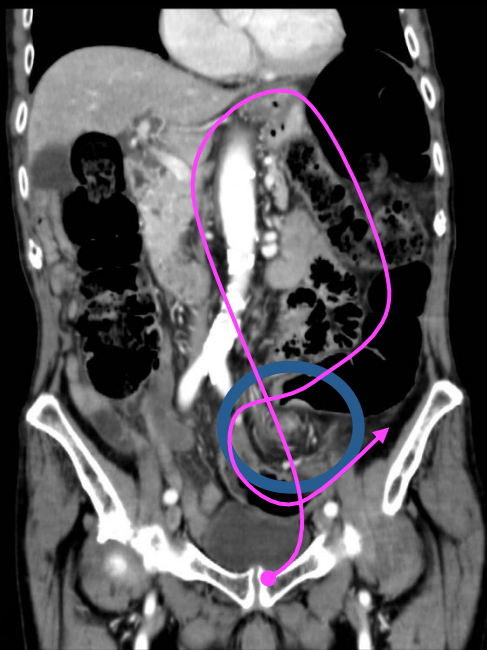

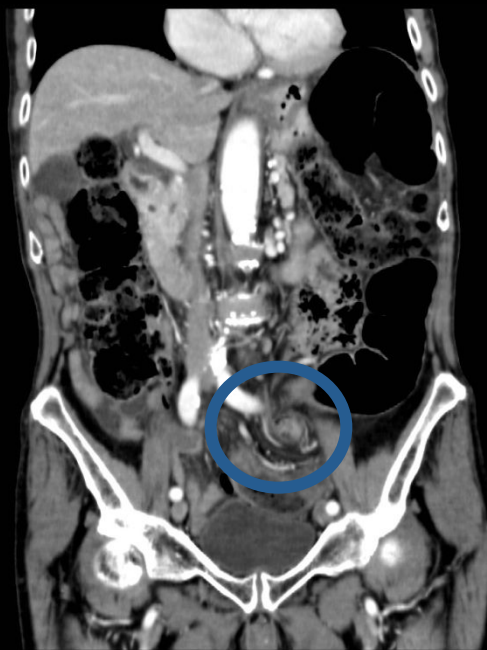

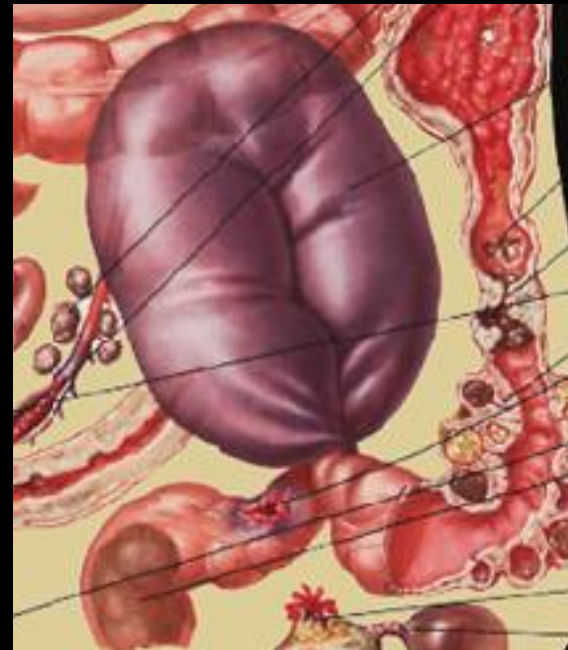

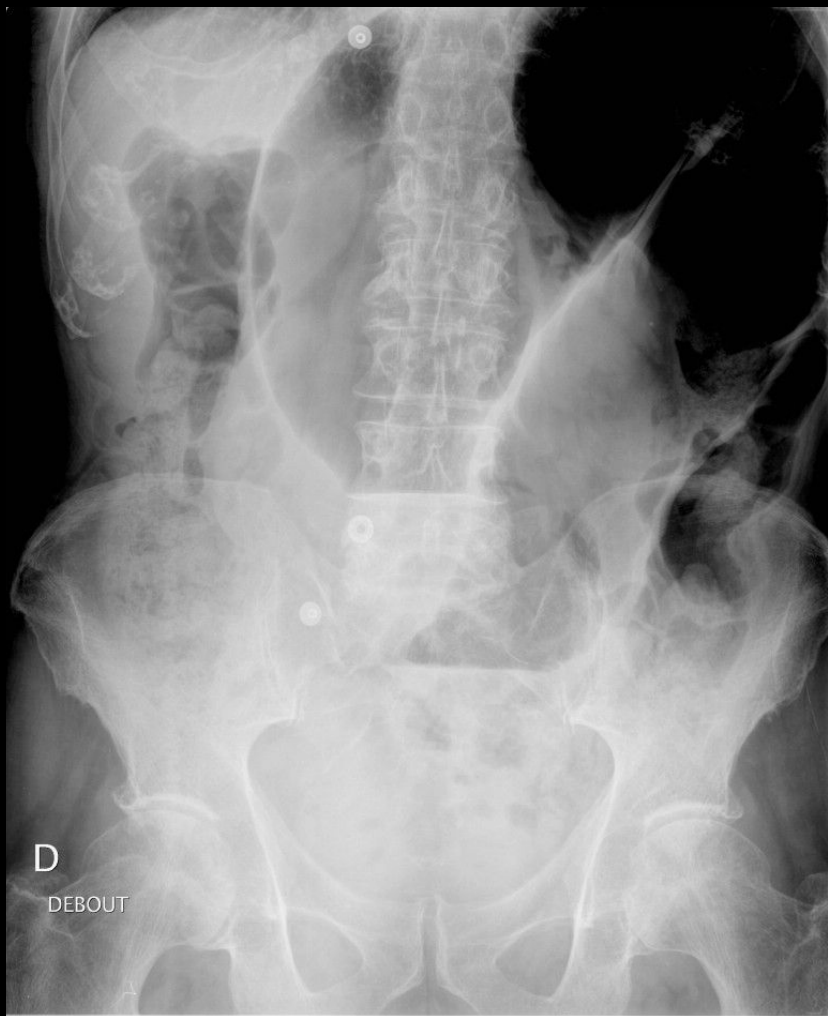

AVANT



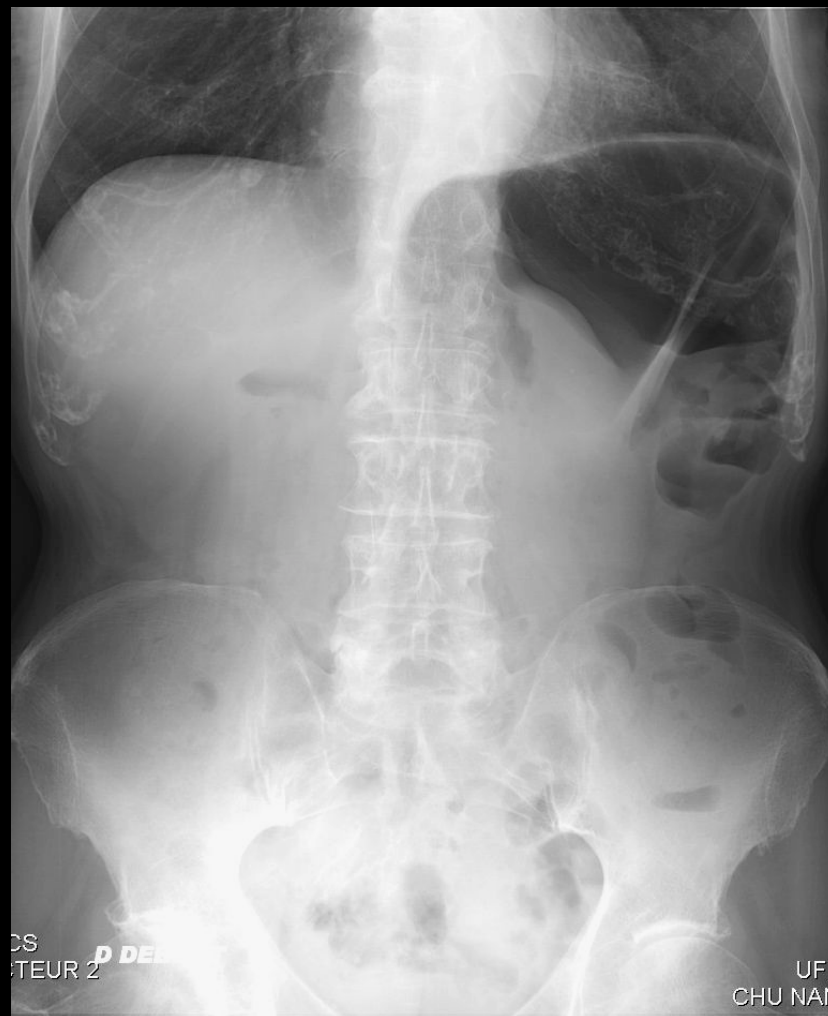

APRES

- **Rarissime chez l' enfant.**
- **80 % des volvulus colique de l' adulte**
- **Fréquence importante dans certaines pathologies psychiatrique : schizophrénie, démence sénile.**
- **L' une des causes la plus fréquente d' occlusion (30 à 50 %) dans les pays africains et du Proche-Orient.**
- **Facteur favorisant : dolichocolon.**
- **Cliniquement : bruyant chez le sujet jeune et progressif chez le sujet âgé.**