Place de l'imagerie dans le bilan d'une hématurie

ECN Q 315

D. REGENT, 2011

hématurie microscopique



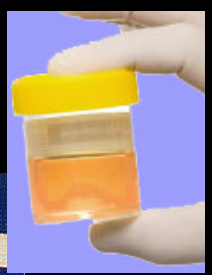

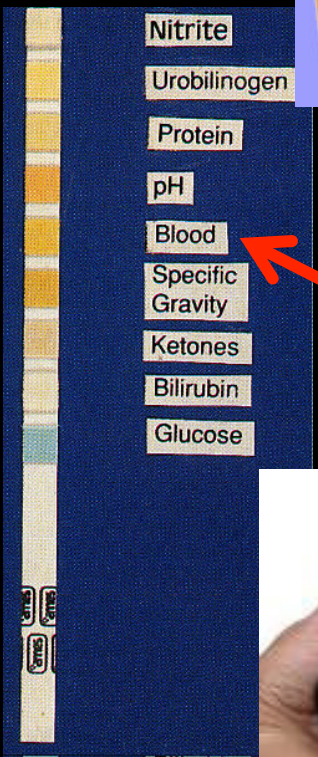

- Nitrite
- Urobilinogen
- Protein
- pH
- Blood
- Specific Gravity
- Ketones
- Bilirubin
- Glucose



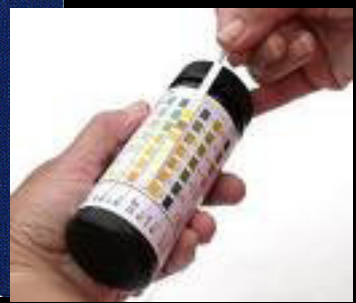

hématurie macroscopique



hématurie "coca-cola"



Toutes les urines "rouges" ne sont pas des hématuries

URINE : ASPECT MACROSCOPIQUE	
Aspect	Cause
Rosé	Hématurie (>0,54 ml sang/litre d'urine)
Rose ou rouge	Aniline dans des bonbons Porphyrines (urine laissée reposer) Sang, hémoglobine, myoglobine Médicaments, par exemple phénindione, phénolphthaléine Anthocyaninurie (betterave - « betteravurie »).
Orange	Médicaments : anthraquinones (laxatifs), rifampicine Urobilinogénurie
Jaune	Mépacrine Bilirubine conjuguée Phénacétine Riboflavine
Brun ou noir	Mélanine (urine laissée reposer) Myoglobine (urine laissée reposer) Alcaptonurie



hémoglobinurie

interrogatoire :

hématurie **initiale** : lésion urétrale **cervico-prostatique**

hématurie **terminale** : lésion **vésicale**

hématurie **totale** : pas de valeur localisatrice
(haut appareil, vessie)



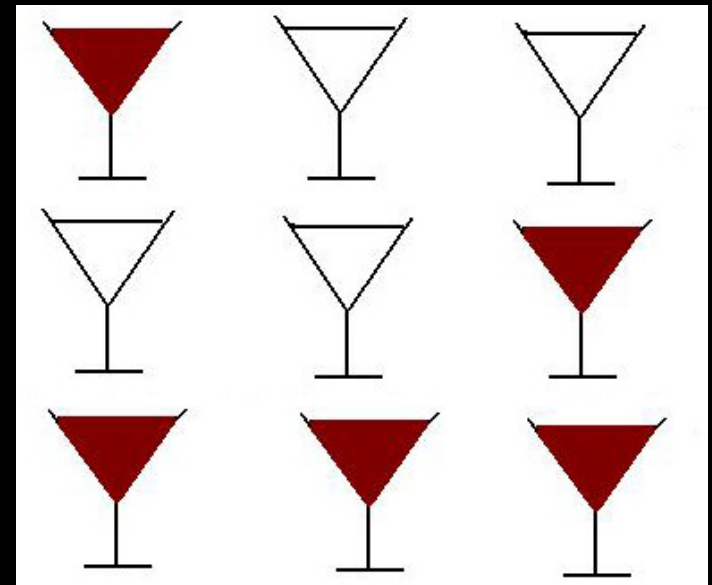

épreuve des 3 verres (Guyon)

signes urinaires associés :

caillots

douleur (colique néphrétique),

dysurie,

fièvre



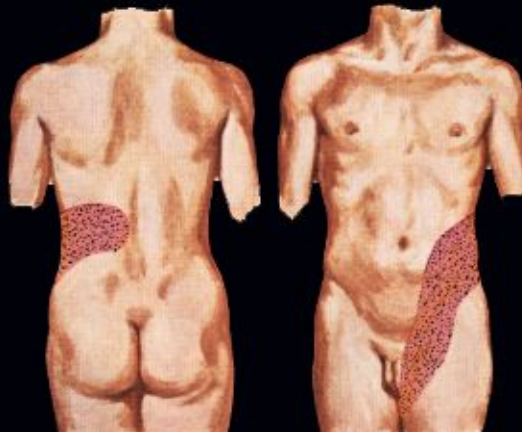

examen des urines

> 10 000 hématies/ml



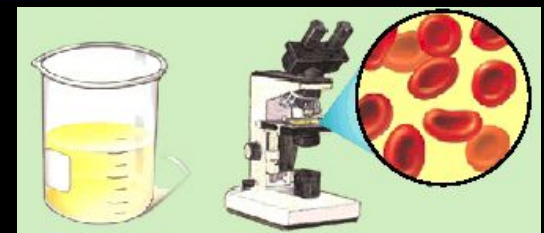

Place de l'imagerie dans le diagnostic topographique de l'origine de l'hématurie

reconnaître des caillots endocavitaires:

échogènes en US

hyperdensité / CT +++

hypersignal T1 en IRM



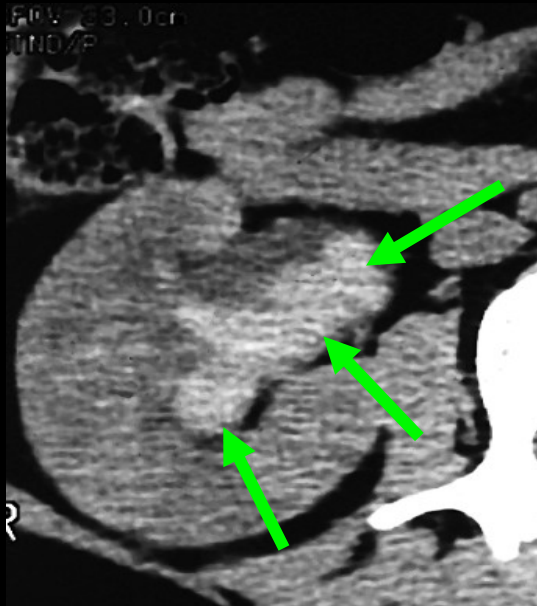

hydronéphrose sur calcul



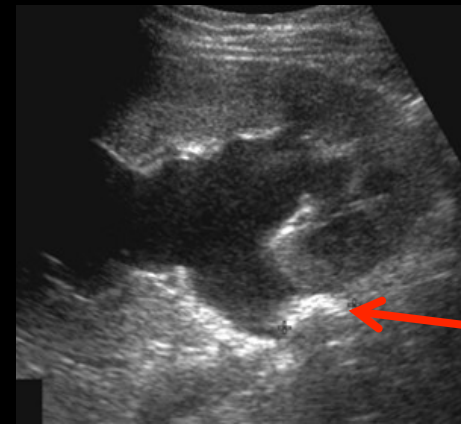

"caillottage" du bassinot



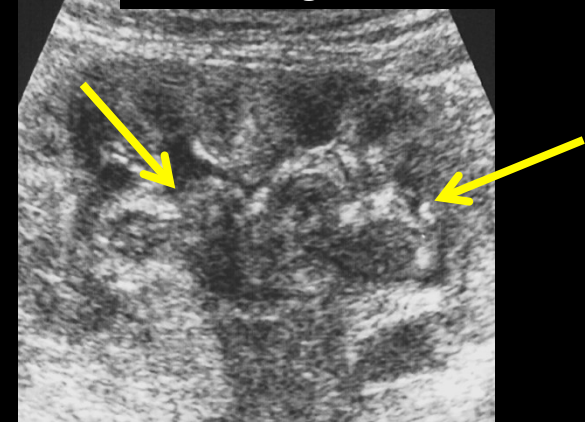

hyperdensité spontanée des caillots pyéliqués

Place de l'imagerie dans le diagnostic étiologique de l'hématurie +++++

Hématuries glomérulaires



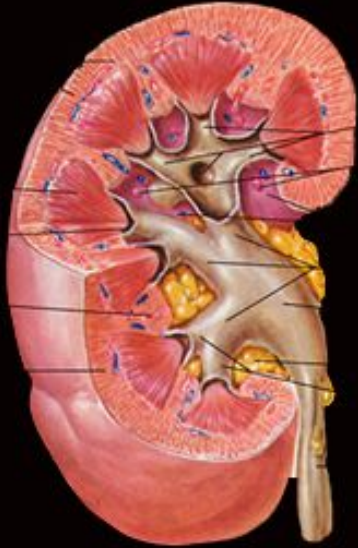

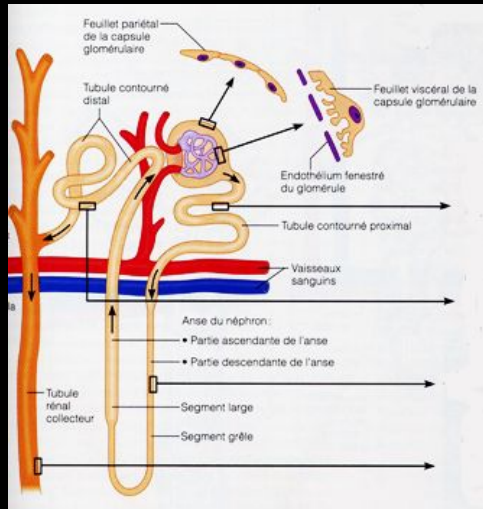

glomérulopathies à dépôt d'IgA
(Maladie de Berger) +++++

glomérulonéphrite aiguë post-infectieuse

glomérulonéphrite membrano-proliférative

glomérulonéphrite extracapillaire

syndrome d'Alport

...



HEMATURIA (GROSS OR MICROSCOPIC)
MOST COMMON, OFTEN RECURRENT,
ASSOCIATED WITH NONSPECIFIC
INFECTION



PROTEINURIA,
OFTEN



NEPHROTIC
SYNDROME,
IN SOME



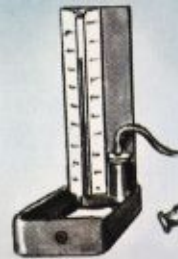

HYPERTENSION,
IN LATE STAGES



AZOTEMIA,
IN LATE STAGES

Peu de place pour l'imagerie...

Ex : Glomérulonéphrite membrano-proliférative

indications d'un examen d'imagerie (échographie)

- taille des reins
- épaisseur et aspect du parenchyme
- éliminer une pathologie avant **biopsie (PBR)** :

.pathologie obstructive

.pathologie vasculaire : sténose de l'artère rénale



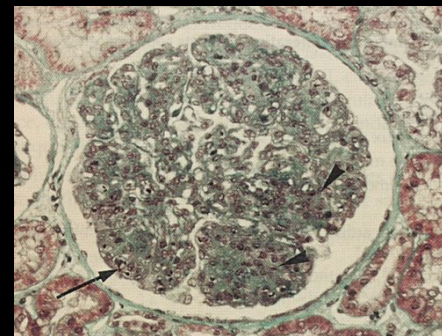

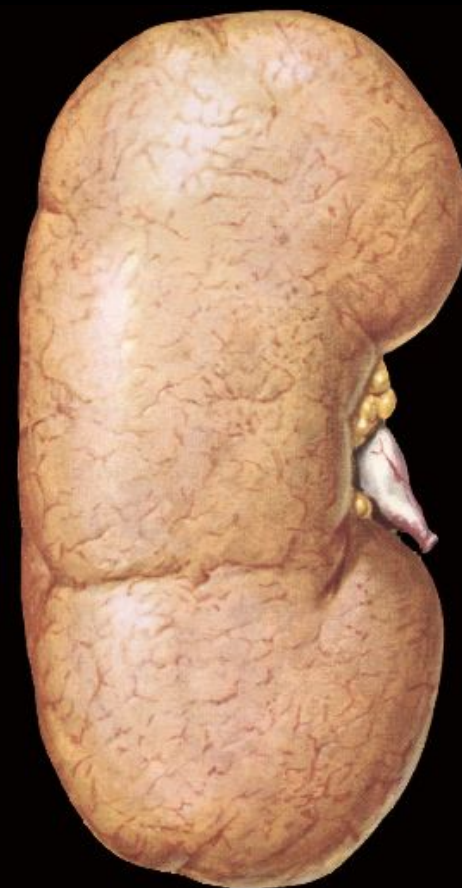

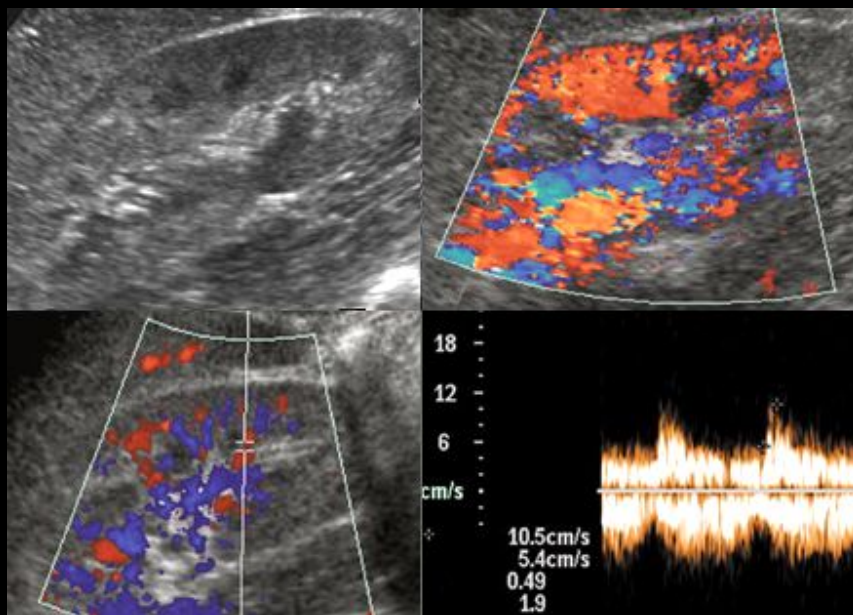

Hématuries extra-glomérulaires

1. affections hautes et/ou basses :

tumeurs de la voie excrétrice (urothéliales)

tumeurs rénales

lithiase urinaire

tuberculose

schistosomiase urinaire (bilharziose)

...et bien d'autres



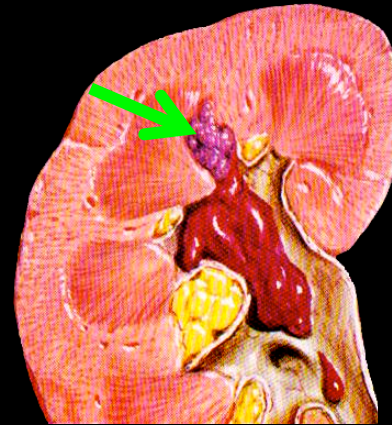

sujet jeune <30 ans ; malformation artério-veineuse calicielle

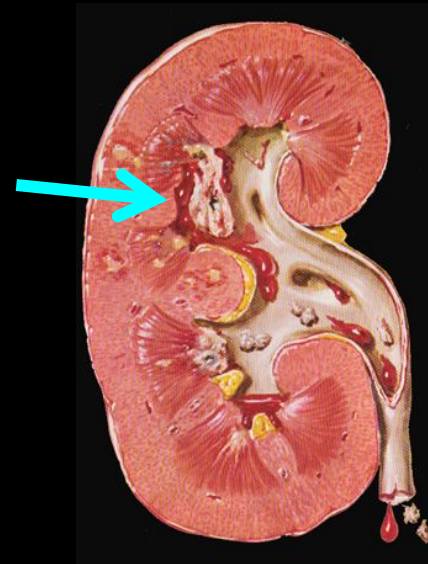

diabétique ou drépanocytaire : nécrose papillaire

Place importante pour l'imagerie... à lire ("interpréter") en fonction du contexte clinique, des antécédents, des facteurs de risque, des données épidémiologiques des différentes pathologies envisagées +++++

2.étiologies affections basses (vessie , urèthre , prostate)

- tumeurs de vessie ++
- hypertrophies prostatiques bénignes ou malignes
- cystites infectieuses
- lithiase



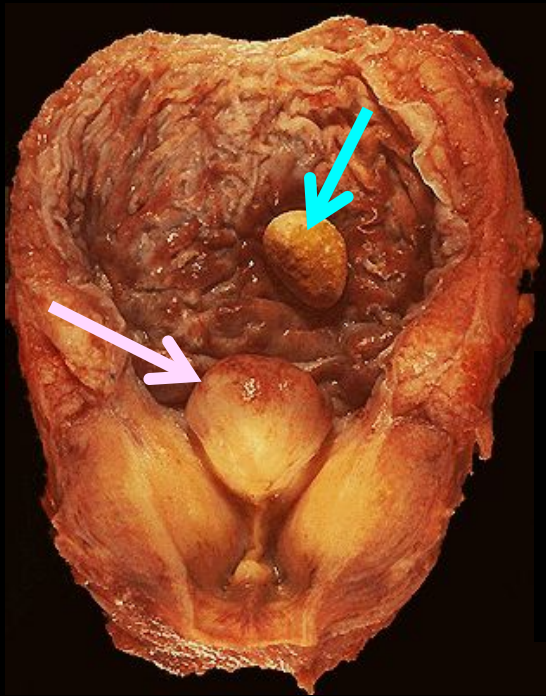

adénome prostatique ,
vessie de lutte " à
cellules et à colonnes"
volumineux calcul
vésical
"maladie de la pierre"



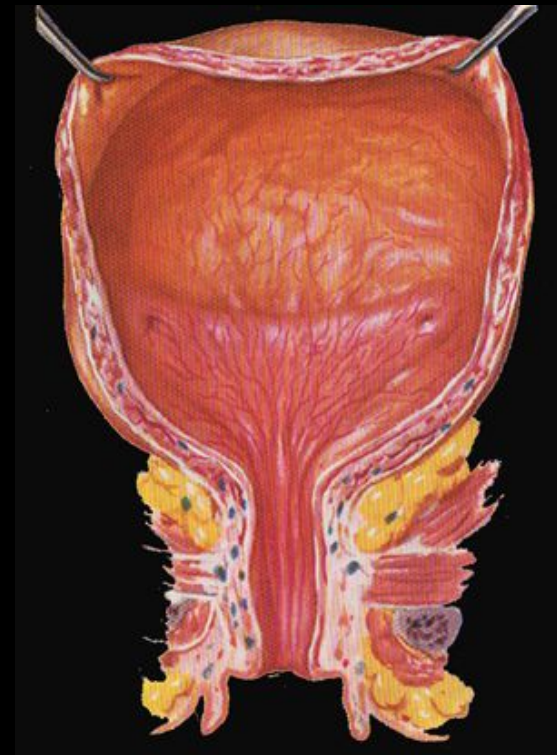

cystite aiguë

En général, peu de place pour l'imagerie

Quelles techniques d'imagerie pour l'exploration du bas appareil ?

en fonction des objectifs

-diagnostic :

cystoscopie > imagerie

échographie et CT :

recherche d'une localisation sur le haut appareil dans les tumeurs urothéliales de la vessie

-bilan d'extension :

imagerie (CT et IRM)

- suivi :

cystoscopie +/- imagerie



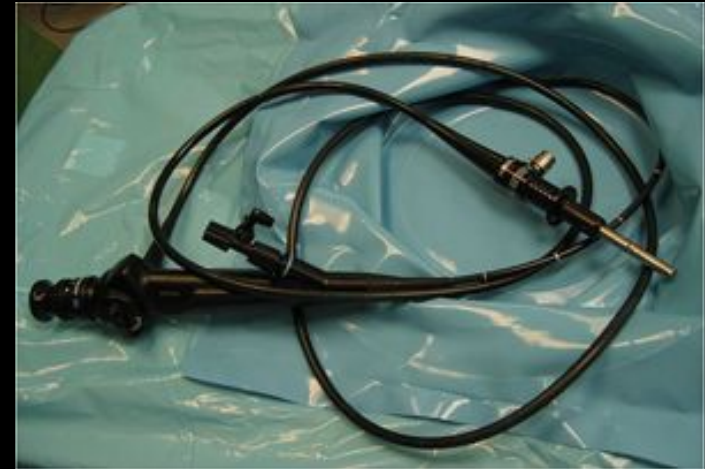

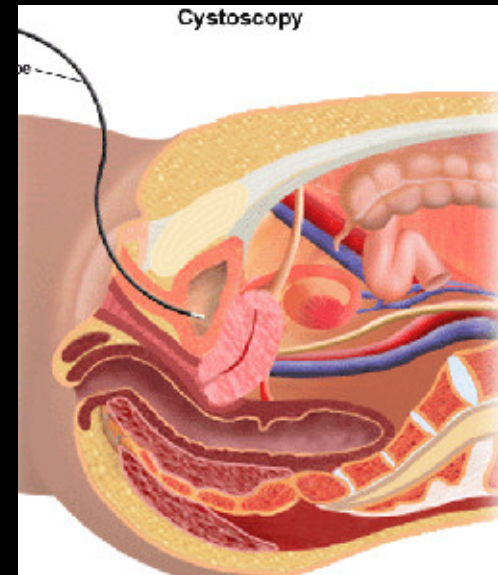

peu d'indications dans les atteintes infectieuses



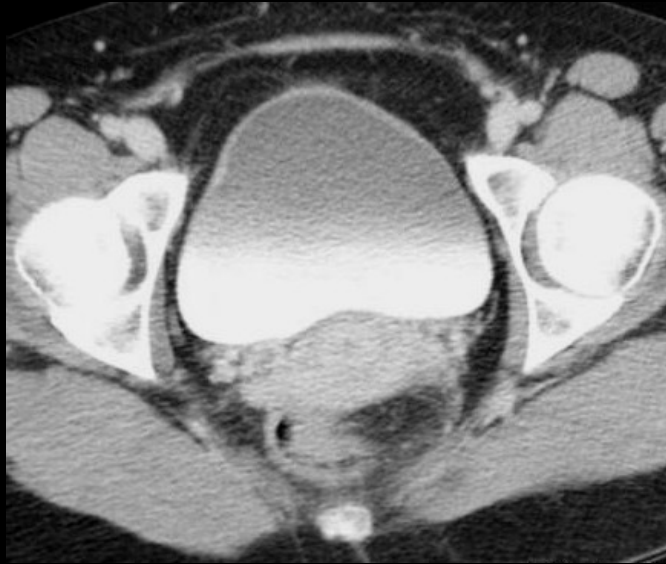

vessie normale CT



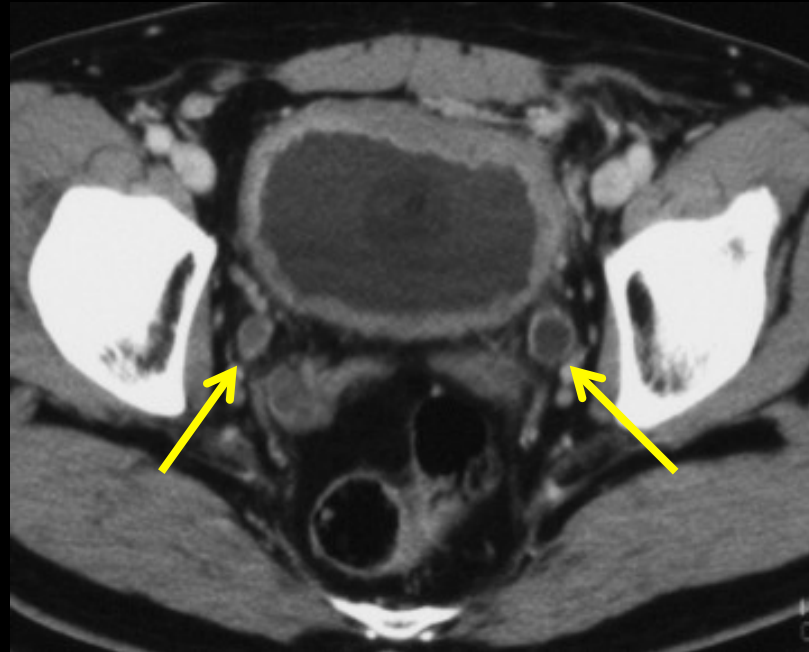

cystite aiguë

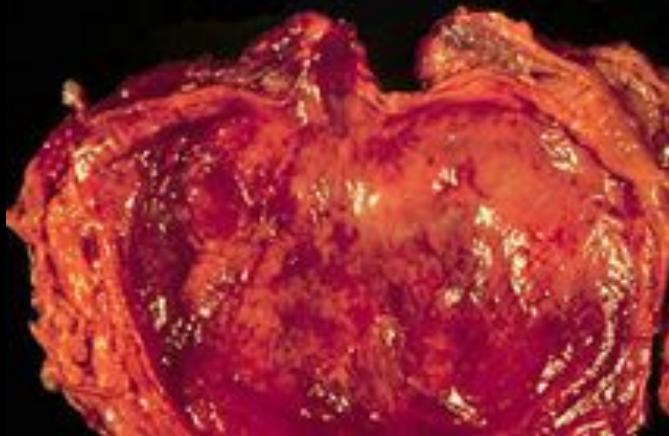

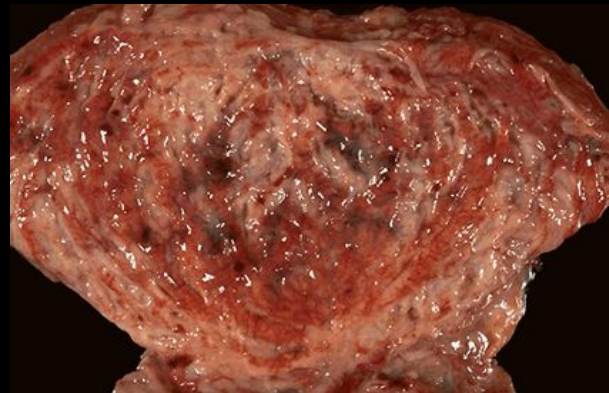

une exception : la cystite **emphysémateuse** > Gram - / diabétique



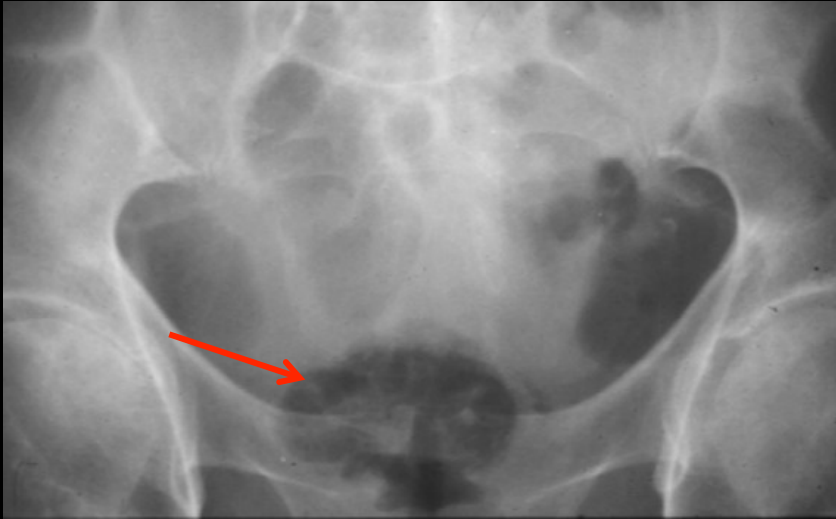

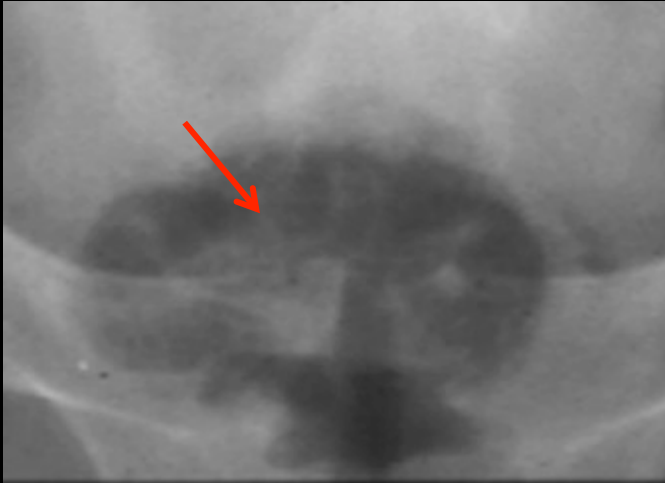

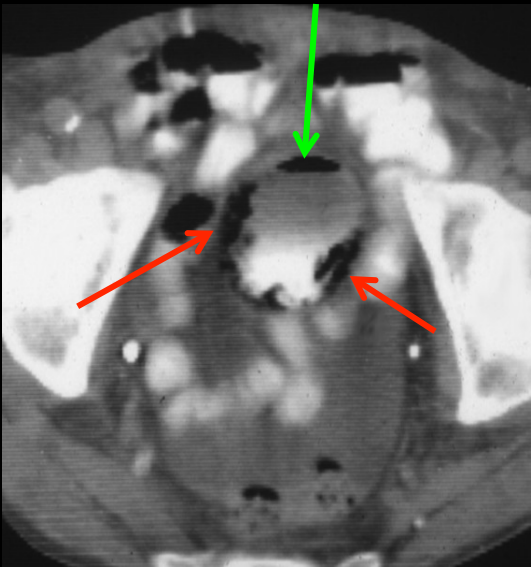

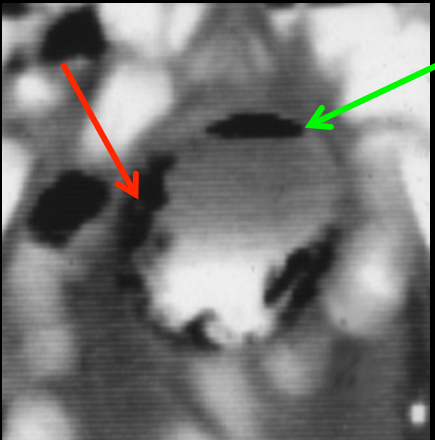

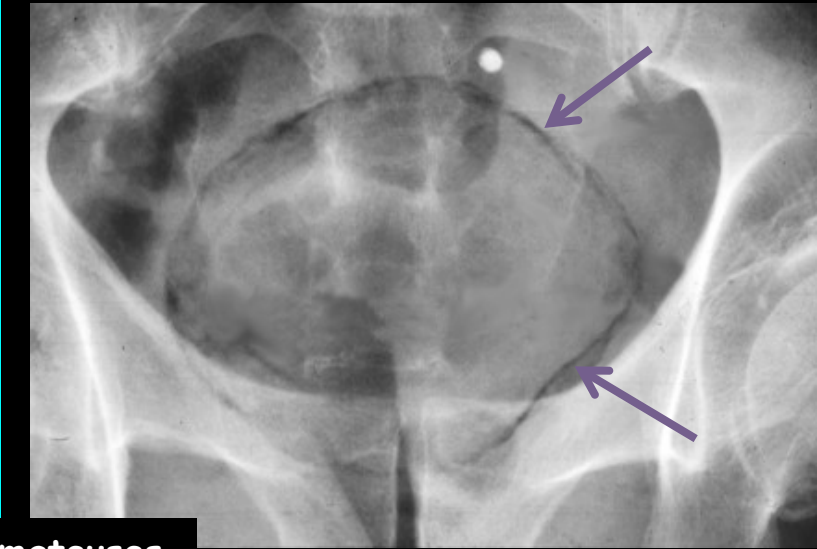

cystites emphysémateuses

une autre exception : la bilharziose urinaire "hématurie d'Egypte", typiquement terminale capricieuse (schistosoma haematobium)



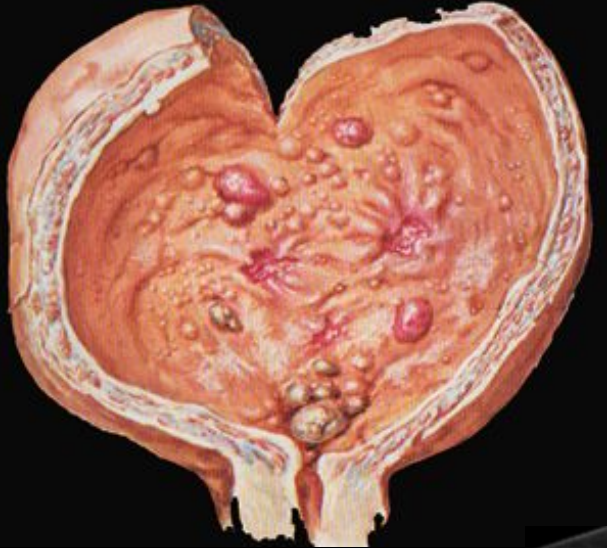

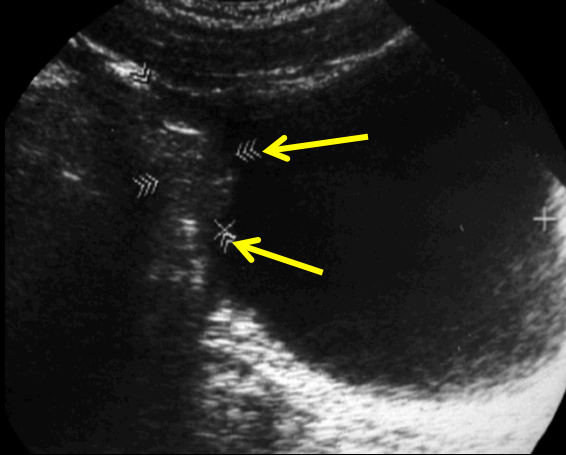

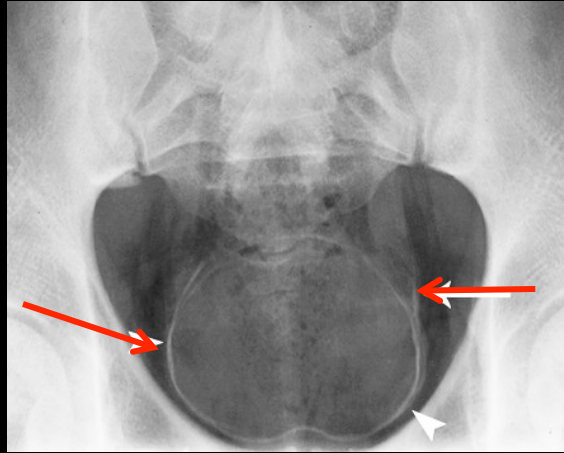

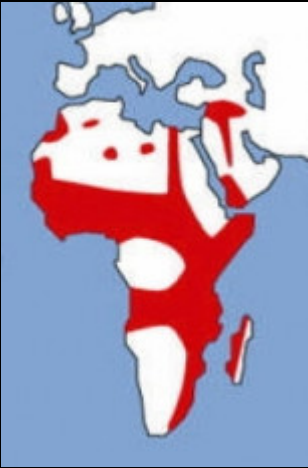

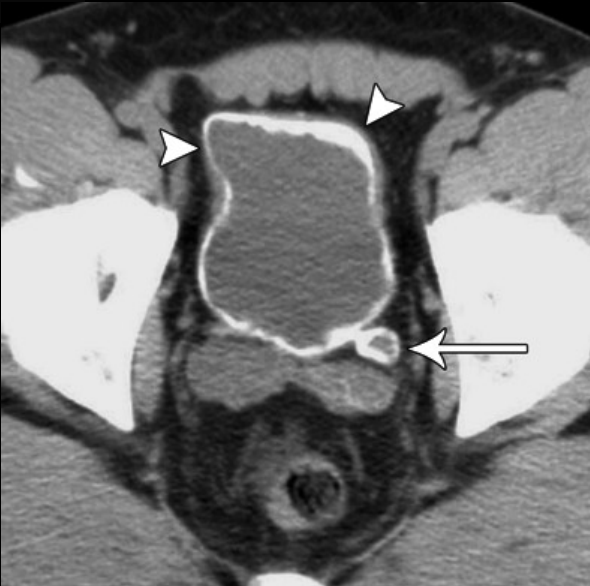

bilharziose urinaire

tumeurs urothéliales de vessie (excréto-urinaires)

place pour l'imagerie :

peu en détection

extension

transmurale +++

adénopathies

localisations sur le haut
appareil +++ ; intérêt de

l'uroscanner +++

et de l'uroIRM...

facteurs de risque : tabac +++++ ; (3H/1F)
exposition aux colorants chimiques

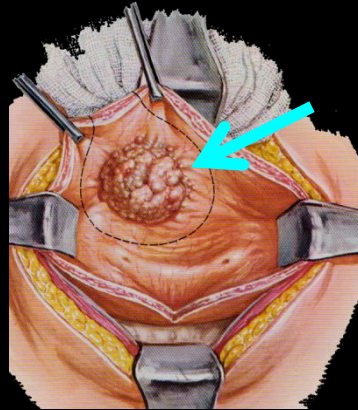

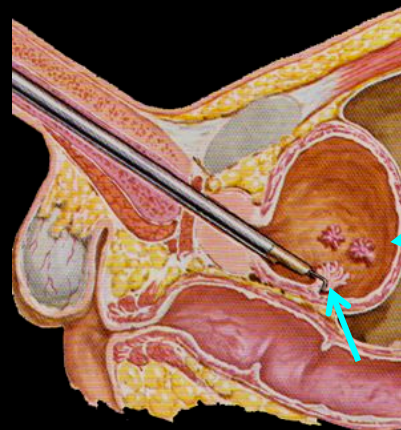

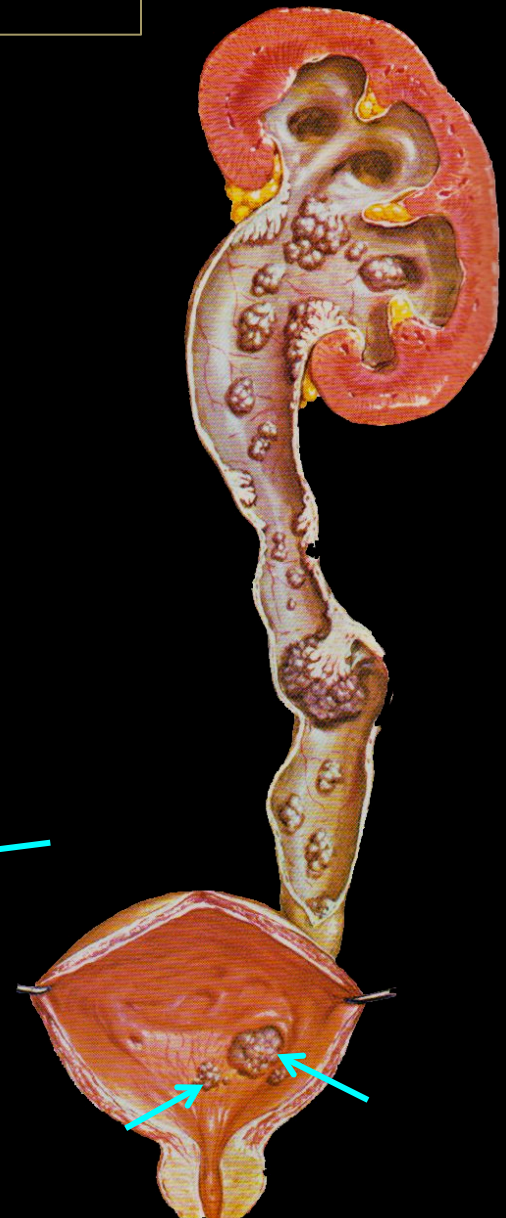

1. forme végétante

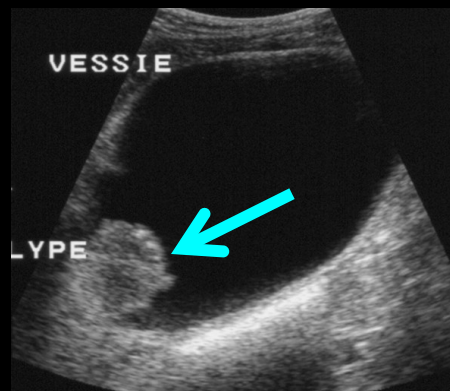

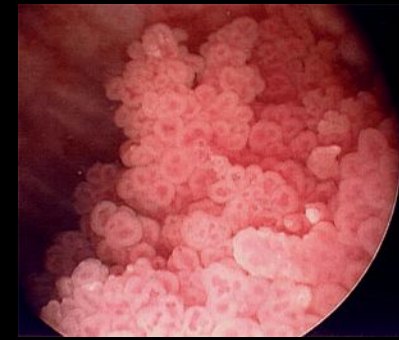

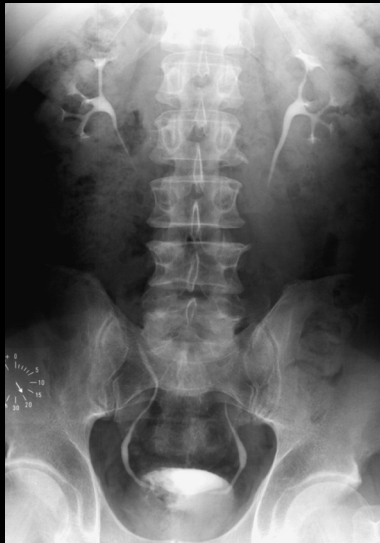

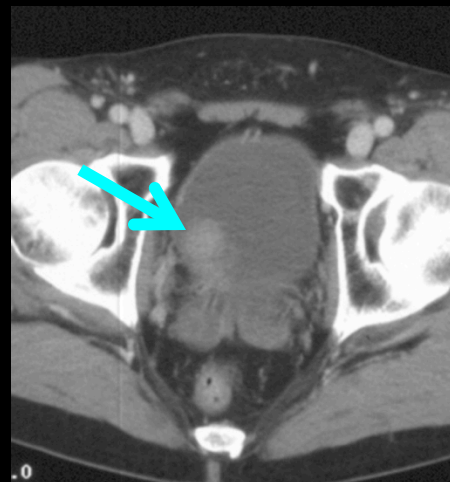

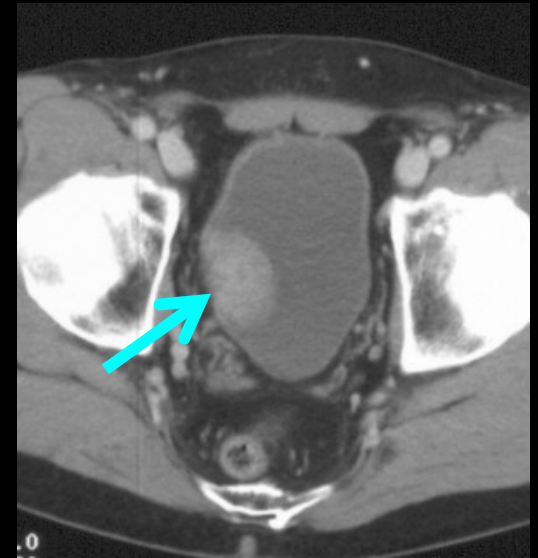

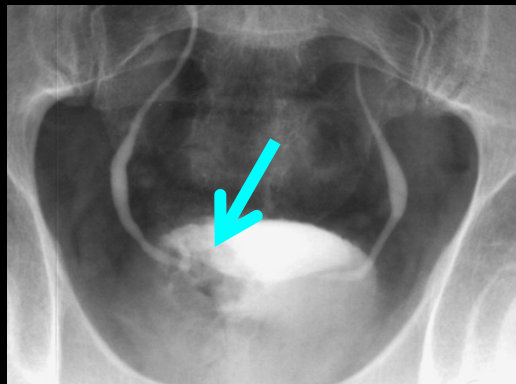

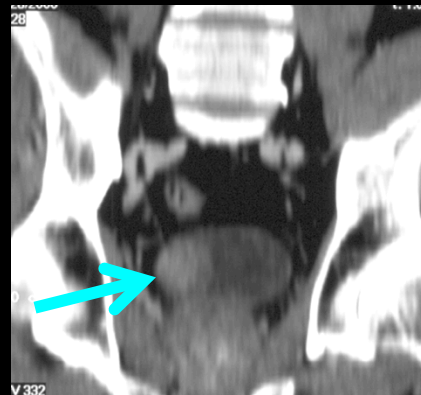

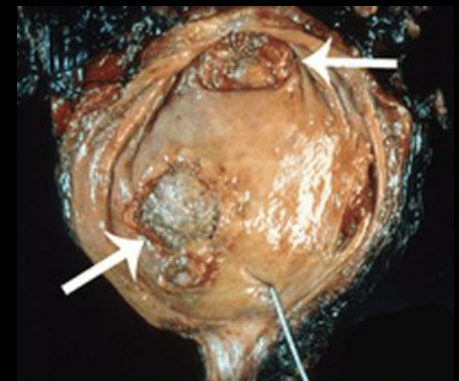

2. forme infiltrante



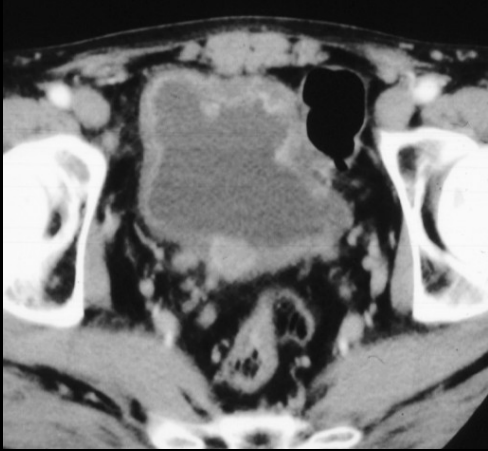

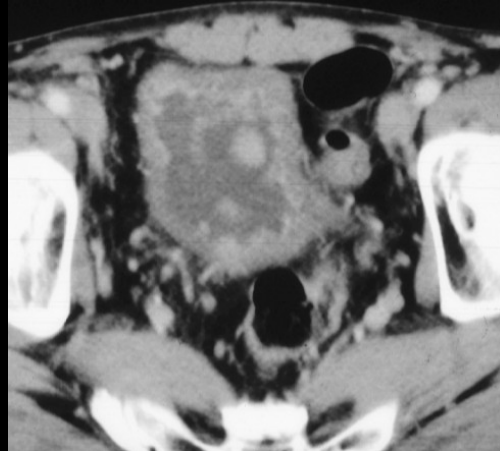

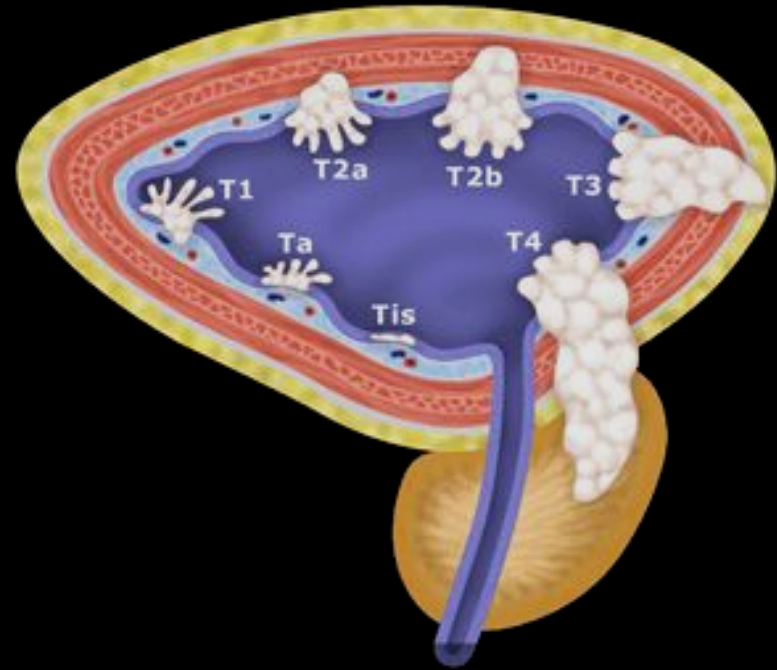

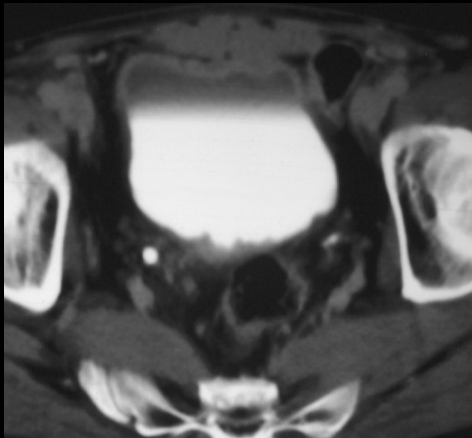

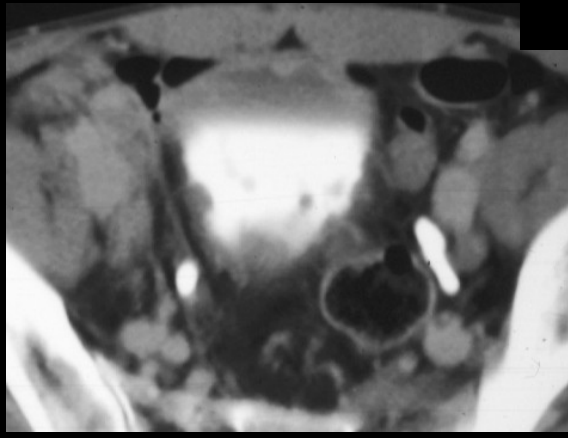

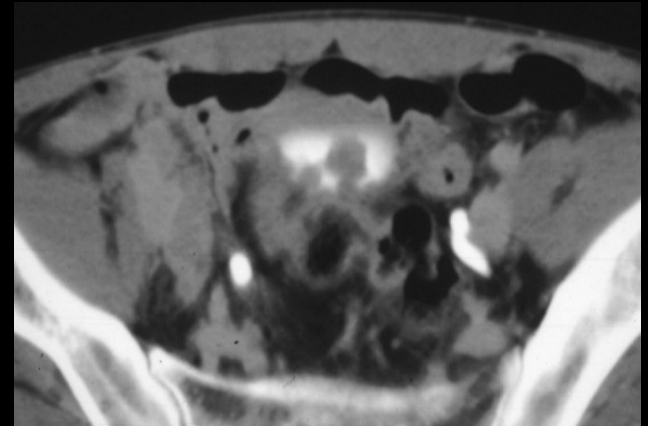

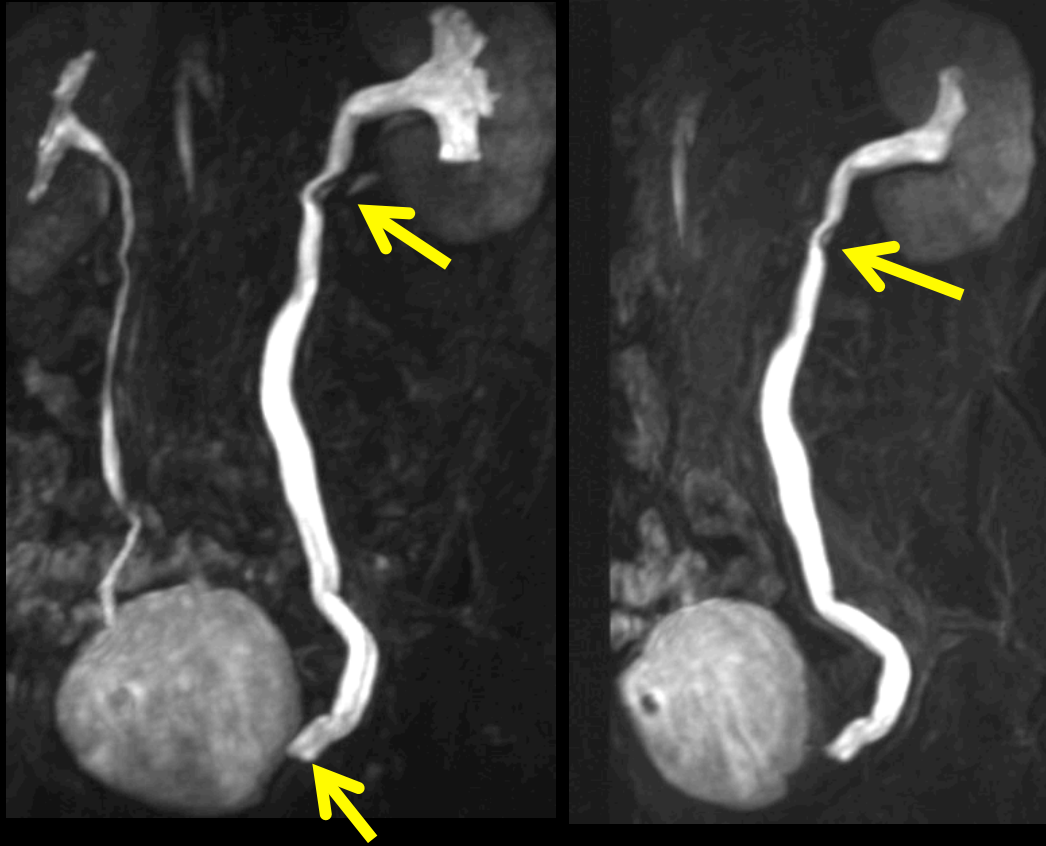

uro IRM ; pas d'injection de produit de contraste , très forte pondération T2 (hypersignal des fluides stationnaires) , temps d'acquisition 2 à 3 s.

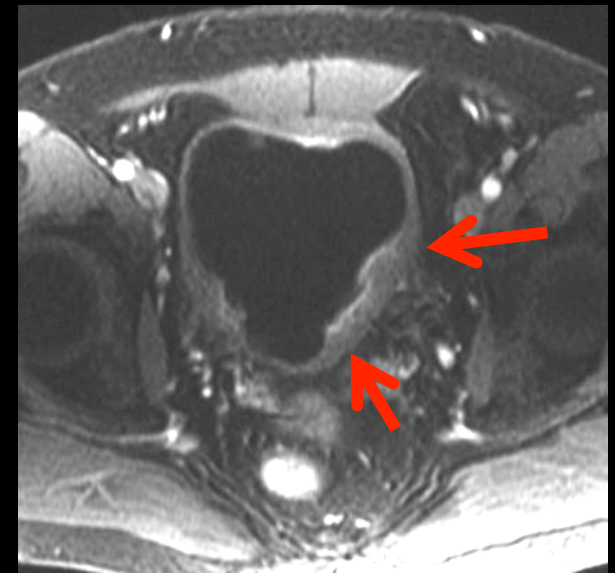

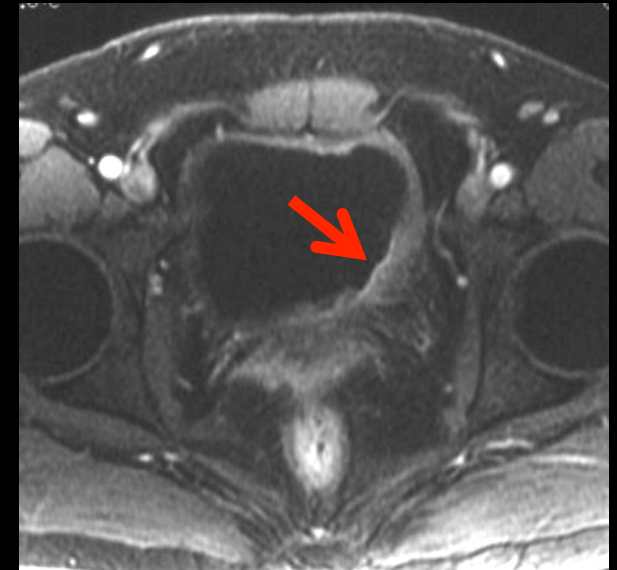

IRM pondération T1 injection de gadolinium saturation du signal de la graisse

**Tumeur épidermoïde de la vessie
(facteur favorisant: inflammation chronique)**



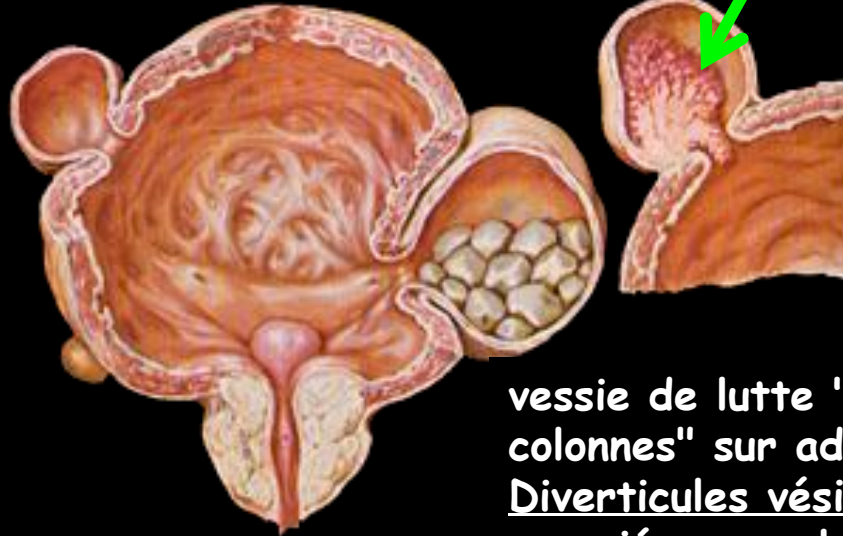

vessie de lutte "à cellules et à colonnes" sur adénome prostatique .
Diverticules vésicaux et pathologies associées : calculs, carcinome épidermoïde

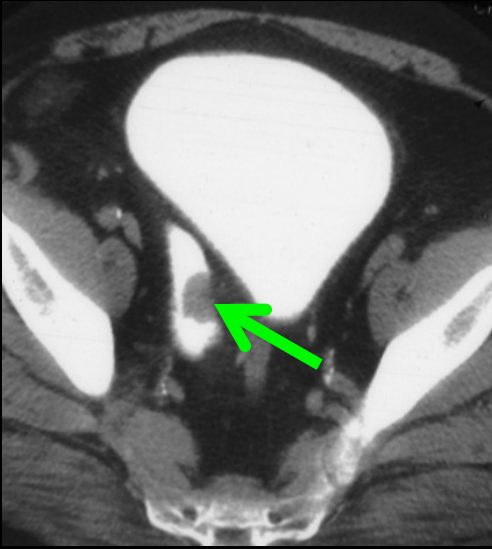

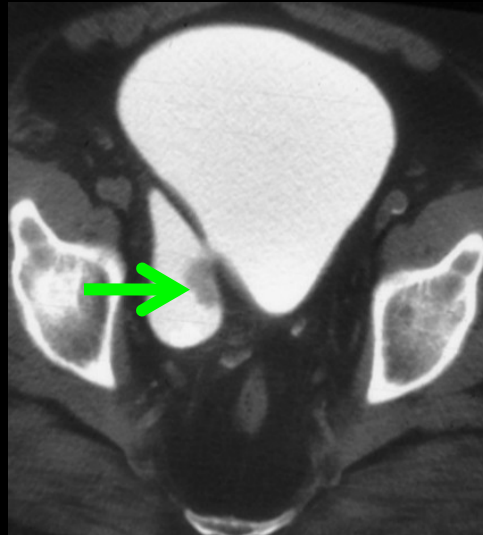

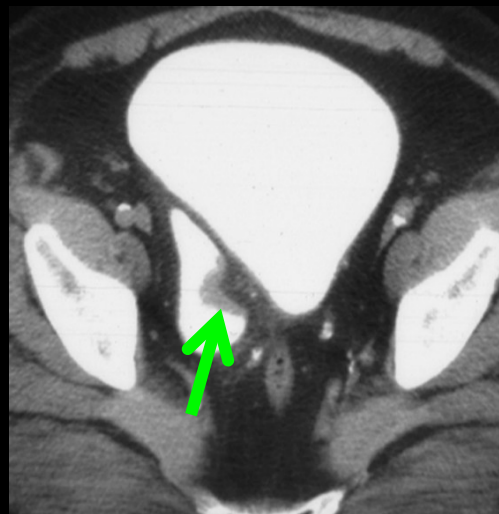

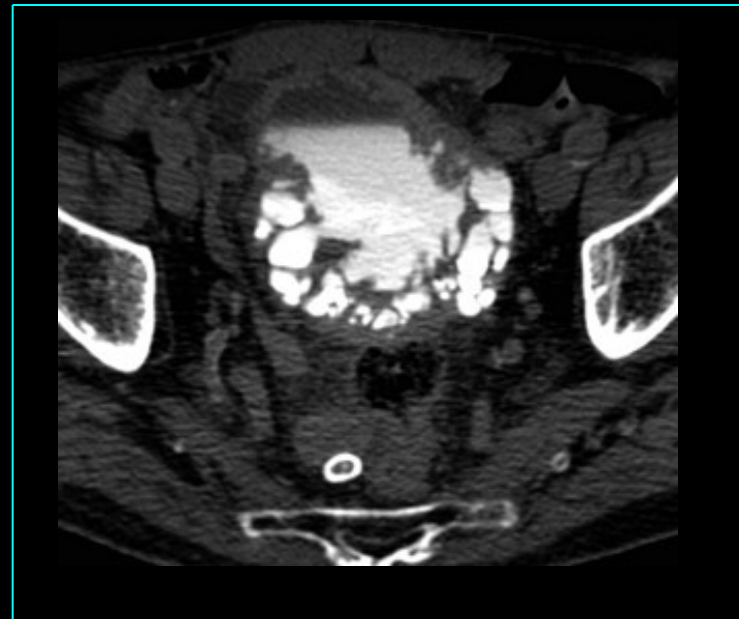

Hématurie extra-glomérulaire (2)

Etiologies **hautes** :

- .lithiase urinaire
- .cancer du rein
- .tumeurs bénignes du rein : angiomyolipome
- .infarctus rénal
- .traumatisme rénal
- .malformations vasculaires
- .nécrose papillaire
-

Place importante pour l'imagerie diagnostique et interventionnelle



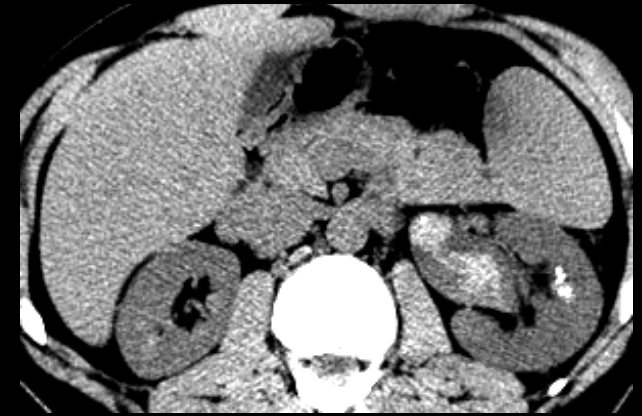

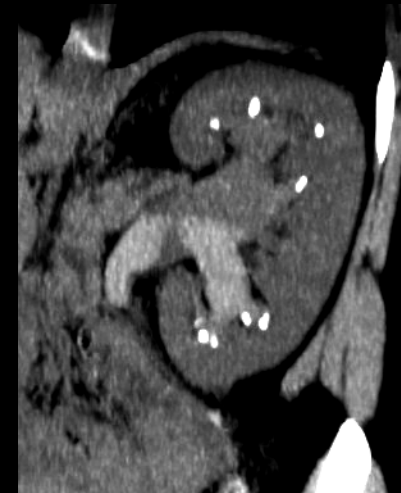

CT sans injection
coexistence calculs caliciels et hématurie(caillots pyélique et urétéral)

Quelles techniques d'imagerie pour l'exploration du haut appareil ?

Bilan de base :

~~ASP, UIV~~

échographie

scanner +++ (biphasique classique)
ou uroscanner

Bilan complémentaire :

IRM ++

UPR (tumeurs urothéliales ?)

urétéroscopie (souple) +

angiographie +/- embolisation (malf. vasculaires)



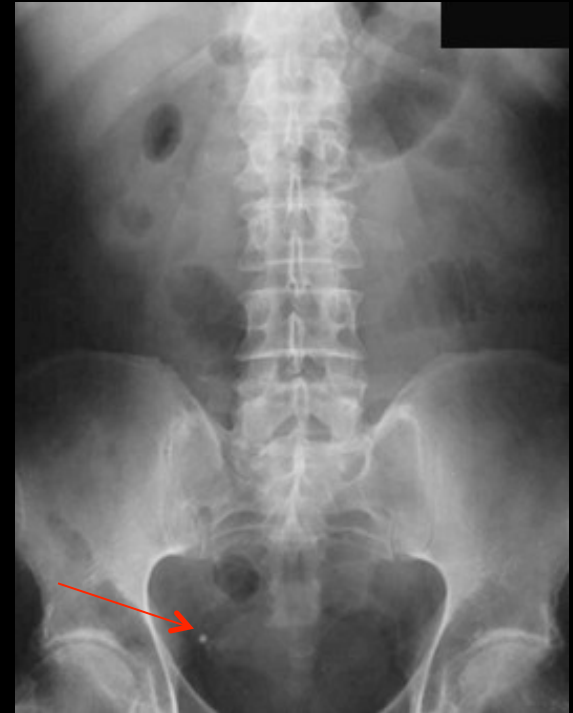

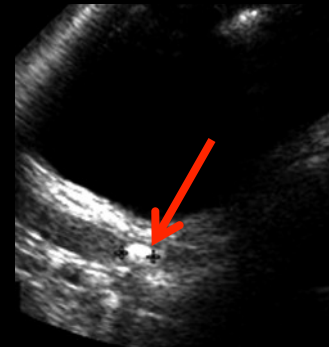

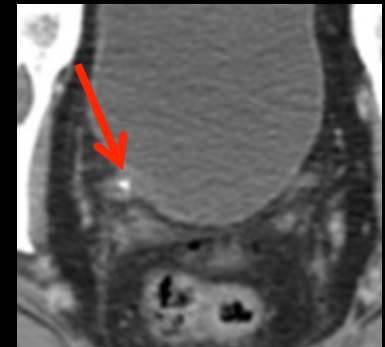

Scanner sans injection dans le diagnostic de lithiase rénale

Technique

- . sans injection
- . kilovoltage modéré
- . "double-énergie" par chimie et le protocole

Efficacité diagnostique

- . faible variabilité interopérateur
- . sensibilité et spécificité élevées
- . œdème périrénal pour lithiase aiguë ; V



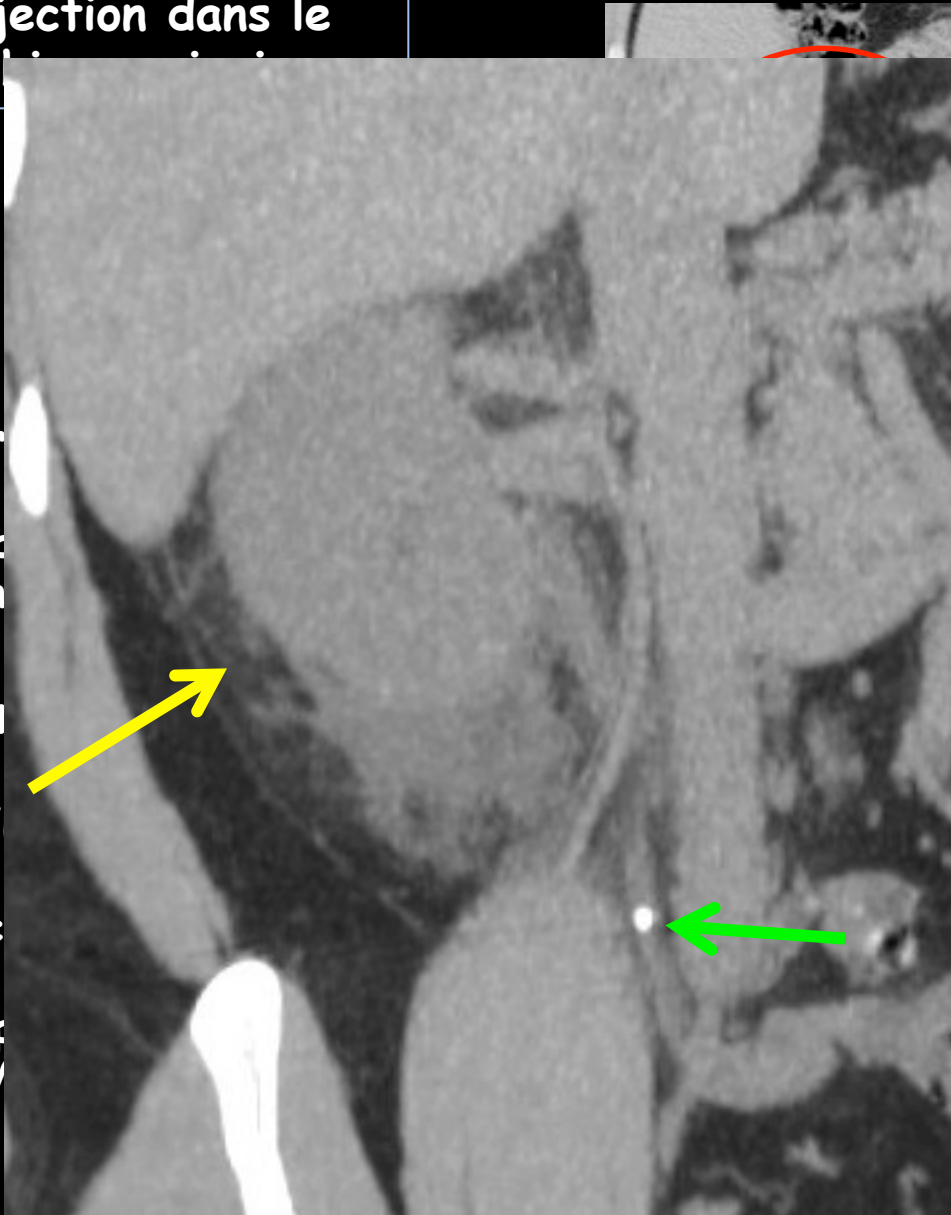

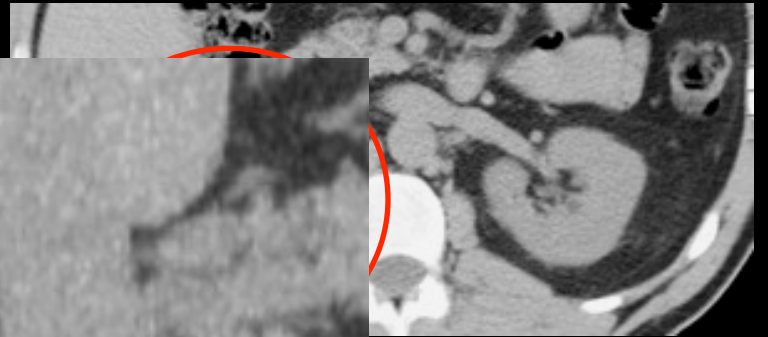

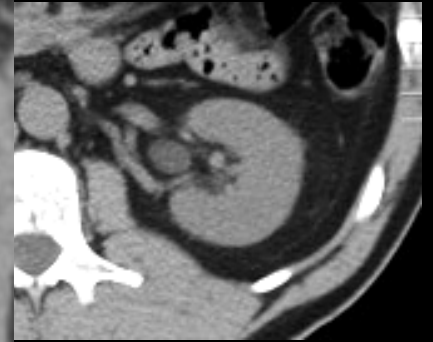

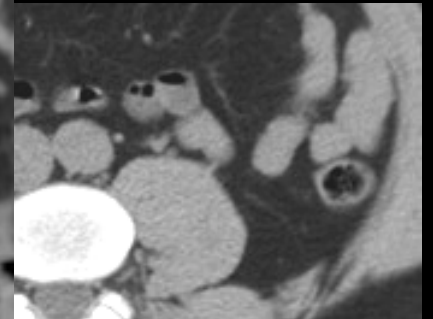

Carcinome à cellules claires CCR (Tumeur de Grawitz , "hypernéphrome")...

circonstances de découverte

"le grand simulateur !!!"

-25 à 50 % découverte **fortuite**
taille moyenne 3,7 cm

-50 à 75 % **symptomatiques**
taille moyenne 6,2 cm

-âge moyen 60 à 70 ans

2 H / 1 F

-**tumeur < 20 mm**
29 % bénignes
71 % **malignes**

-facteurs favorisants
tabac ++ , obésité , HTA ,
hémodialyse , génétique (VHL ,
F familiales)

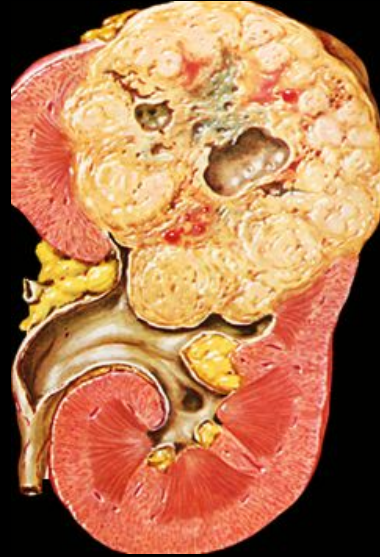

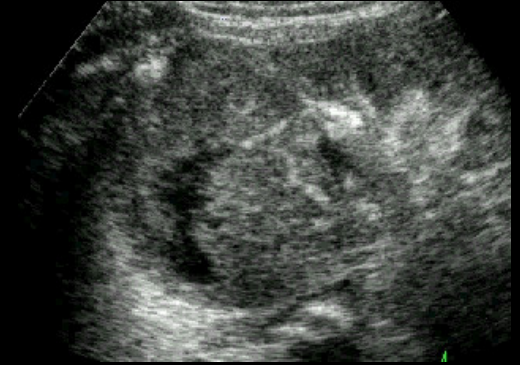

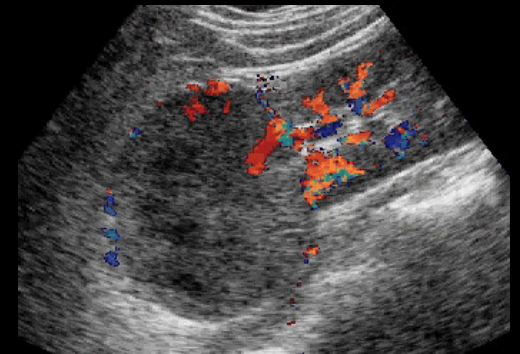

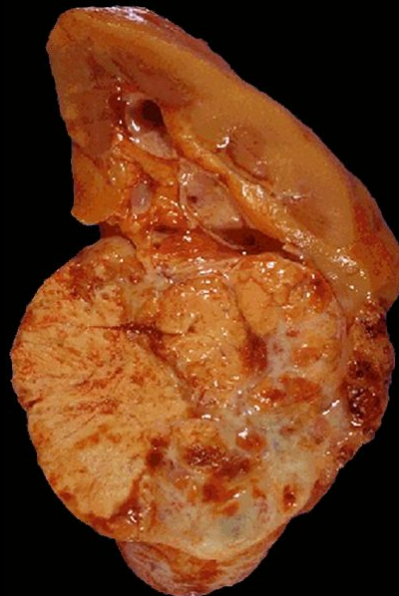

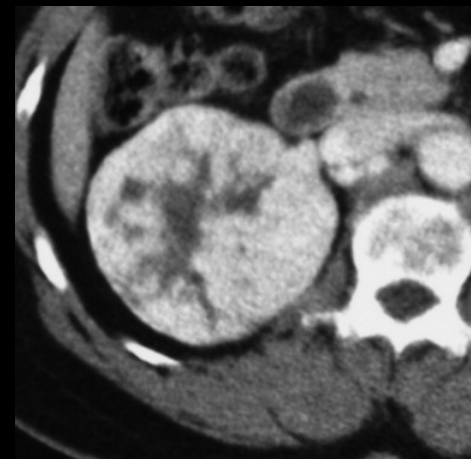

Bilan d'extension :

périrénale

veineuse

ganglionnaire

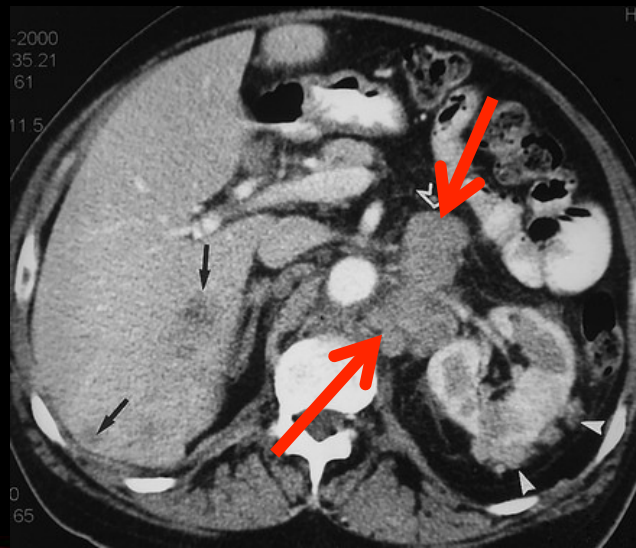

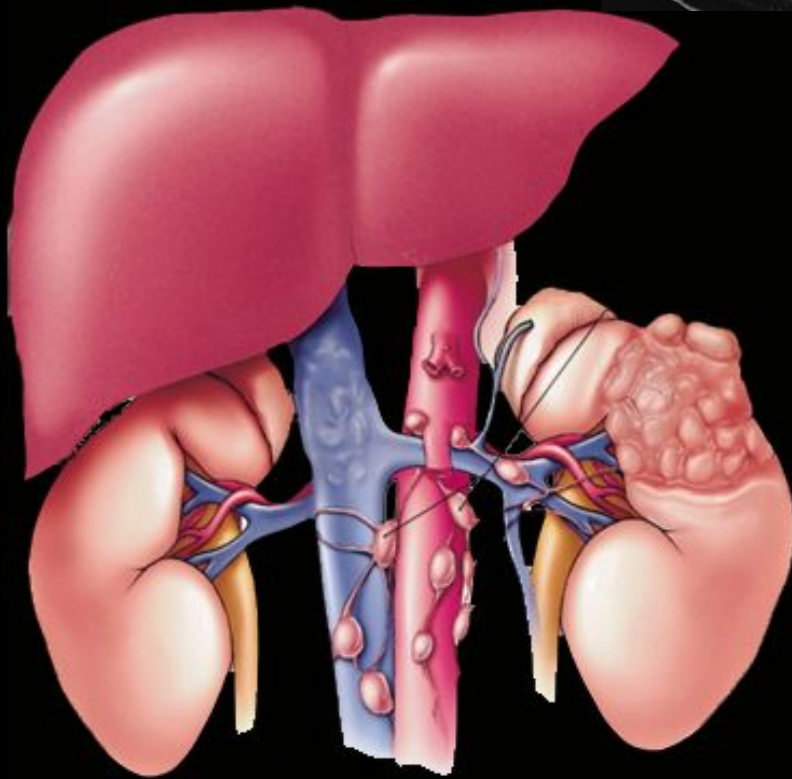

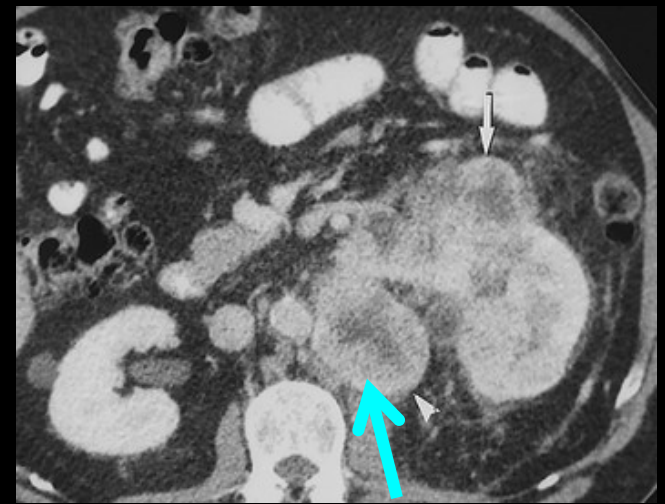

Bilan d'extension :

périrénale

veineuse

ganglionnaire



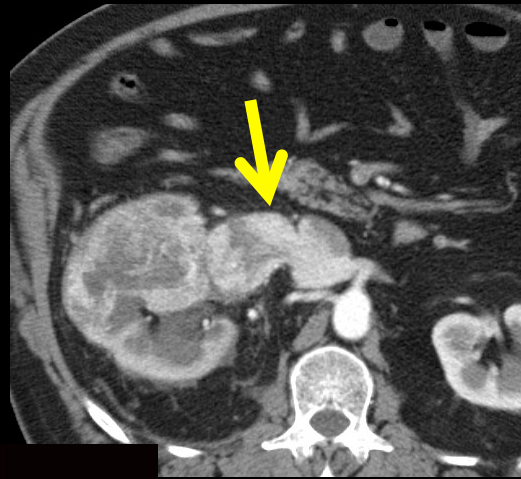

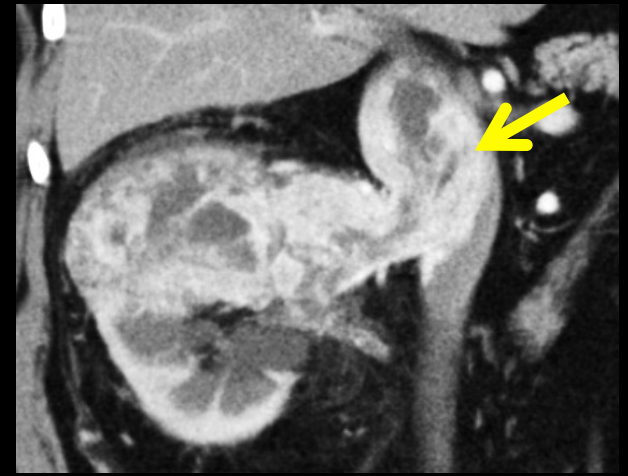

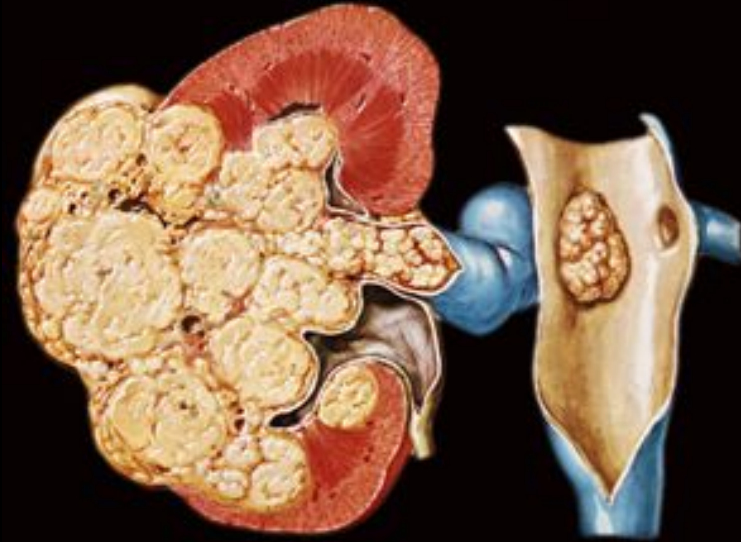

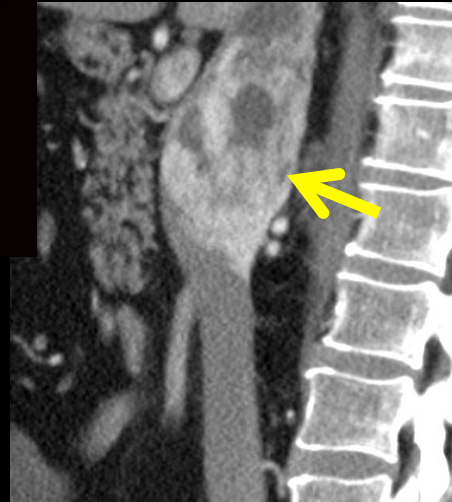

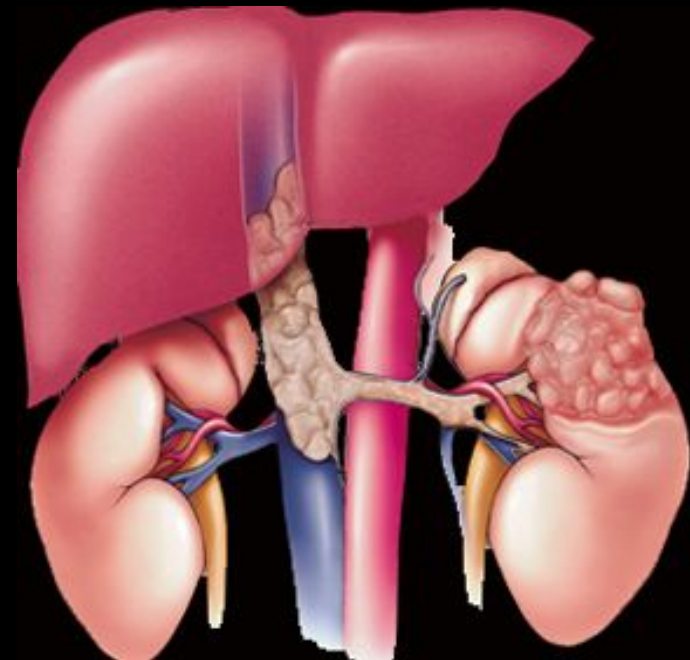

formes de diagnostic difficile : formes "kystiques" (à contingent liquide)

mesures de valeurs d'atténuation séquentielles

- analyse avant contraste
- rehaussement après contraste
- pathologique si > 20 UH, douteux si > 10 UH

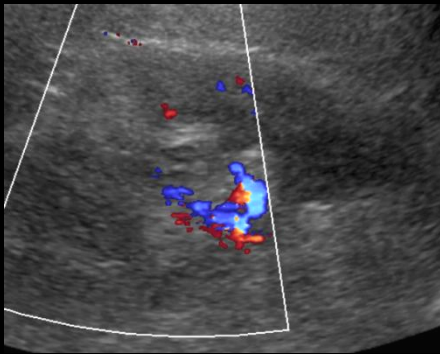

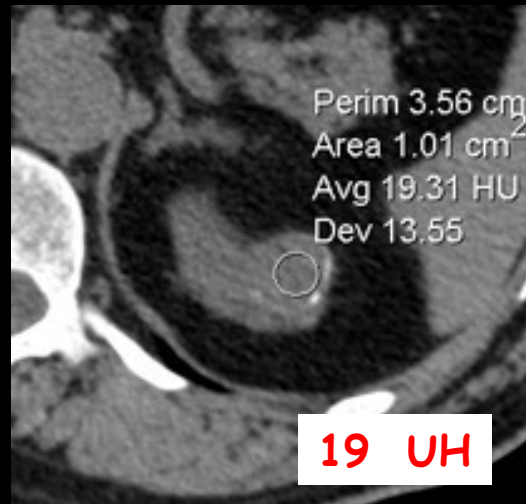

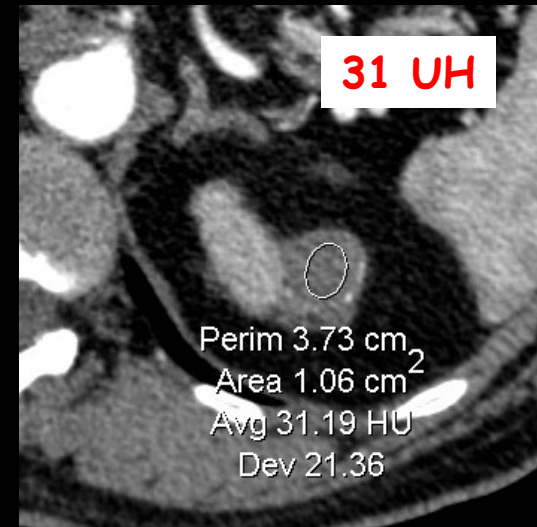

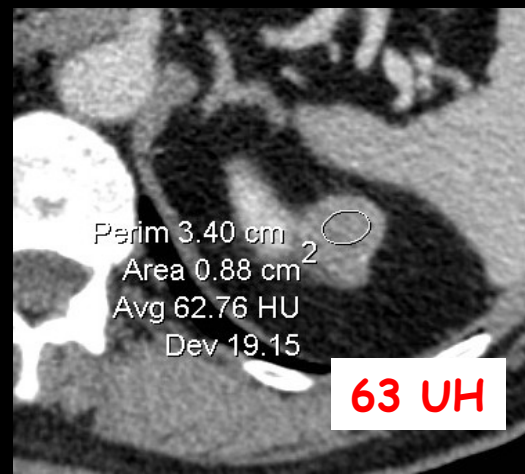

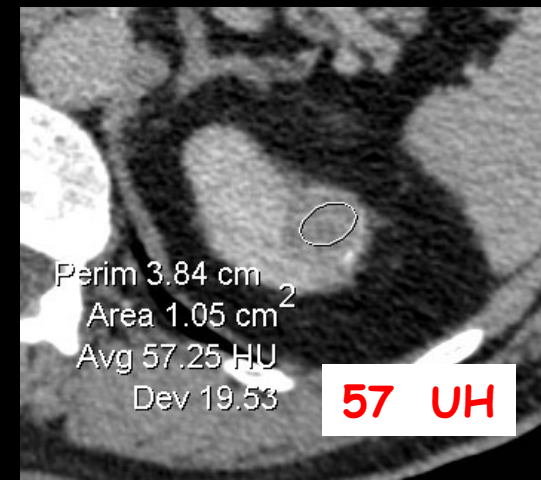

**Carcinome à
cellules claires**

Avant injection :
33 UH



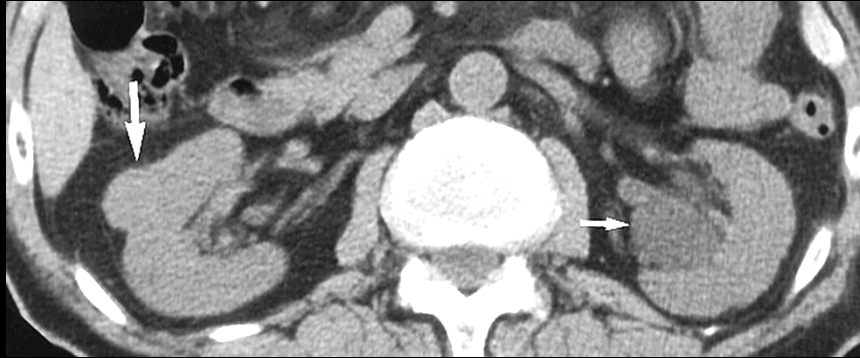

Spirale 1 :
65 UH

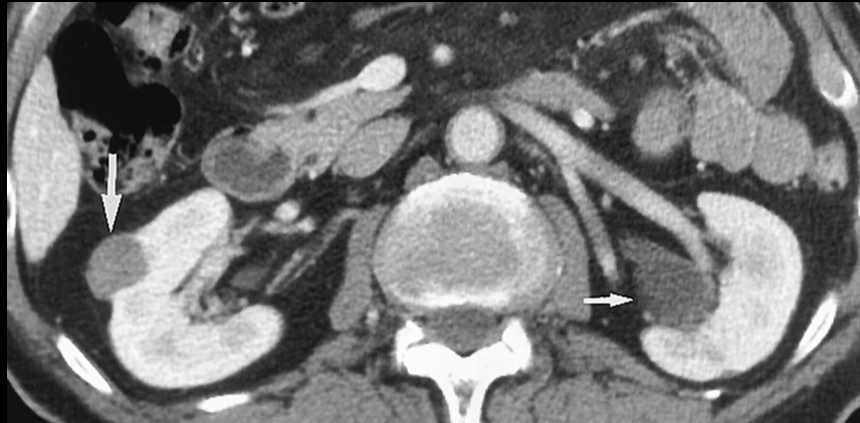

Tardif :
32 UH

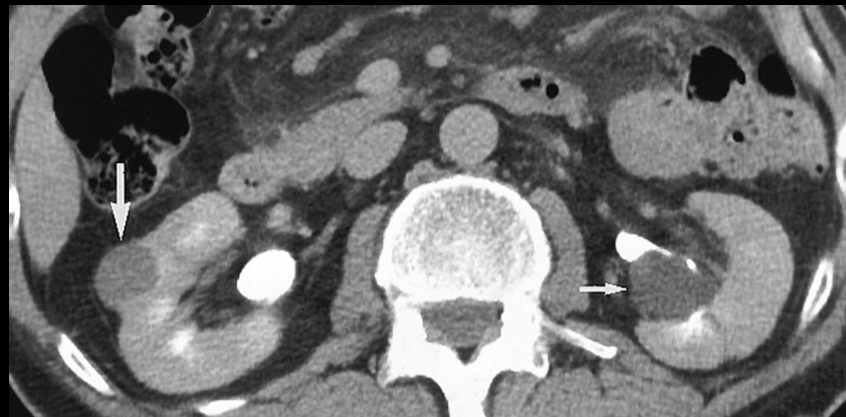

**Kyste péri-
pyélique**

Avant injection :
9 UH



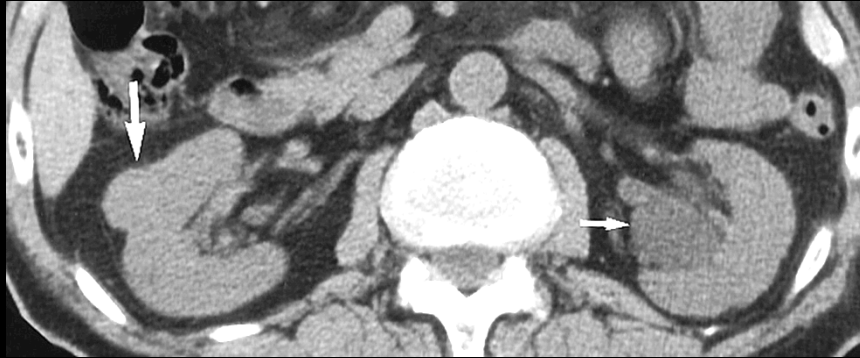

Spirale 1 :
9UH

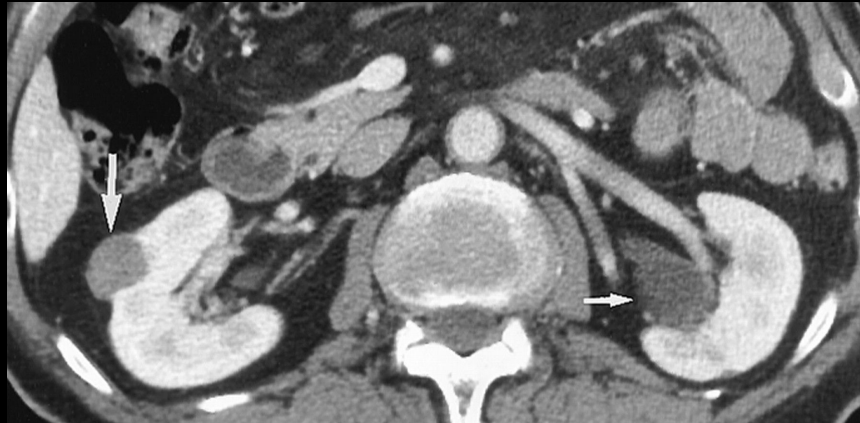

Tardif :
9UH



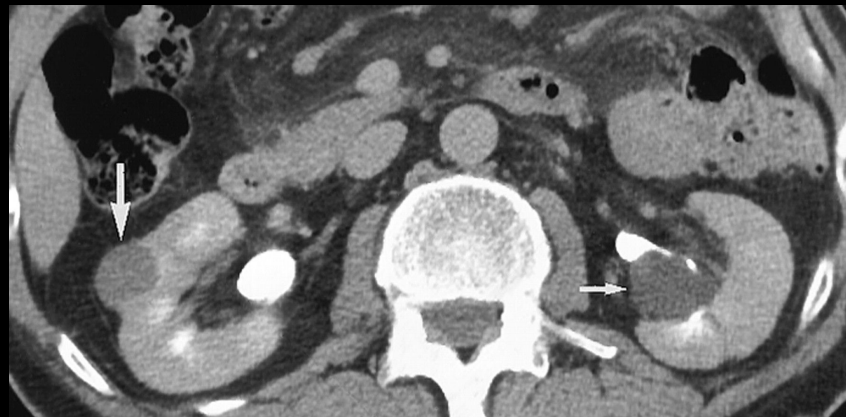

Formes "kystiques" de cancer du rein





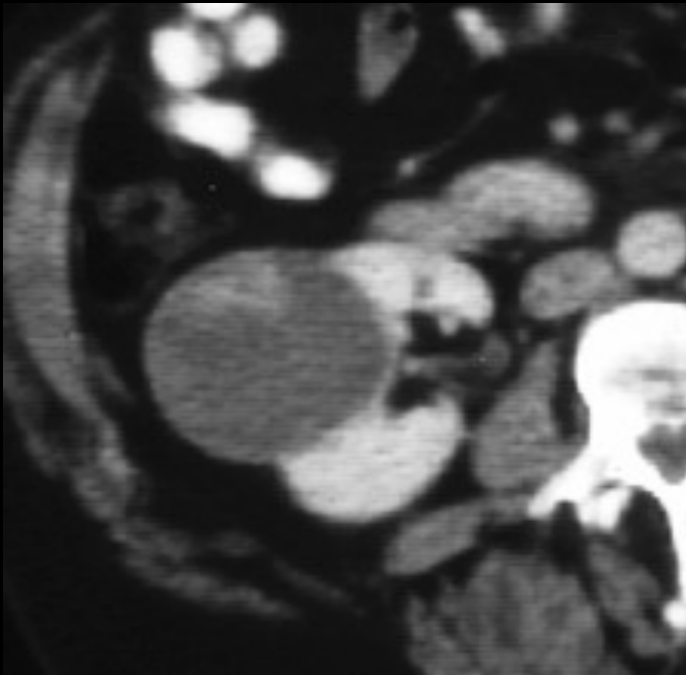

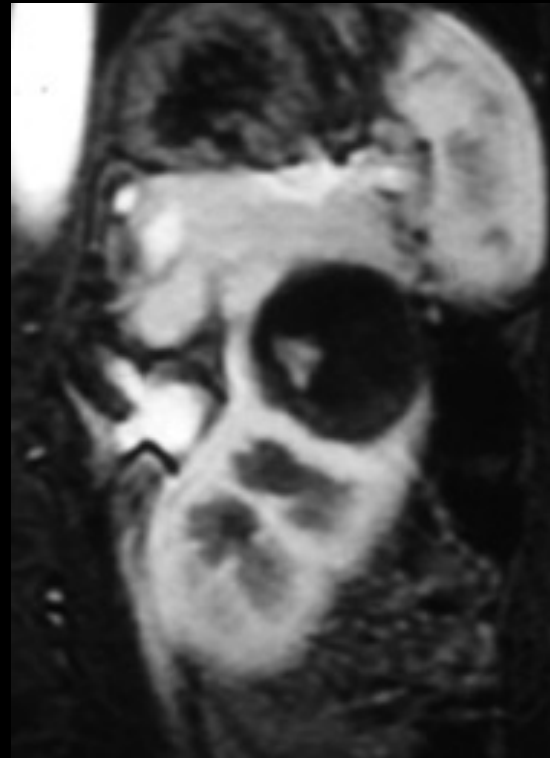

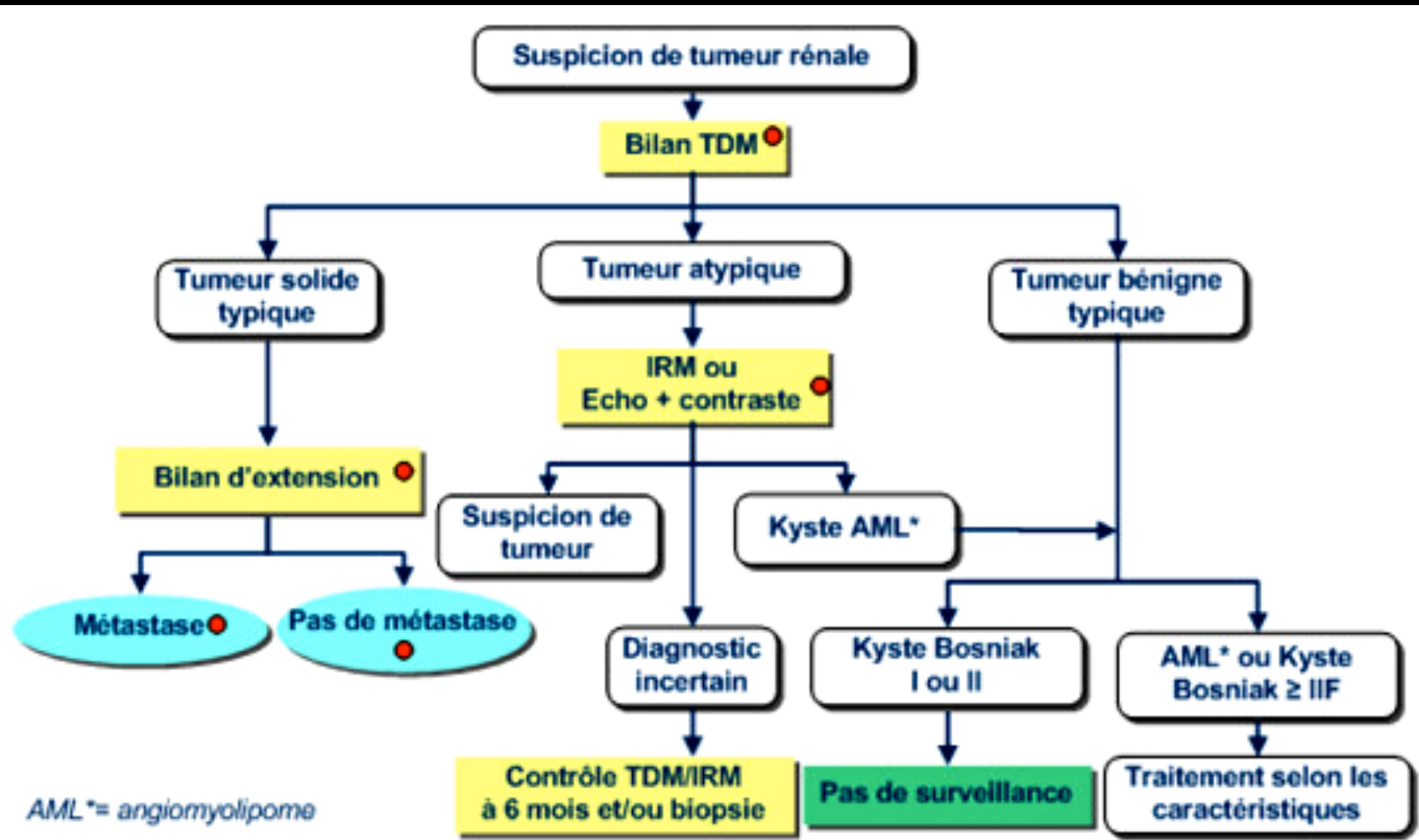

référentiel Oncolor Déc. 2007

Angiomyolipome (hamartomes)

forme typique

Echo :

hyperécho, homogène
limites précises



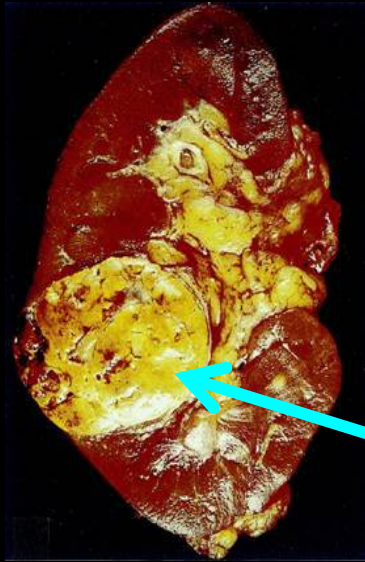

TDM :

densités grassesuses
(< -50 UH , homogènes)

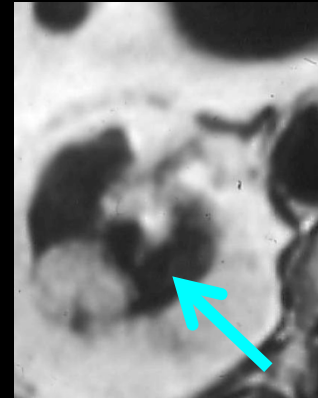

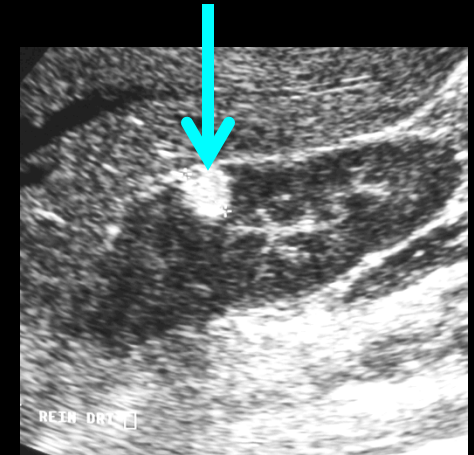

IRM :

hypersignal T1
supprimé par la FatSat



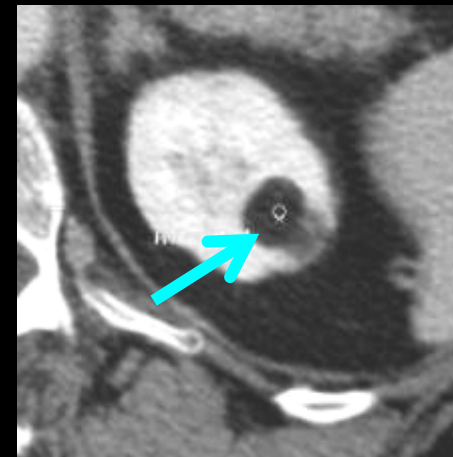

angiomyolipomes souvent multiples dans la sclérose tubéreuse de Bourneville



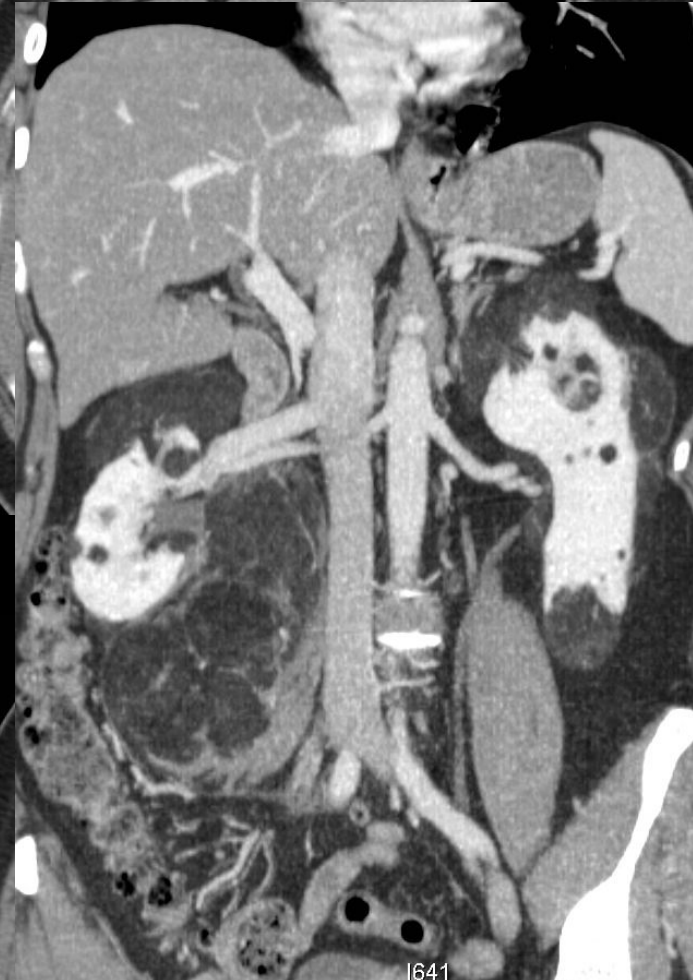

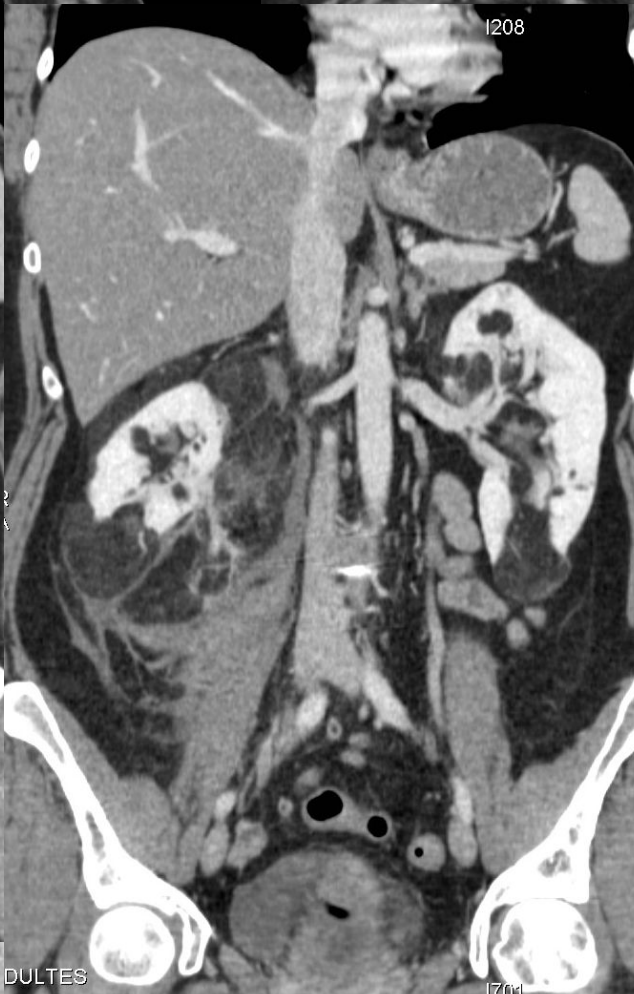

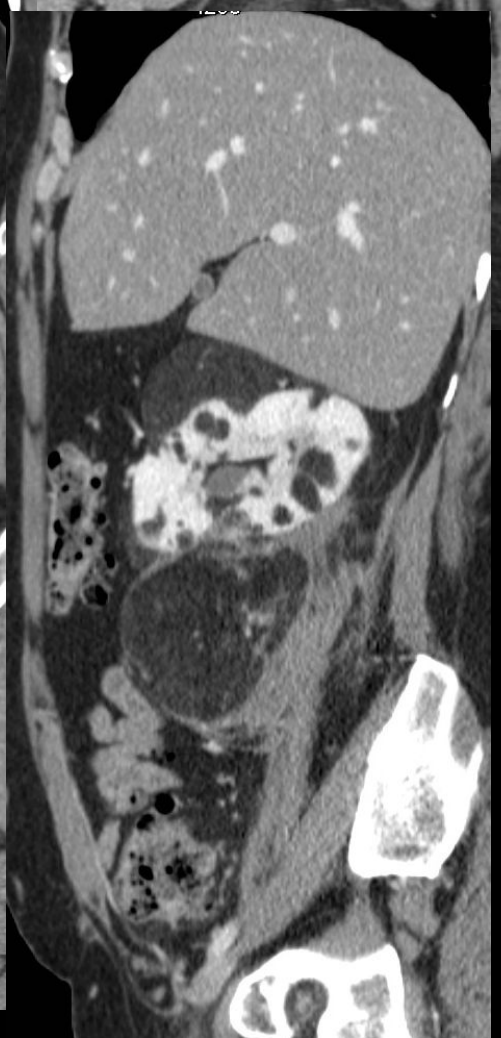

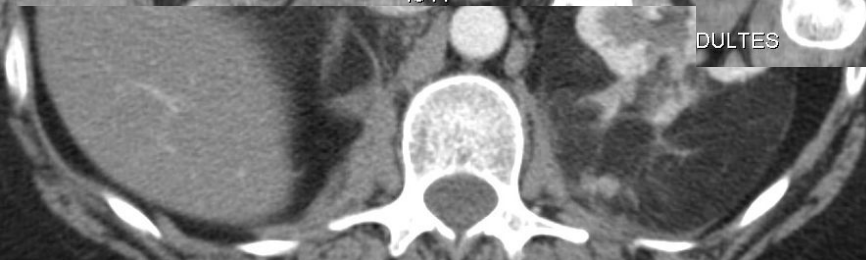

Tuberculose urinaire

Image d'addition / fond de calice > abcès

Sténoses urétérales (extrémités)



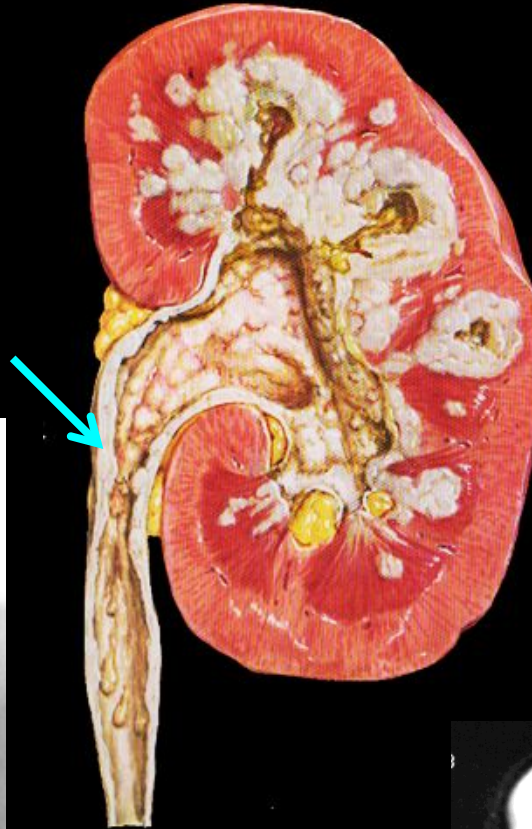

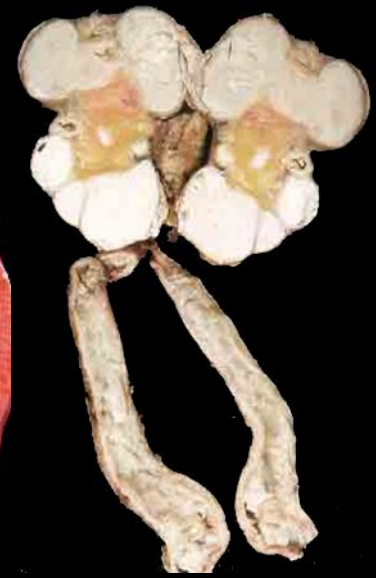

reins "mastic"



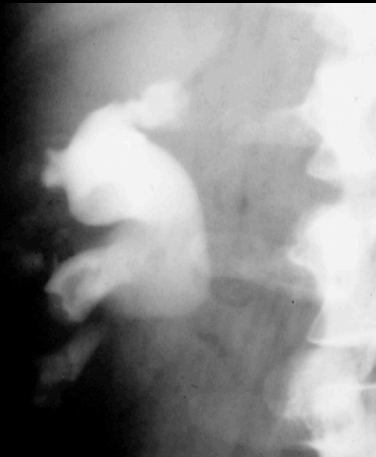

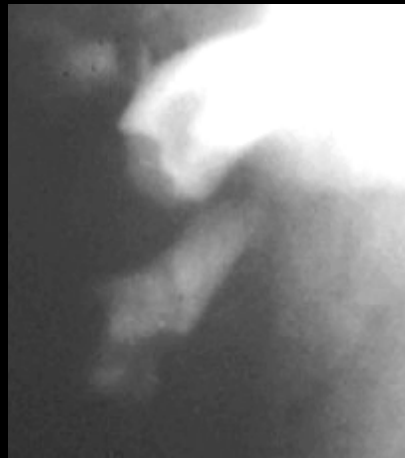

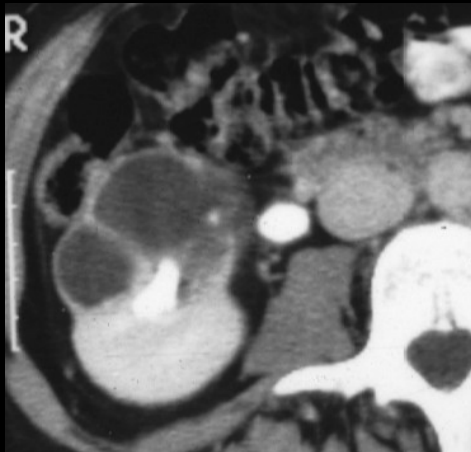

"la tuberculose urinaire détruit le plein, distend le creux ... "

Roger Couvelaire

petite vessie tuberculeuse uroIRM



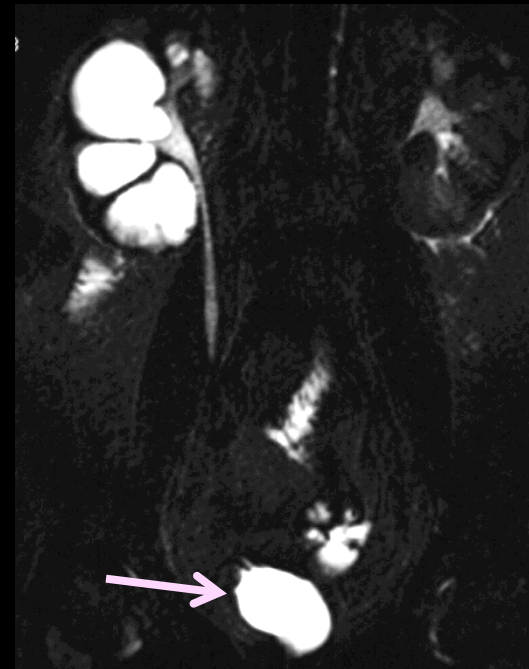

Traumatismes rénaux

Catégorie I : atteintes mineures

Formes les plus fréquentes

Pas d'intervention chirurgicale

contusions rénales, hématomes intraparenchymateux de petite taille

hématome sous-capsulaire

lacérations de petite taille



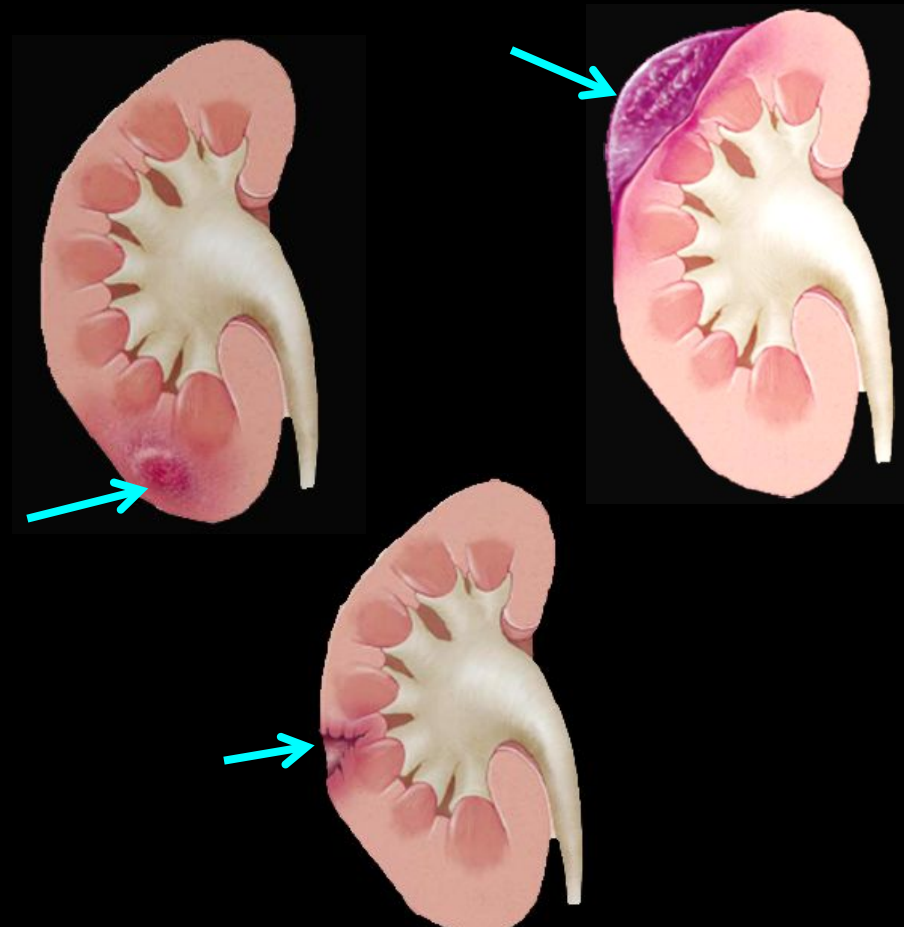

Catégorie I 75 à 80%



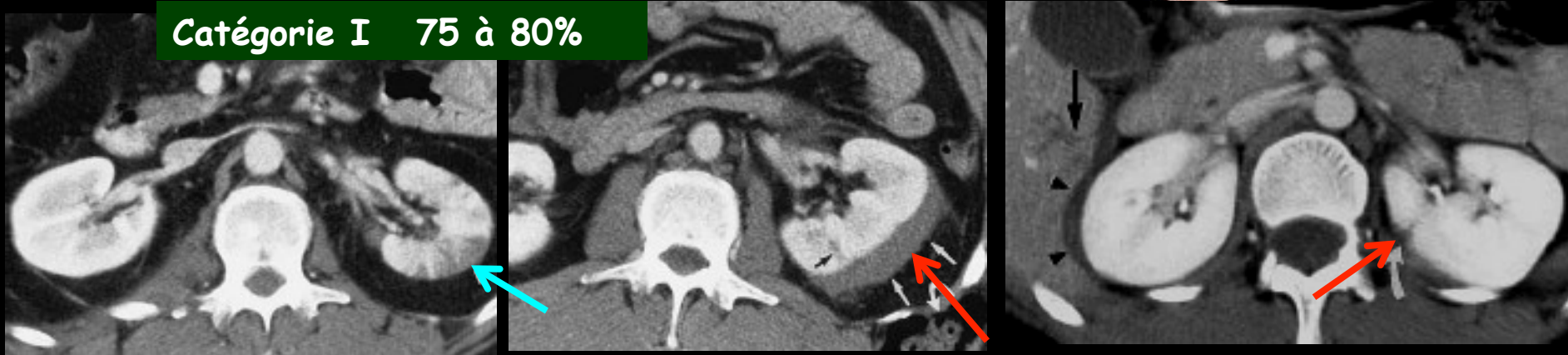

Catégorie II : atteintes intermédiaires

10 % des cas d'atteinte rénale

TTT dépend de l'état clinique

lacérations rénales majeures s'étendant à la capsule

hématomes périrénaux

atteinte des vaisseaux segmentaires



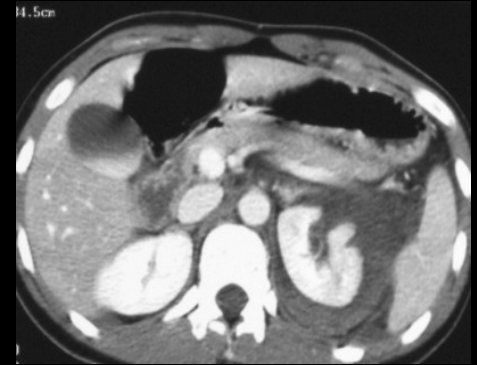

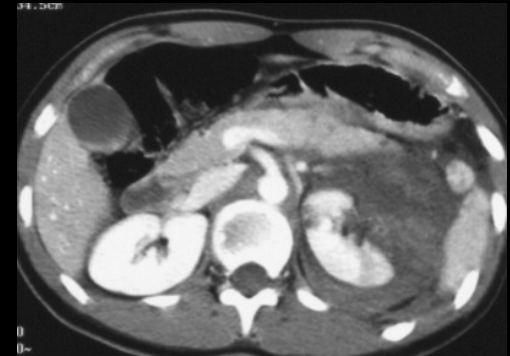

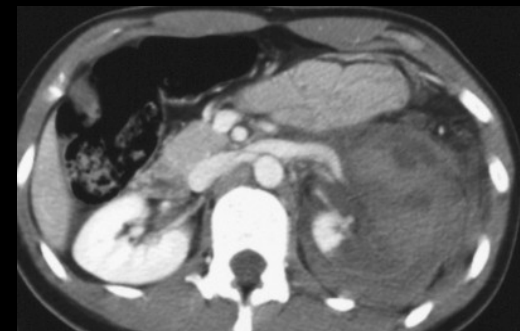

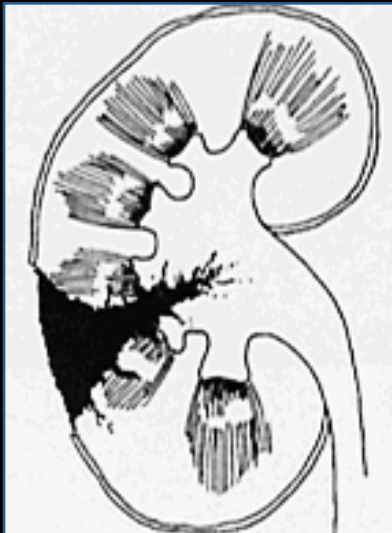

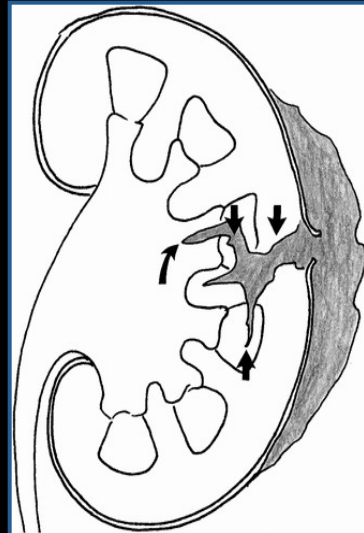

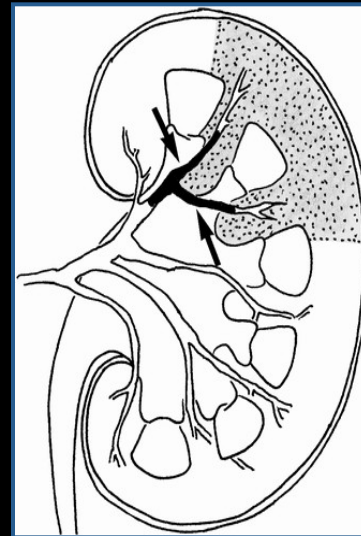

Catégorie II 10 %



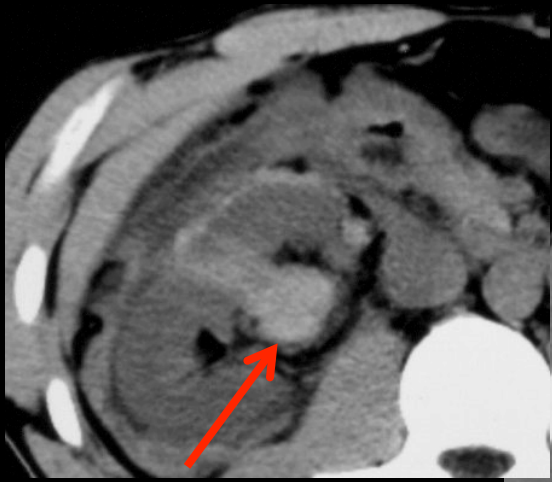

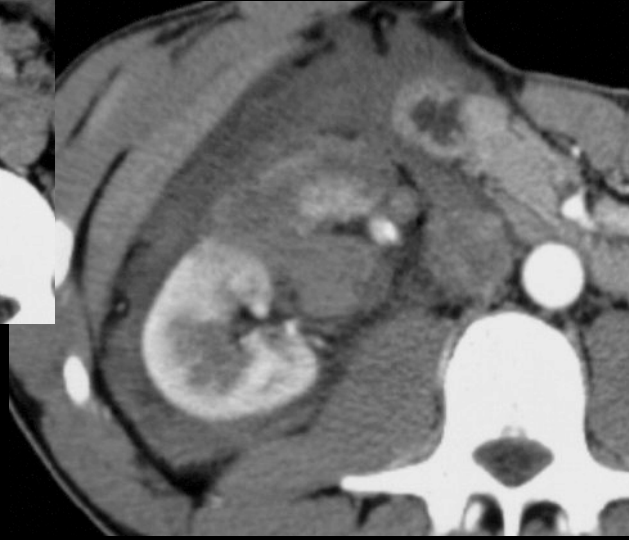

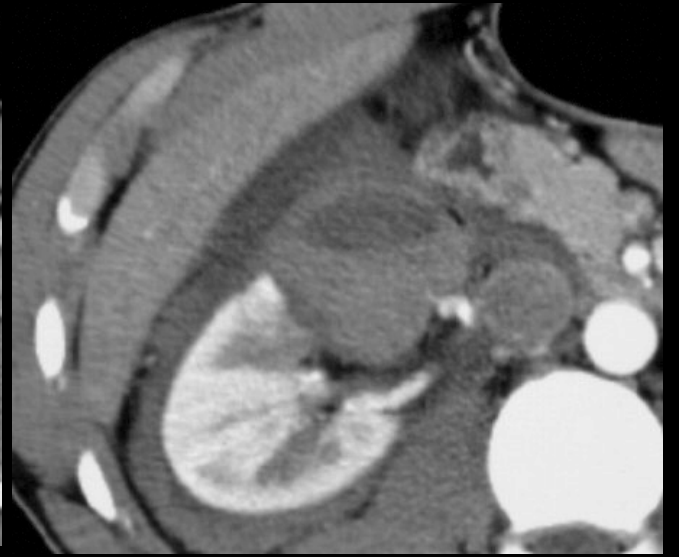

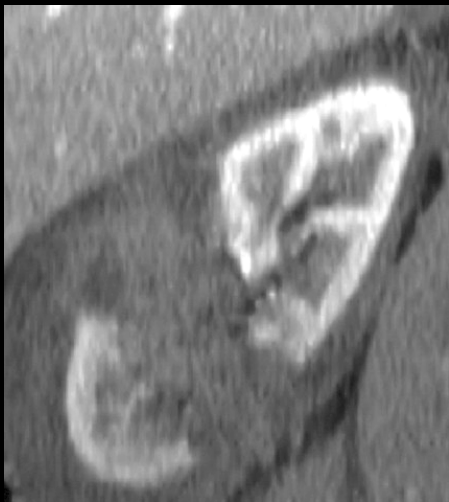

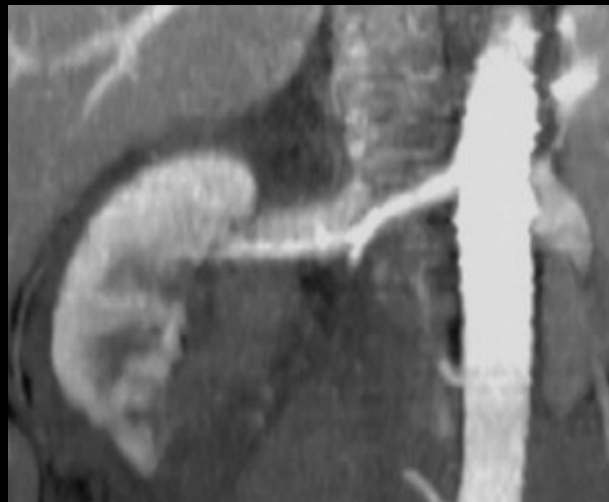

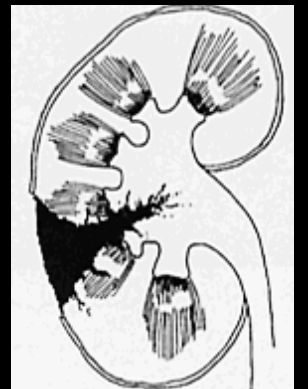

Catégorie III : atteintes majeures

5 % des cas d'atteinte rénale

Exploration chir. / radio. intervent.

lacérations rénales multiples

"plaie sèche" de l'artère rénale
(dissection traumatique)



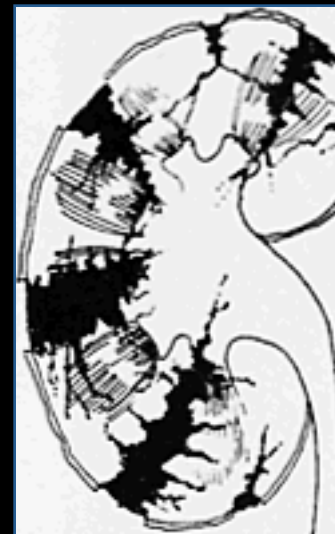

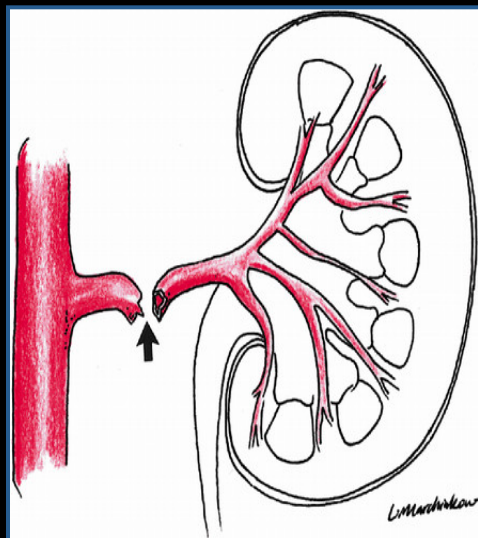

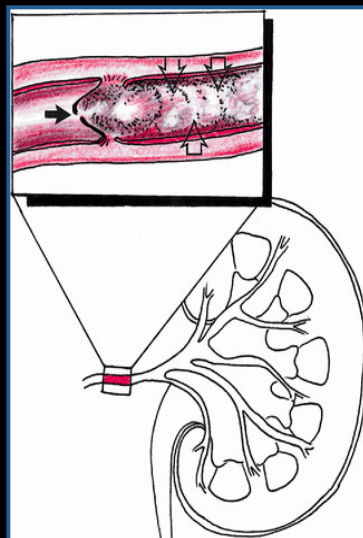

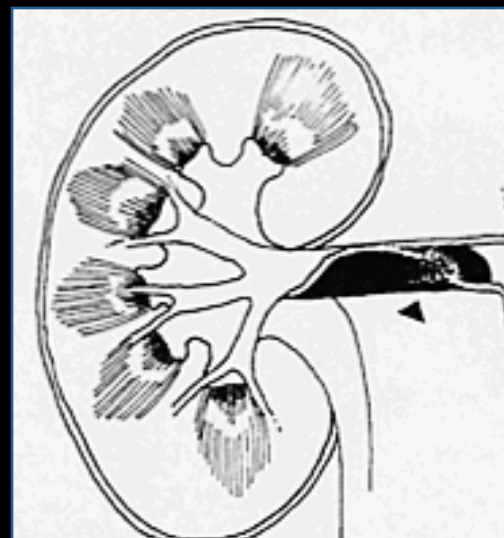

Catégorie III 5 %





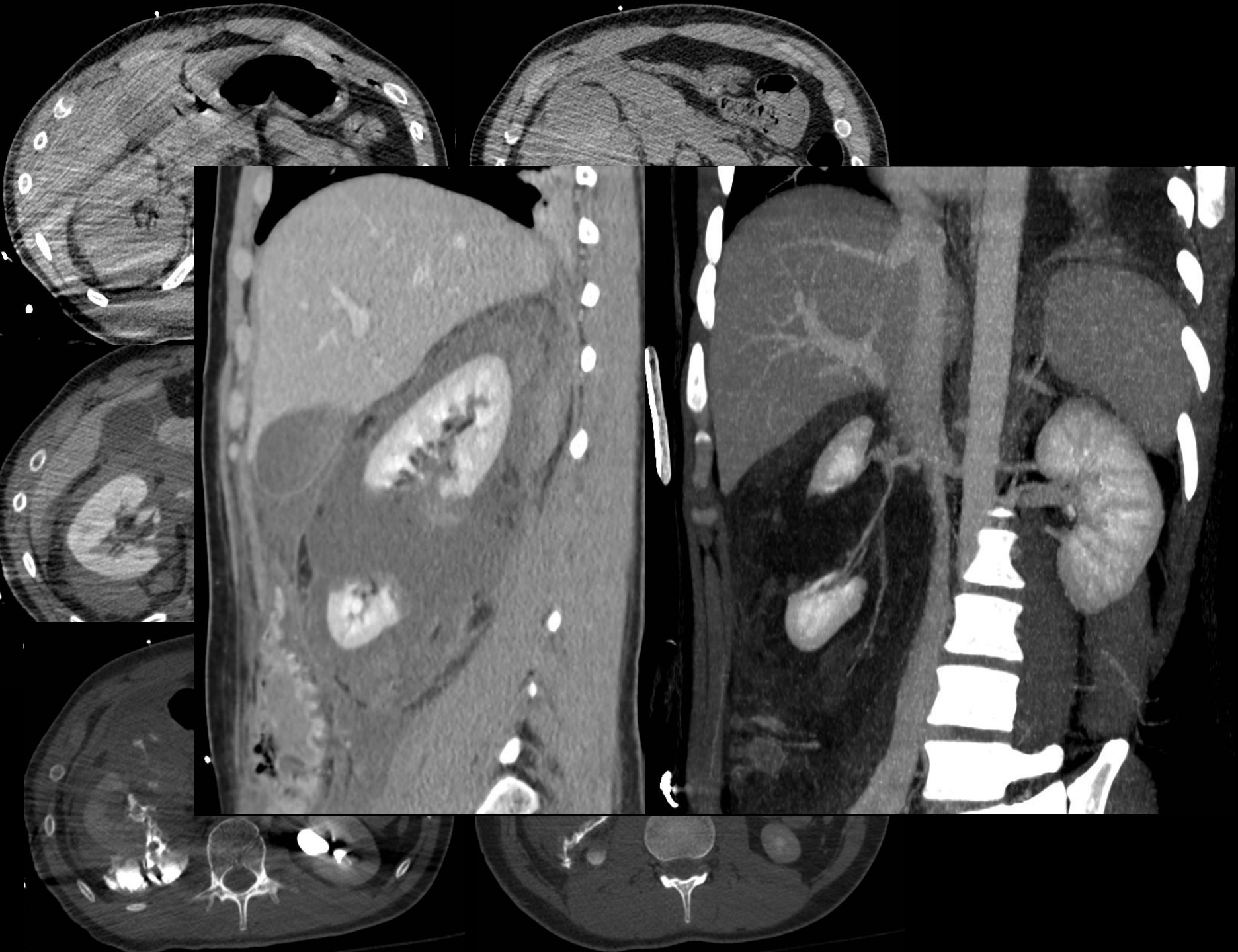

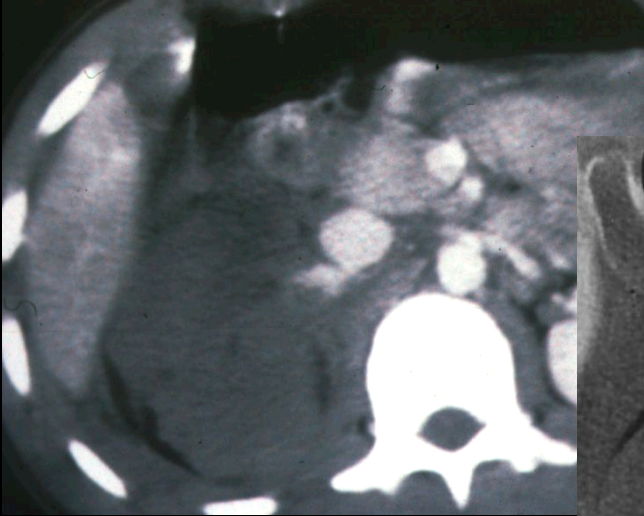

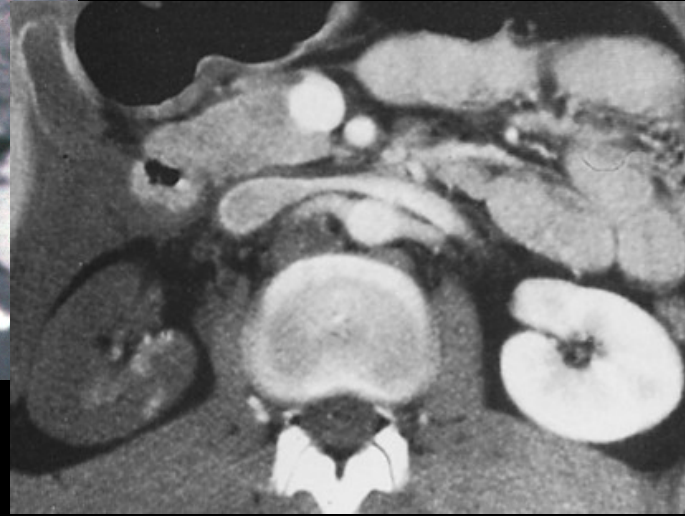

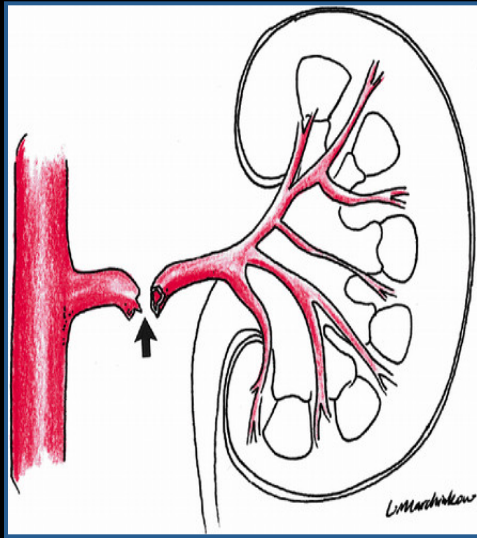

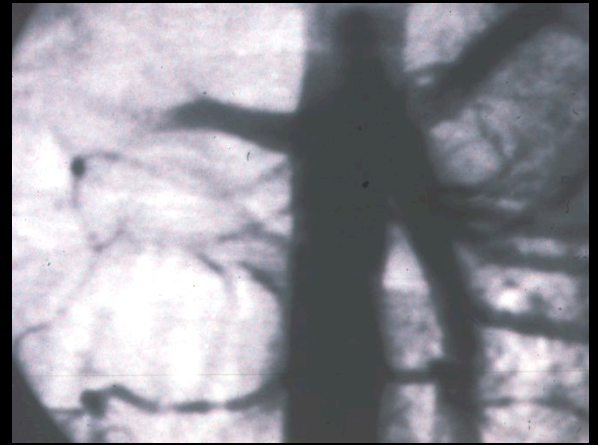

Catégorie IV

Section de la jonction pyélo-urétérale : rare

Enfants : décélération

Pédicule vasculaire intact

Arrachement de l'uretère avec urinome

Atteinte partielle (stent) ou complète (chir.)

