

IRM des Voies Biliaires

Plan

- Protocole d'exploration, erreurs facielment évitables, bases de l'interprétation
- Pathologies bénignes des VB
 - Maladie lithiasique
 - Dilatations kystiques de la VBP
 - Cholangiopathies
- Pathologies malignes des VB

Plan

- **Protocole d'exploration cholangioIRM**
- **Interprétation**
- **Pièges à éviter**
- **Sémiologie des atteintes des voies biliaires**

Protocole d'exploration : les pré requis

● **Système**

- 1,5T/3T
- Antenne en réseau phasé
- Trigger respiratoire
- Imagerie parallèle

● **Préparation patient**

- A jeun : distension vésiculaire
- Balisage tube digestif : contraste + ou -

● **Installation patient**

- Décubitus, pieds en premier
- Bras au dessus de la tête
- Ceinture de compensation respiratoire

Protocole d'exploration : les possibilités

- **Voies biliaires : en contraste spontané**
 - 2D sans et avec contraste parenchymateux
 - imagerie en demi plan de fourier : HASTE, RARE, SS FSE T₂ long, SS FSE T₂ eff court,
 - 3D : coupes fines (3D MRCP-3D FSE T₂)
- **Voies biliaires : après injection de produit de contraste non spécifique**
 - Cinétique de rehaussement processus lésionnel
- **Voies biliaires : après opacification non invasive**
 - Multihance : effet T₁

Les séquences : en contraste spontané

Séquences classiques : les indispensables

- **Séquences fortement pondérées T2**
 - Acquisition demi plan de Fourier
 - SS FSE Te long radiaires, coupes de 20mm (30 coupes)
 - SS FSE Te eff court , ax/frontales, coupes de 7 mm
 - Récupération contraste parenchymateux
- **Dynamiques sphincter d'Oddi**

SS FSE Te eff long



SS FSE Te eff court



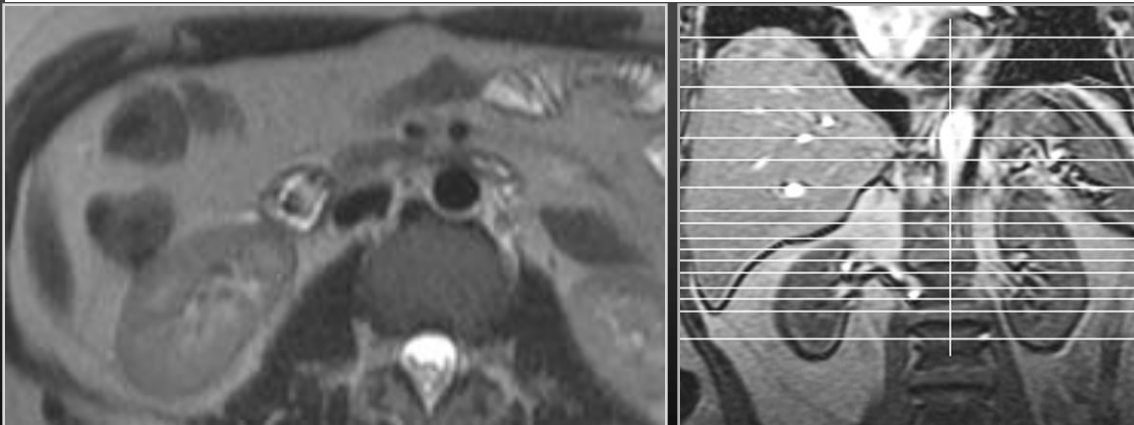

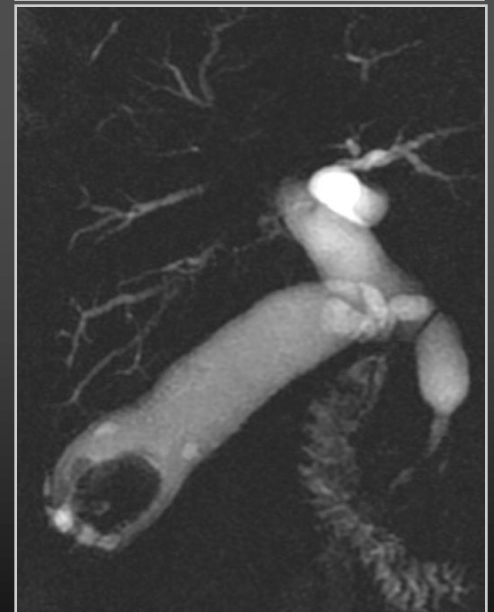

Les séquences : en contraste spontané

Séquences classiques : les indispensables

Dynamique sphincter d'oddi
SS FSE T2 Te eff long

Répétition d'une coupe de 20 mm
passant par la papille.

Sphincter fermé : Sténose brutale en
cupule de la VBP pouvant passer pour un
obstacle tumoral.

La répétition de la même coupe (15 à 20
fois si nécessaire) prouve l'absence
d'obstacle lorsque le sphincter s'ouvre.



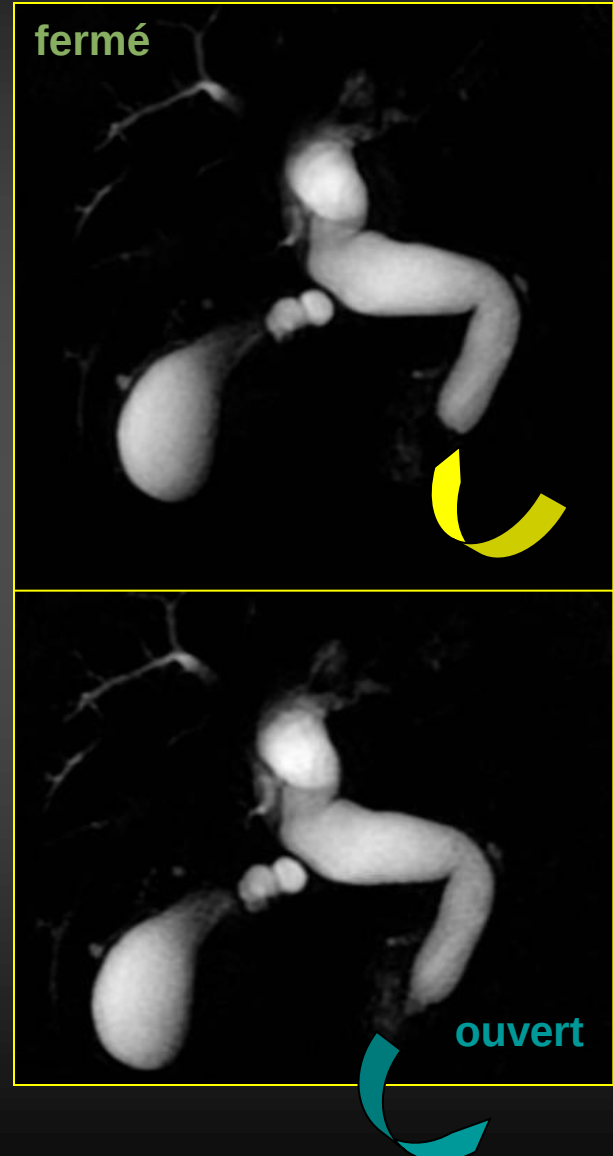

Les séquences : en contraste spontané

3D MRCP

- **Avantages**

- Analyse tridimensionnelle de l'arbre biliaire
- Coupes fines
- Reformations multiplanaires
- Pas de superposition avec structures digestives

- **Durée : 3-4 min couplée au trigger respiratoire**

- **Limites**

- Flou du segment distal de la VBP
- Pas d'analyse de l'ouverture et fermeture du sphincter d'oddi
- Reproductibilité liée à la fréquence respiratoire

Les séquences : en contraste spontané

3D MRCP

Protocole 3D Fr-FSE T2

- TR : 3,6 - TE : 1,5
- Ep. de coupe : 2 mm
- ZIP 2
- Matrice : 384 x 256
- ASSET facteur 3
- 98 images



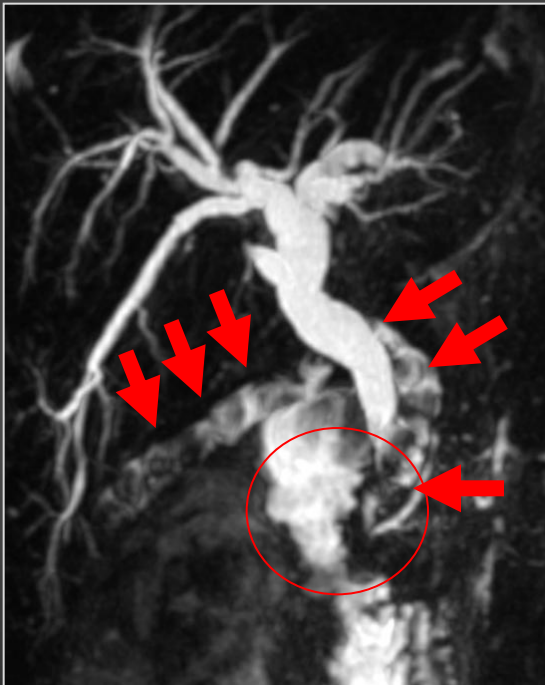

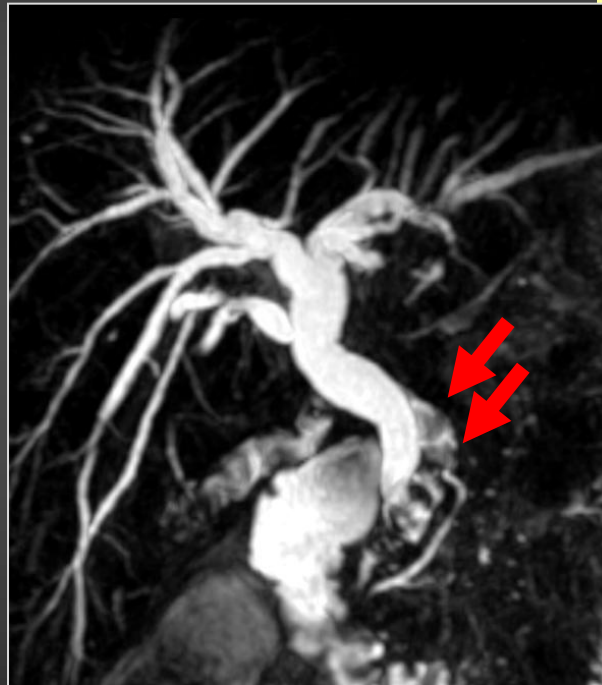

Les séquences : en contraste spontané

3D MRCP



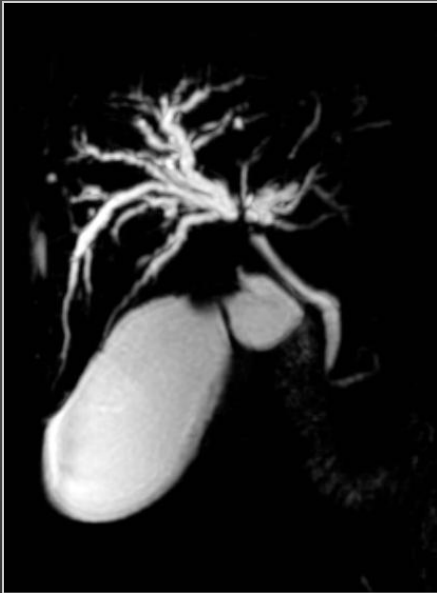

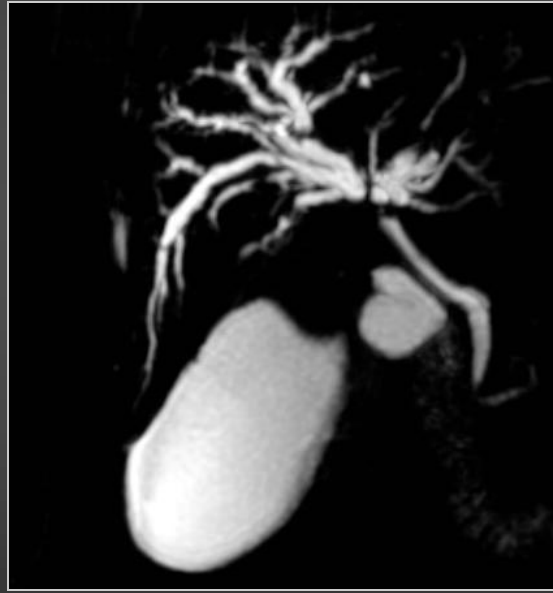

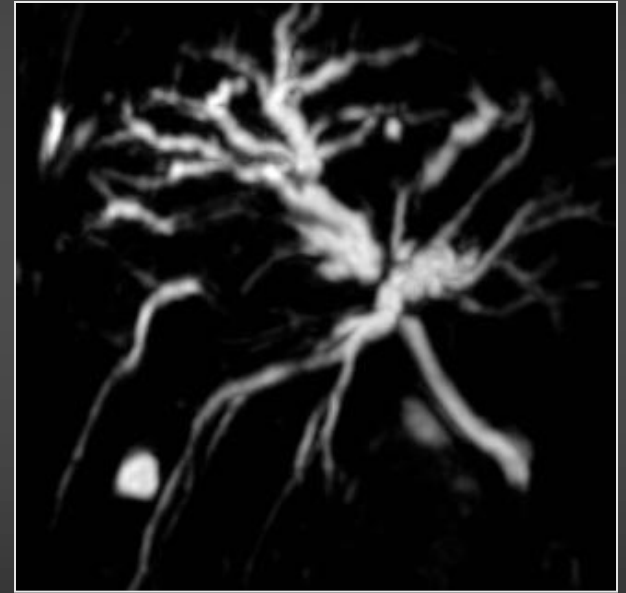

Les séquences : en contraste spontané

3D MRCP

- **Indications**
 - Bilan pré opératoire des CCK hilaires
 - Cartographie des voies biliaires
 - Cartographie des anomalies congénitales
 - Préciser variantes anatomiques
 - Objectiver d'éventuelles communications entre lésions kystiques et VB
- **A ne pas oublier**
 - Réussite dépend du cycle respiratoire
 - Ne peut remplacer les radiaires et ne peut remplacer l'étude dynamique du sphincter d'oddi

3D après injection de produit de contraste non spécifique (chélate de gadolinium)



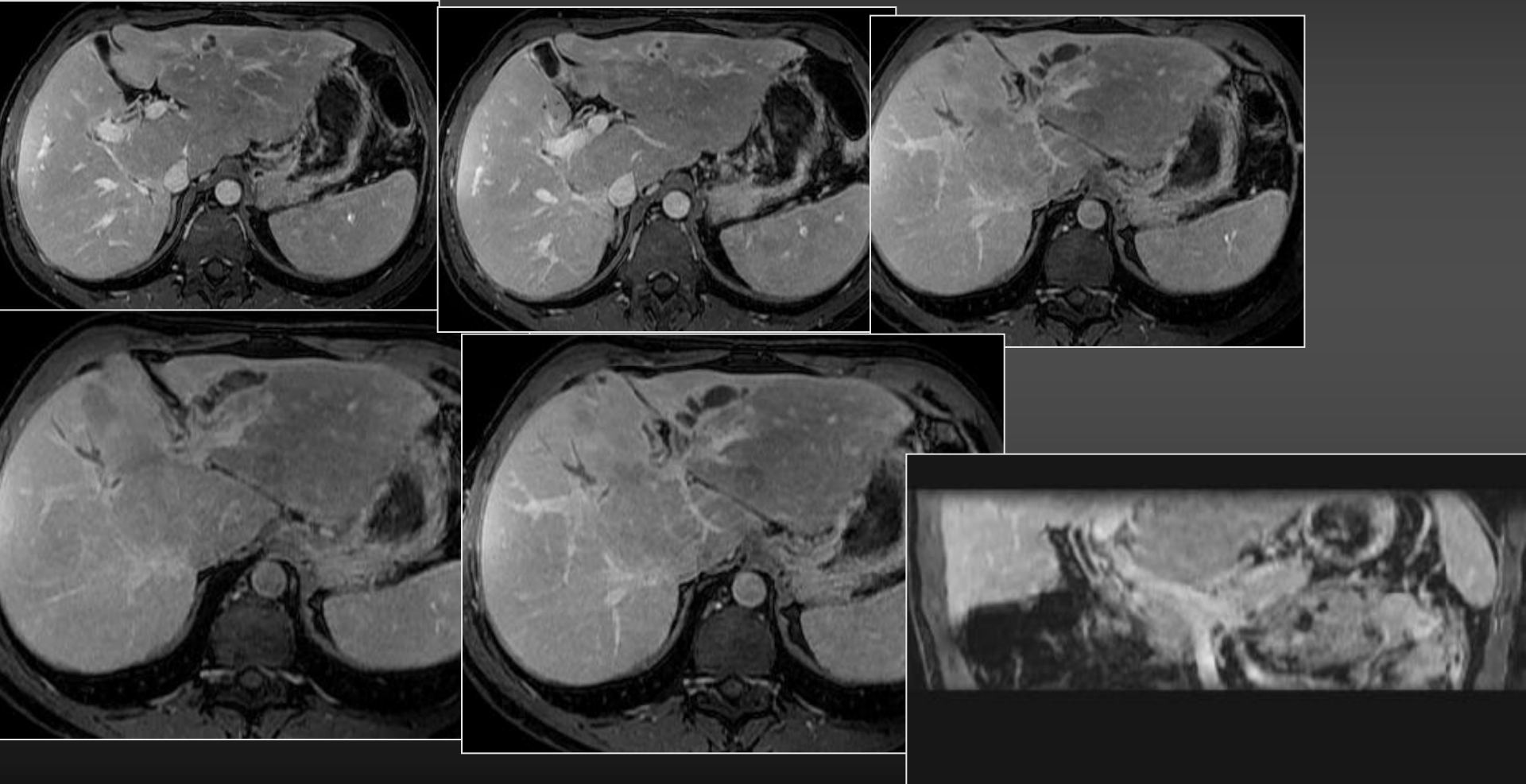

3D après injection de produit de contraste non spécifique (chélate de gadolinium)



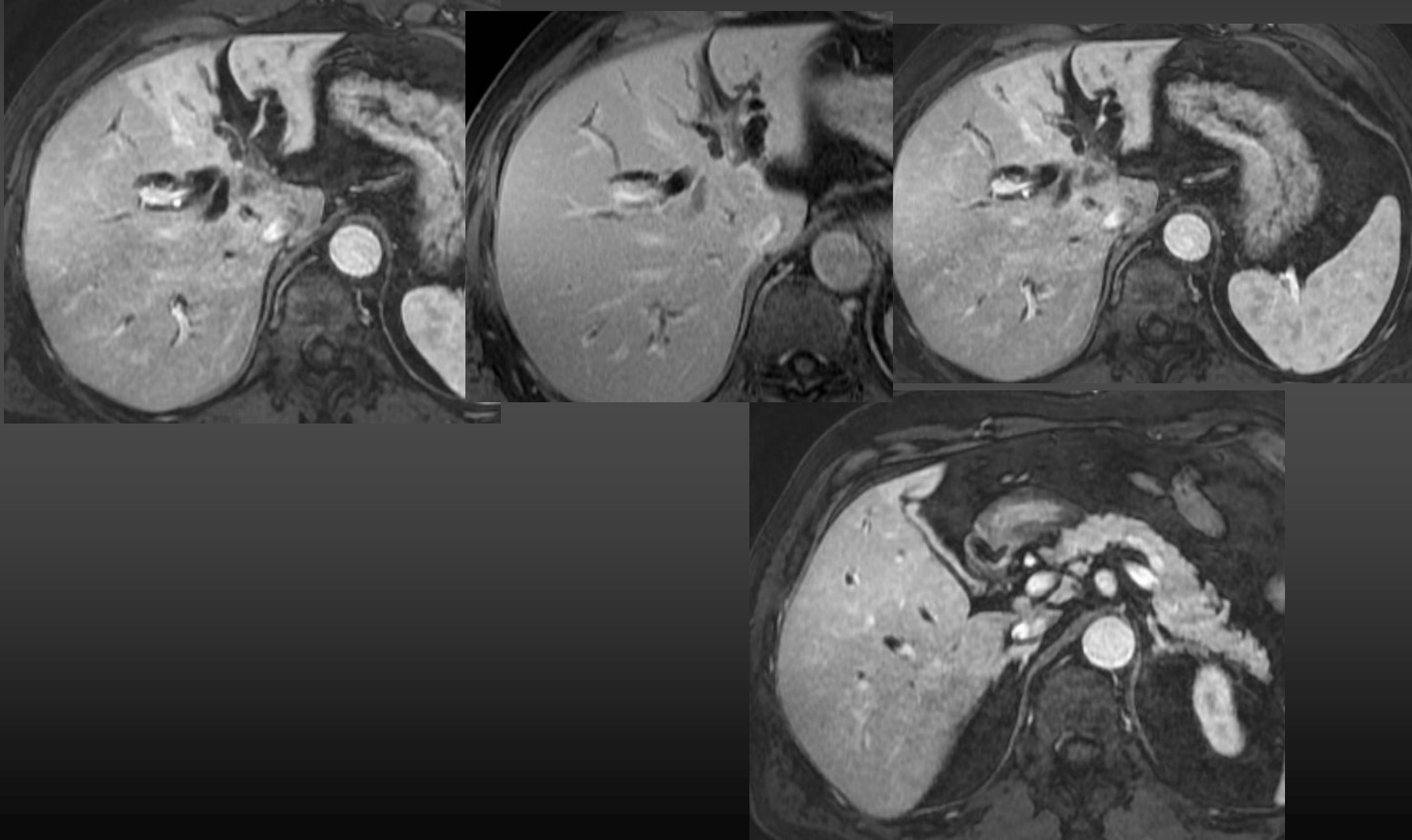

Opacification non invasive des voies biliaires

- Produit de contraste hépatospécifique
- Capté par les hépatocytes sains
- Elimination biliaire à 59%
- Effet T1 : hypersignal des voies biliaires 60 à 80 min après injection produit de contraste

Etude fonctionnelle de la sécrétion et de l'excrétion biliaire

Opacification non invasive des voies biliaires

Conséquences sur le contraste

Séquences pondérées T1

Foie



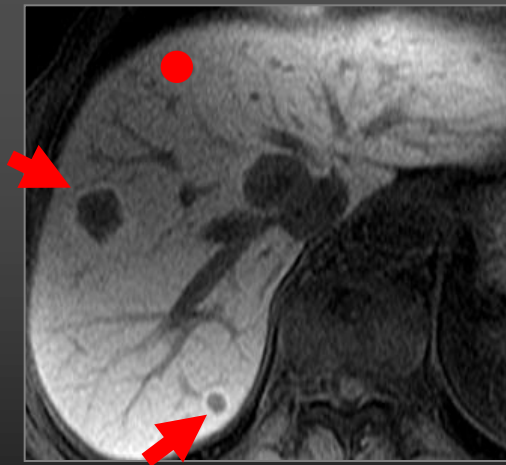

Foie sain : discrètement en hypersignal
Lésions non composée d'hépatocytes
sains : hyposignal (*flèche rouge*)

Voies biliaires



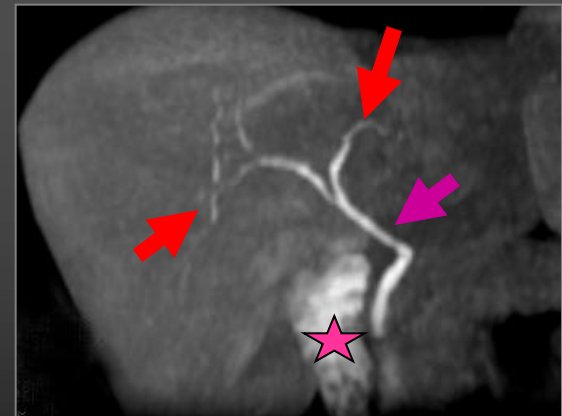

Voies biliaires intrahépatiques (*flèches rouges*)
extrahepatiques (*flèche rose*) et vésicule
opacifiées, apparaissant en hypersignal
Opacification du cadre duodéal (*étoile rose*)

Opacification non invasive des voies biliaires

Conséquences sur le contraste

Séquences pondérées T2

Voies biliaires : Effacement du signal

Opacification non invasive des voies biliaires

Protocole de réalisation

- **Paramètres techniques d'acquisition**

- Séquence **écho de gradient 3D pondérée T1**
 - **Coues fines natives ++++**
 - **Méthodes d'interpolation : zéro filling, ZIP 512**
- Acquisition 2 plans orthogonaux : axial et frontal
 - Reformations de qualité supérieure dans le plan d'acquisition (*voxels non isotropiques*)

- **Délais d'acquisition :**

- Dépend de l'indication ++++
 - **Etude des fuites biliaires** : en cas de volumineux bilome, acquisitions à **60 min**, mais parfois insuffisantes, acquisitions tardives nécessaires à **2H00, voire 3H00**
 - Toutes les autres indications : **délai de 40 à 60 min.**

Opacification non invasive des voies biliaires

Indications

- 1 -Fuites biliaires**
- 2 -Anastomoses bilio digestives**
- 3 -Anastomoses bilio biliaires**
- 4 -Complications des transplantations hépatiques**
- 5 -Cartographie des voies biliaires**
- 6 -Autres applications potentielles**
 - Lésions kystiques des voies biliaires intra et extra hépatiques
 - Perméabilité stent biliaire
 - Anomalies morphologiques et fonctionnelles de la vésicule biliaire
 - Dilatation voie biliaire principale sans obstacle, ictère modéré

Opacification non invasive des voies biliaires

Indications : fuites biliaires

- **Performances diagnostiques**

- Première description perfusion Mn DPDP dans cette indication : Vitellas 2001
- Sensibilité de 86% et une spécificité de 83%
- Intérêts : objective la fuite et son site ++++++
- Acquisitions 3D > 2D
- Délais : acquisitions trop précoces par rapport à la fin de la perfusion de Mn DPDP responsable de faux négatifs
- Acquisitions à 2H00, voire 3H00 parfois nécessaires

Park MS et al. AJR 2004

Aduna et al. Abdom Imaging 2005

Vitellas et al. AJR 2002

Pilleul et al. Gastrointest Endosc 2004

Assaban et al. J Radiol 2006

Opacification non invasive des voies biliaires

Indications : fuites biliaires

Patiente 35 ans

J3 post opératoire cholécystectomie sous coelioscopie

SS-FSE Te eff long (coupe 20 mm)



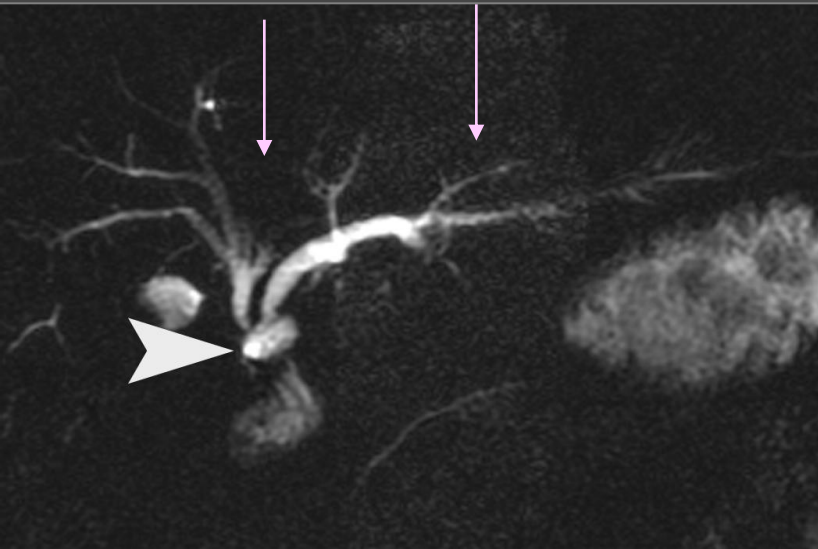

-Dilatation modérée des VBIH sus
hilaires (*finest flèches roses*)

-Lésion liquidienne en regard du hile
(*tête de flèche blanche*)

60 min après perfusion de Mn DPDP



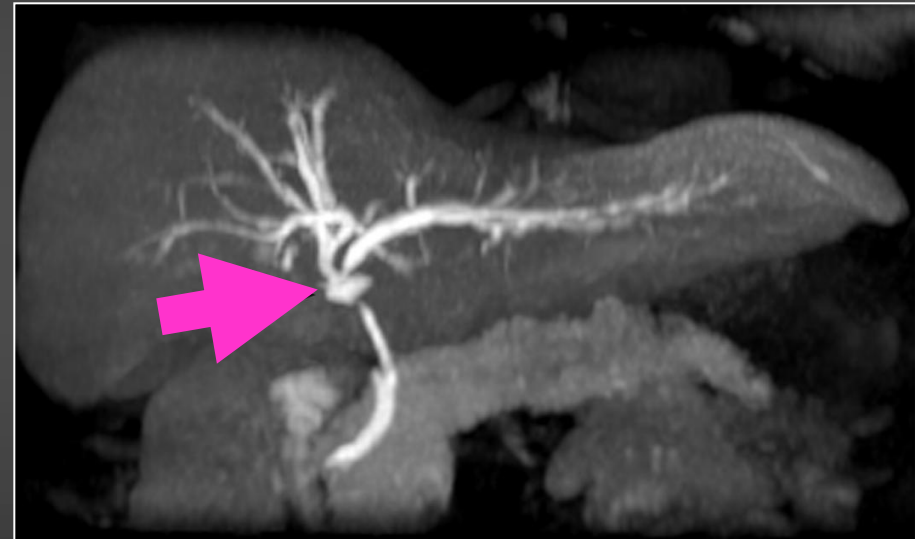

3D écho de gradient T1

Reconstruction frontale 5 mm

Opacification de la lésion liquidienne
(*flèche rose*)

Opacification non invasive des voies biliaires

Indications : fuites biliaires

Même Patiente que précédemment
J5 post opératoire, douleurs abdominales

3D FSE T2- reformation frontale



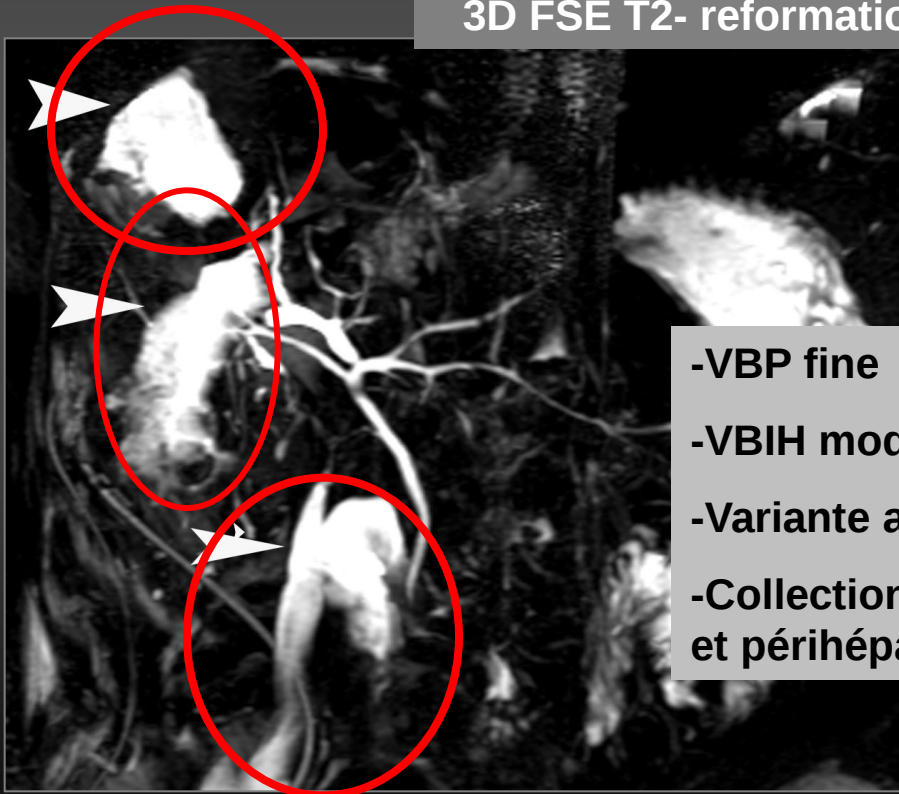

- VBP fine
- VBIH modérément dilatées
- Variante anatomique segment IV
- Collections en regard du site opératoire et périhépatique

Opacification non invasive des voies biliaires

Indications : fuites biliaires

Même patiente : J5 post opératoire

3D FSE T2- reformation frontale



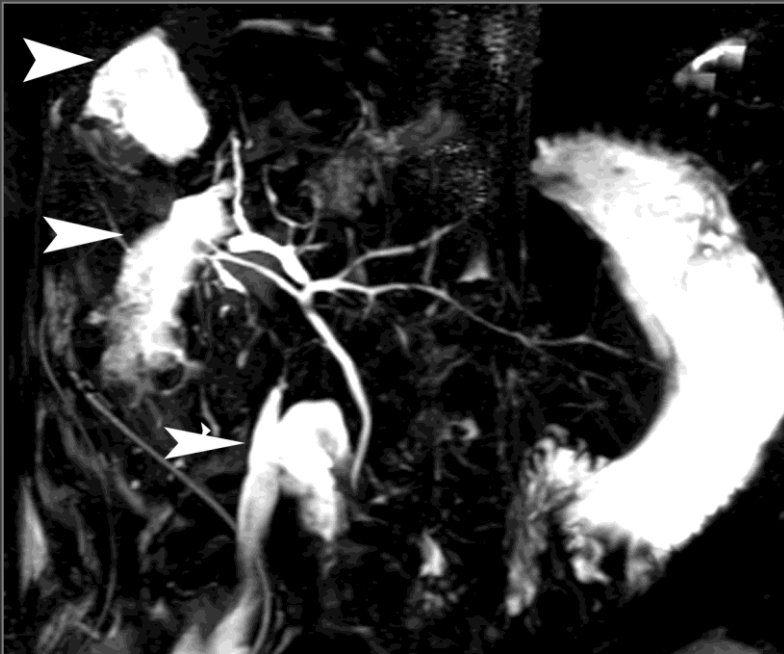

60 min après perfusion de Mn DPDP



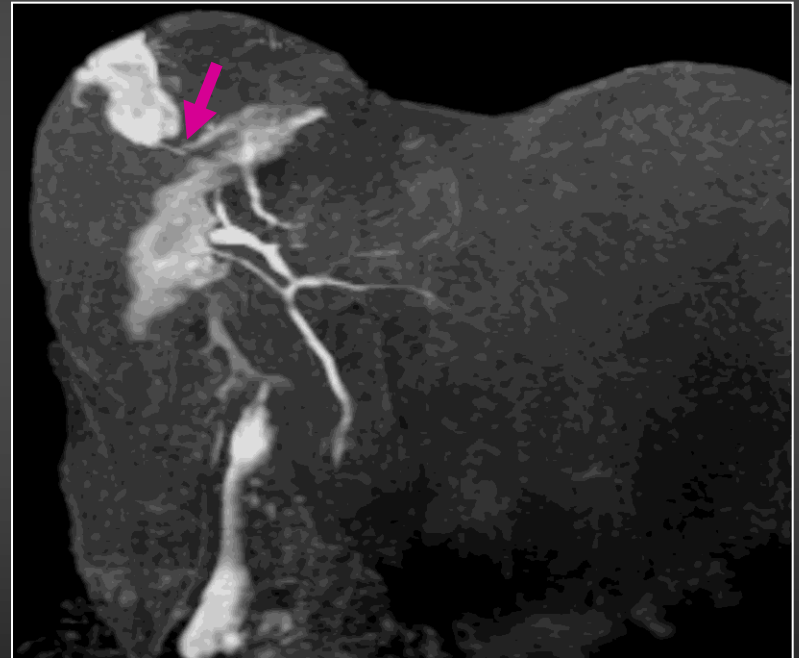

Opacification des collections individualisables sur la 3D FSE T2 : plaie per opératoire d'une petite voie biliaire du segment VIII (flèche rose)

Opacification non invasive des voies biliaires

Indications : anastomoses bilio digestives

- **Performances diagnostiques :**

- **Hottat et al. AJR 2005 : anastomoses avec Mn DPDP analysées dans tous les cas**

- Séquences fortement pondérées T2 : sen 85%
- Séquences avec Mn DPDP : sen 100%

En comparaison avec la cholangiographie transhépatique

- Séquences fortement pondérées T2 : Sen 50%,Sp 57%
- Séquences avec Mn DPDP : Sen 100%; Sp 100%

Opacification non invasive des voies biliaires

Indications : anastomoses bilio digestives

Patient 65 ans

Antécédent de duodénopancréatectomie céphalique avec anse en Y

Après perfusion de Mn DPDP



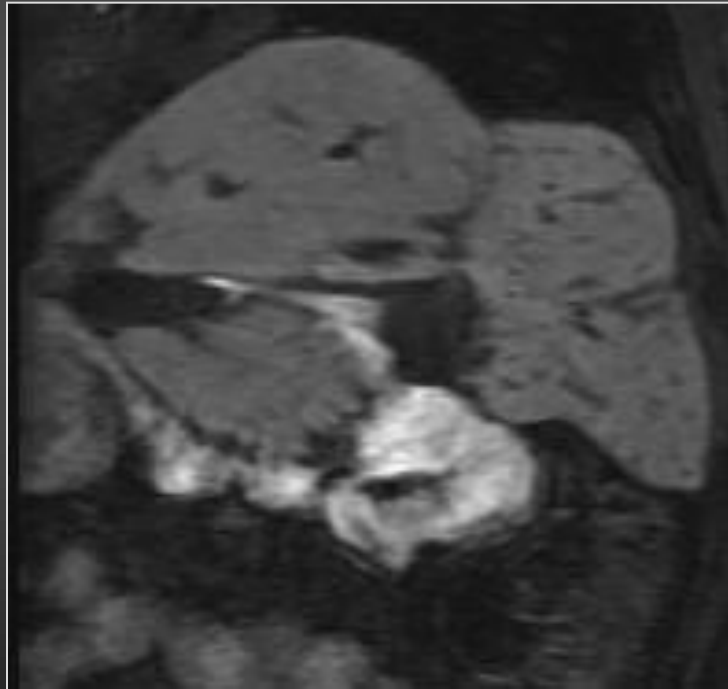

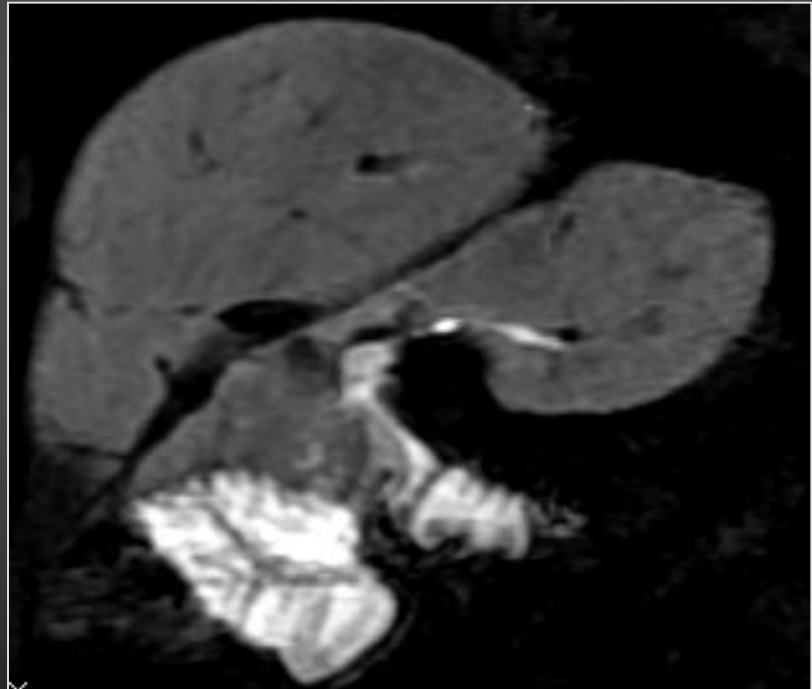

Aspect normal de la double anastomose

Opacification du cadre duodénal

Interprétation IRM Voies Biliaires

Les erreurs facilement évitables

- **A connaître :**

- Chirurgie sur voies biliaires ?
- Cholécystectomie ?
- Sphinctérotomie endoscopique ?

- **Erreurs facilement évitables**

- Aérobie
- Clip de cholécystectomie
- Empreinte de la branche droite de l'artère hépatique

Les erreurs facilement évitables

Interprétation : Points névralgiques

Parois
Vésicule



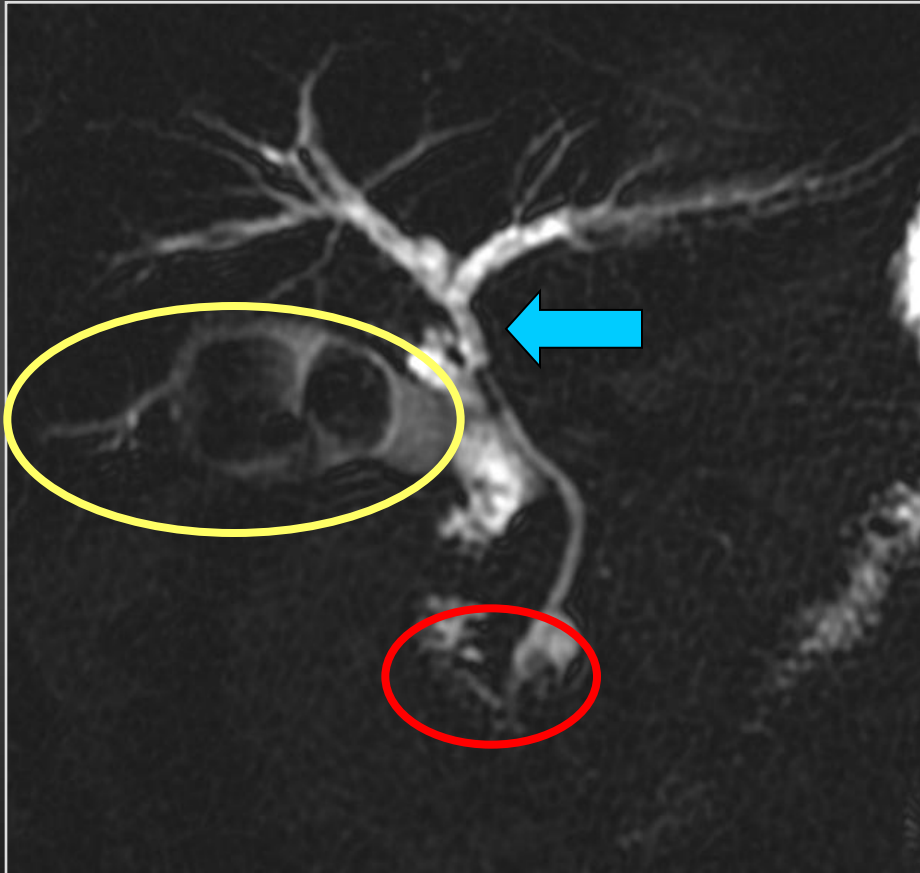

Canal hépatique
commun

Ampoule

Les erreurs facilement évitables

« Fausse sténose » canal hépatique commun

Aérobilie

Frontales



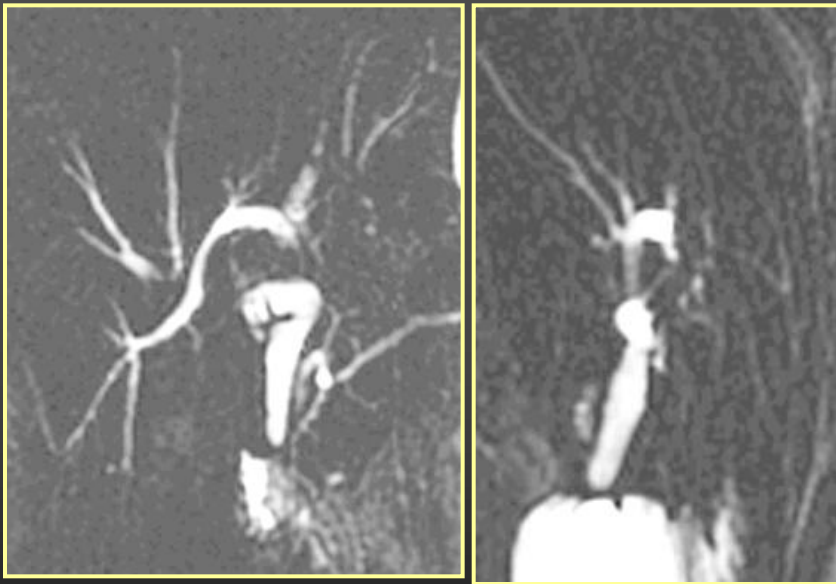

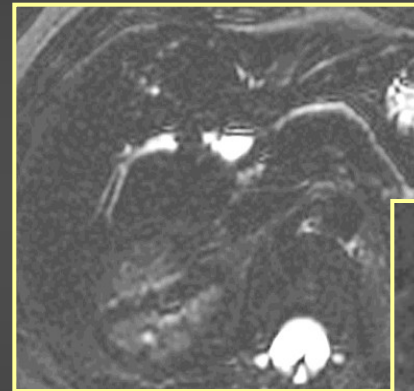

Sag.



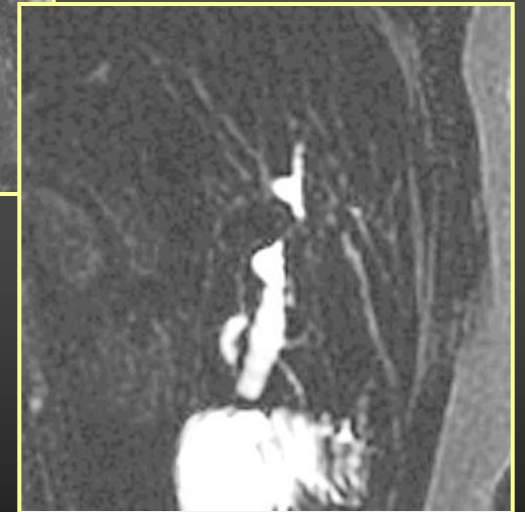

Les erreurs facilement évitables

« Fausse sténose » canal hépatique commun

Aérobilie

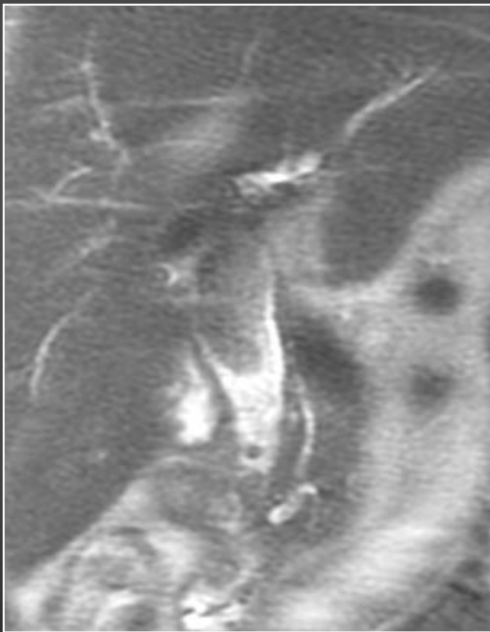

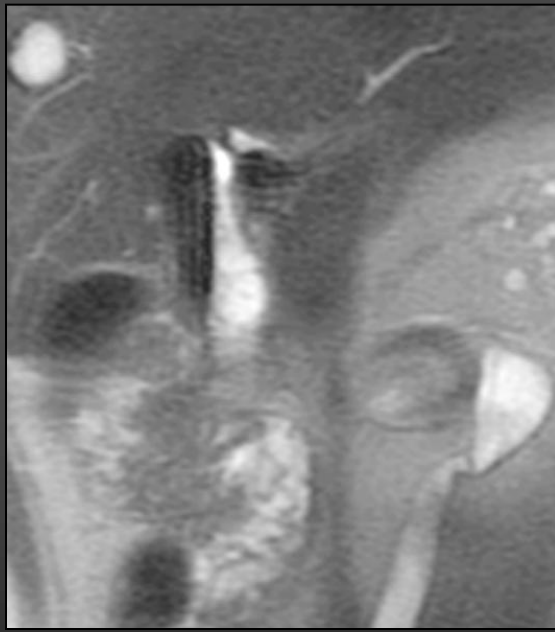

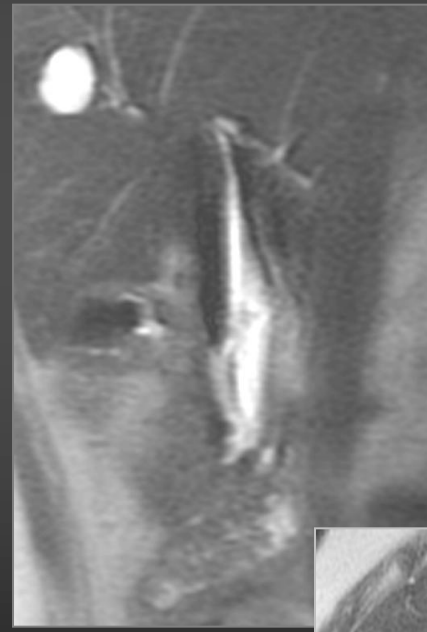

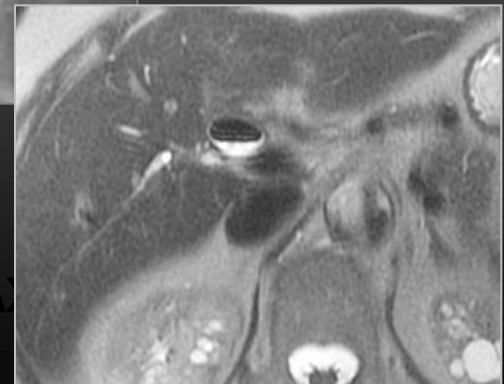

A

Les erreurs facilement évitables

« Fausse sténose » canal hépatique commun

Empreinte de la branche droite de l'artère hépatique



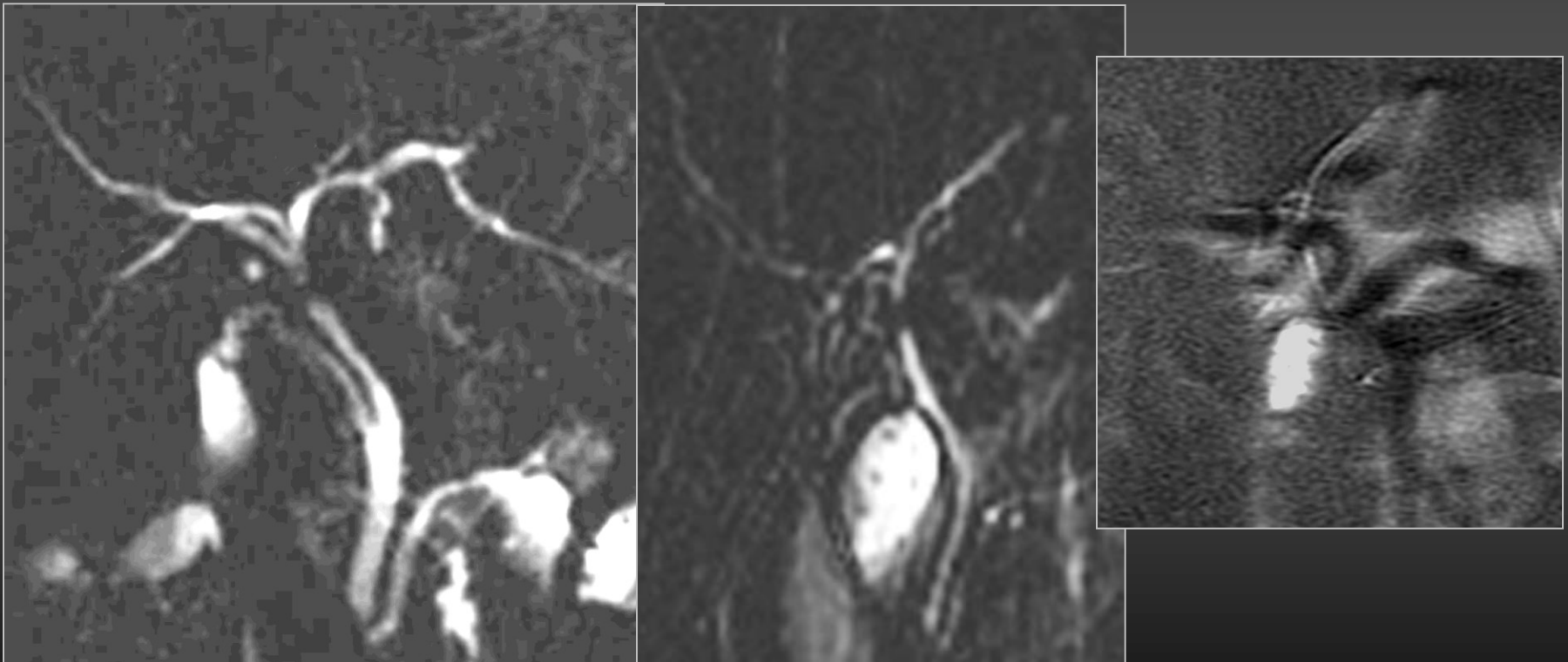

Les erreurs facilement évitables

« Fausse sténose » canal hépatique commun

Empreinte de la branche droite de l'artère hépatique



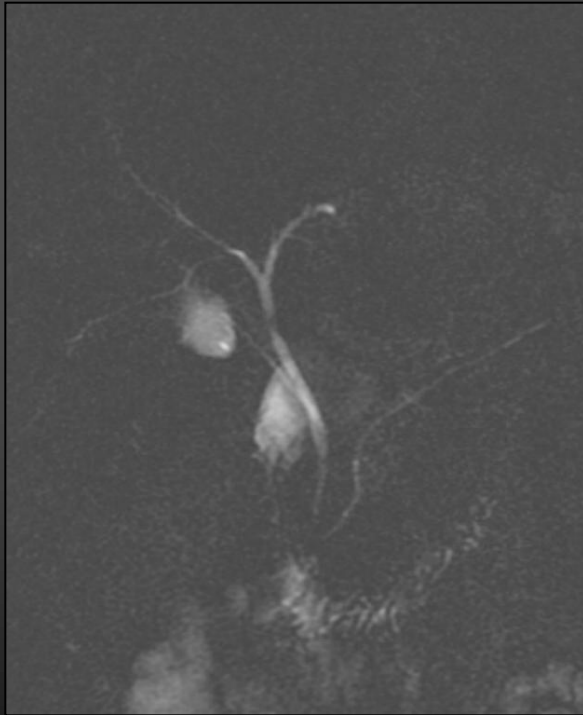

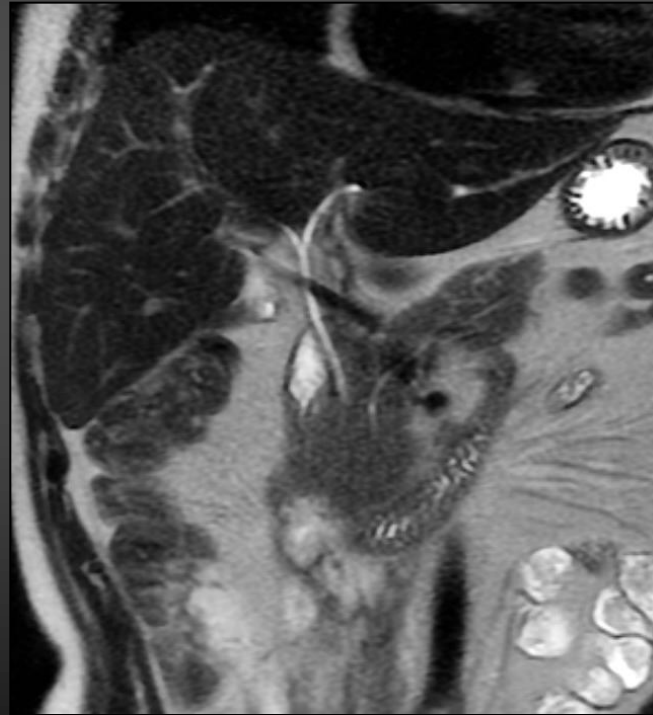

Les erreurs facilement évitables

« Fausse sténose » convergence

Clip métallique (post cholécystectomie)



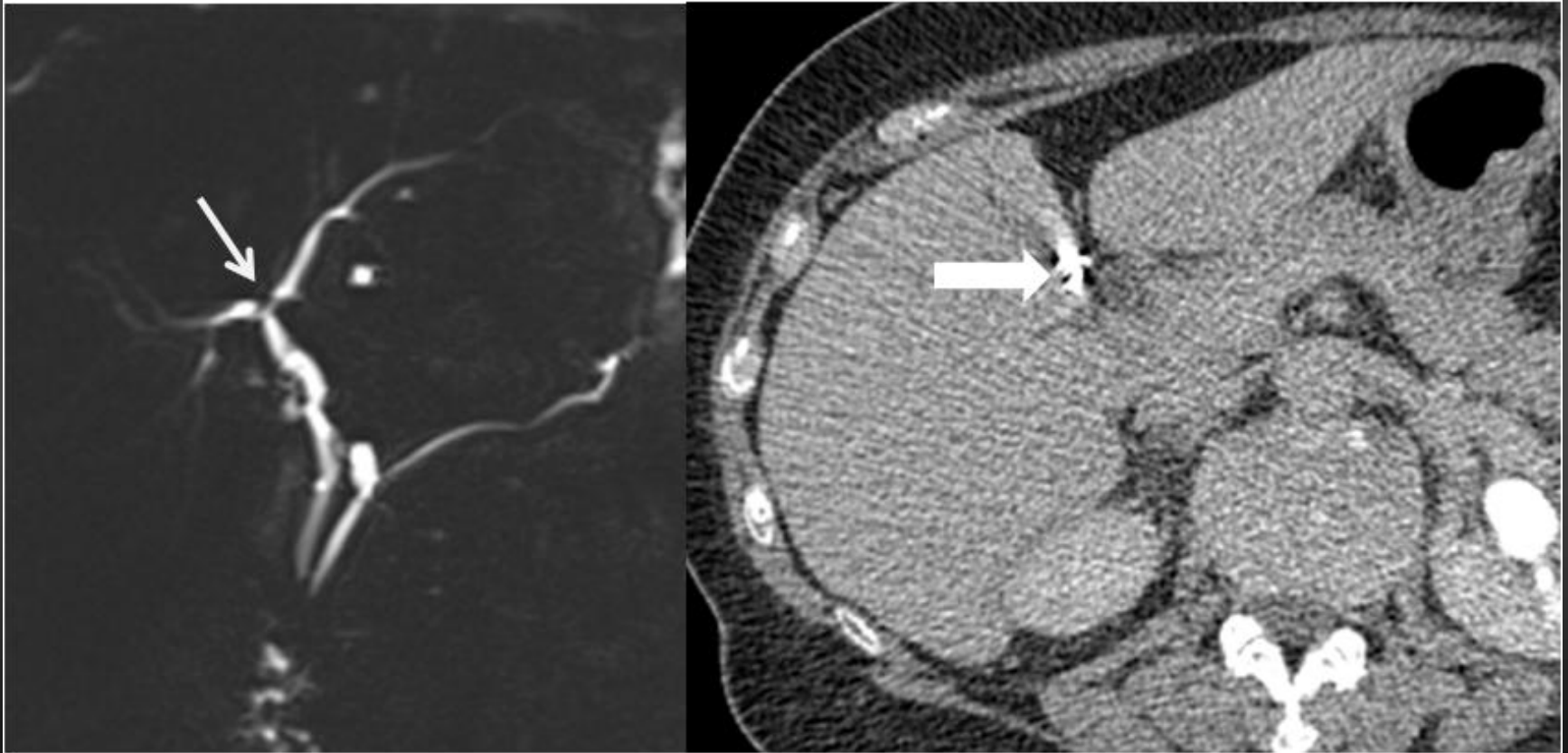

Les erreurs facilement évitables

- Etapes de l'interprétation
 - Analyser vésicule
 - Insertion canal cystique
 - Aspect VBP et VBIH
 - Analyser le canal pancréatique principal
 - Analyser l'environnement

Parois
Vésicule



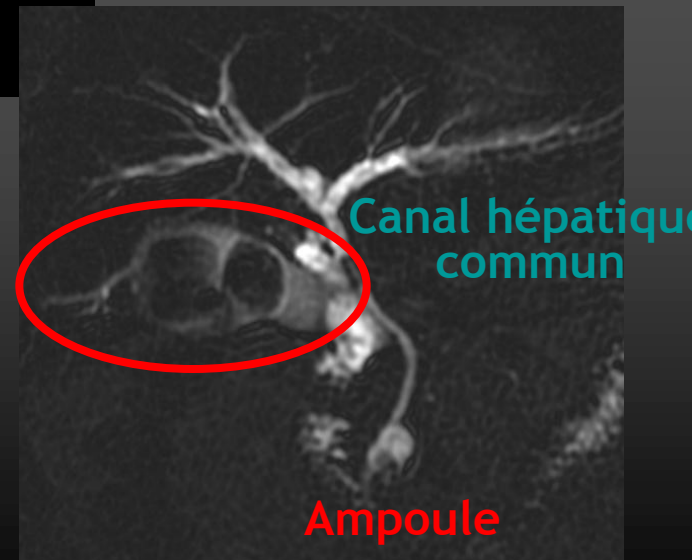

Les points névralgiques

Interprétation

Parois
Vésicule



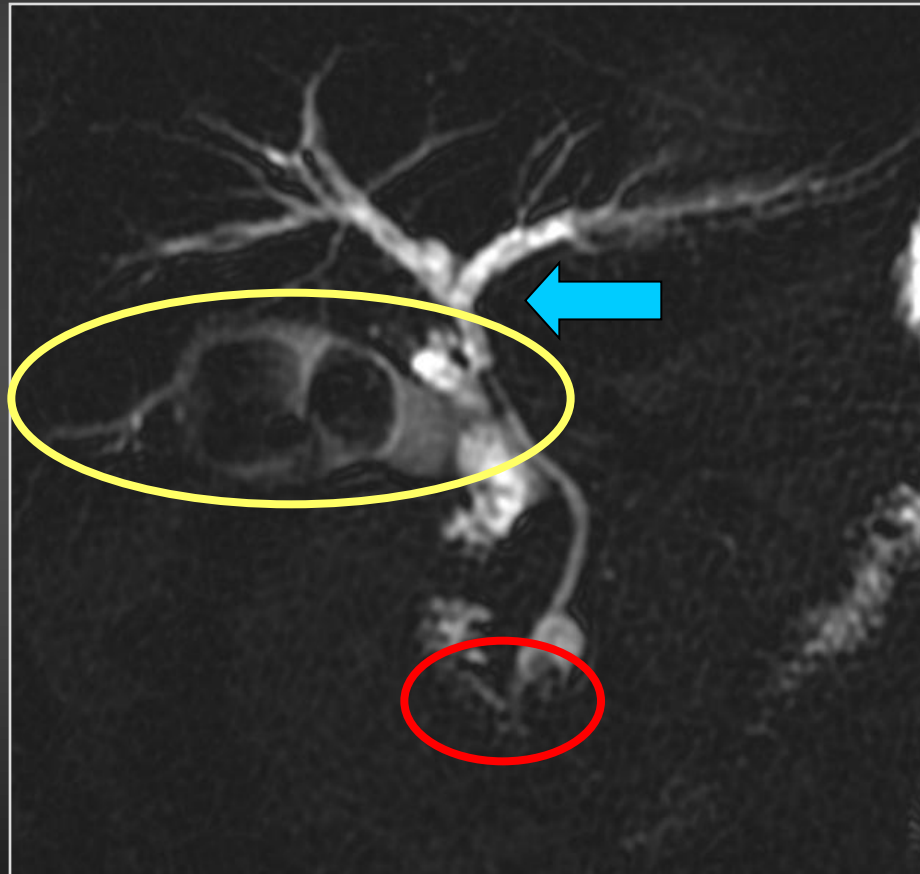

Canal hépatique
commun

Ampoule

Les points névralgiques

1-Parois vésiculaires

Patient à JEUN +++

Distension vésiculaire pour analyse des parois



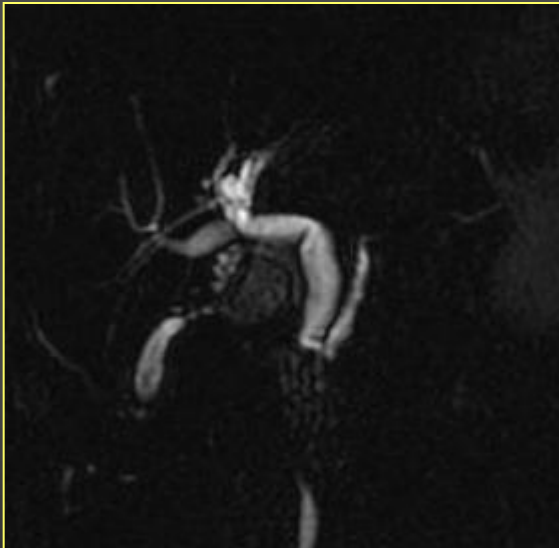

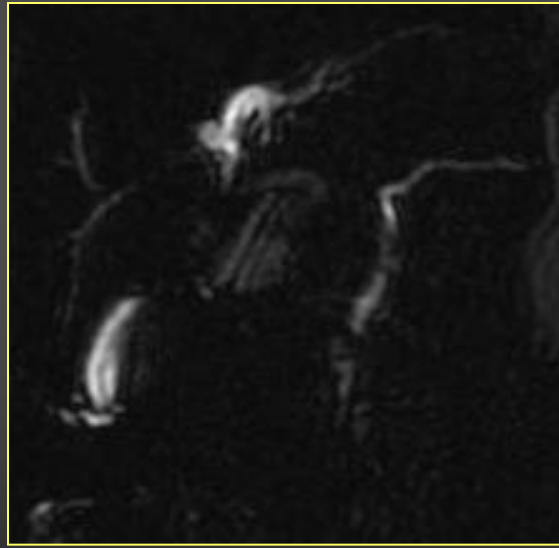

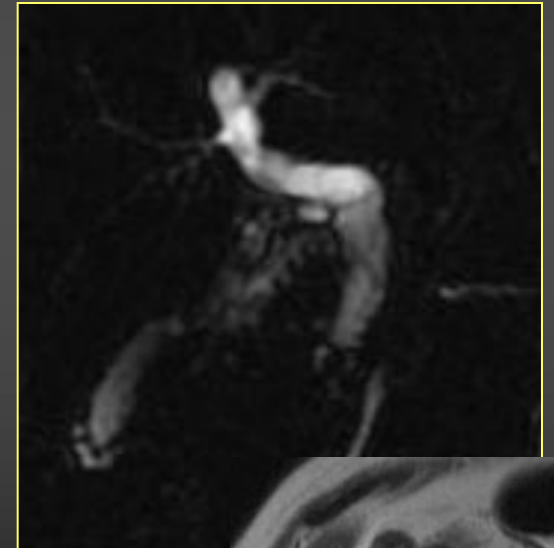

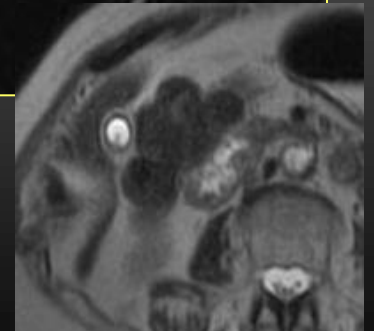

Adénomyomatose du fundus

Les points névralgiques

1-Parois vésiculaires



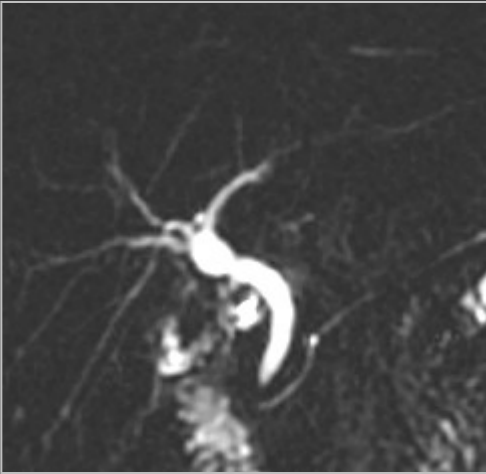

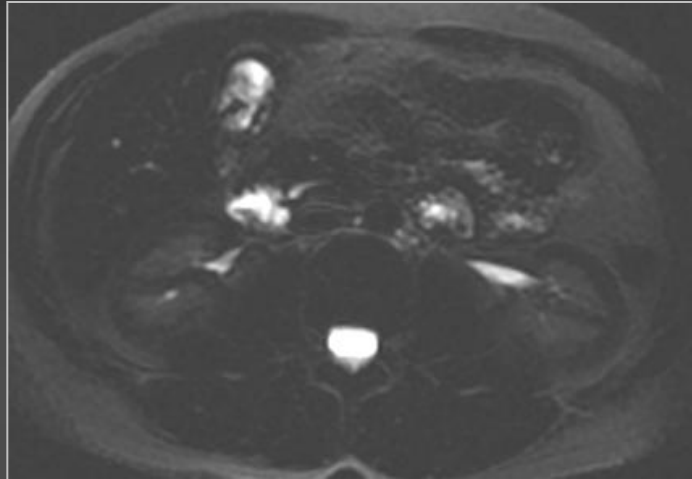

- Homme , 40 ans
- Douleurs hypochondre droit
- Cytolyse et cholestase modérées



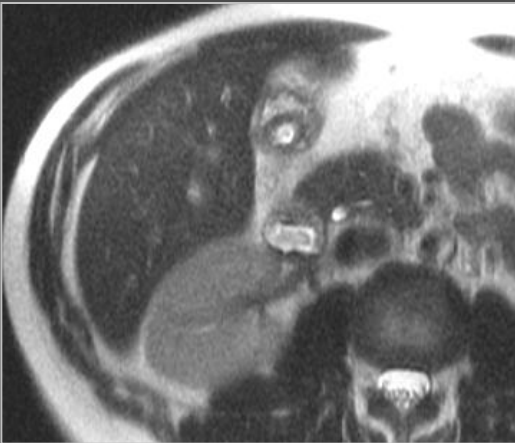

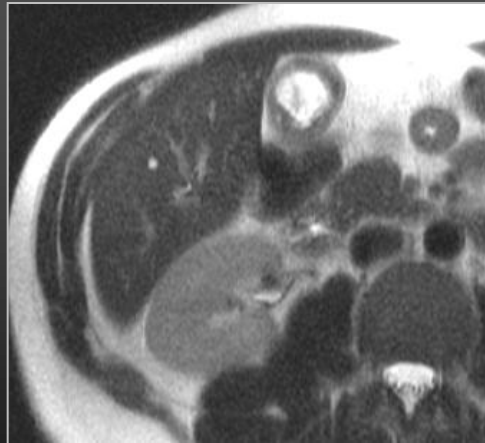

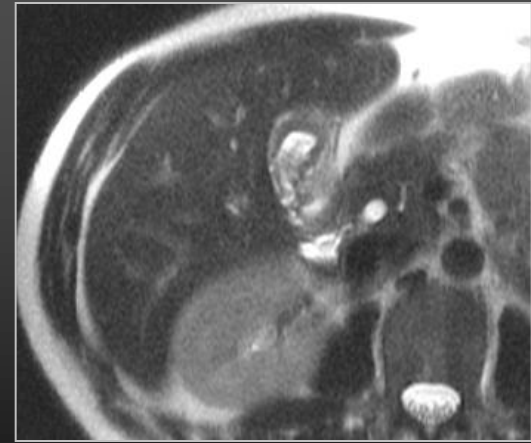

Carcinome panvésiculaire

Les points névralgiques

1-Parois vésiculaires



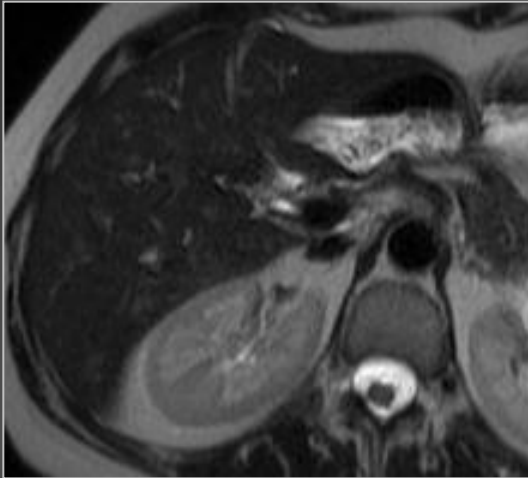

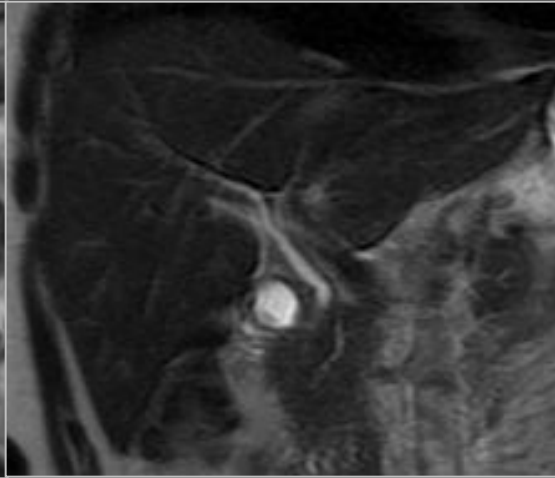

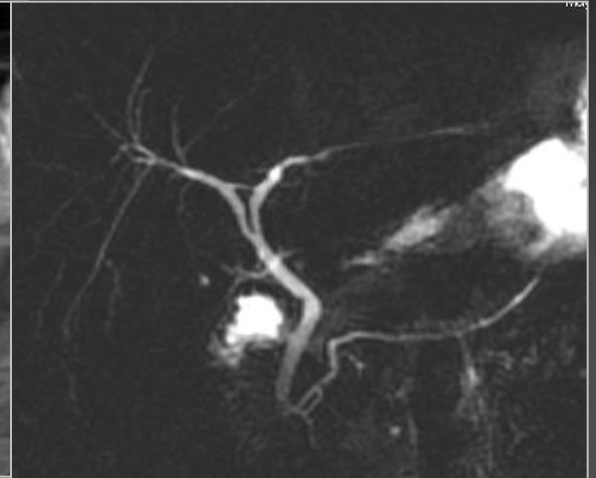

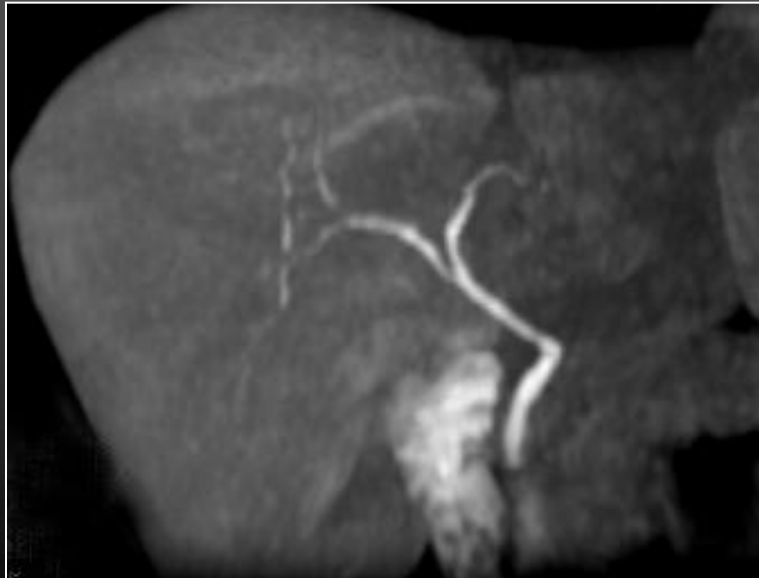

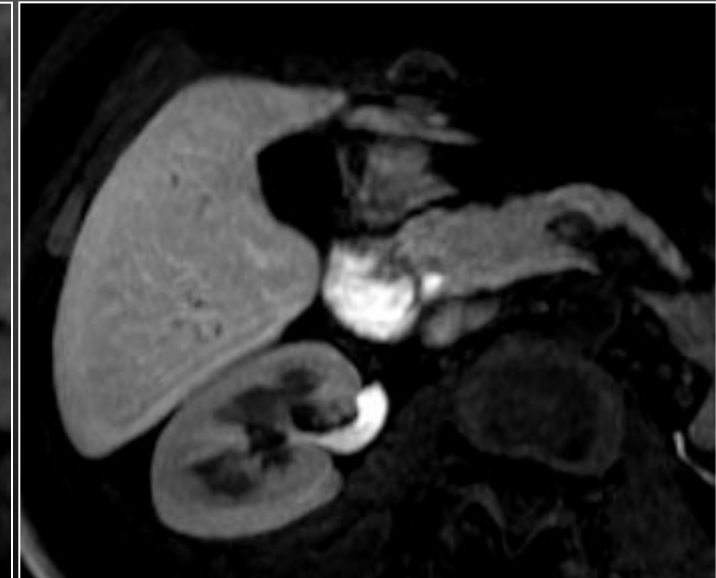

Les points névralgiques

2-L'insertion du canal cystique

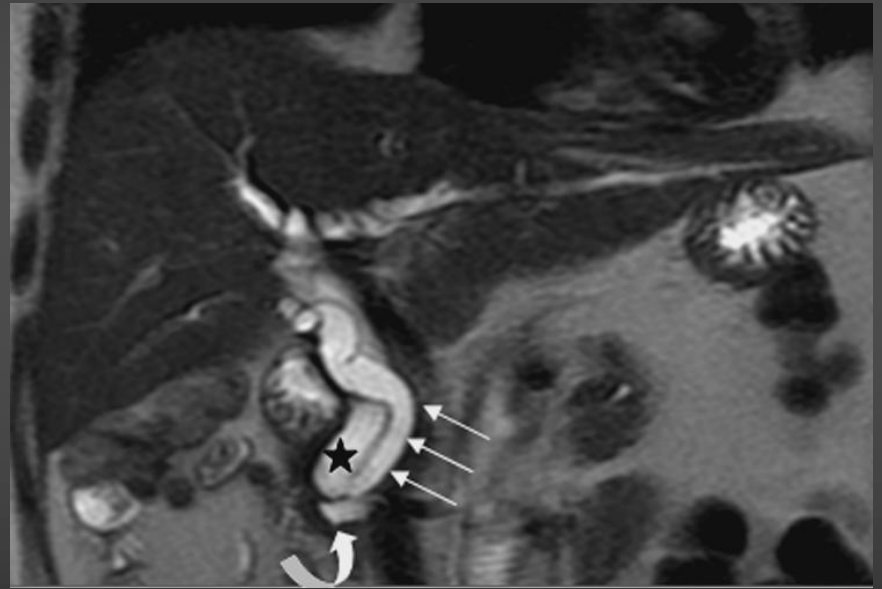

Les points névralgiques

2-L'insertion du canal cystique

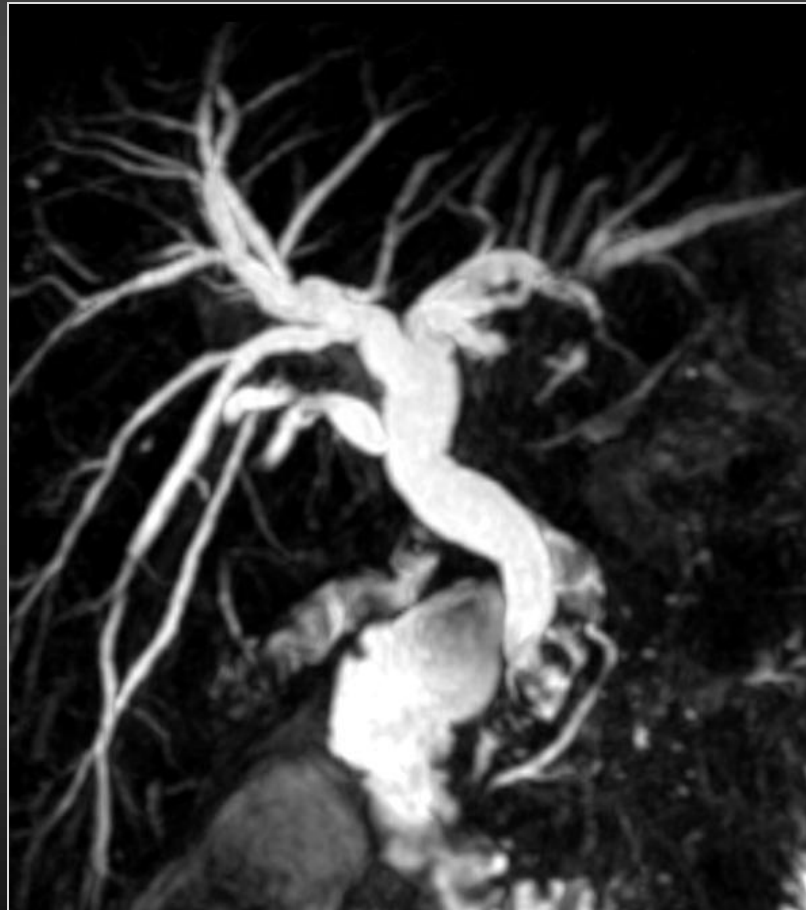

2-L'insertion du canal cystique



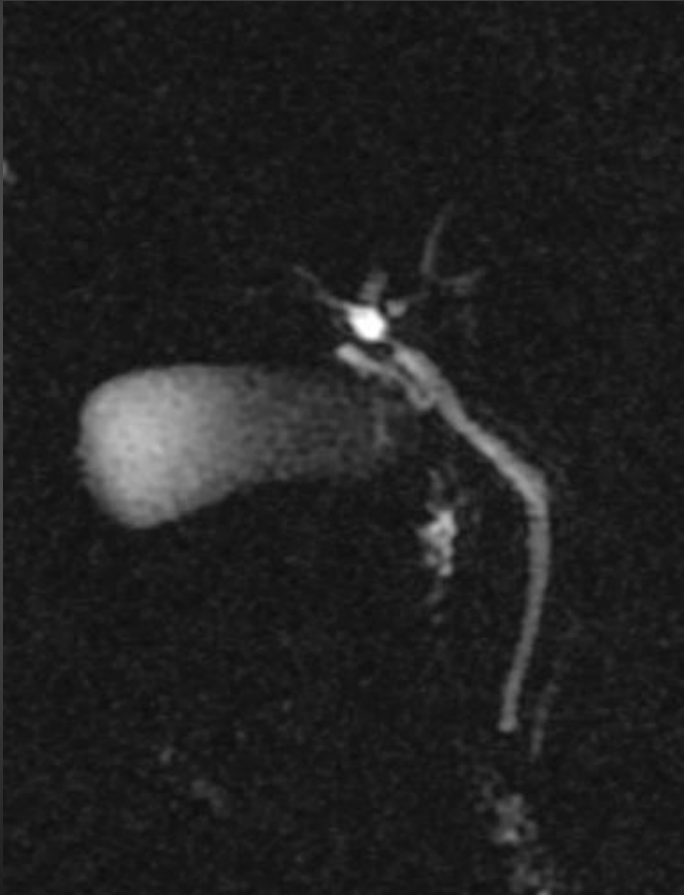

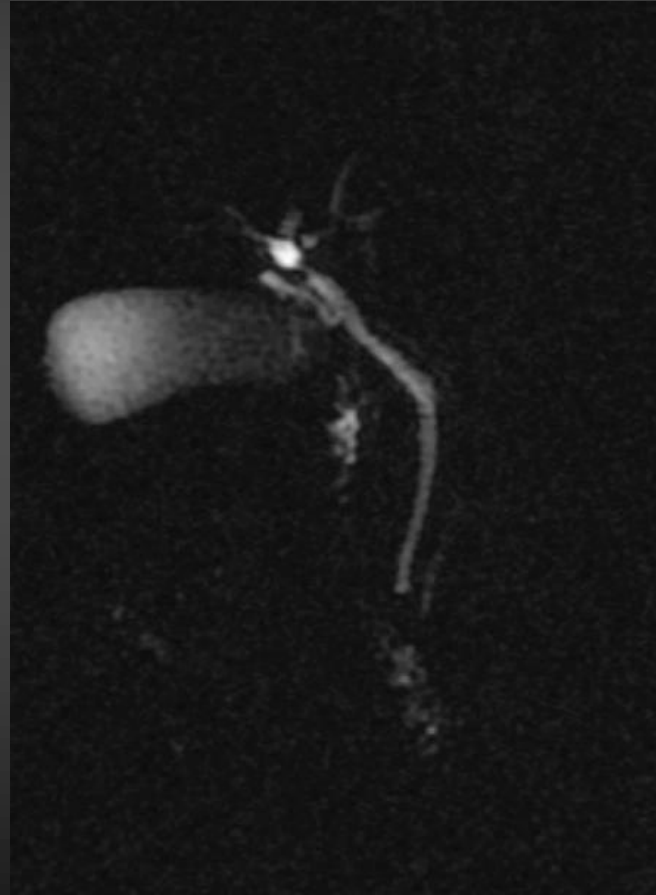

Les points névralgiques

2-L'insertion du canal cystique



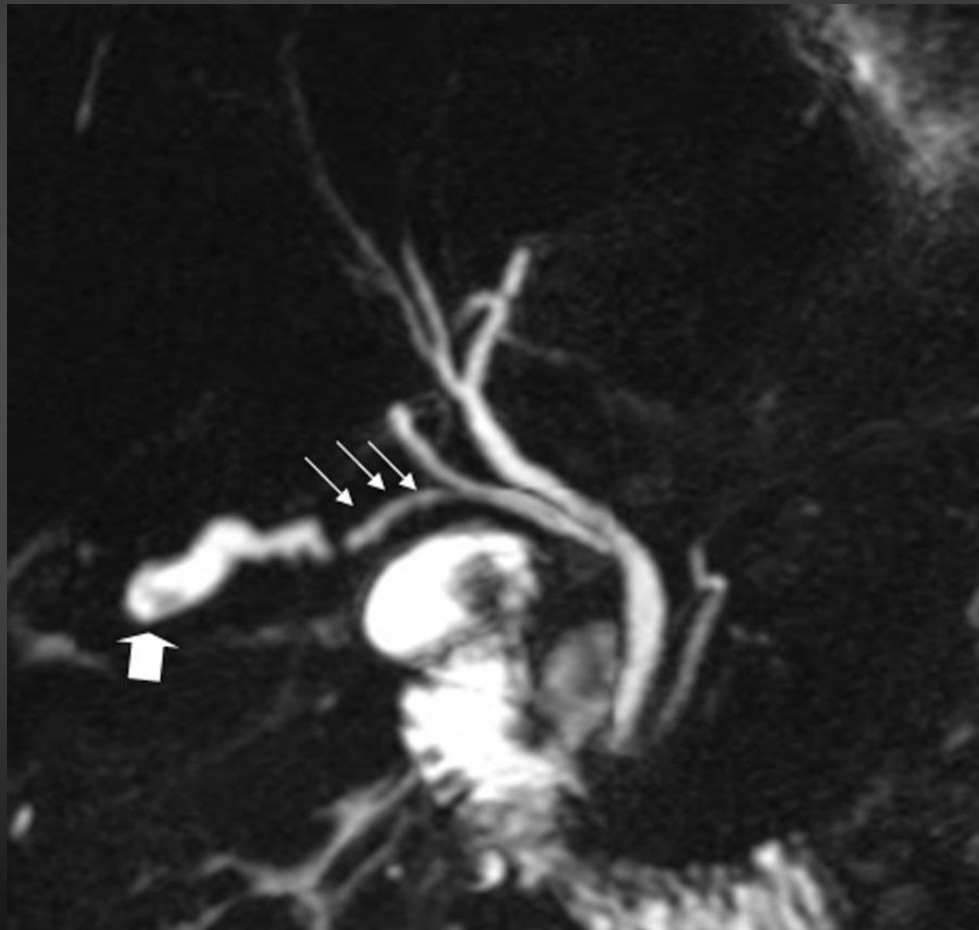

Les points névralgiques

3-Le segment ampullaire



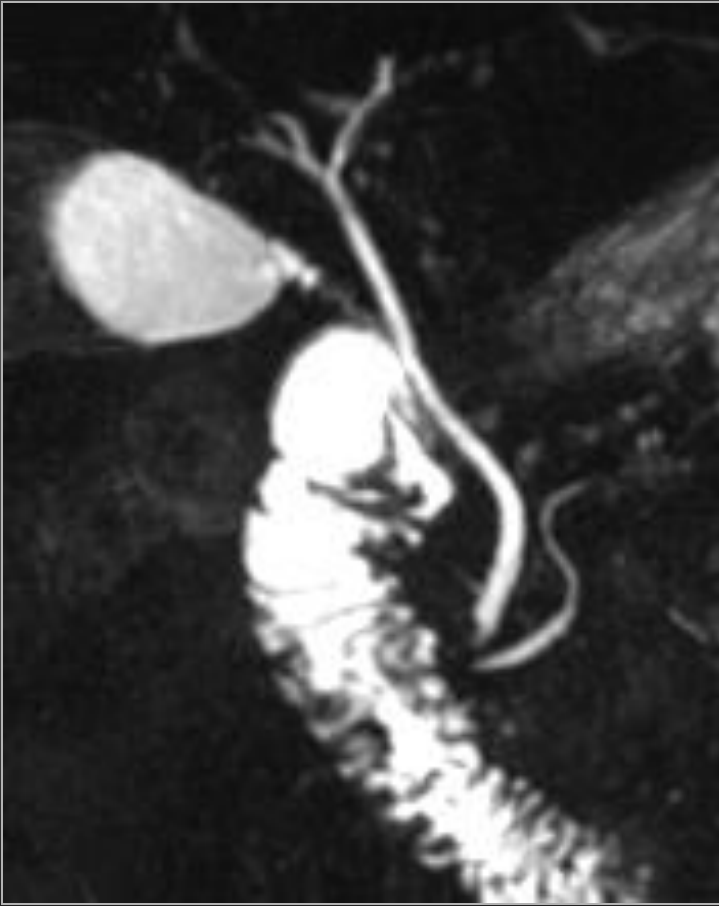

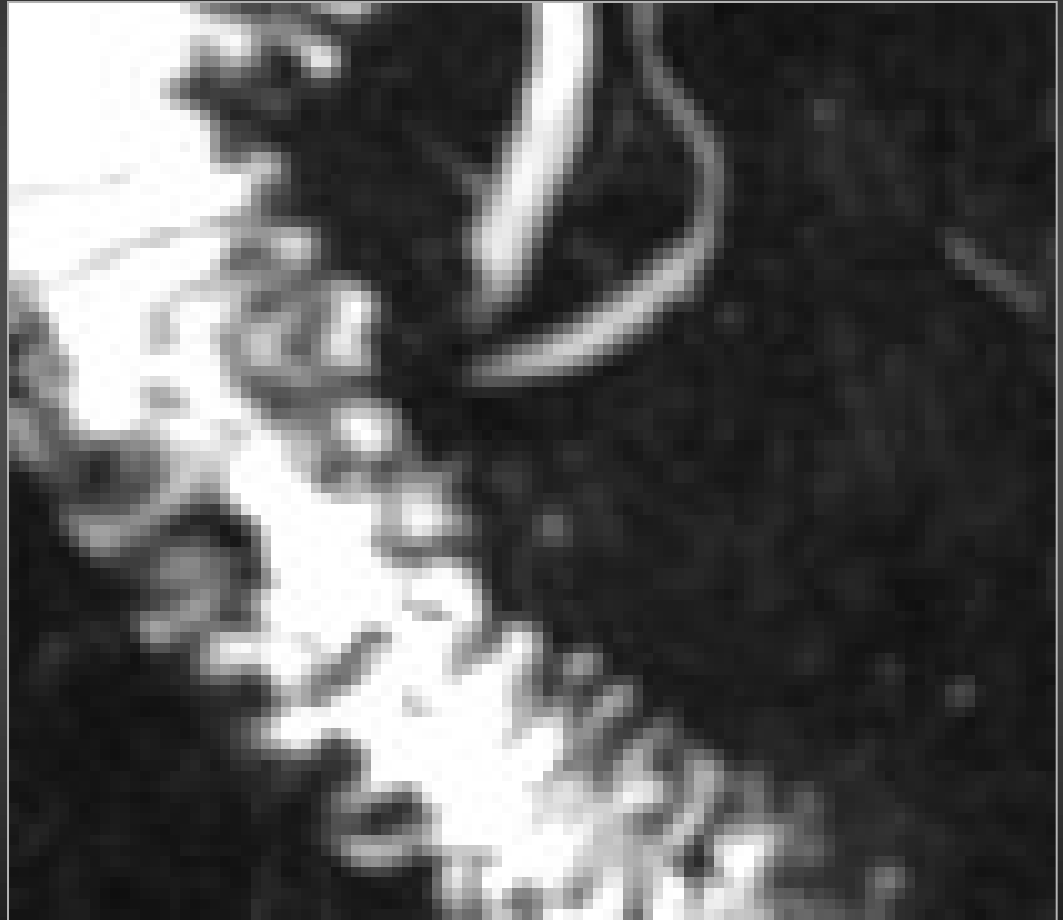

Les points névralgiques

- Femme, 60 ans
- Douleurs hypochondre droit
- Suspicion colique hépatique

3-Analyse du canal pancréatique principal



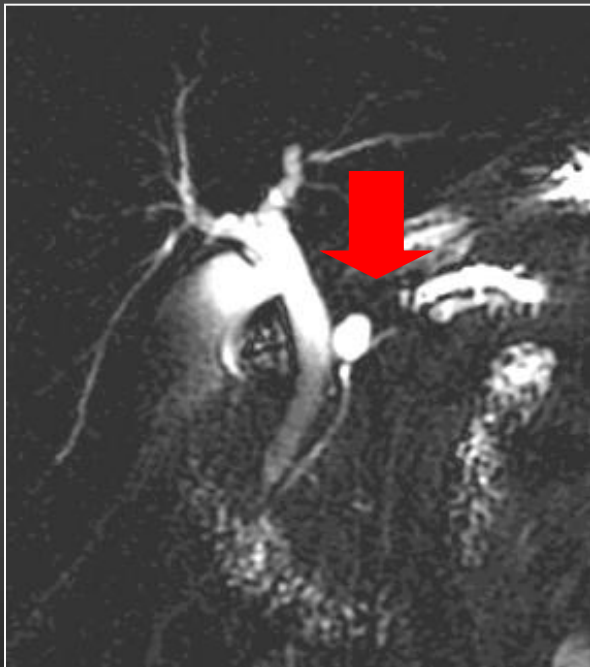

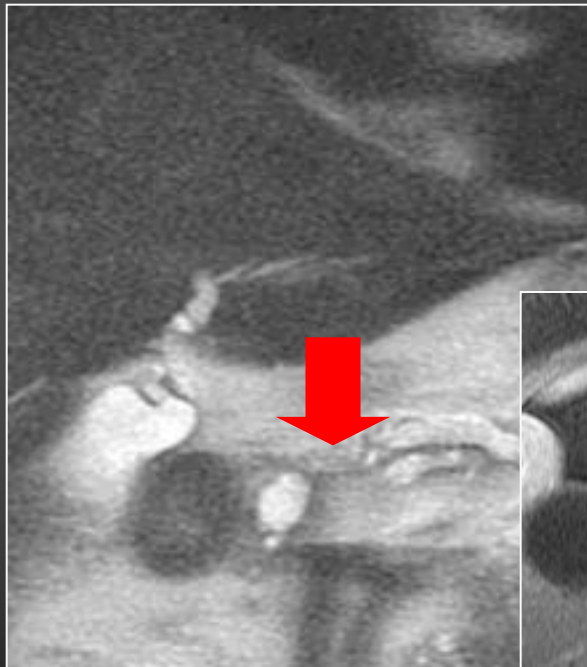

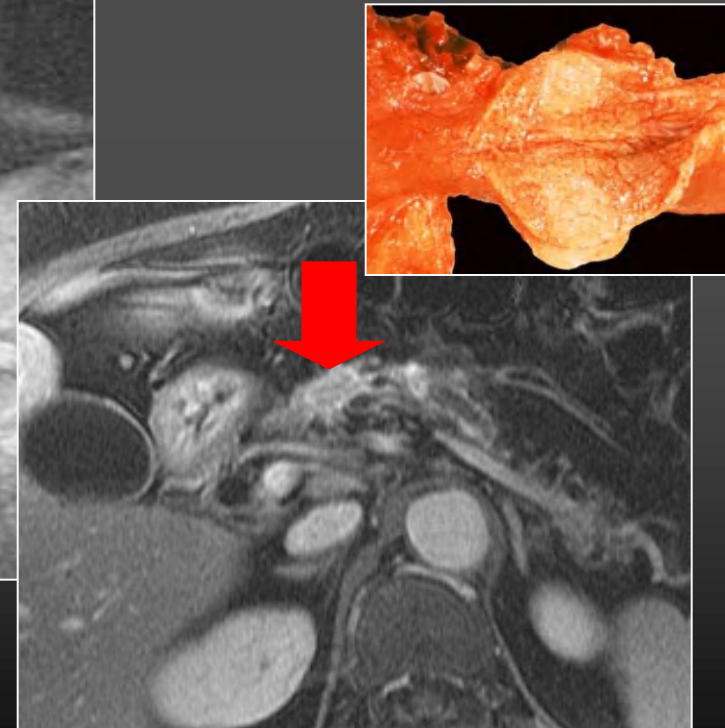

**Adénocarcinome
pancréas corporeal**

Les variantes anatomiques

Canal hépatique droit aberrant



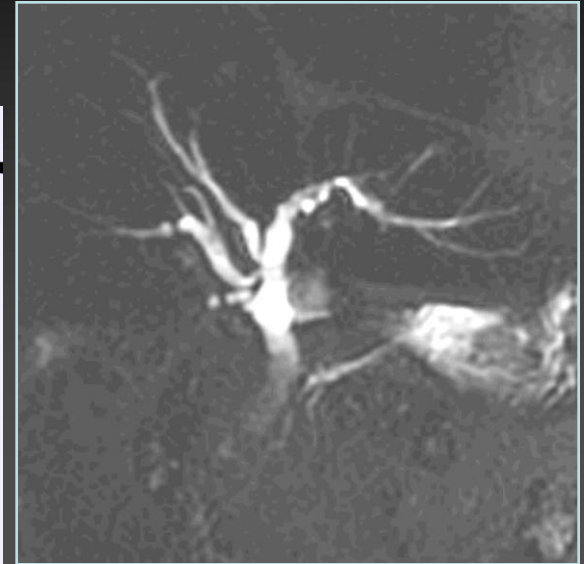

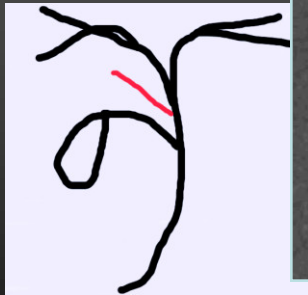

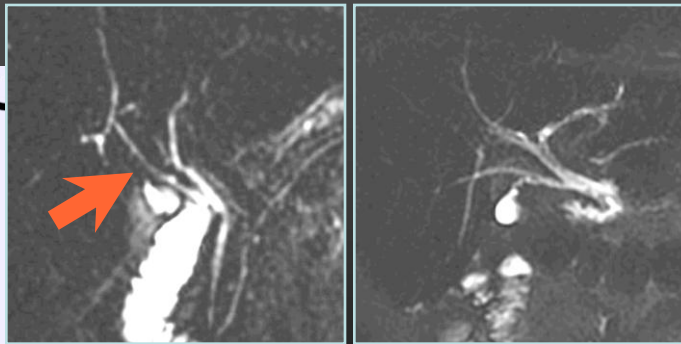

Canal hépatique droit accessoire

Les variantes anatomiques

Diverticule parapapillaire



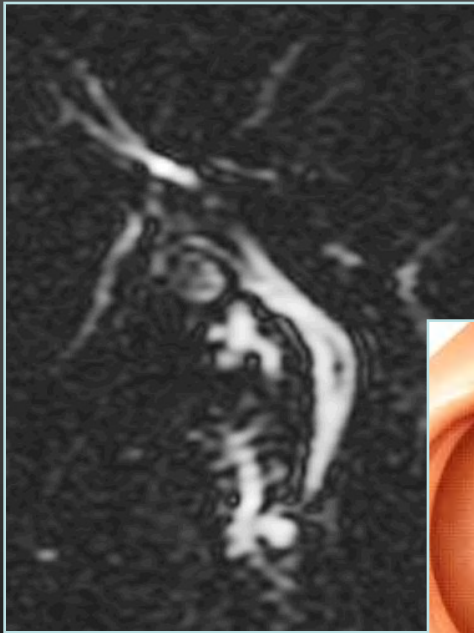

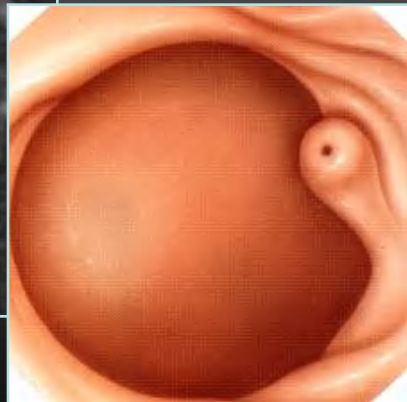

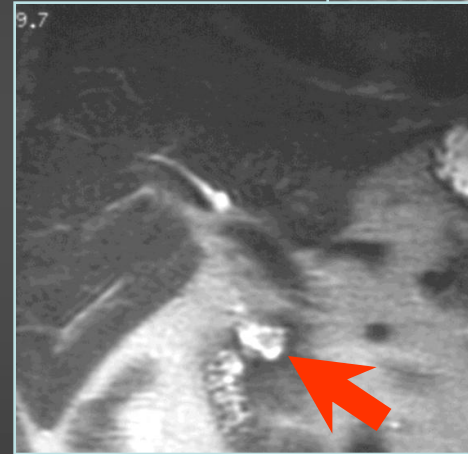

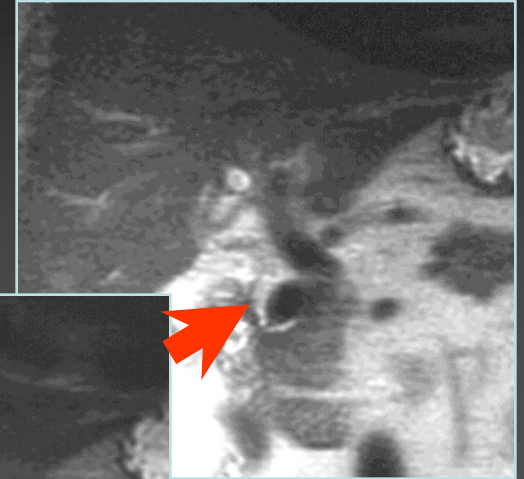

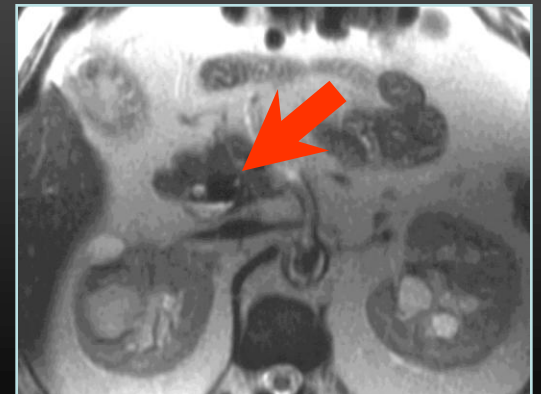

L'analyse sémiologique

Bénigne



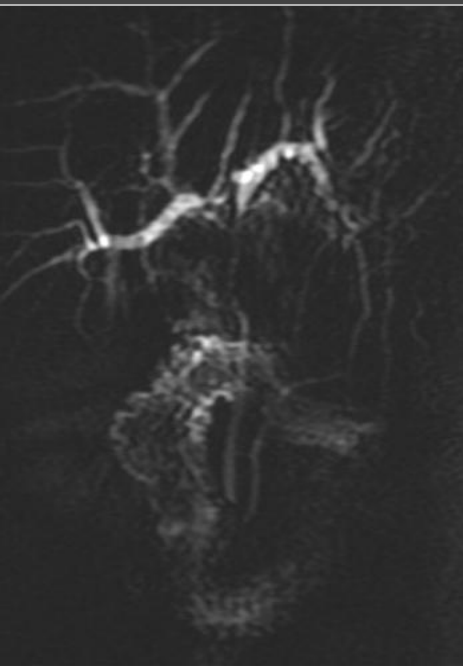

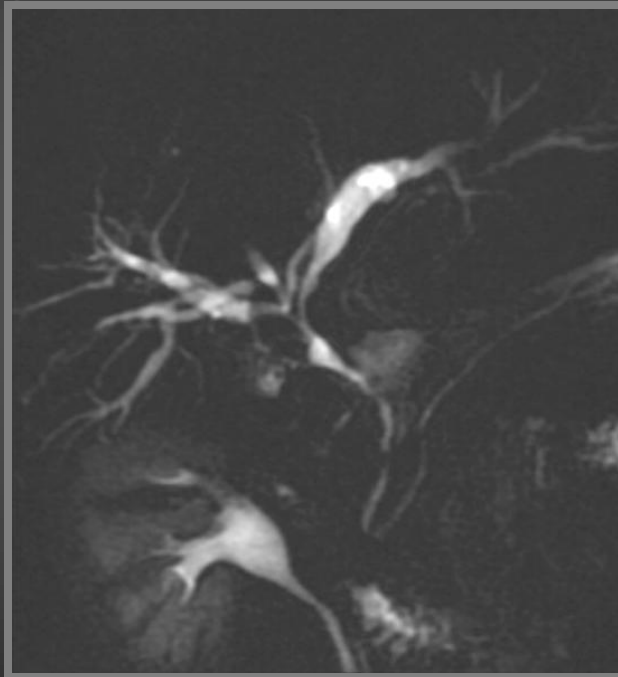

Maligne



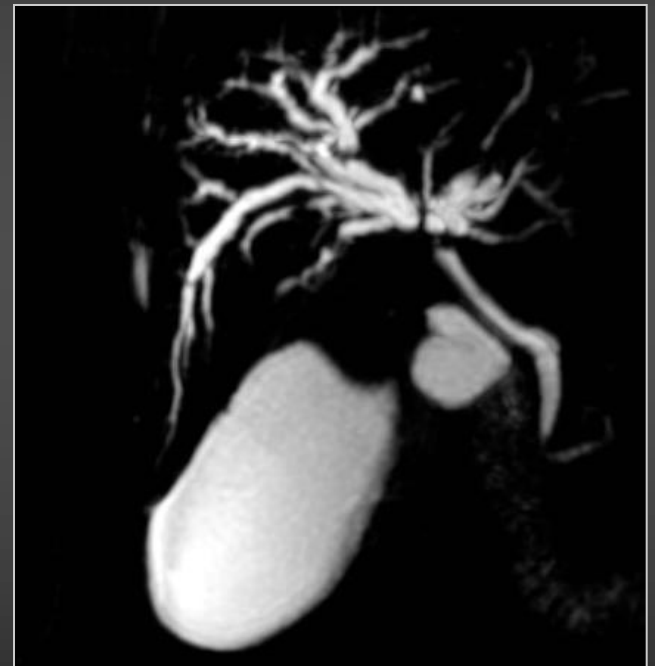

L'analyse sémiologique



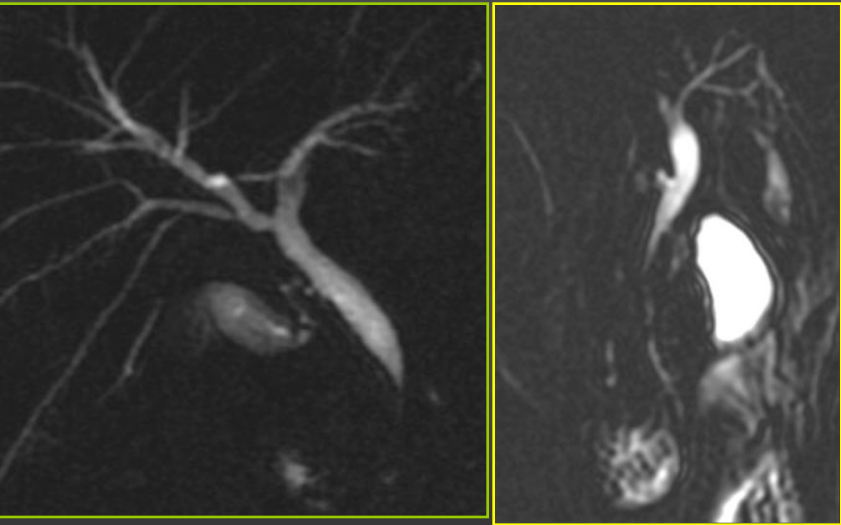

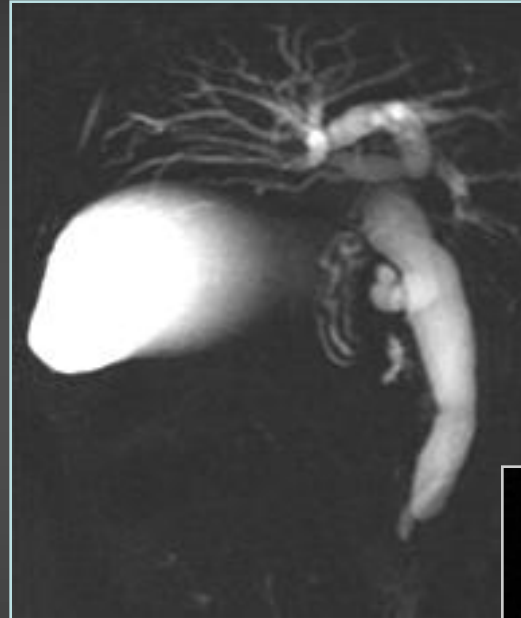

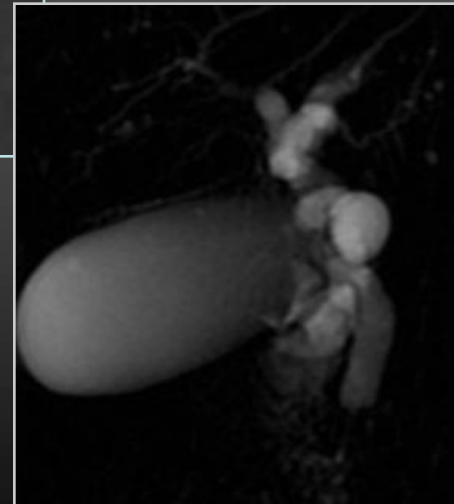

L'analyse sémiologique



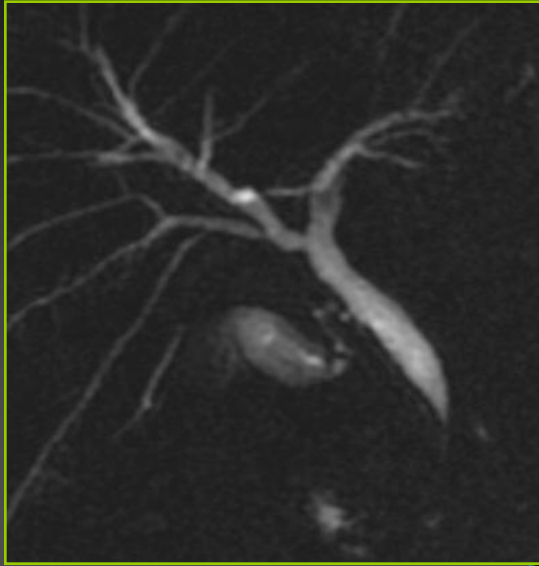

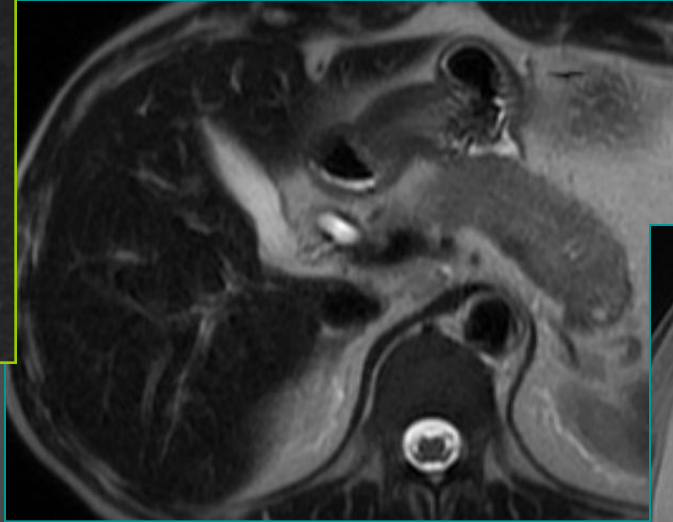

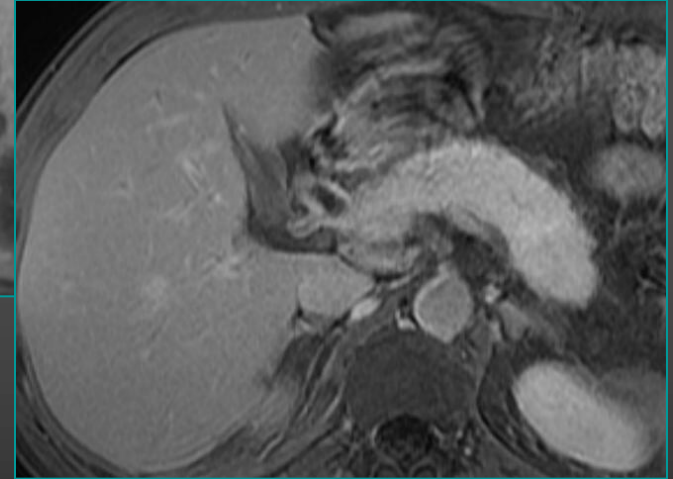

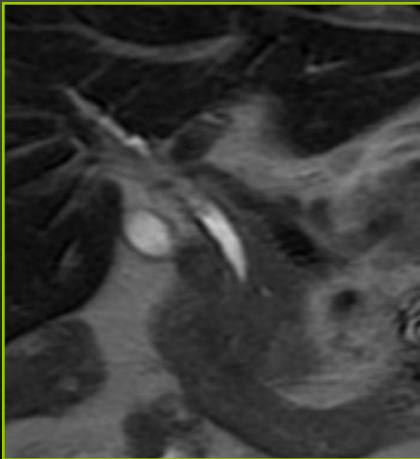

Pancréatite auto-immune

Plan

- **Protocole d'exploration, erreurs facielment évitables, bases de l'interprétation**
- **Pathologies bénignes des VB**
 - Maladie lithiasique
 - Dilatations kystiques de la VBP
 - Cholangiopathies
- **Pathologies malignes des VB**

Pathologie bénigne des VB

Maladie lithiasique des voies biliaires

- **Maladie lithiasique de la voie biliaire principale**
- **Maladie lithiasique des voies biliaires intrahépatiques**

Maladie lithiasique de la VBP

- Deux types de calculs
 - Cholestéroliques
 - Pigmentaires bruns et noirs
- Cholangio IRM : à réaliser dès qu'une migration lithiasique est suspectée
- Echographie : calculs vésiculaires ++++++
- Scanner peut éventuellement être proposé mais n'a de valeur que positif
 - Limite : Calculs cholestéroliques isodenses à la bile

I. Lithiase de la VBP



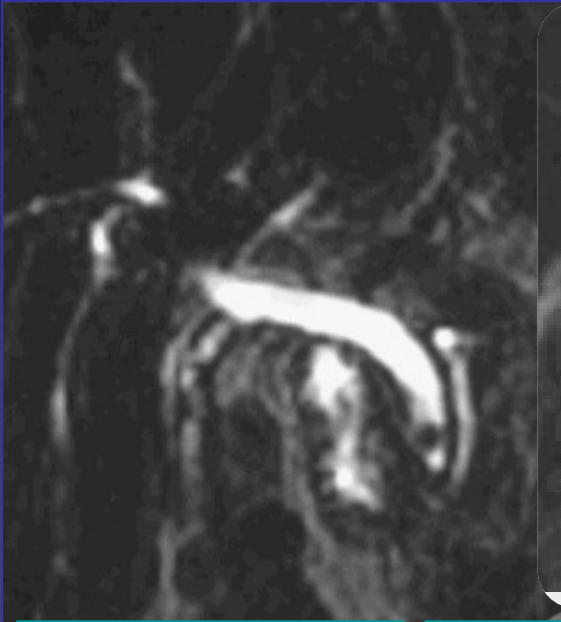

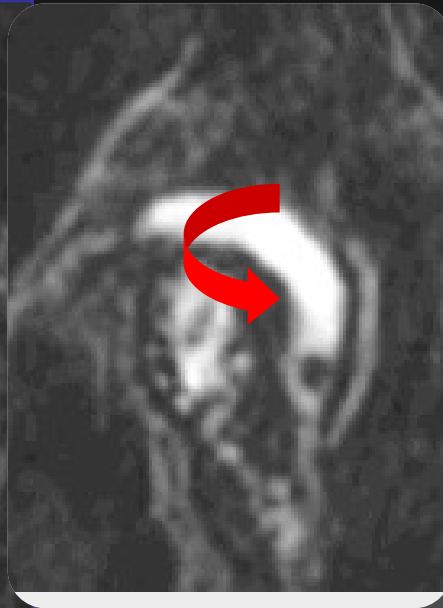

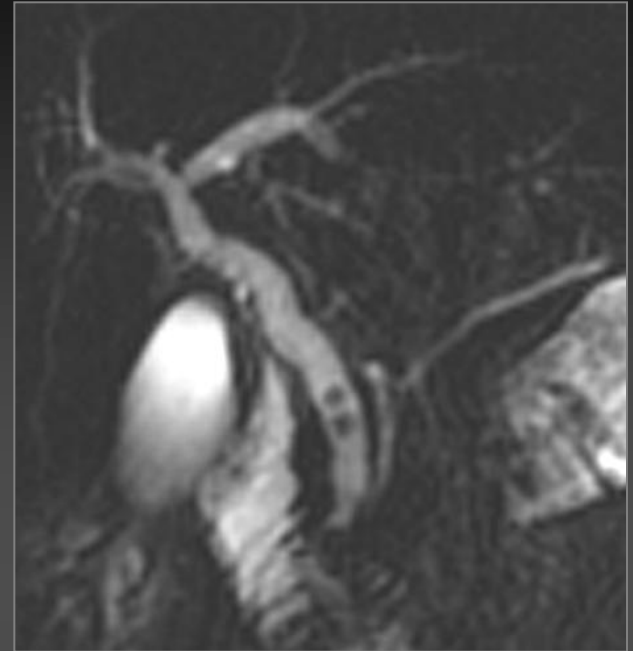

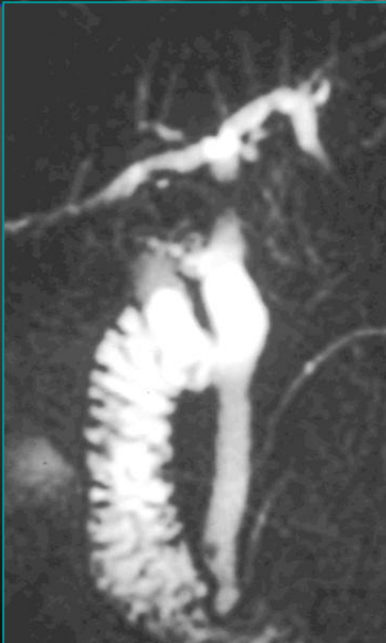

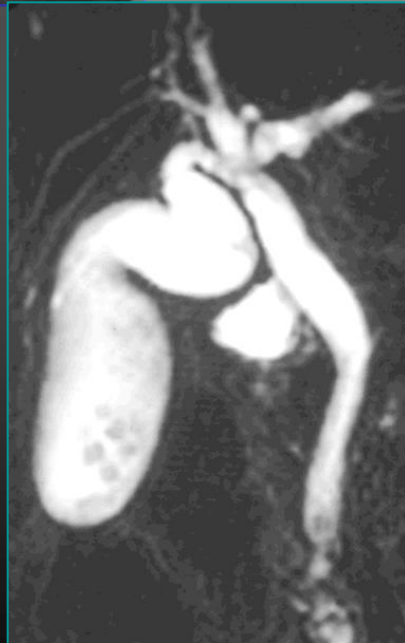

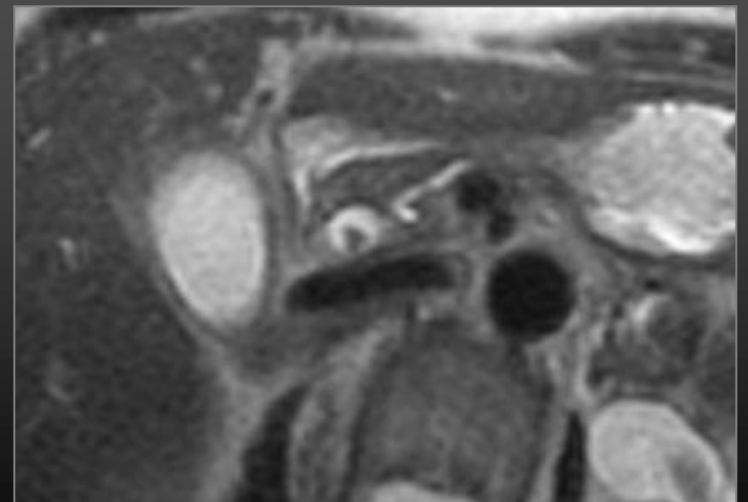

I. Lithiase de la VBP



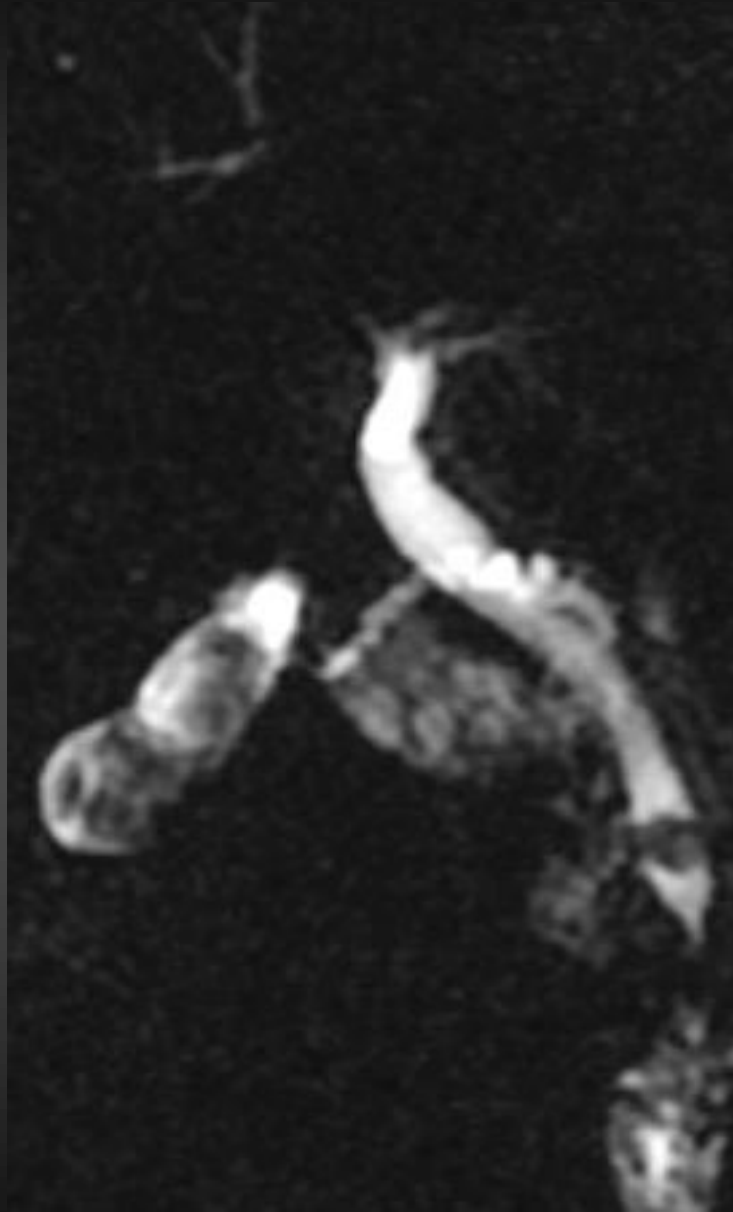

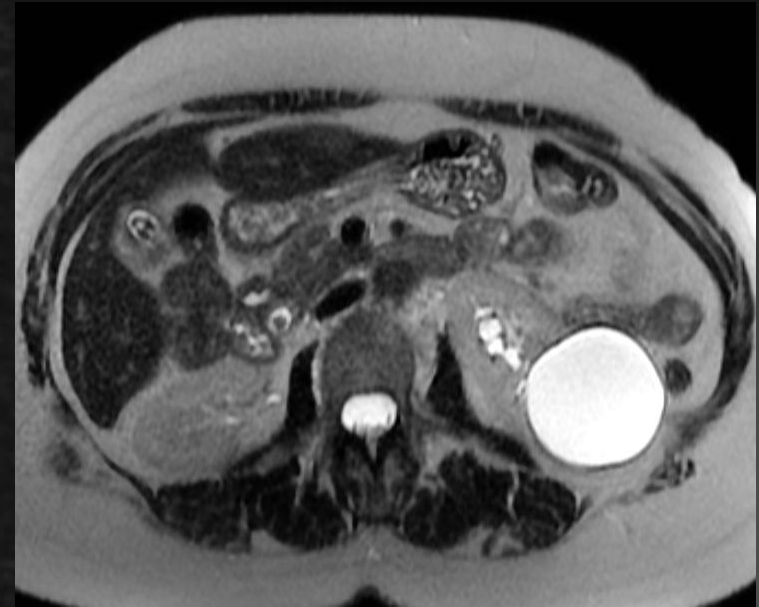

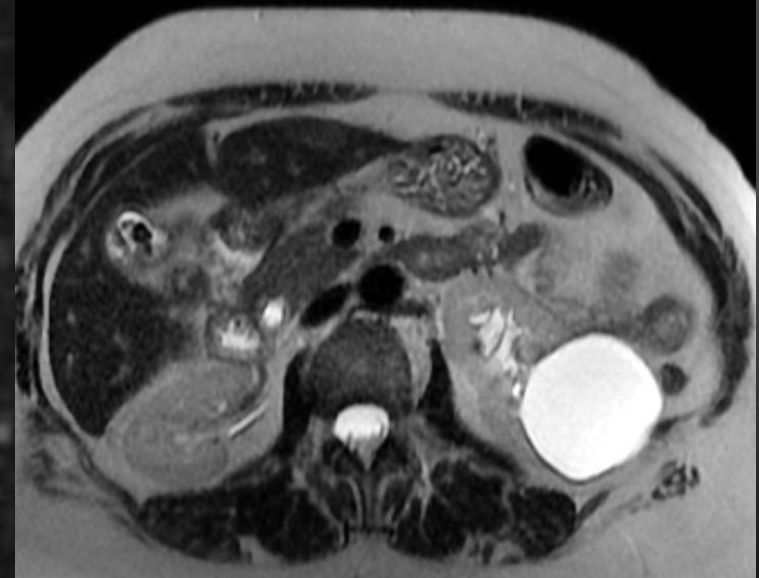

I. Lithiase de la VBP



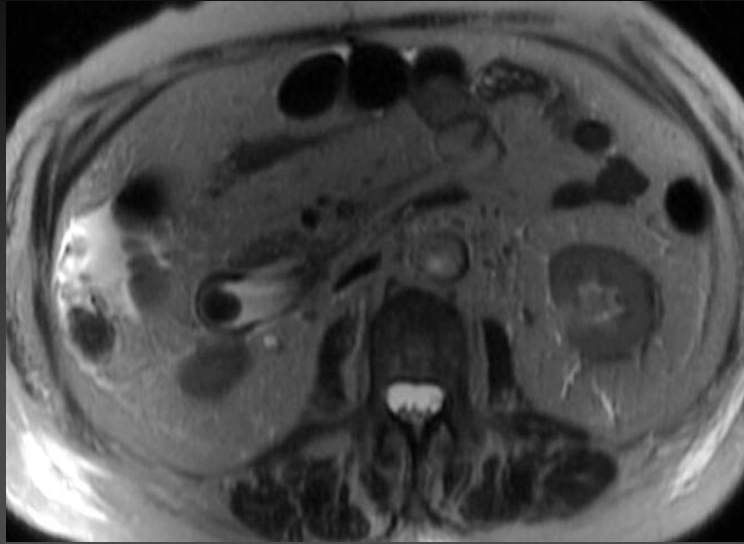

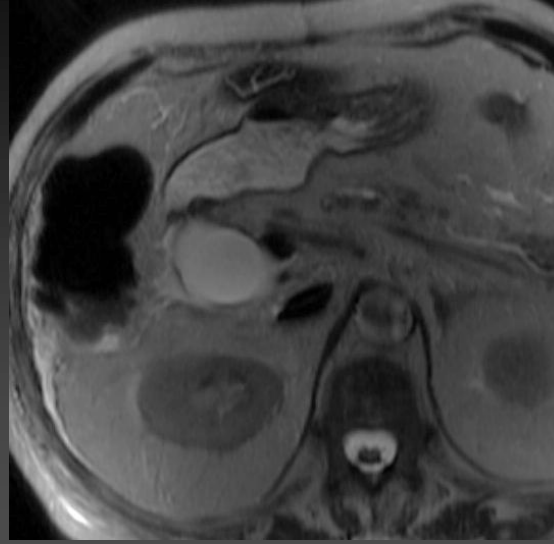

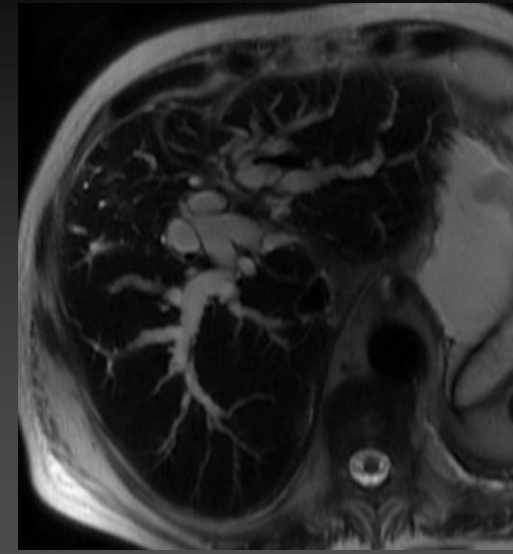

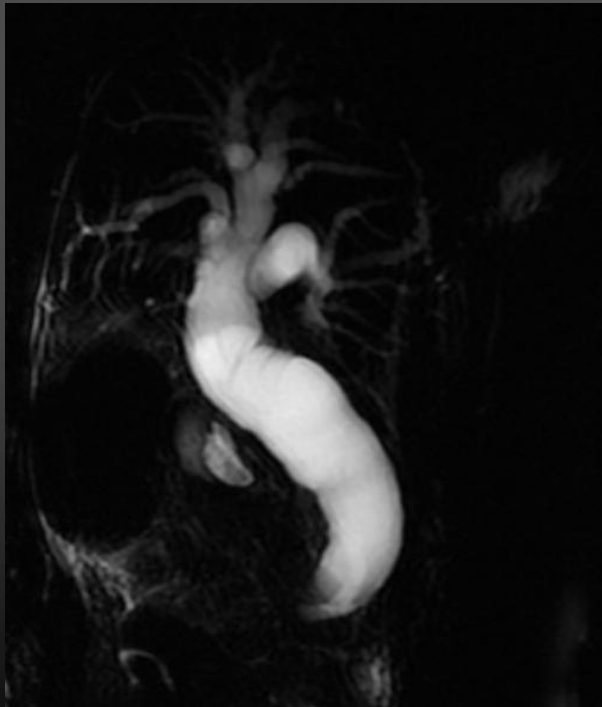

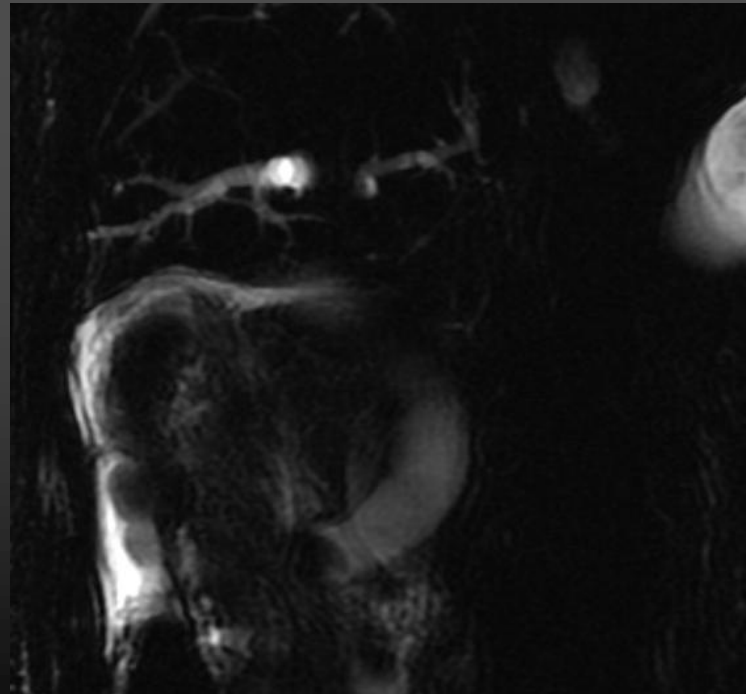

I. Lithiase de la VBP

Difficultés diagnostiques

- **Fonction du siège**
 - Convergence
 - Calcul enclavé segment sphinctérien
 - Association calculs VBP et VBIH
- **Fonction des variantes anatomiques associées**
 - Insertion du canal cystique
 - Association avec un diverticule duodénal
- **Fonction de leur composition**
 - Bile calcique
- **Fonction de la taille**
 - Minilithiase
 - Sludge/Boue biliaire
 - Gros calcul non entouré de bile
- **Calcul symptomatique : pathologie associée**
 - Calcul et oddite
 - Calcul et ampullome

I. Lithiase de la VBP

Difficultés diagnostiques : fonction du siège

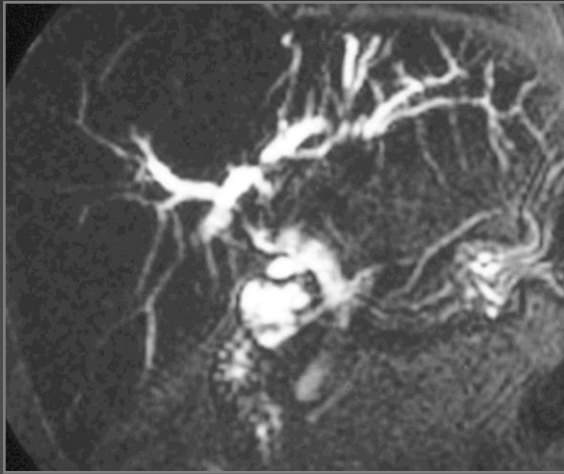

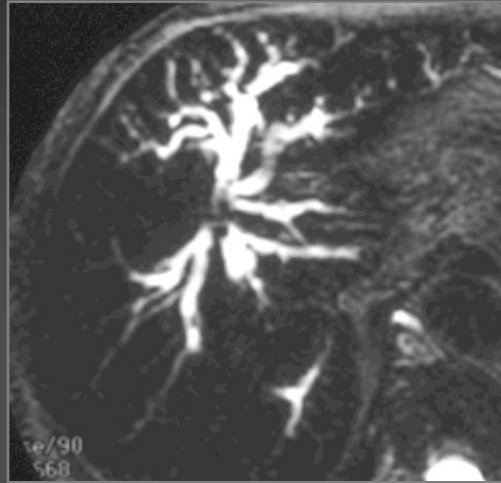

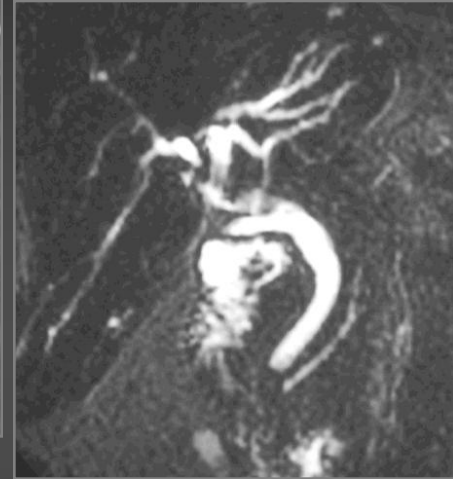

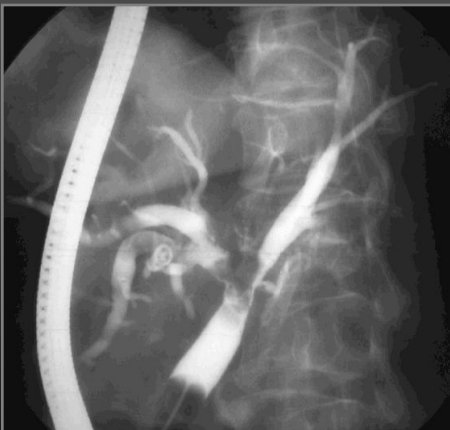

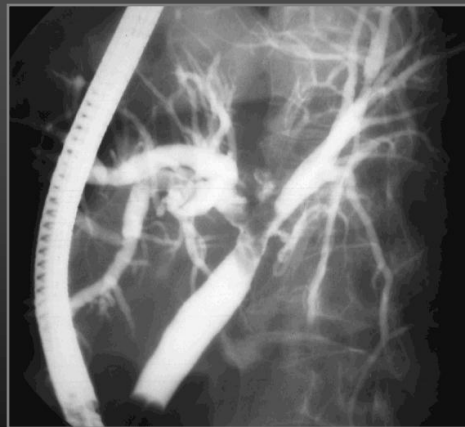

**Calculs
de la convergence**

I. Lithiase de la VBP

Difficultés diagnostiques : fonction du siège

Calculs de la convergence

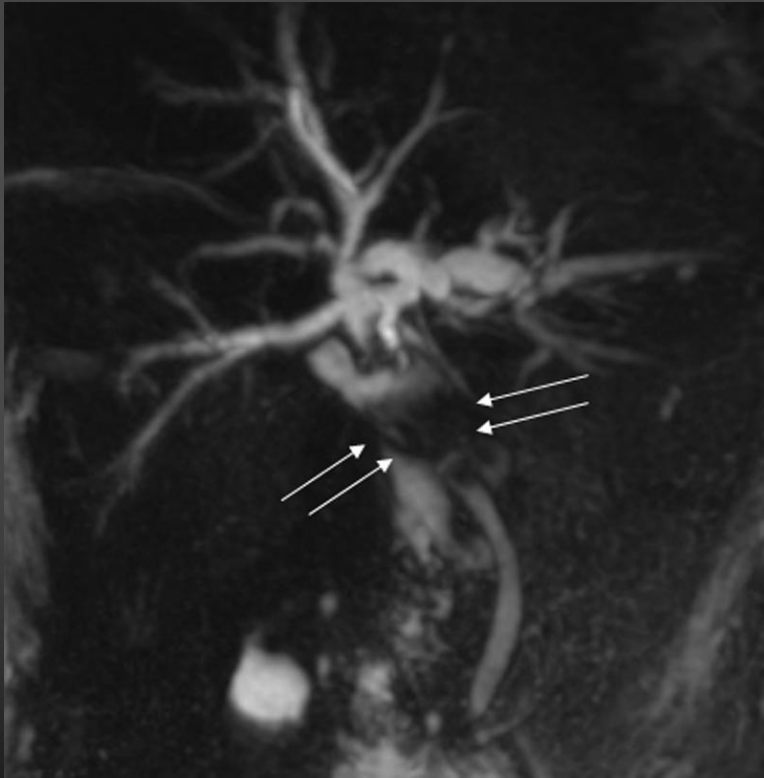

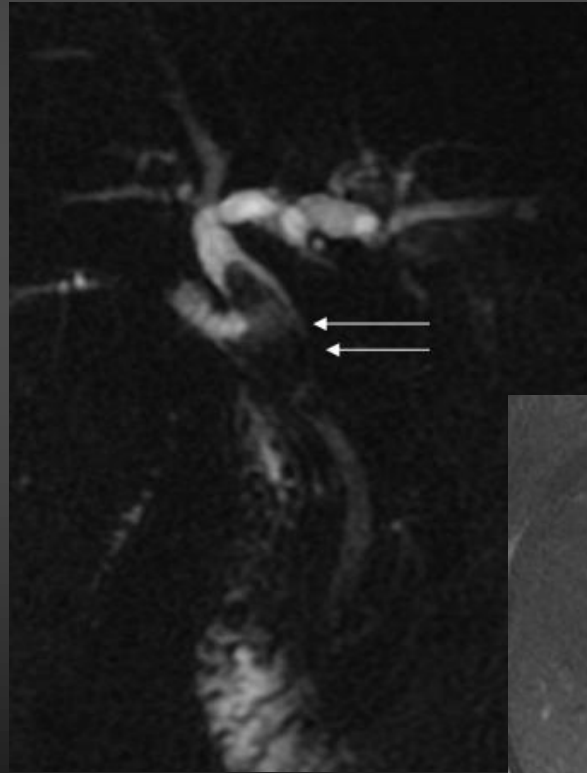

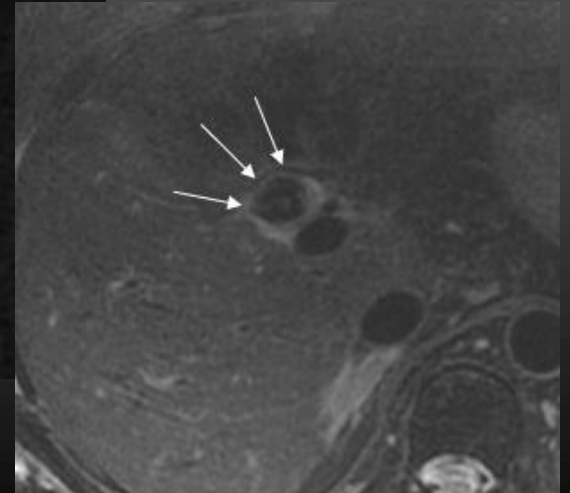

I. Lithiase de la VBP

Difficultés diagnostiques : fonction du siège

Jeune fille 18 ans

Douleurs hypochondre
droit - Ictère

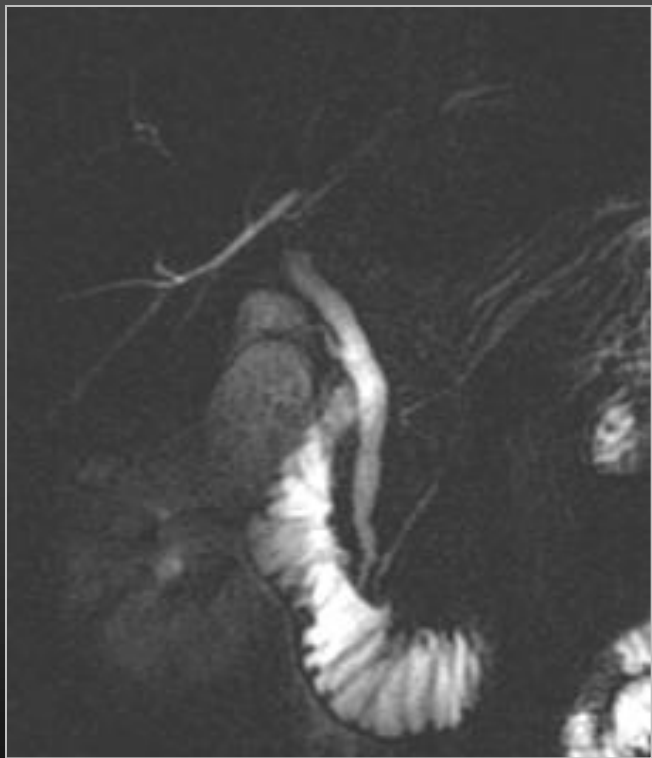

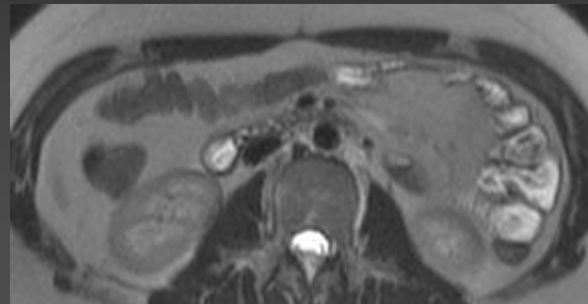

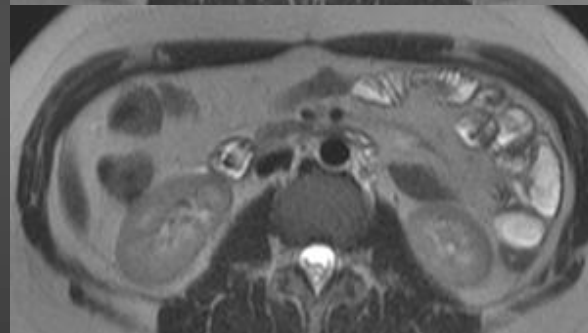

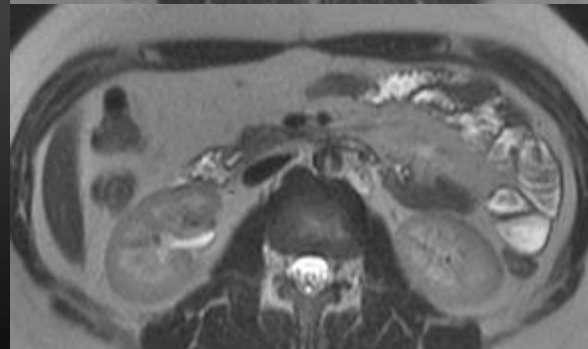

I. Lithiase de la VBP

Difficultés diagnostiques : fonction du siège

Même patiente

24 heures plus tard : régression spontanée douleurs et de l'ictère



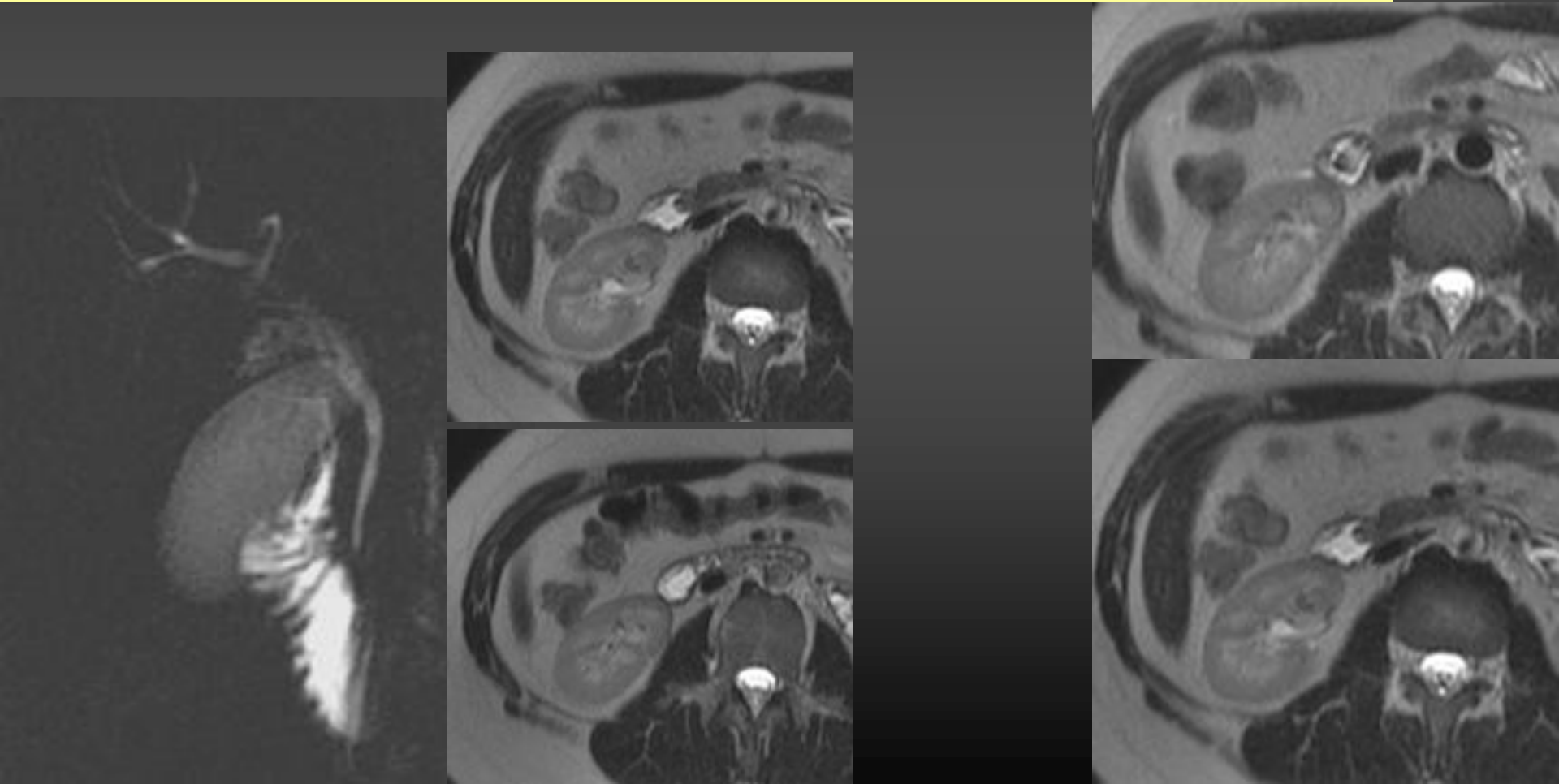

I. Lithiase de la VBP

Difficultés diagnostiques : fonction du siège

Calculs VBP et potentiellement dans les VBH +++++



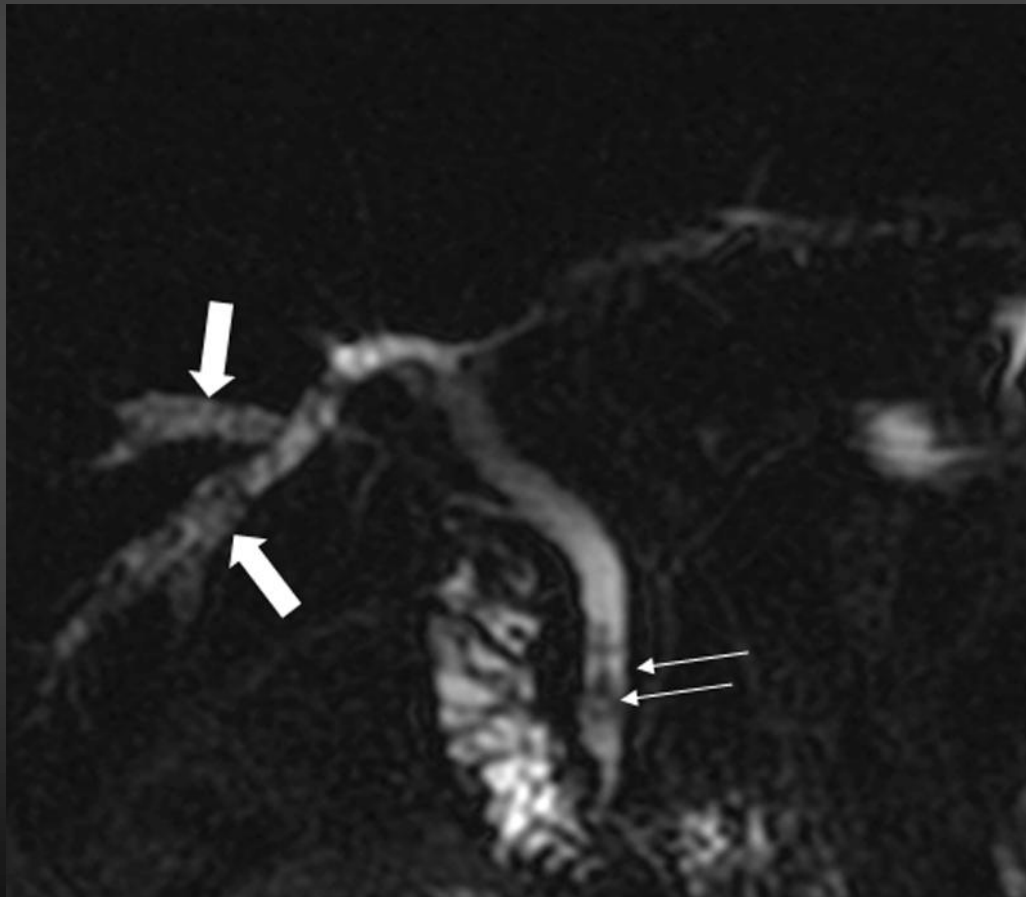

I. Lithiase de la VBP

Difficultés diagnostiques : fonction du siège

Calculs VBP et potentiellement dans les VBIH +++++



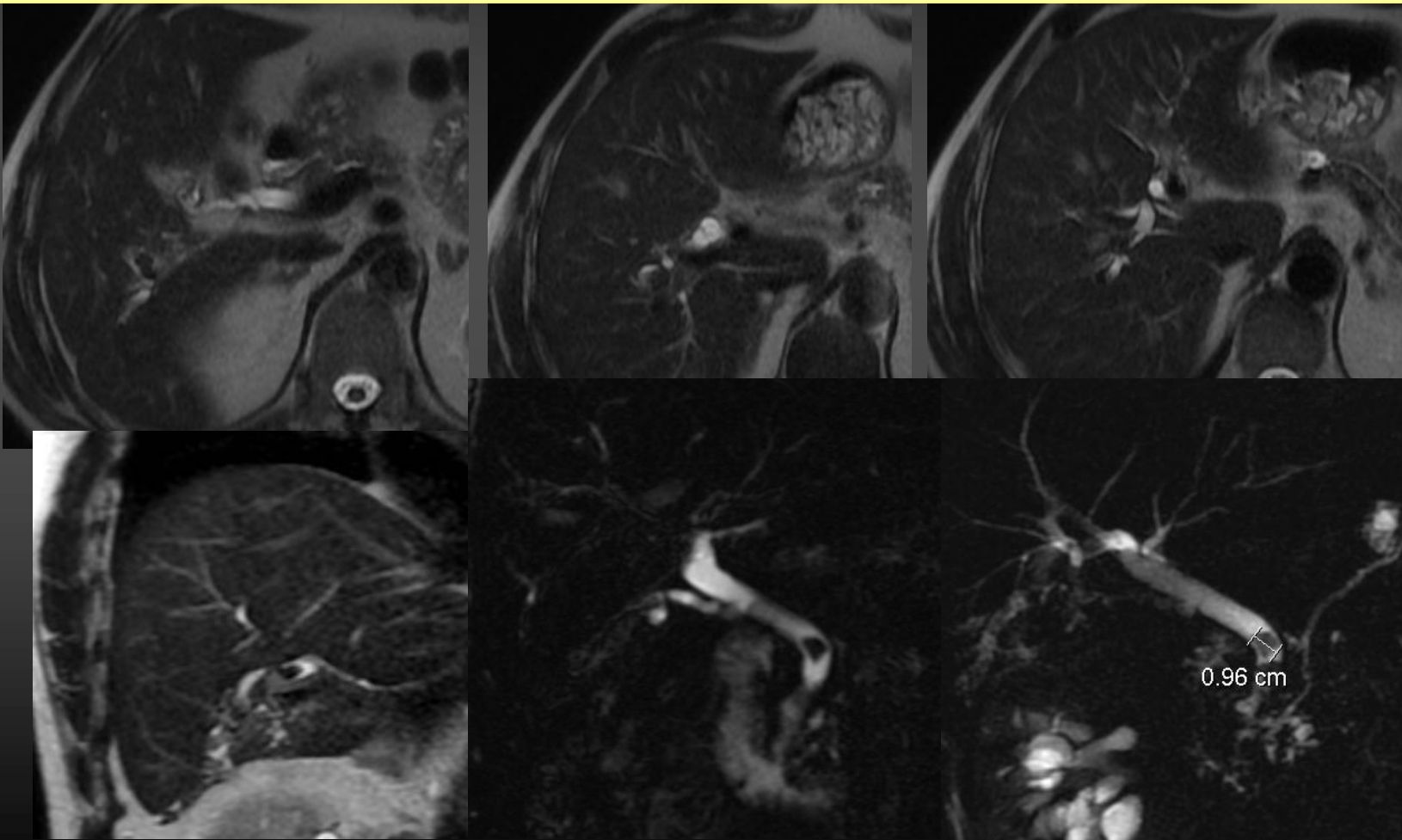

I. Lithiase de la VBP

Difficultés diagnostiques : fonction des variantes anatomiques associées



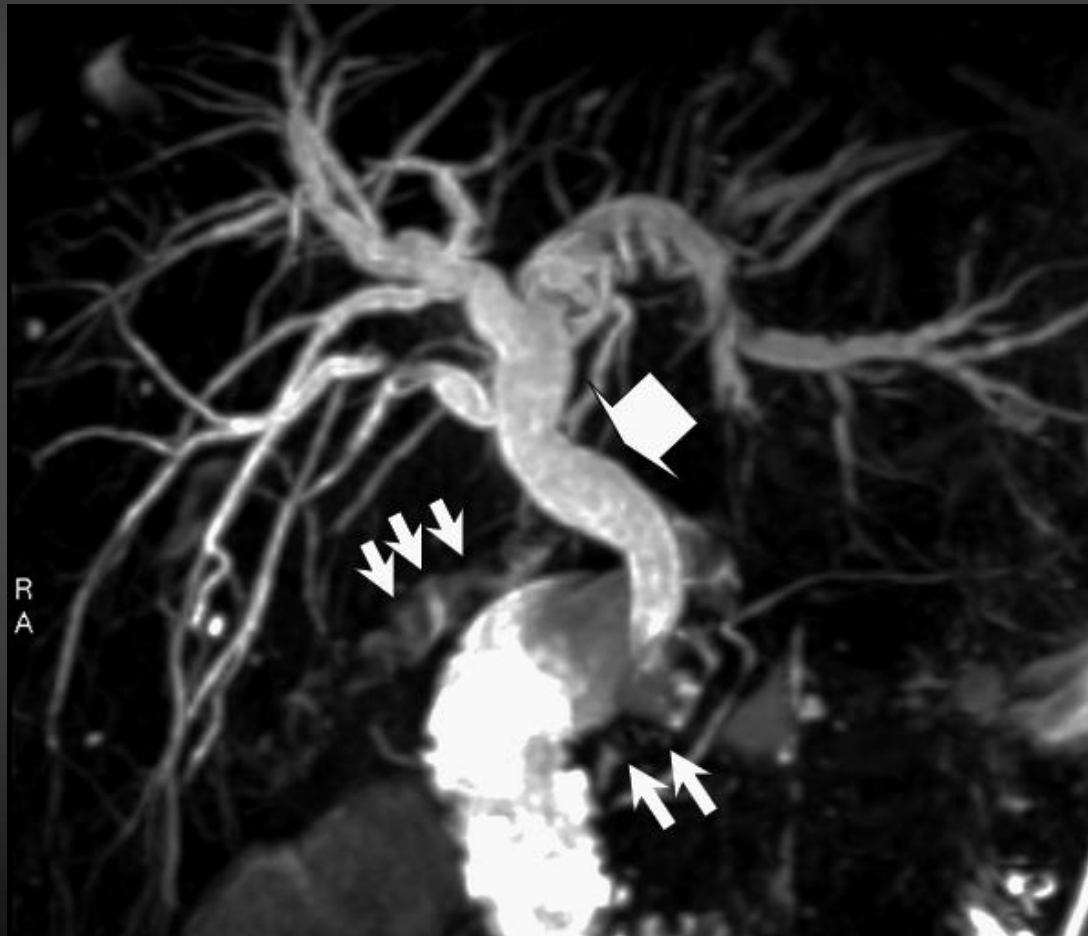

I. Lithiase de la VBP

Difficultés diagnostiques : fonction de leur composition



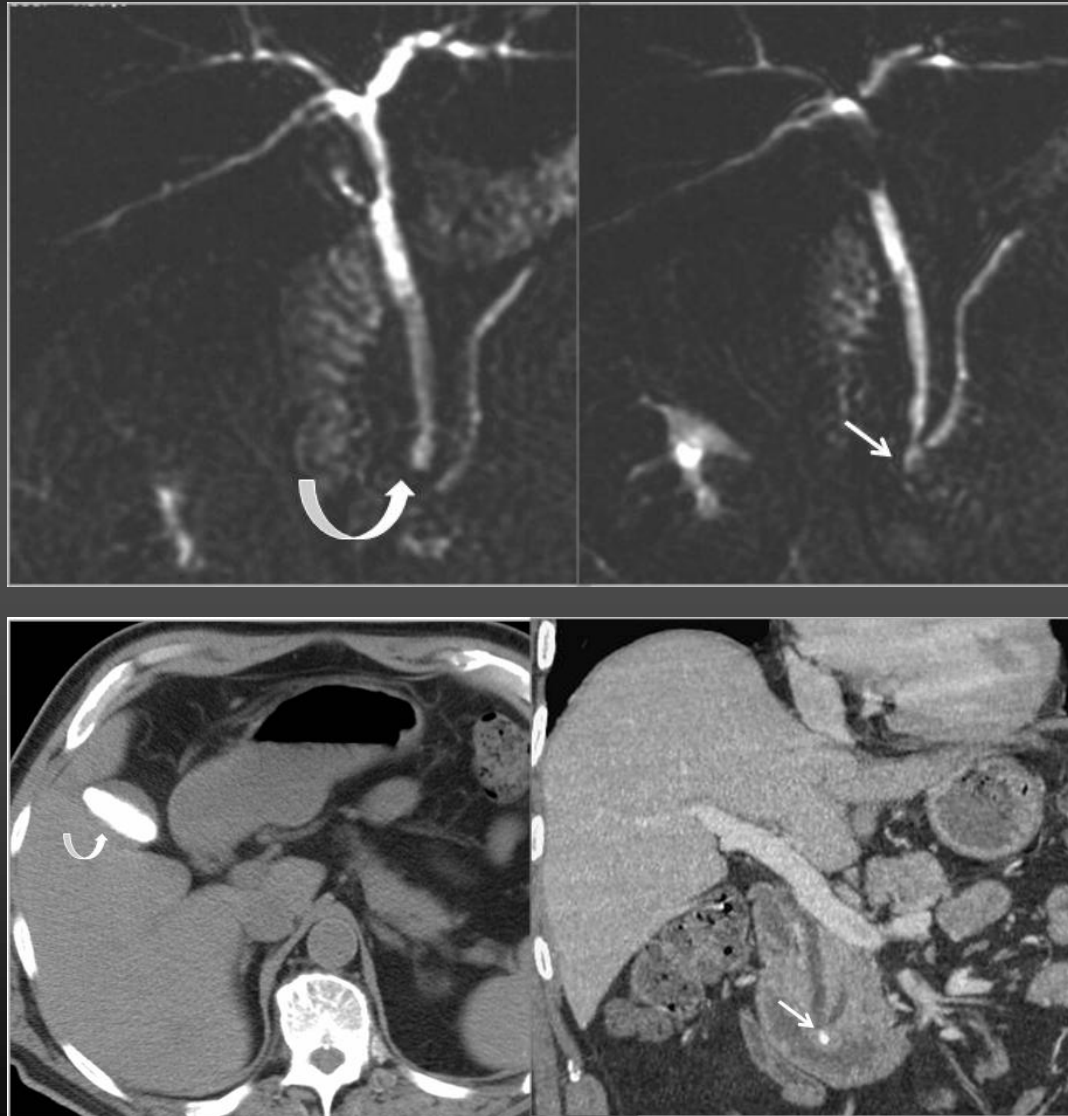

I. Lithiase de la VBP

Difficultés diagnostiques : fonction de leur taille



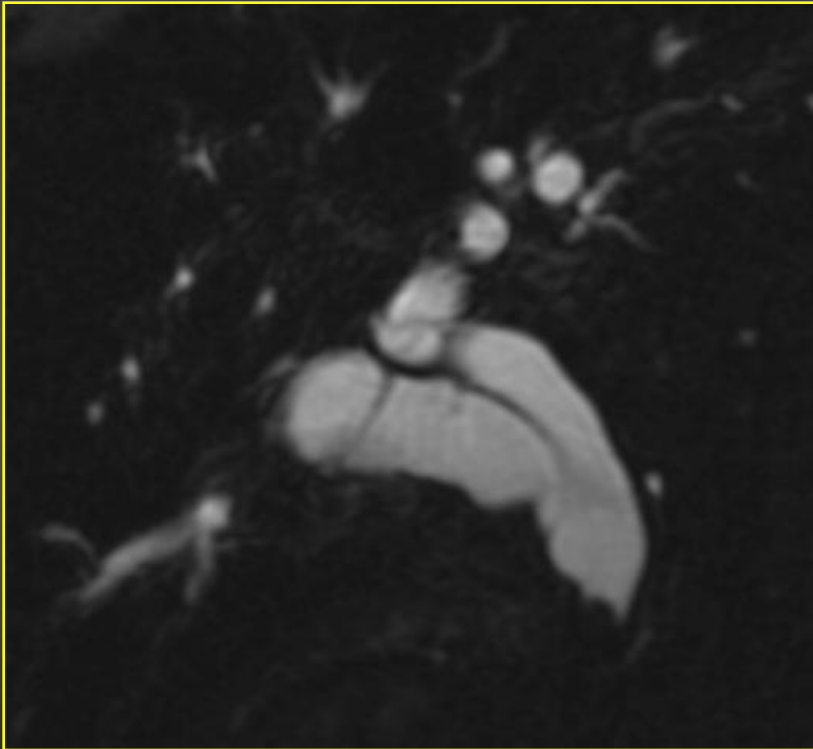

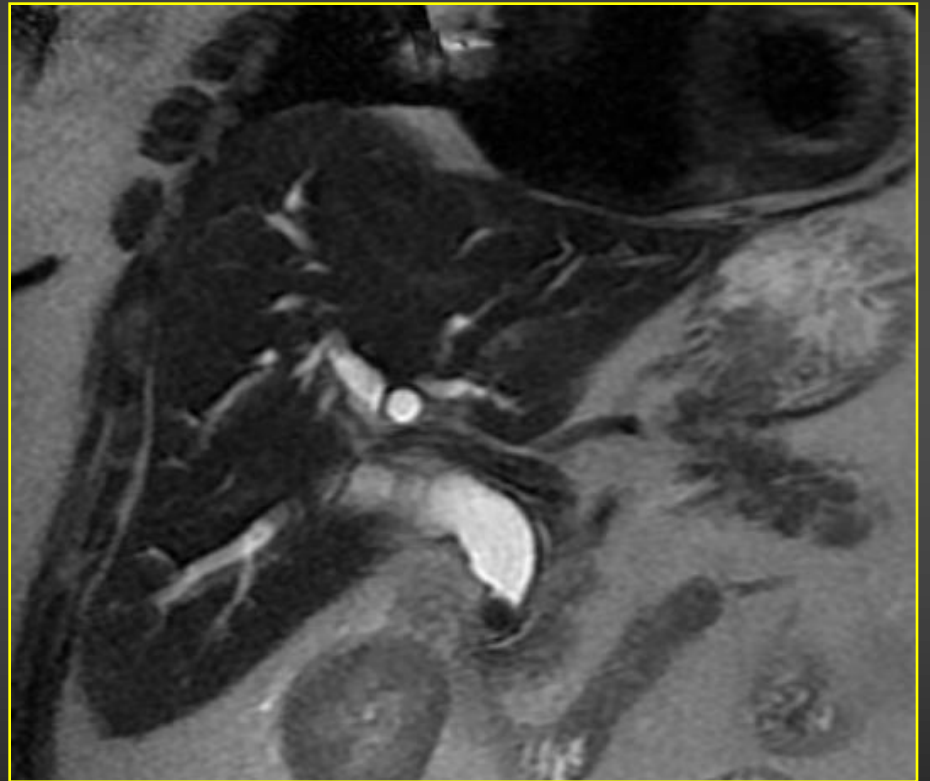

I. Lithiase de la VBP

Difficultés diagnostiques : fonction de leur taille



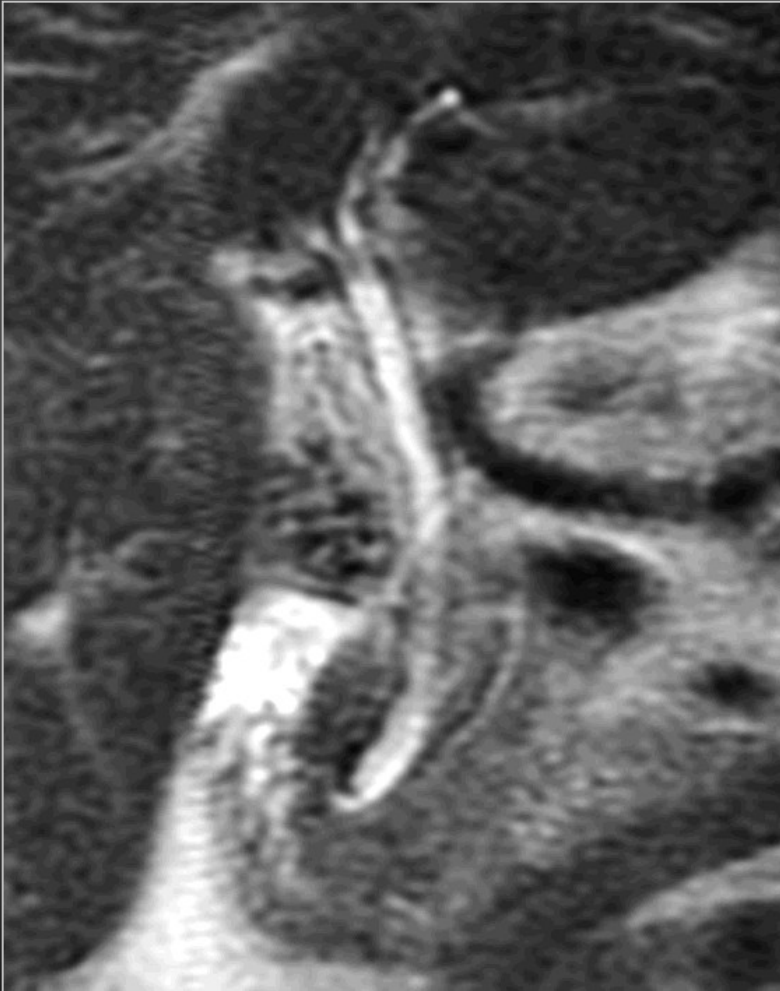

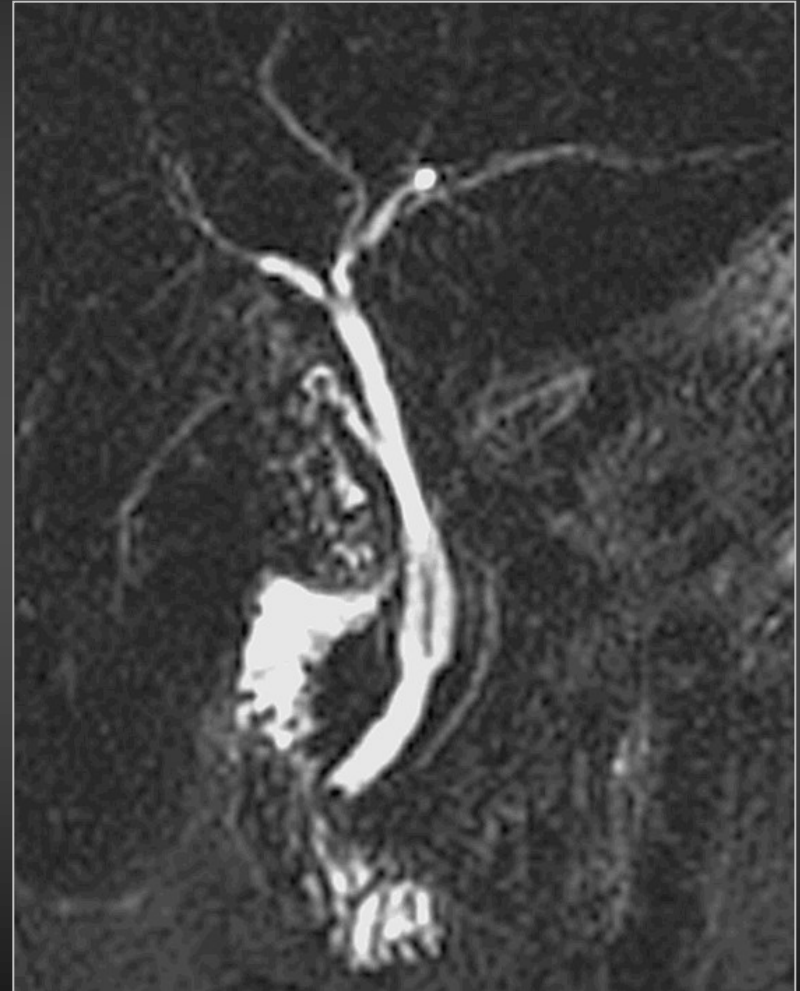

I. Lithiase de la VBP

Difficultés diagnostiques : associations possibles



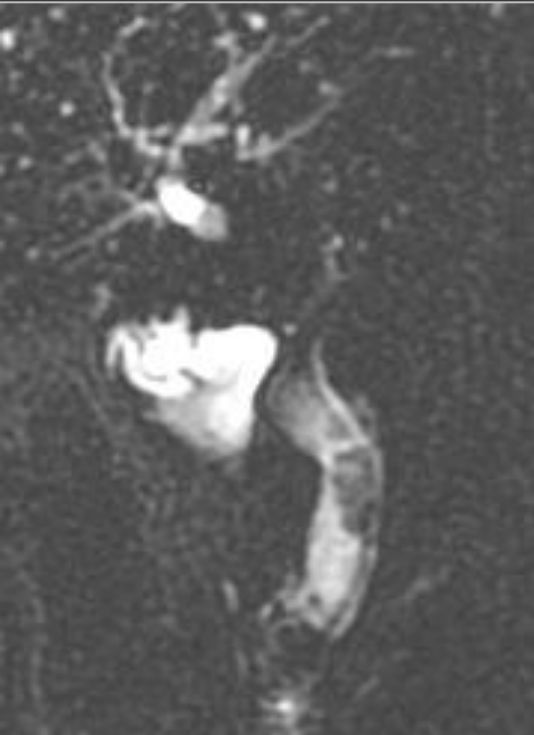

Calculs de la VBP
et « Oddite »



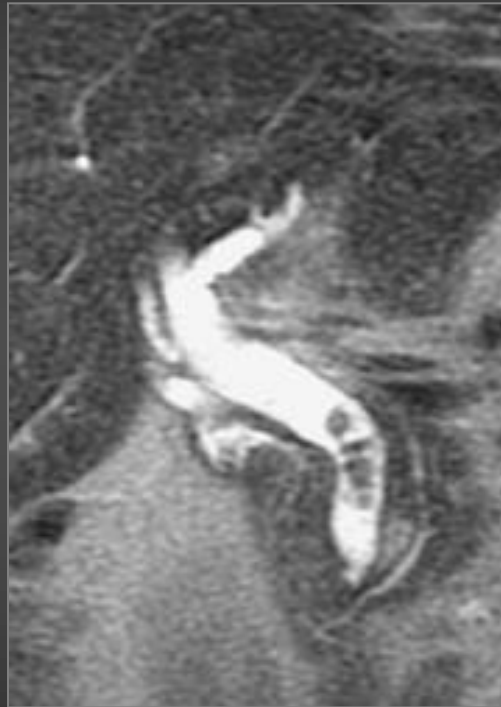

calculs de la VB et ampullome



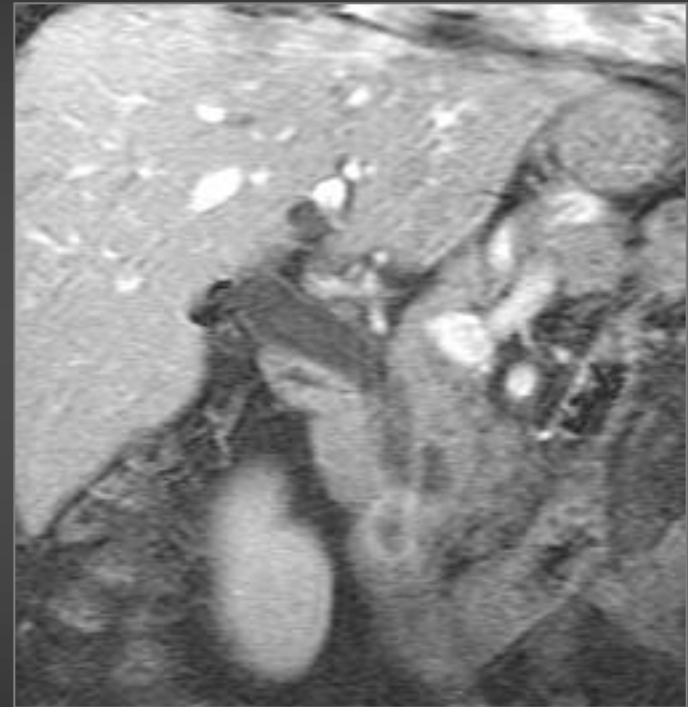

Maladie lithiasique des VBIH

- Def : présence de calculs dans les VBIH qu'il y ait ou non des calculs vésiculaires
- Théories les plus récentes : formation directement au sein des VBIH (et non pas migration à contre courant à partir de la vésicule biliaire)
- Deux types de calculs
 - Cholestéroliques : VB nales
 - TTT Acide ursodésoxycholique
 - Cholestéroliques et pigmentaires : dilatations des VBIH (en amont sténoses ou dans dilatations kystiques)
 - TTT endoscopique et ou chirurgical

Maladie lithiasique des VBIH

- **Calculs des VBIH sans anomalie des VBIH sous jacentes**
 - Anomalie génétique : mutation gène MDR3 (transporteur ABCB4)
- **Calculs des VBIH avec dilatation des VBIH sous jacentes**
 - Avec sténose
 - Sans sténose

Sans anomalie de calibre des VBIH

- **Anomalie génétique** portant sur un déficit en phospholipides essentiel à la solubilisation du cholestérol
- LPAC
- Précipitation de cristaux de cholestérol dans les petites VBIH
- **Déficit en MRD3 (transporteur ABCB4)**
- Calculs cholestéroliques, petite taille, et situés en périphérie du foie
- Critères diagnostiques
 - Lithiase biliaire avec au moins un des critères suivants
 - Age de survenue < 40 ans
 - Récidive des douleurs après cholécystectomie
 - Anomalies focales hyperéchogènes compatibles avec le dépôt de cholestérol le long des voies biliaires
 - ATCD familiaux de lithiase biliaire avant 40 ans et ou tableau gravidique atypique
 - Tests hépatiques peu perturbés



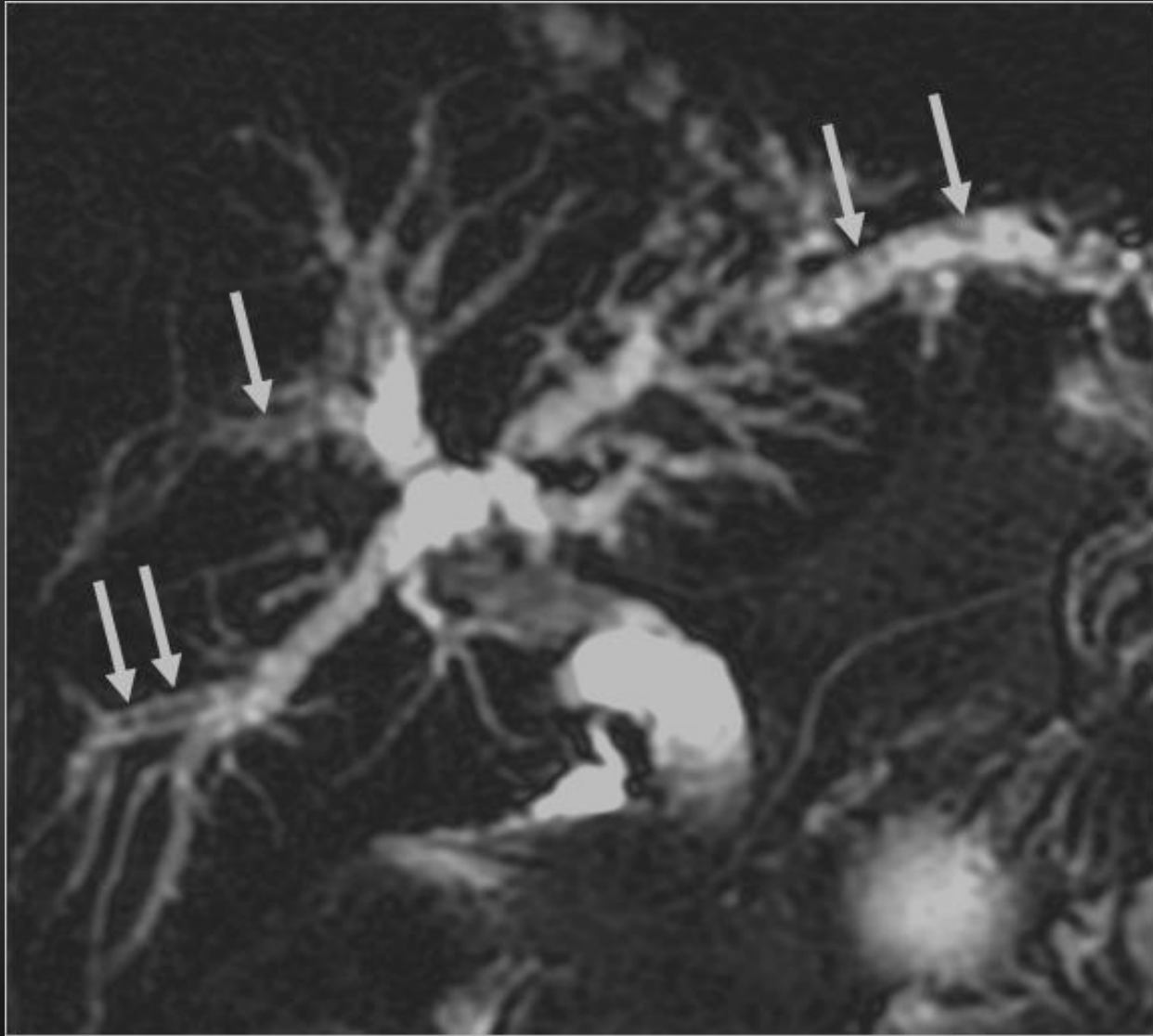

Maladie lithiasique des VBIH

Avec anomalie de calibre des VBIH



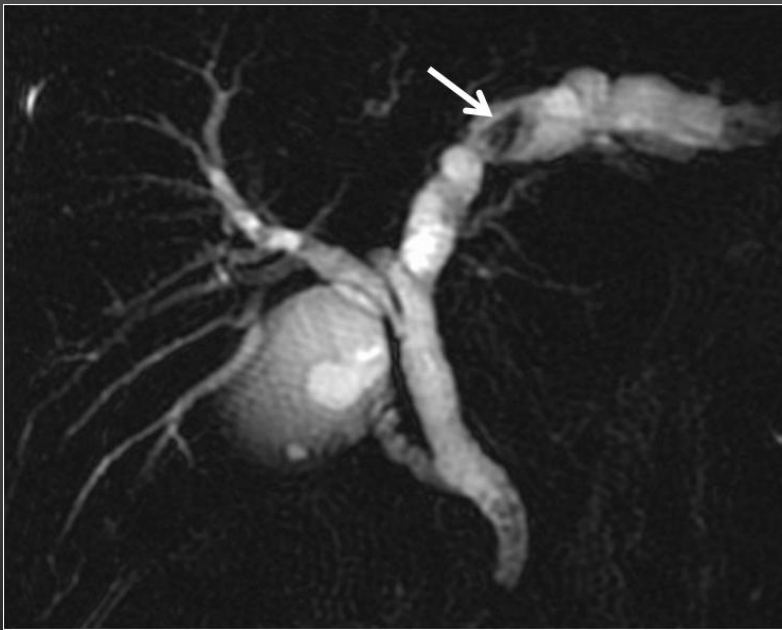

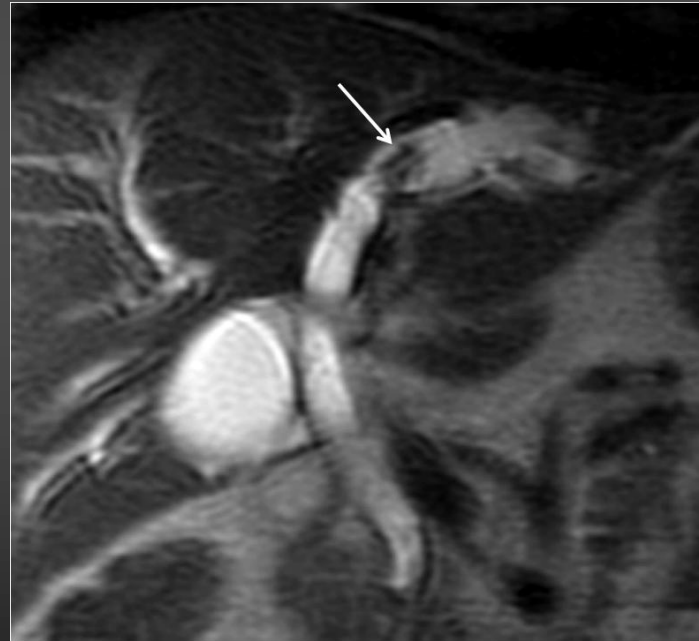

Maladie lithiasique des VBIH

Avec anomalie de calibre des VBIH



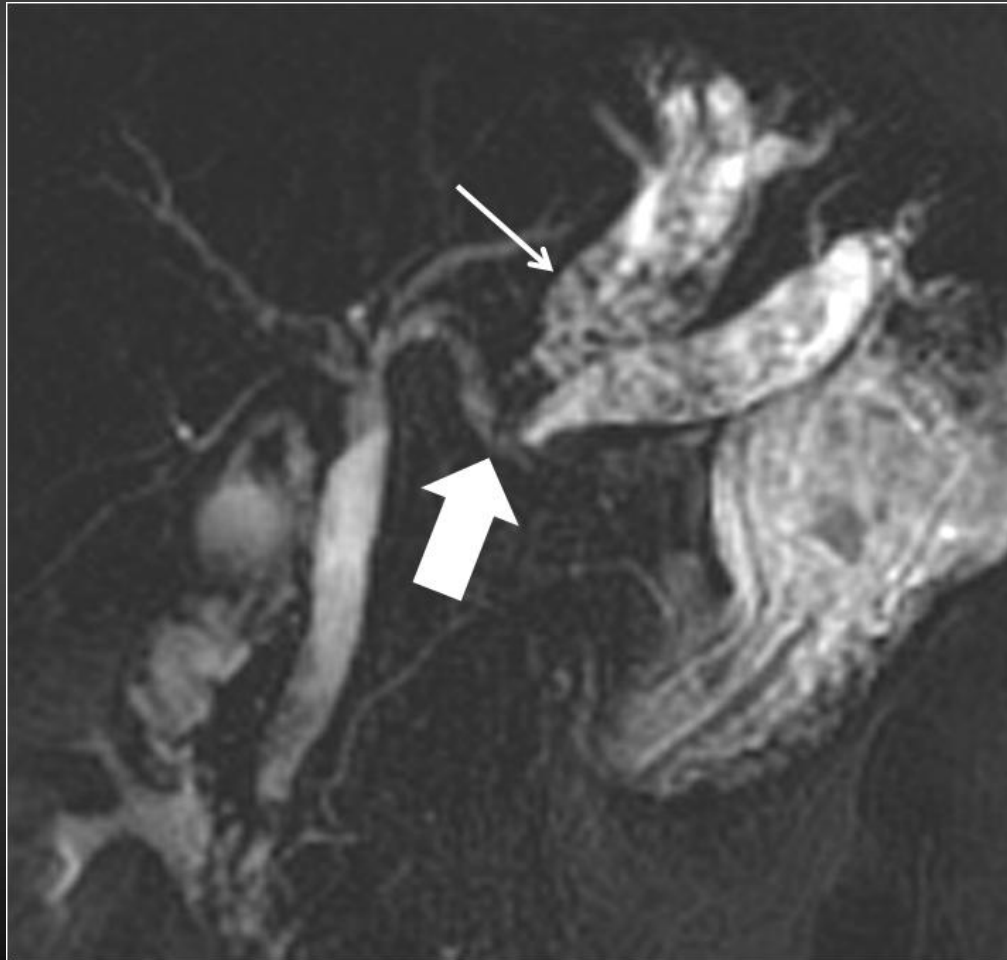

Maladie lithiasique des VBIH

Avec anomalie de calibre des VBIH

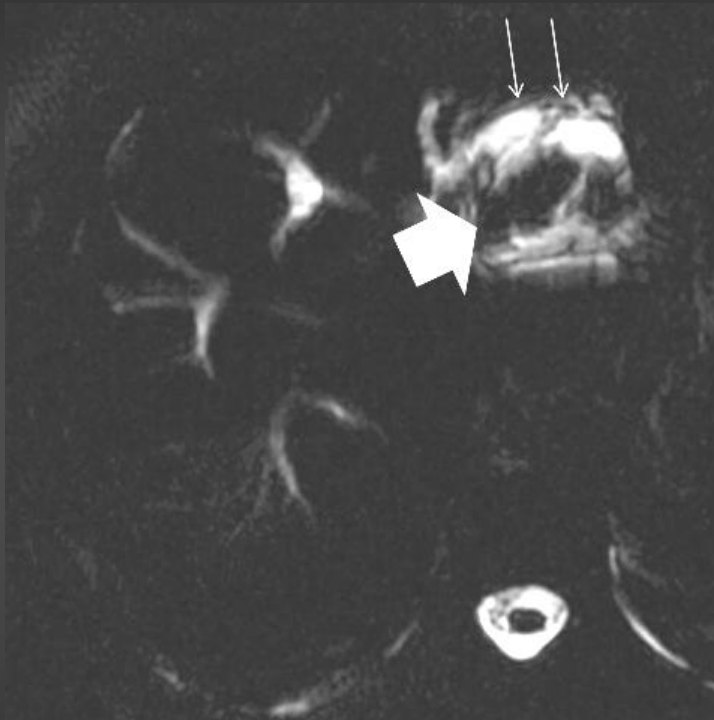

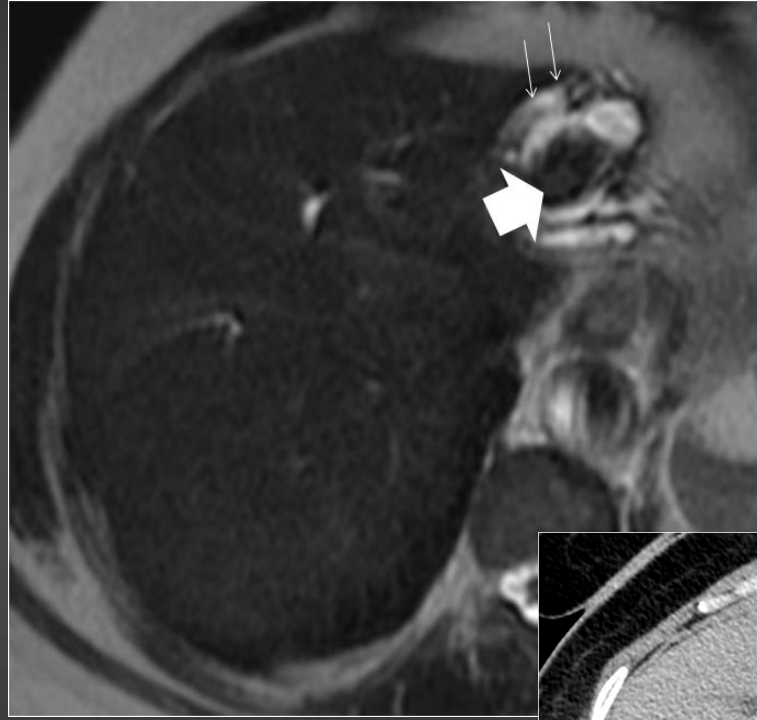

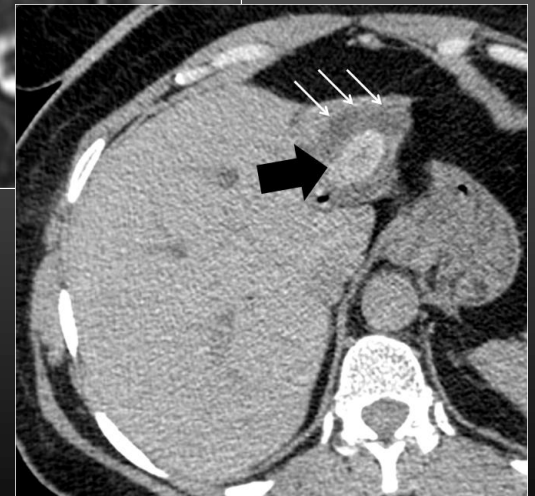

Dilatations kystiques de la VBP

Dilatations kystiques de la VBP



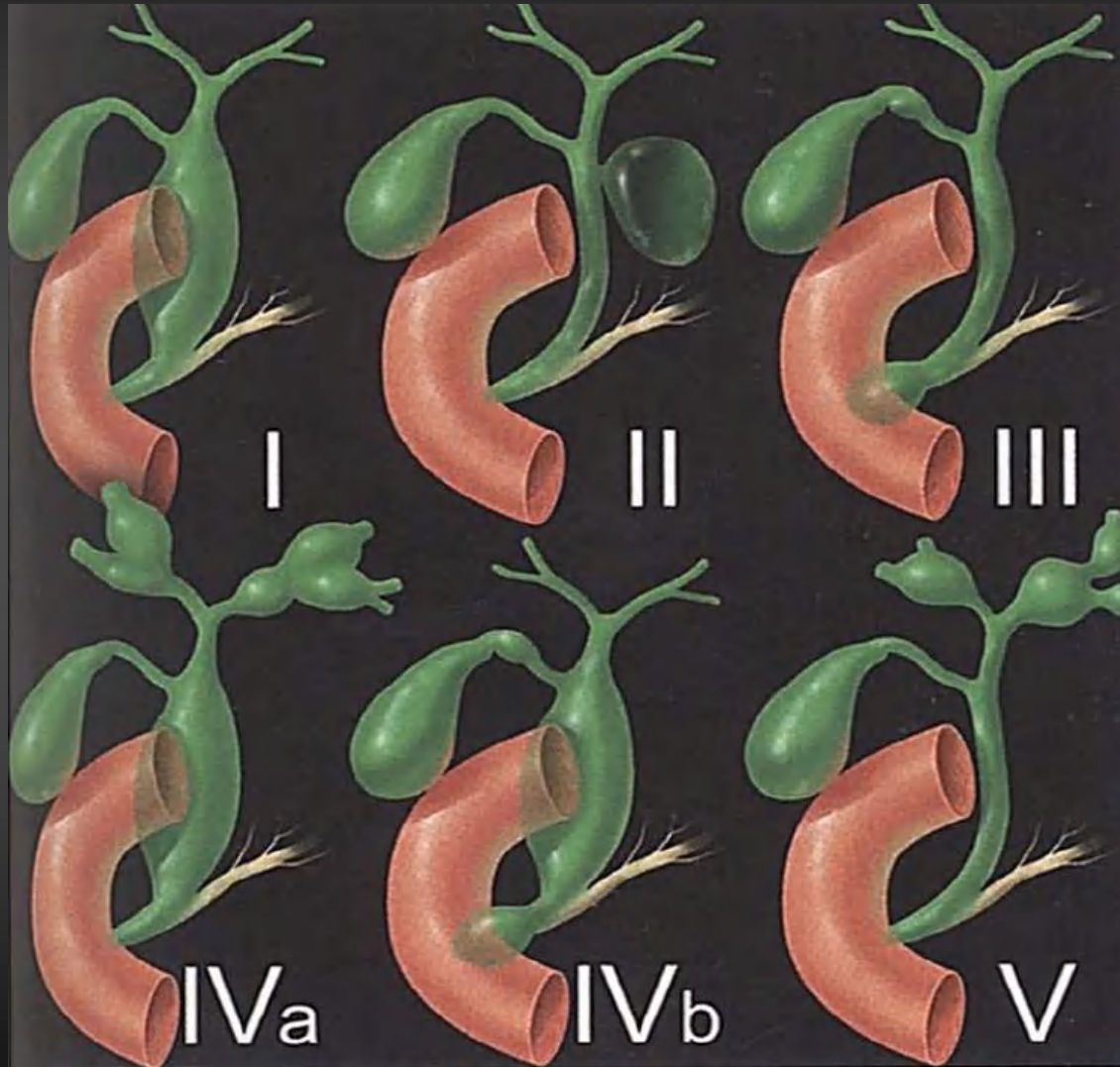

Dilatations kystiques de la VBP



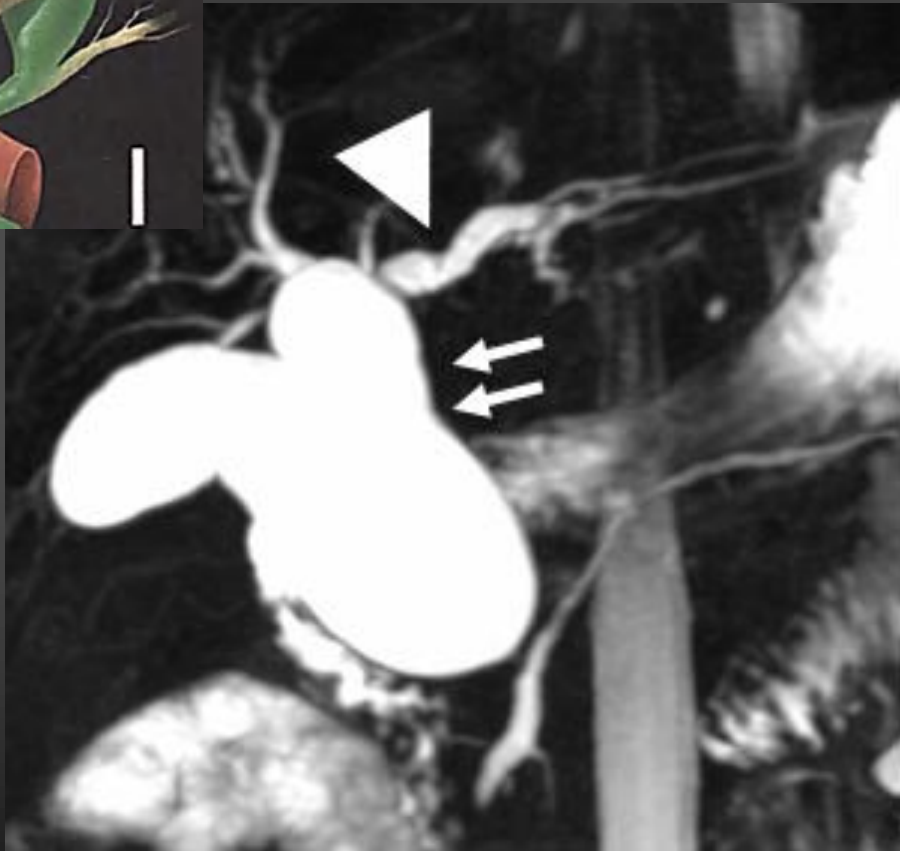

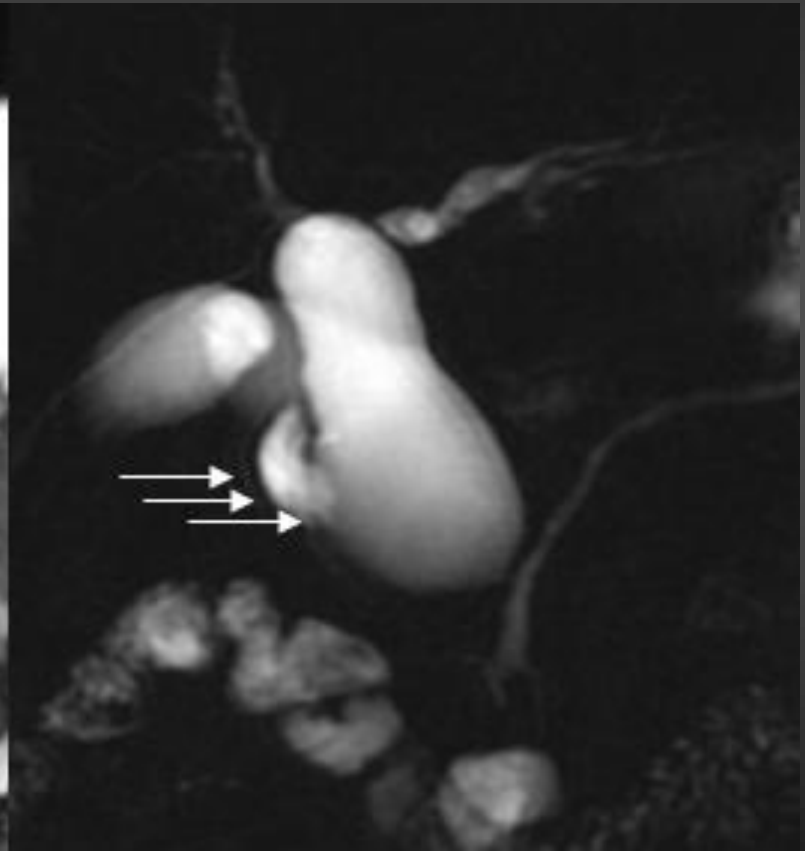

Dilatations kystiques de la VBP



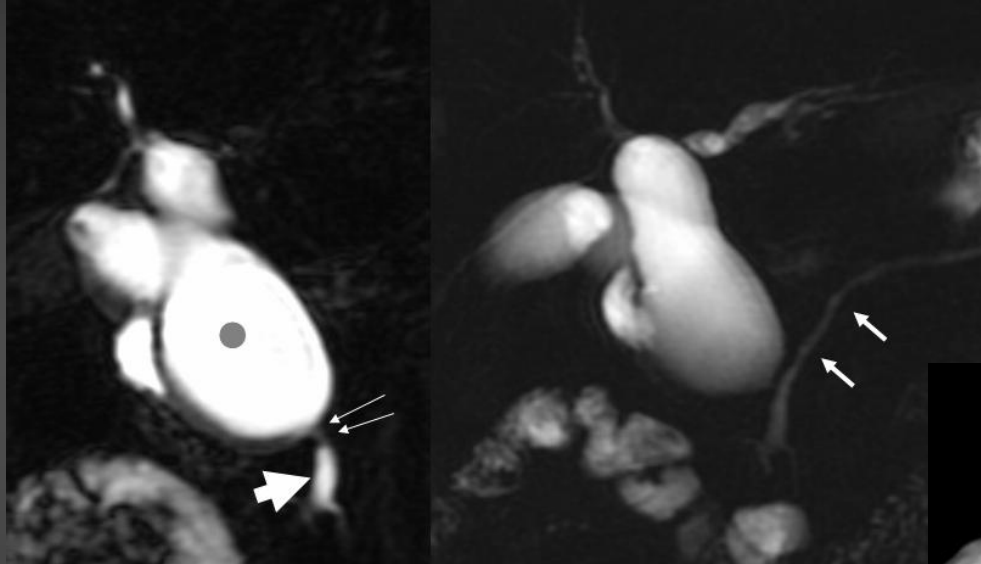

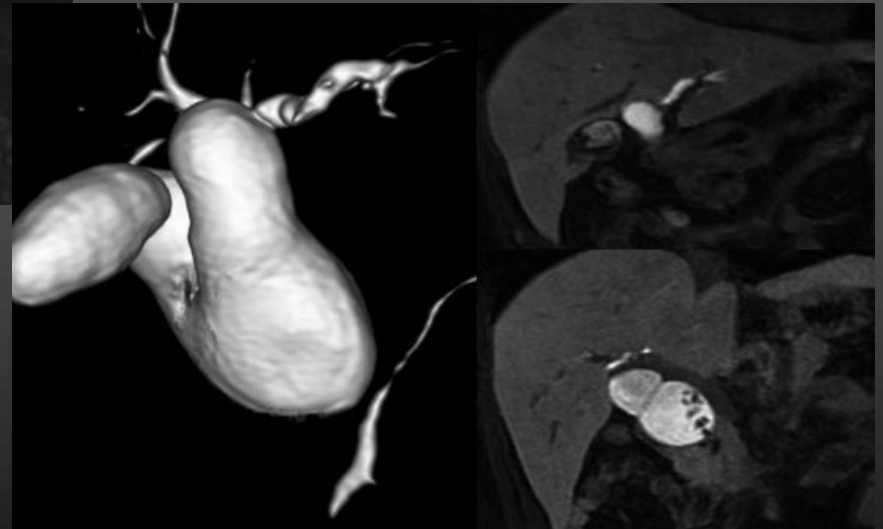

Dilatations kystiques de la VBP



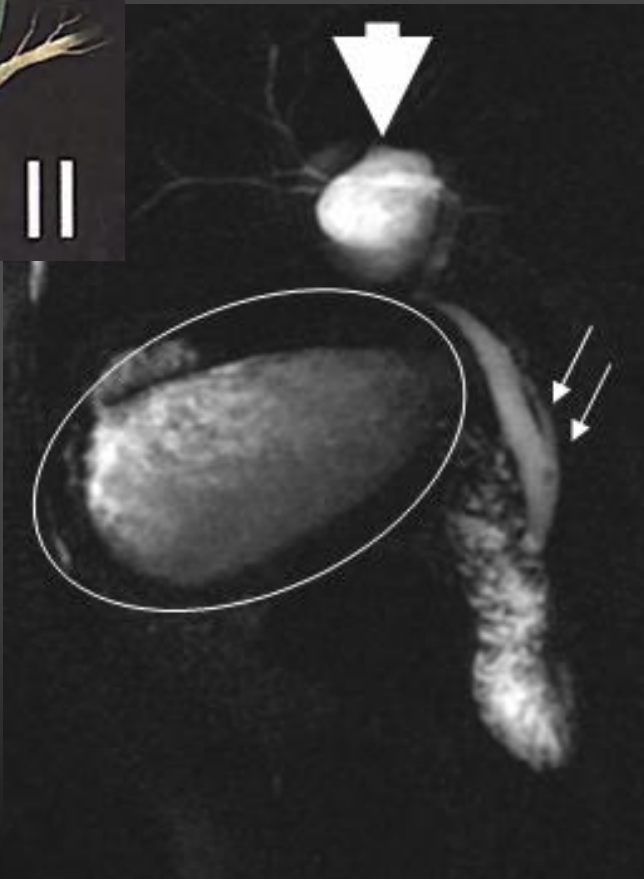

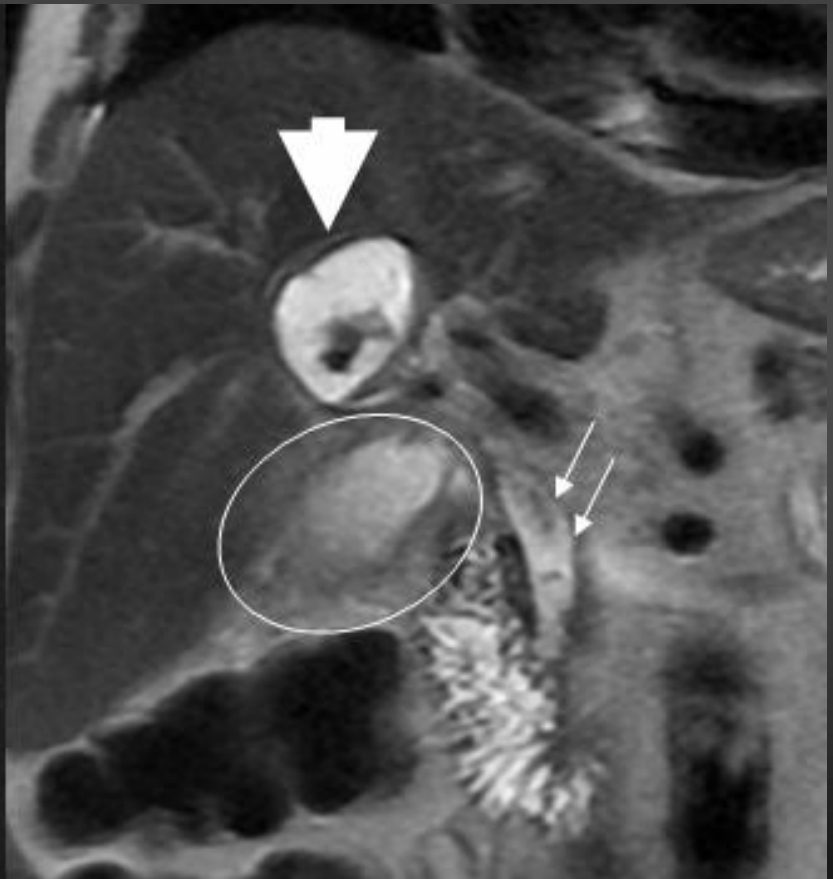

Dilatations kystiques de la VBP



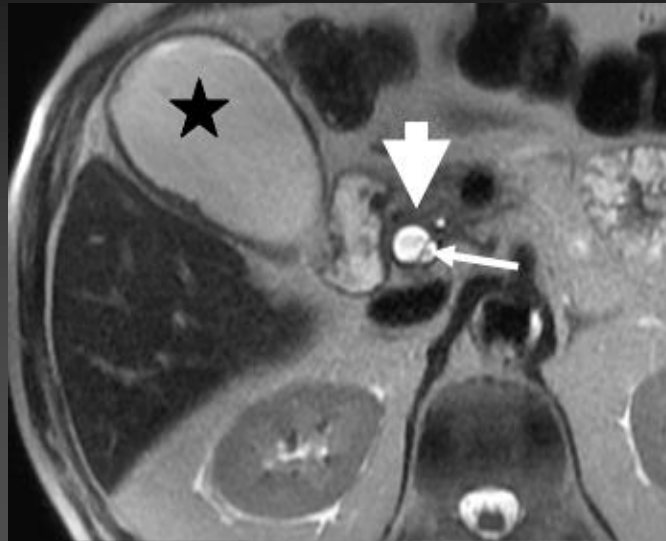

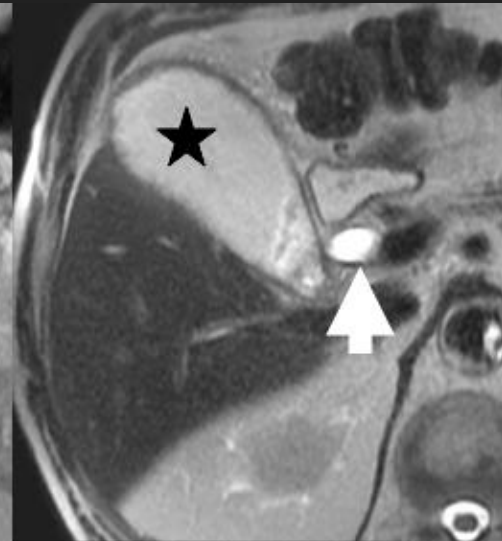

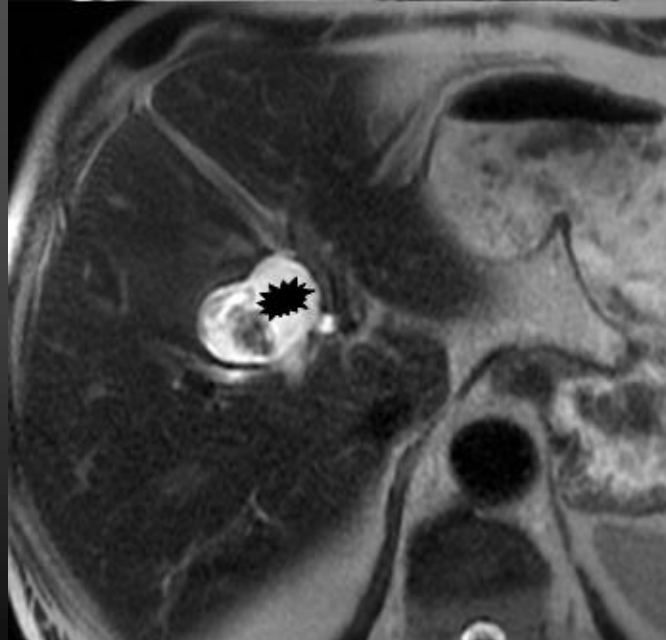

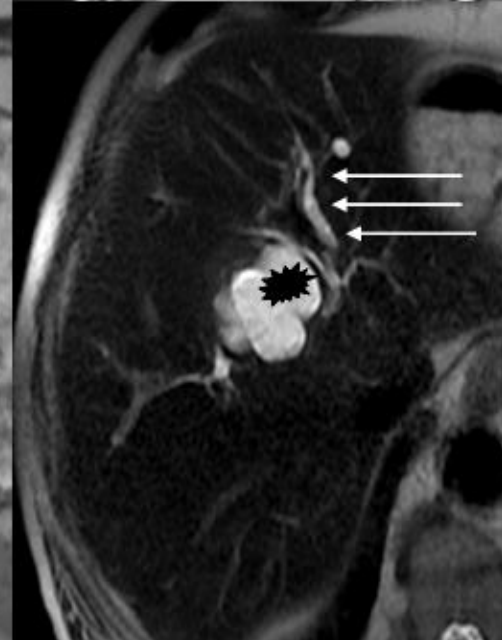

Dilatations kystiques de la VBP



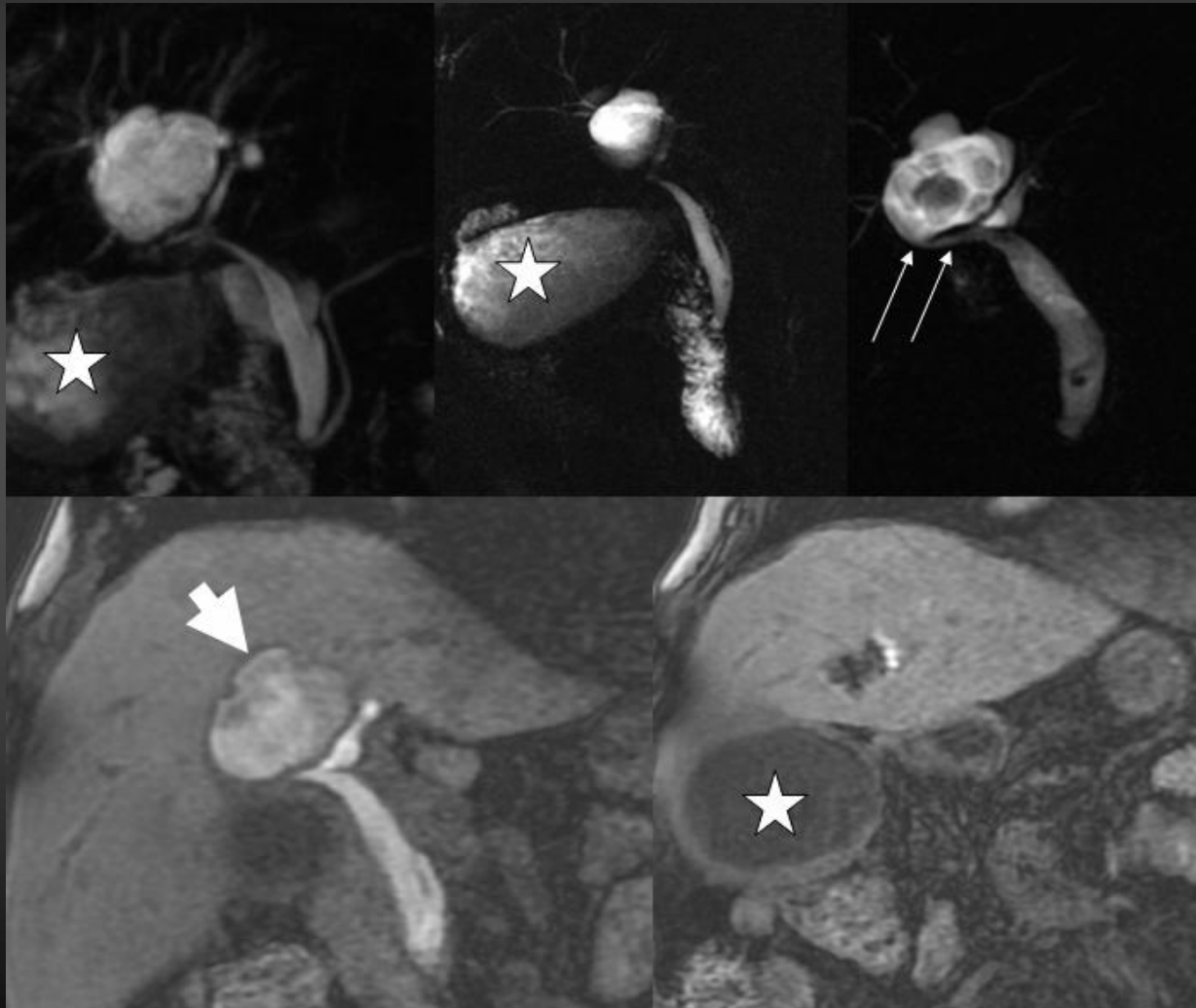

Dilatations kystiques de la VBP



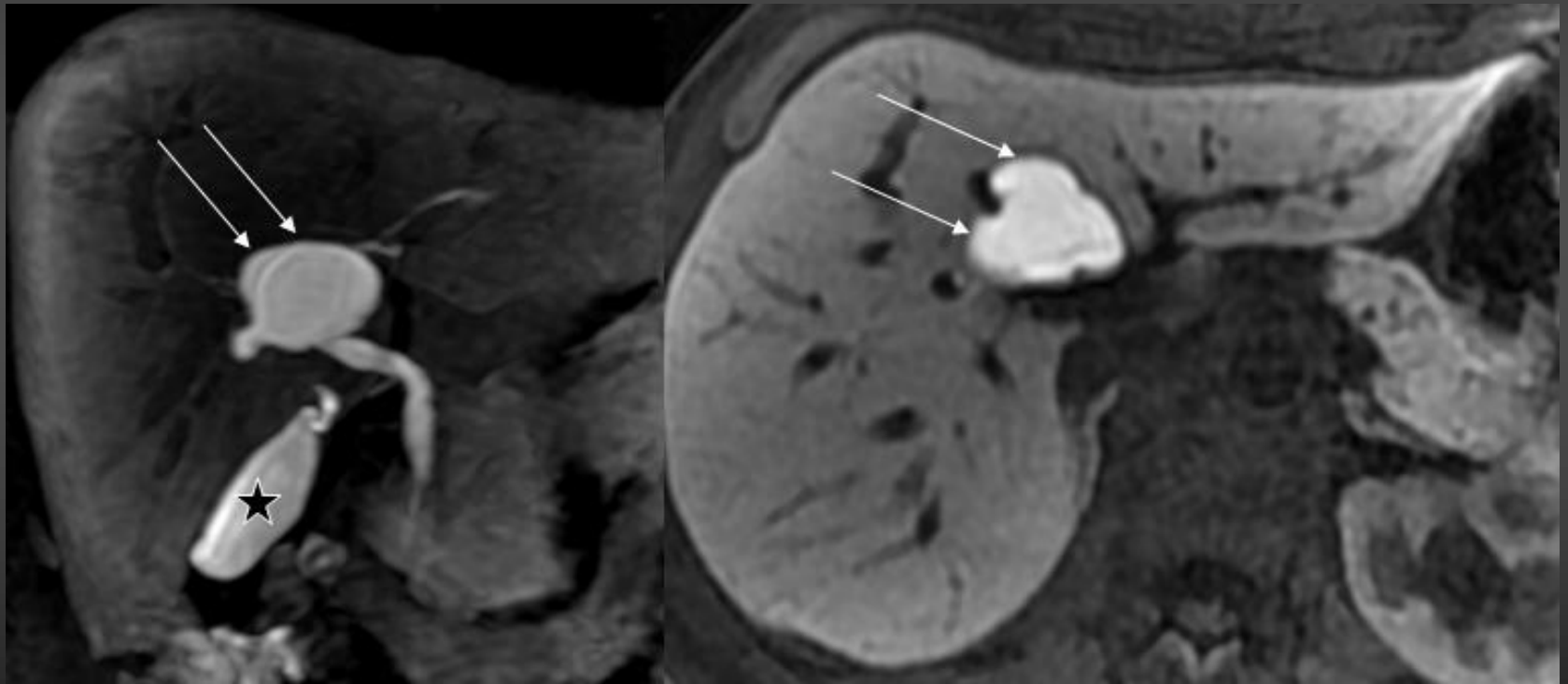

Dilatations kystiques de la VBP



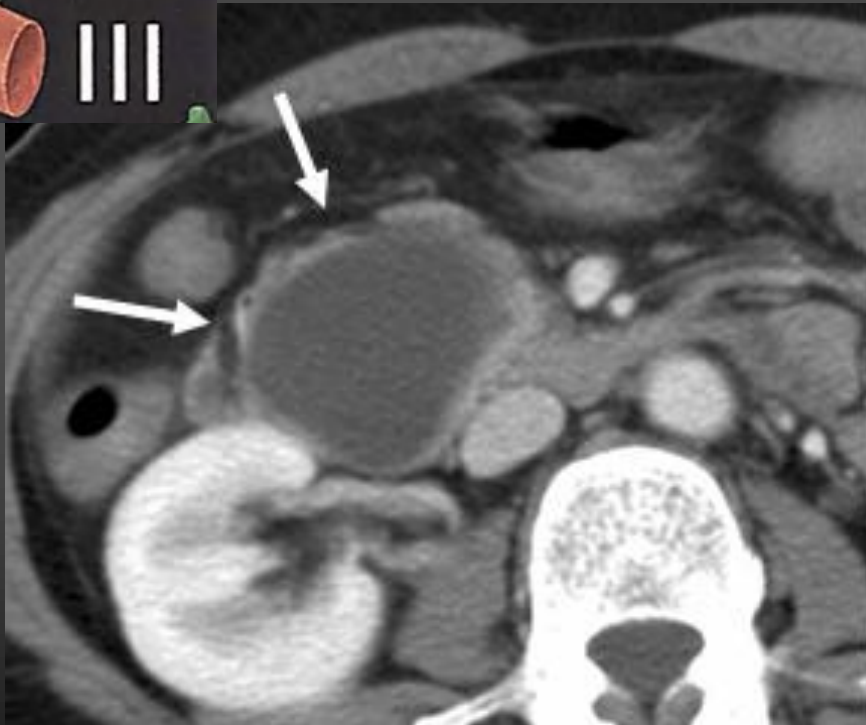

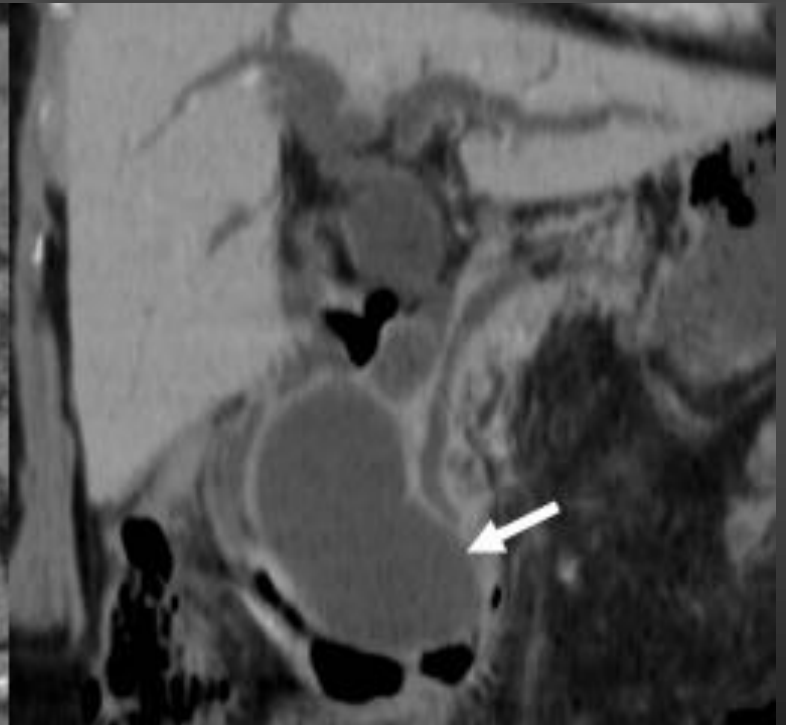

Dilatations kystiques de la VBP



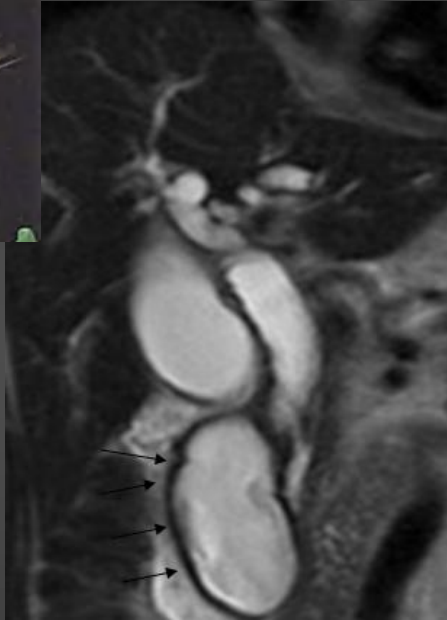

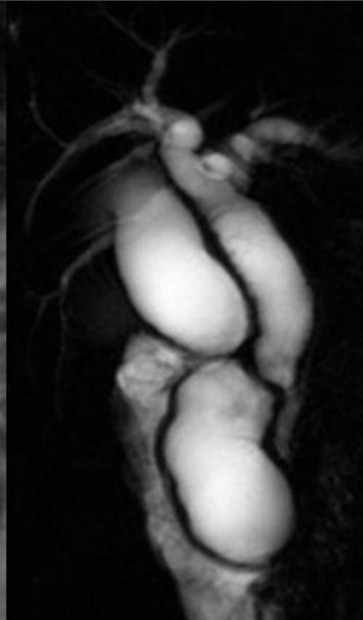

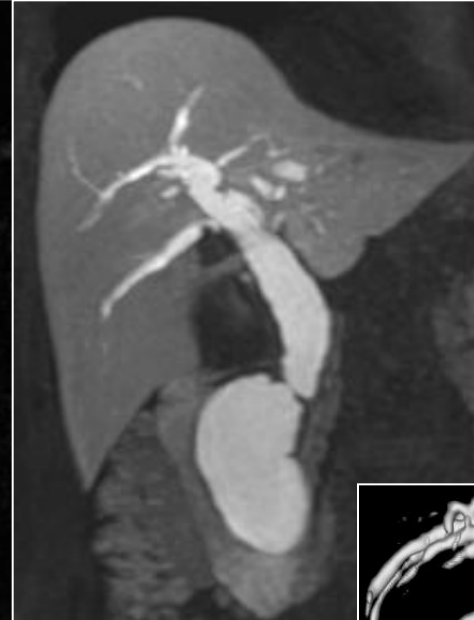

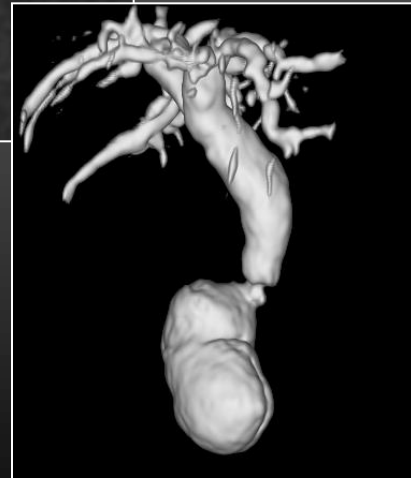

Dilatations kystiques de la VBP

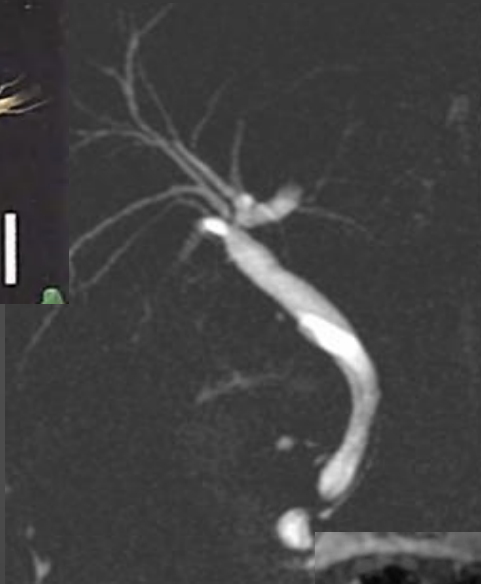

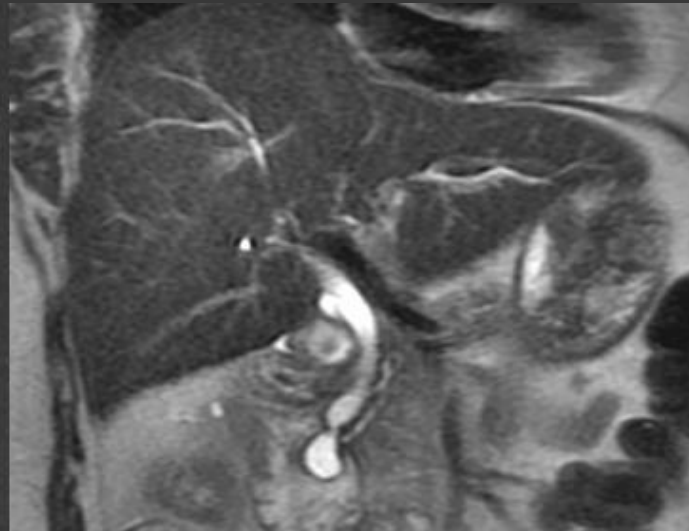

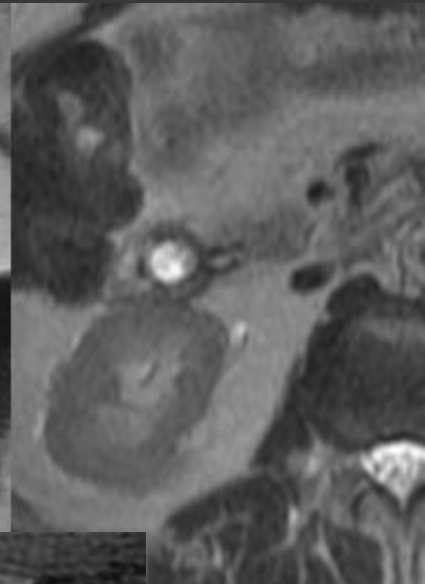

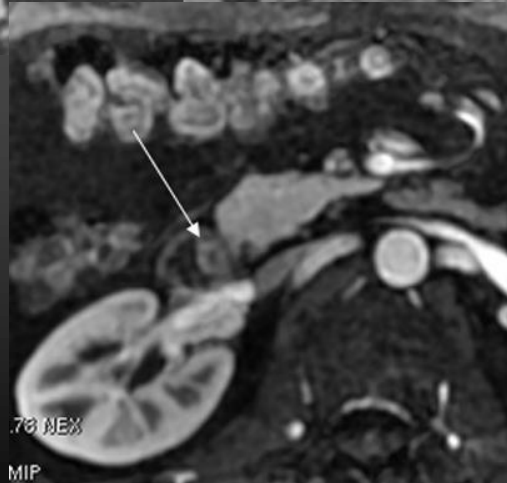

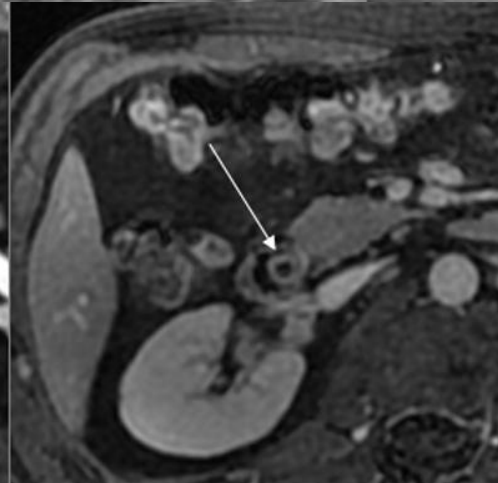

Dilatations kystiques de la VBP



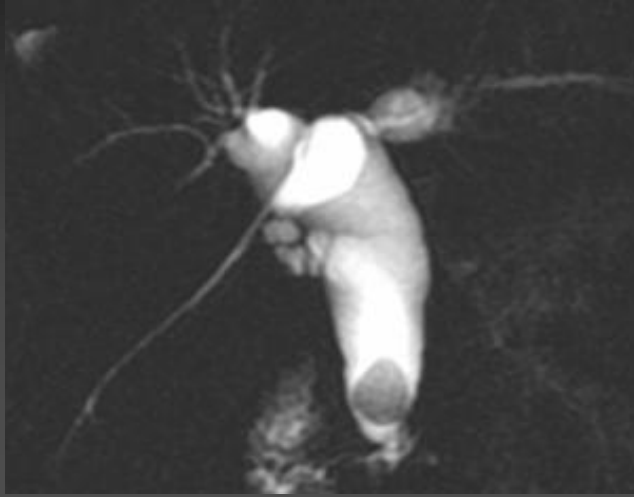

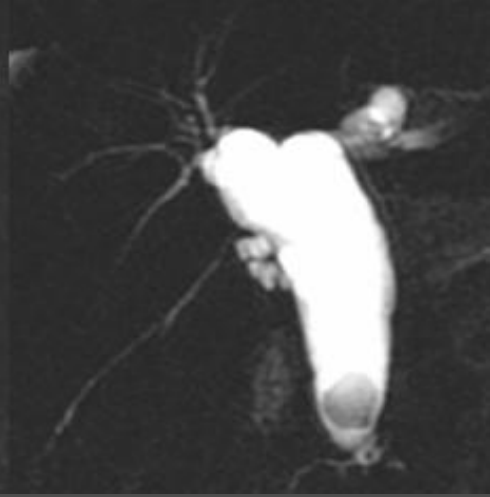

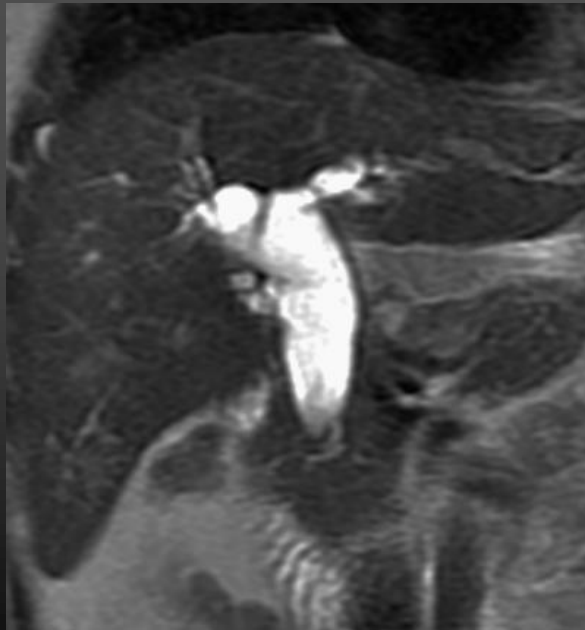

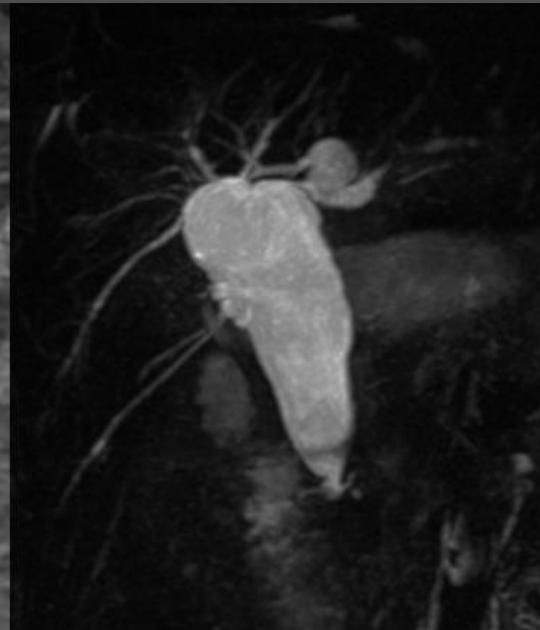

Dilatations kystiques de la VBP

Rechercher une anomalie de la jonction bilio pancréatique ++++++



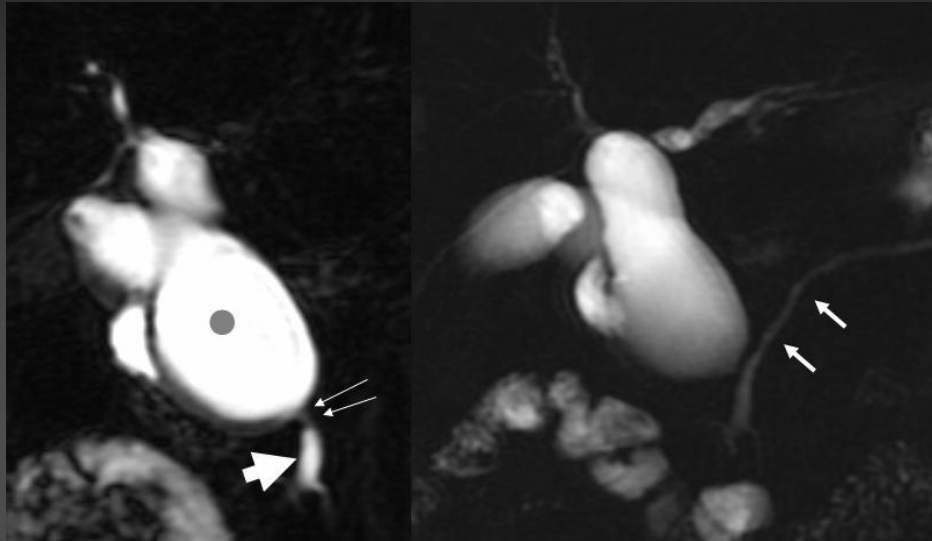

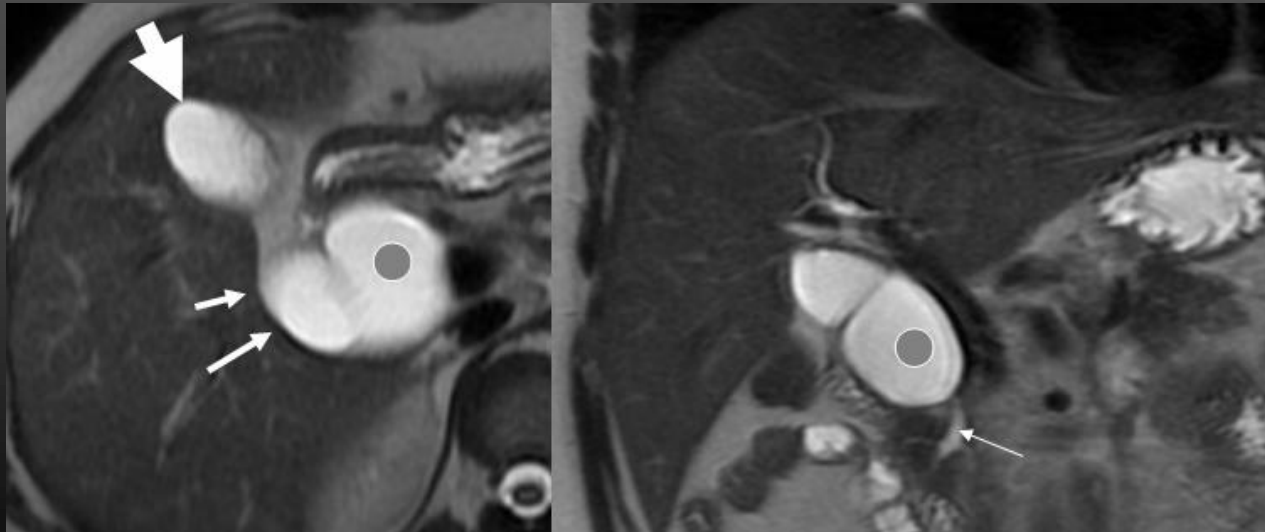

Dilatations kystiques de la VBP

Diagnostic différentiel



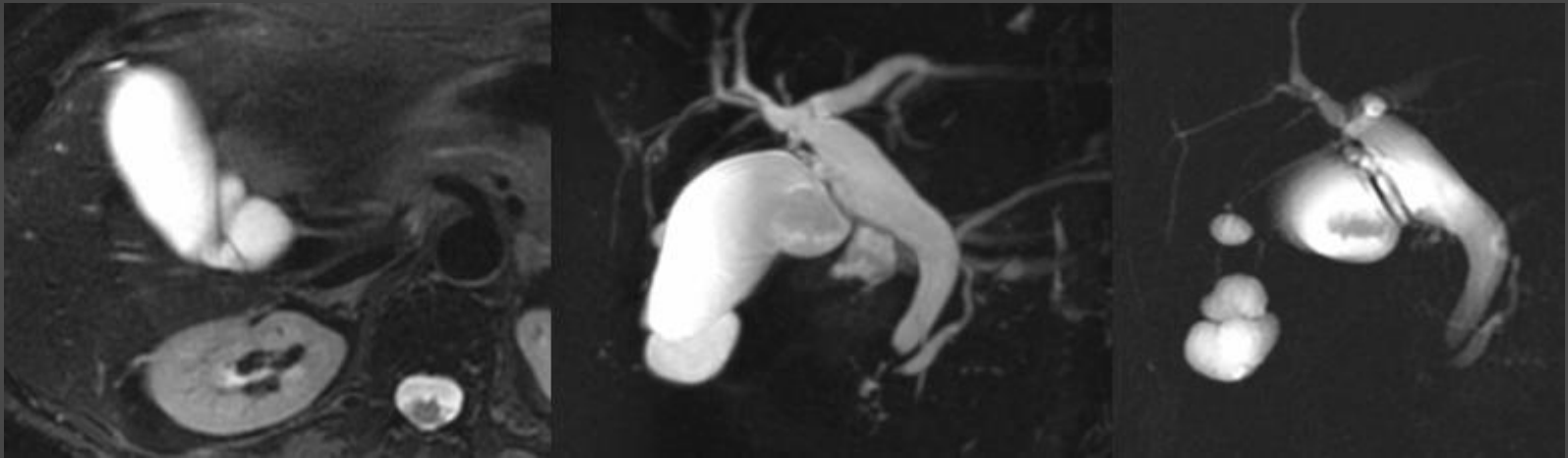

Dilatations kystiques de la VBP

Diagnostic différentiel



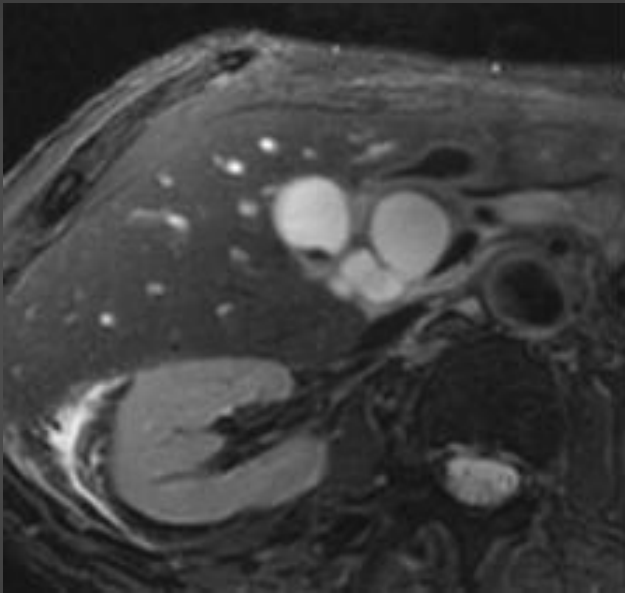

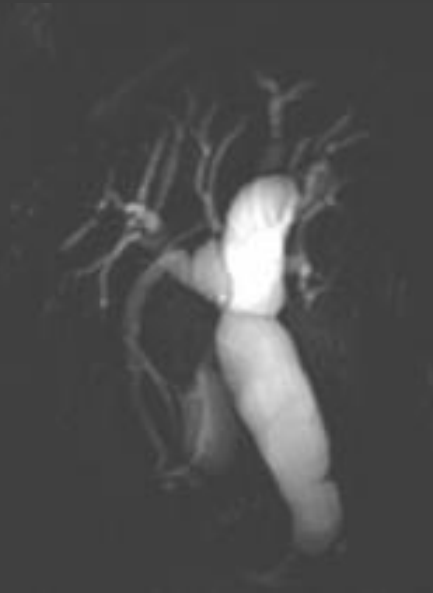

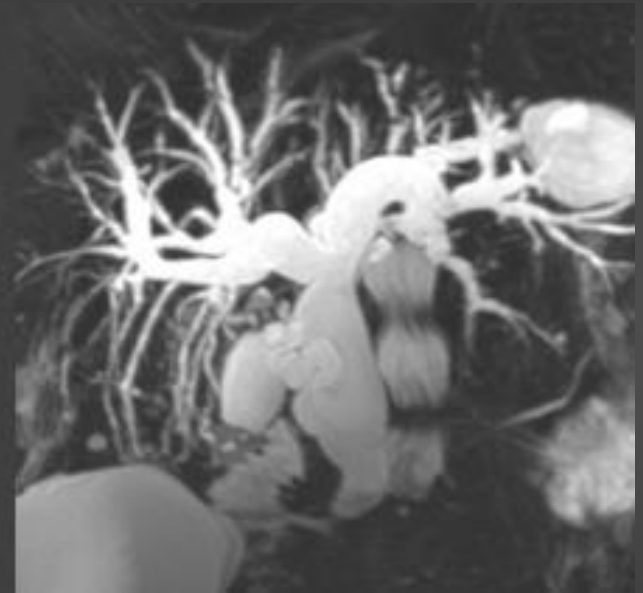

Cholangiopathies

Cholangites

Ordre de
division



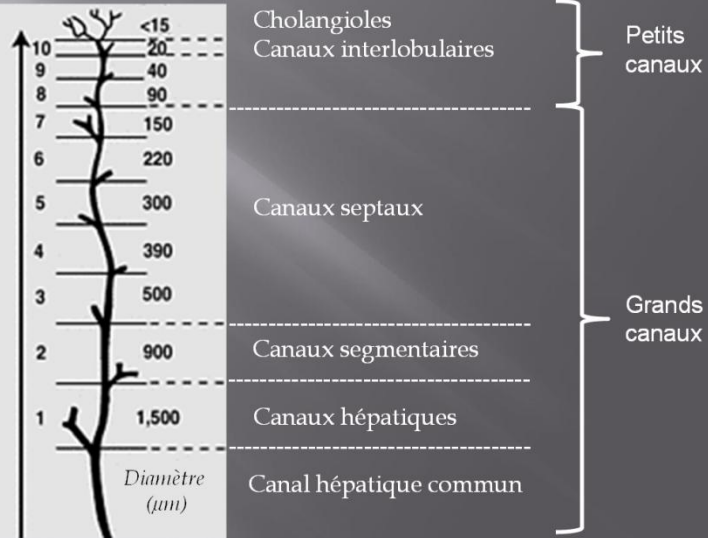

Cirrhose biliaire primitive

Cholangite sclérosante primitive

Autres cholangiopathies

Cholangites

Point clé

Bien différencier la cholangite sclérosante primitive
des
autres Cholangiopathies non tumorales

**Interprétation des anomalies des VBIH nécessite de
connaître le contexte +++++**

Cholangite sclérosante primitive



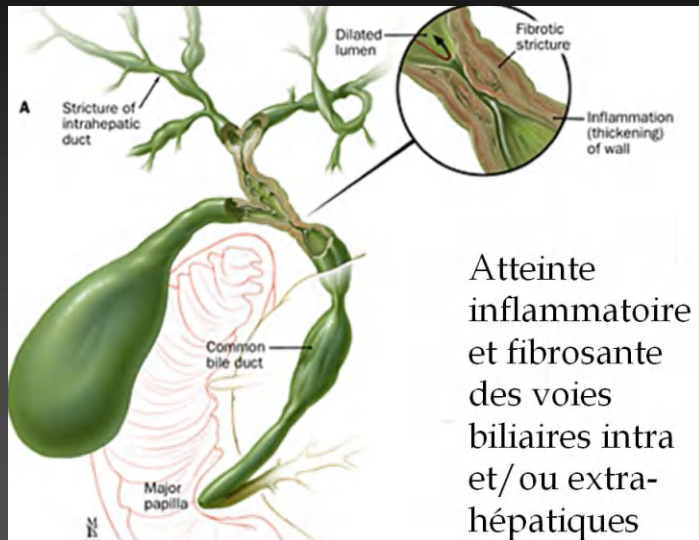

- Path inflammatoire et fibrosante des VB intra et ou extra hépatiques
- Pathogénie multifactorielle, association avec **MICI fréquente** (75% des cas)
- Diag : aspect macro des VB (IRM) et aspect micro (biopsie)
- Evolution :
 - cirrhose biliaire secondaire
 - survenue d'un CCK
 - Et en cas de MICI associée survenue d'un cancer du colon
- TH : formes très évoluées
- Efficacité de l'acide ursodésoxycholique

Cholangite sclérosante primitive

- **Diagnostic repose sur 4 types de signes**
 - Cholestase
 - Anomalies des VBIH et ou EH en imagerie
 - Cholangite fibreuse ou oblitérante en histologie
 - Association à une autre maladie de type MCI
- **Diagnostic positif** : Présence de 2 critères dont au moins un critère radiologique ou histologique
- **Peu de corrélation entre signes biologiques et radiologiques**

Sémiologie

- Trop bonne visibilité des VB de 3^{ème} et 4^{ème} ordre
- Sténoses
- Dilatations (non rattachées au hile)
- Prise de contraste pariétale
- Sténose extrahépatique
- Aspect de perles enfilées

Cholangite sclérosante primitive



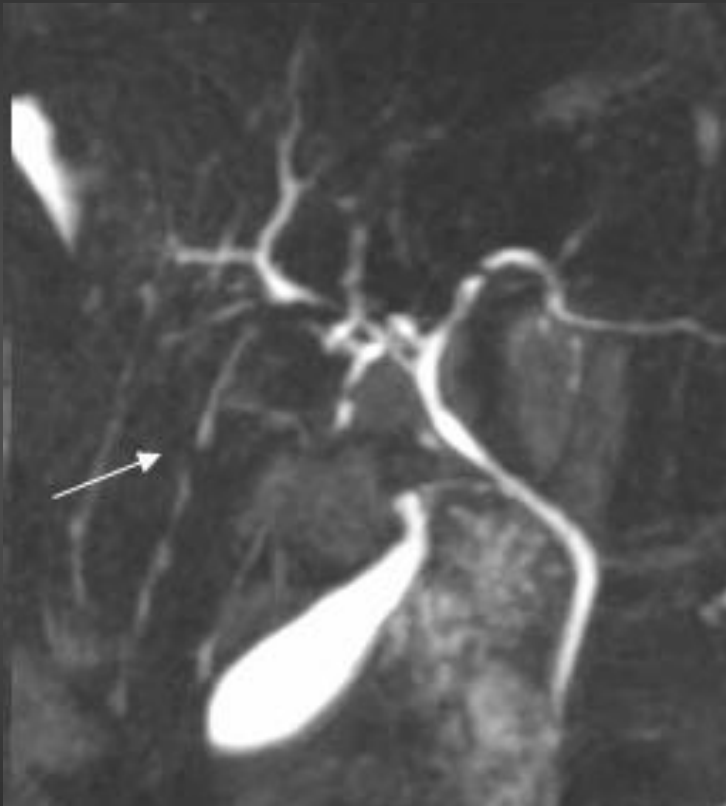

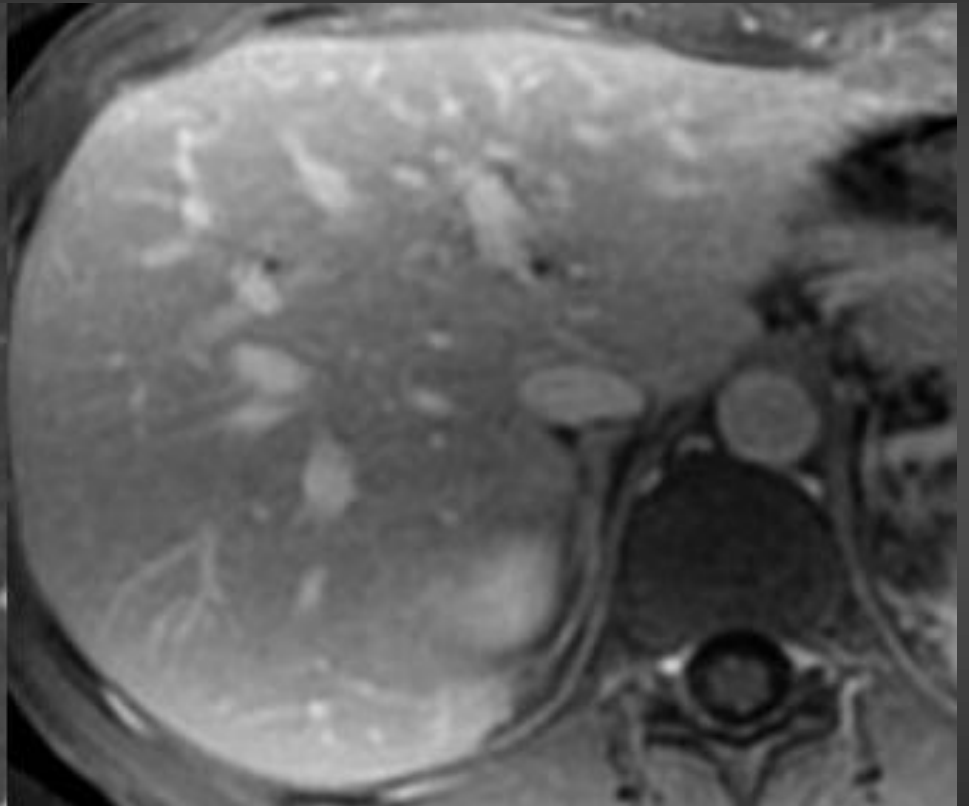

Cholangite sclérosante primitive



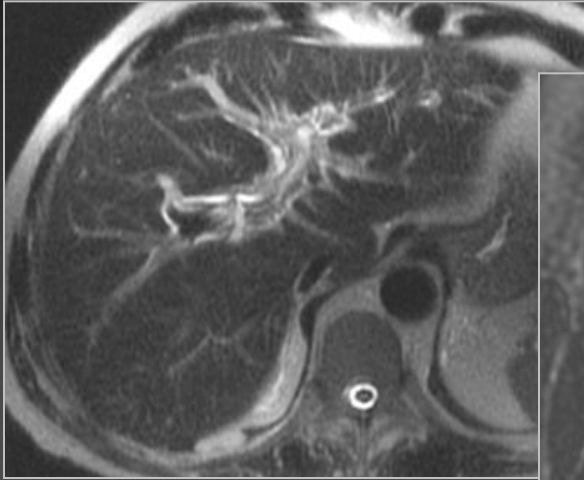

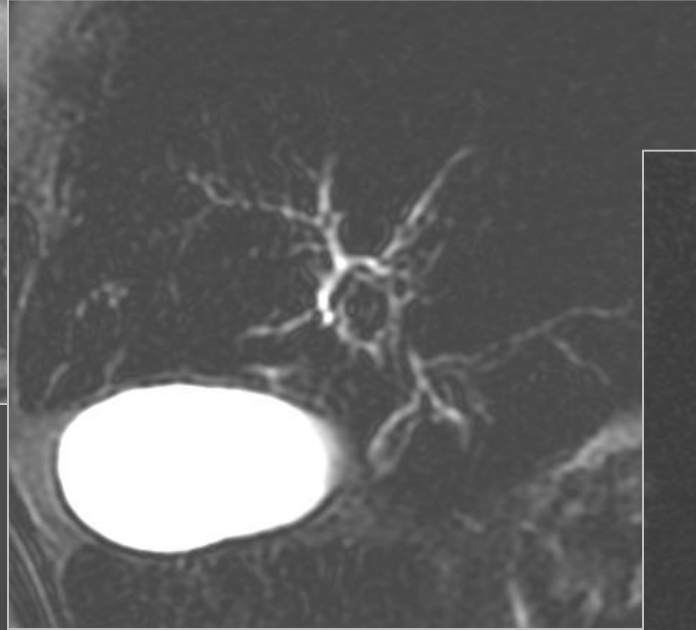

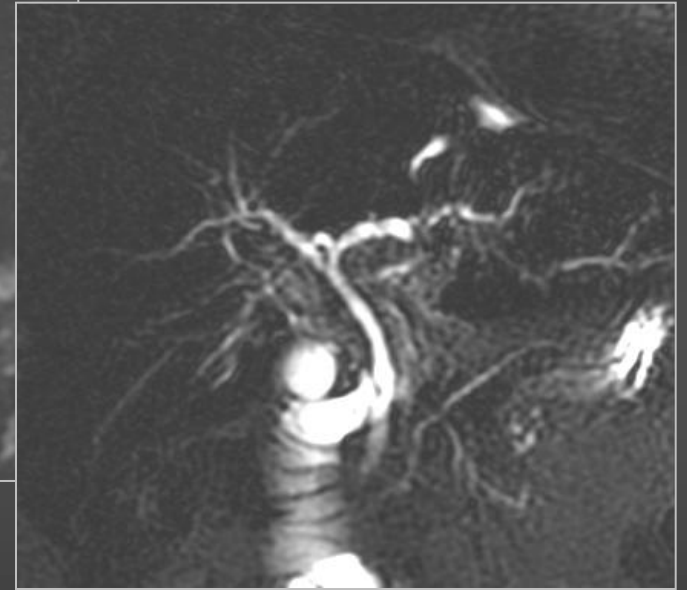

Cholangite sclérosante primitive

PBF ++++++

Cholangite sclérosante primitive



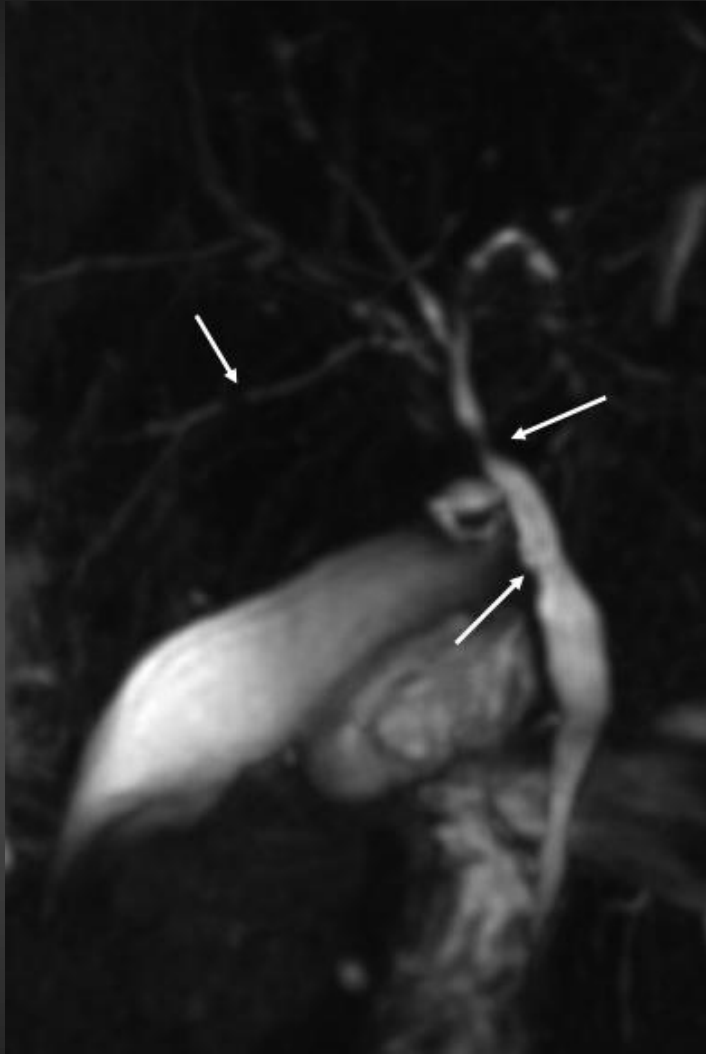

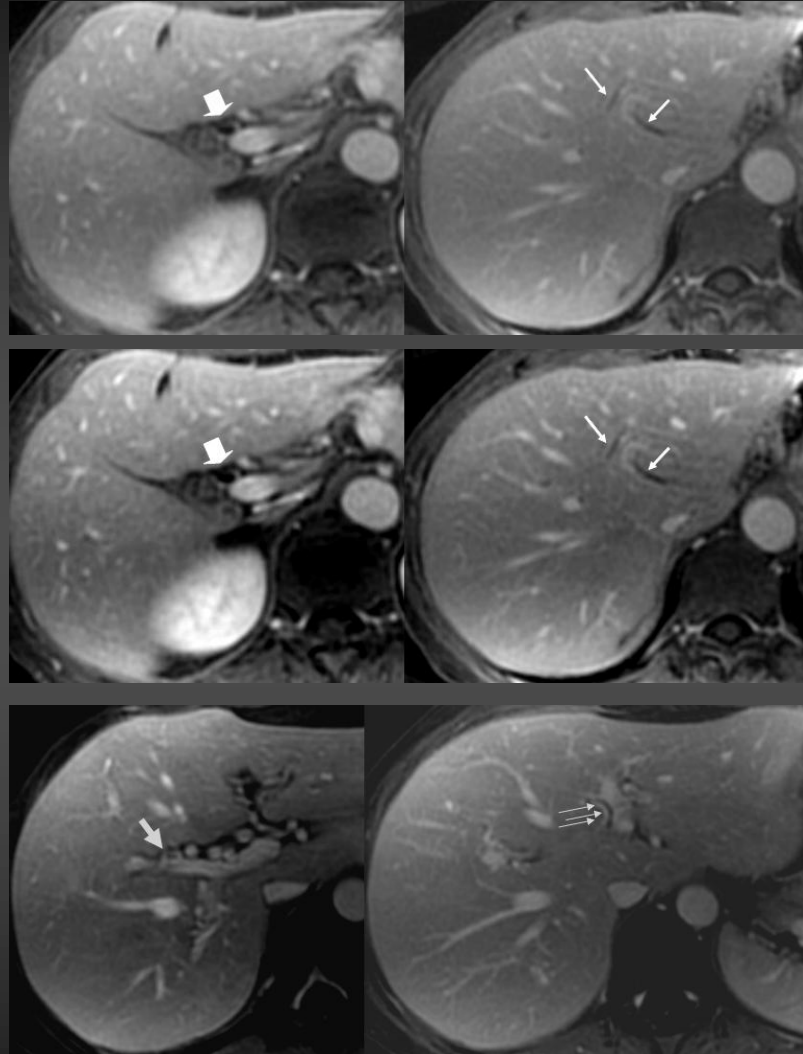

Cholangite sclérosante primitive



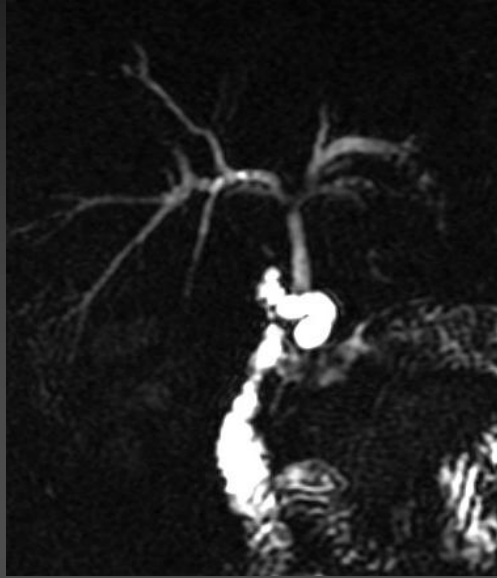

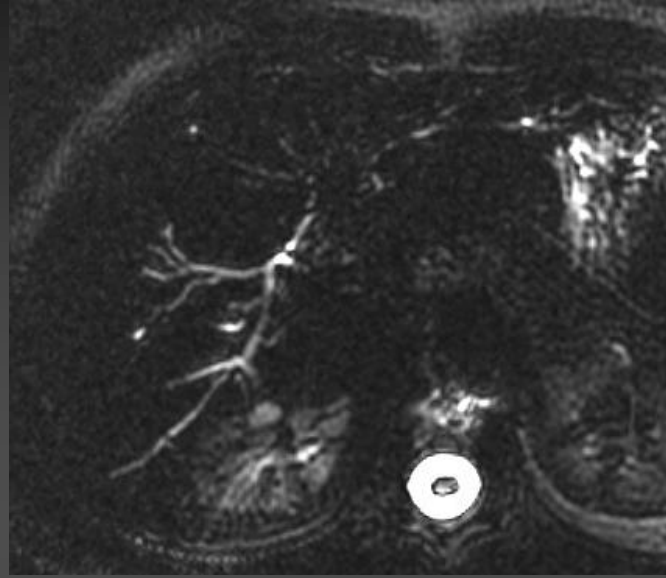

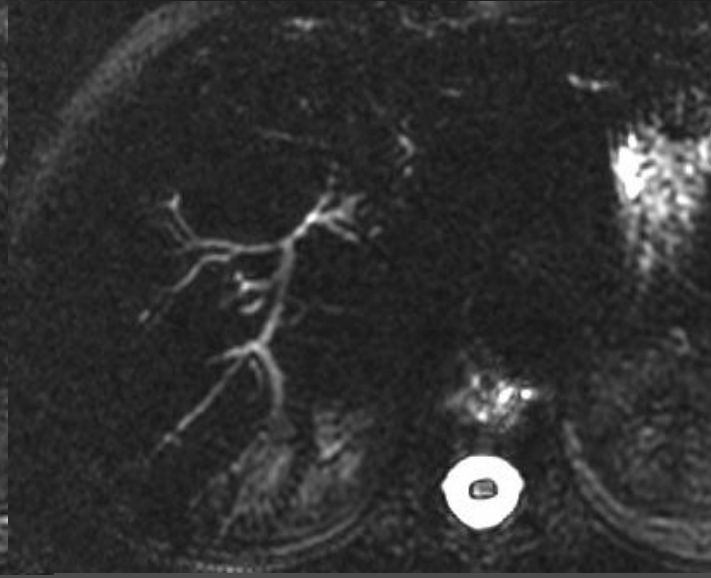

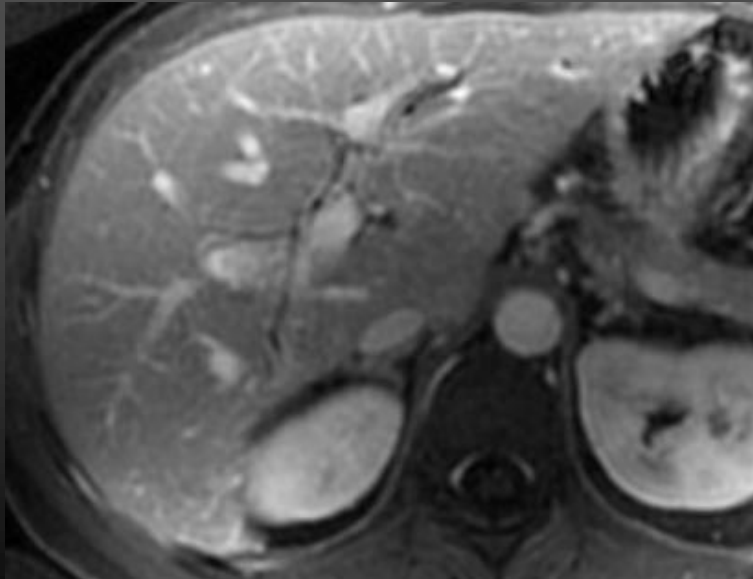

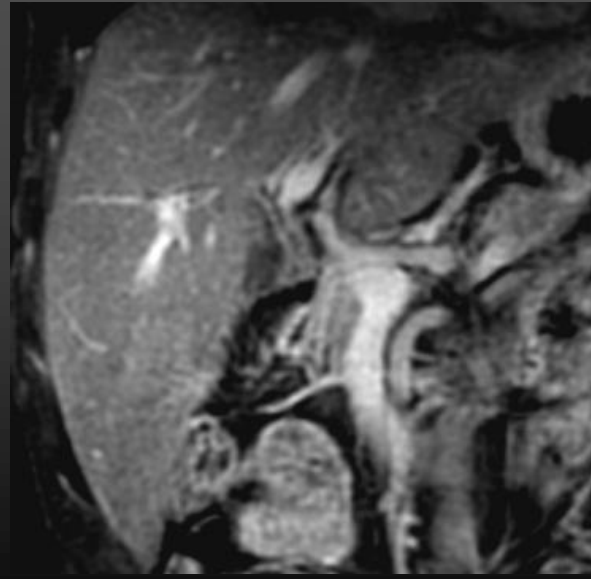

Cholangite sclérosante primitive



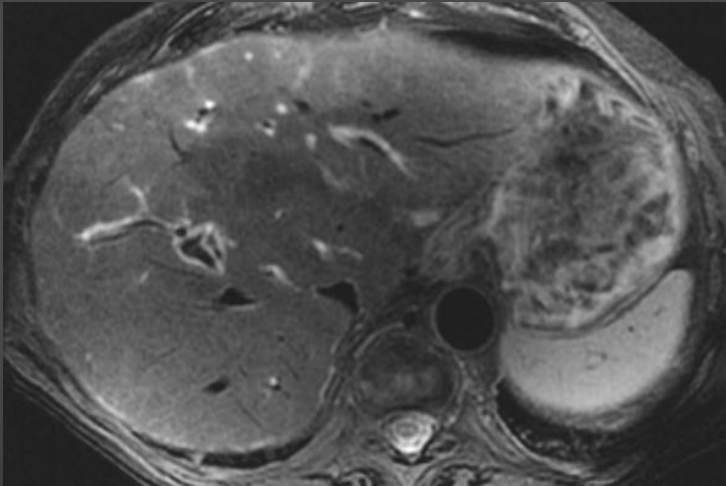

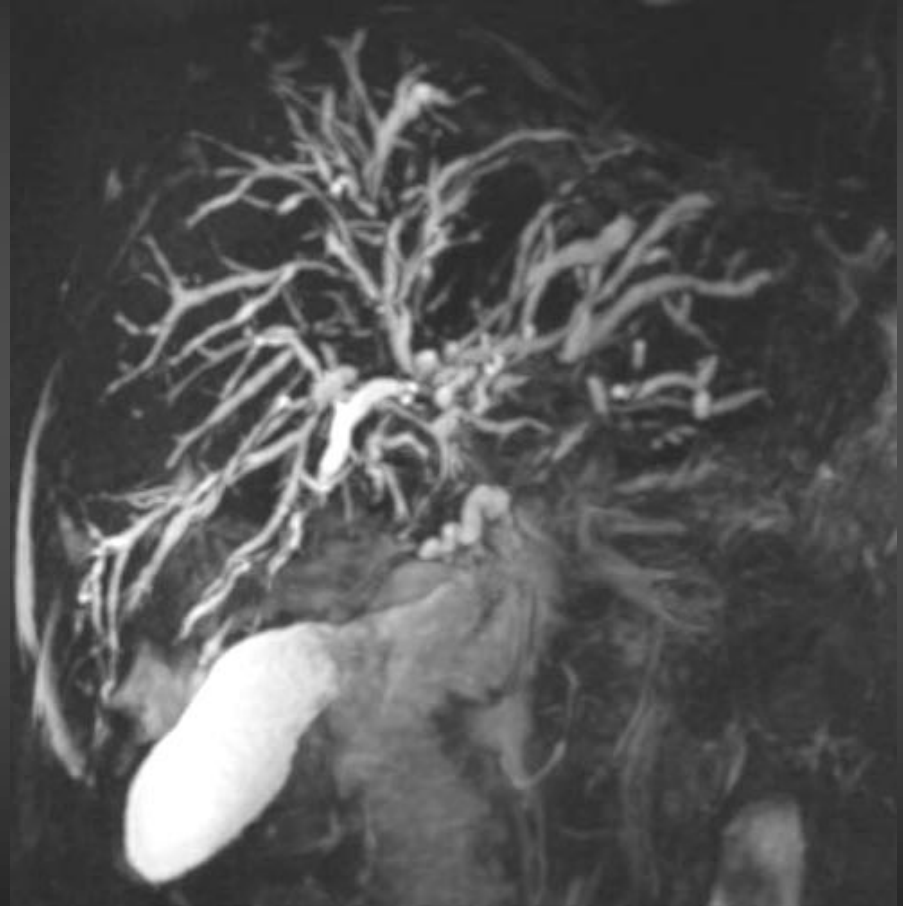

Cholangite sclérosante primitive

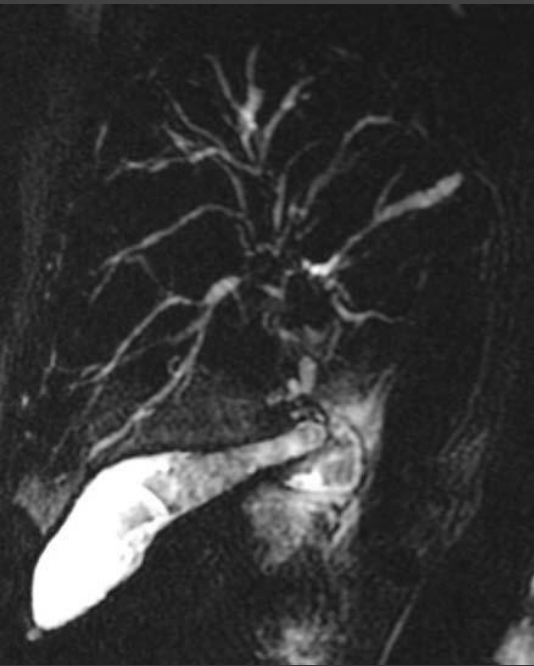

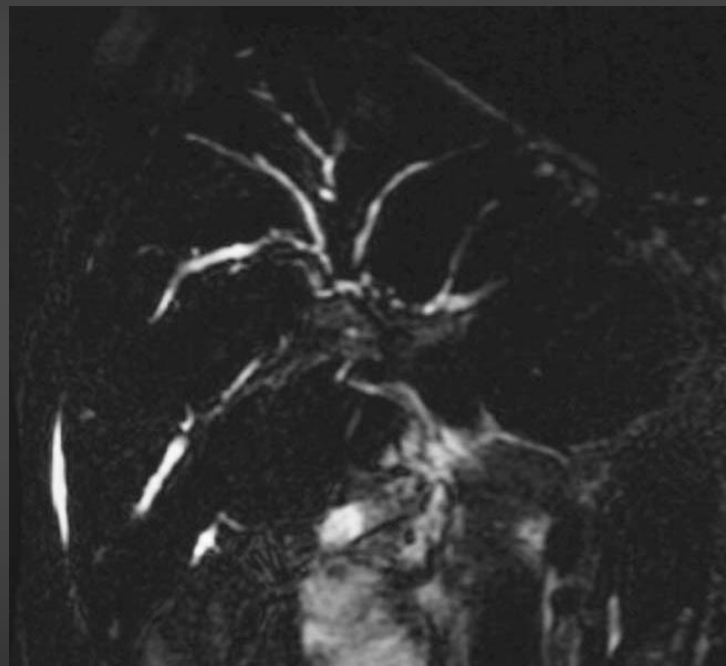

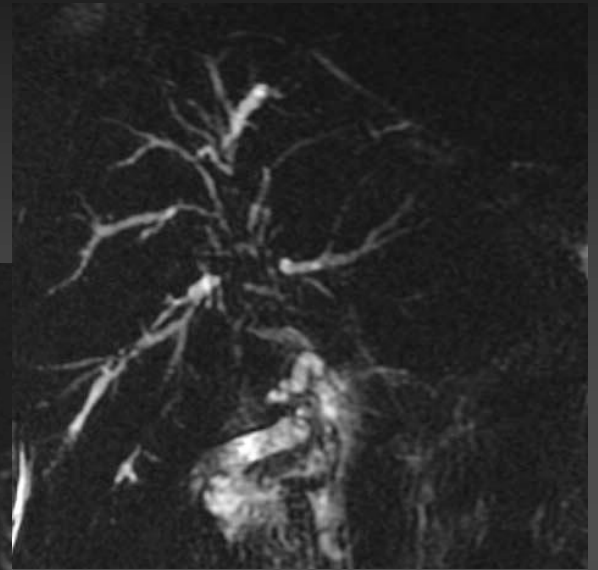

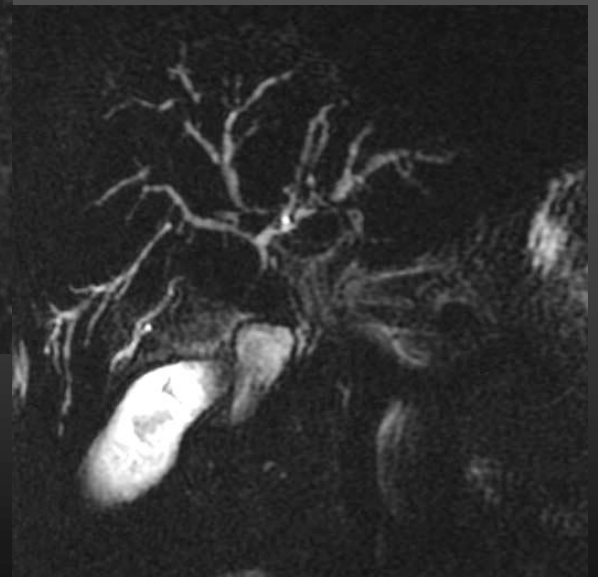

Cholangite sclérosante primitive



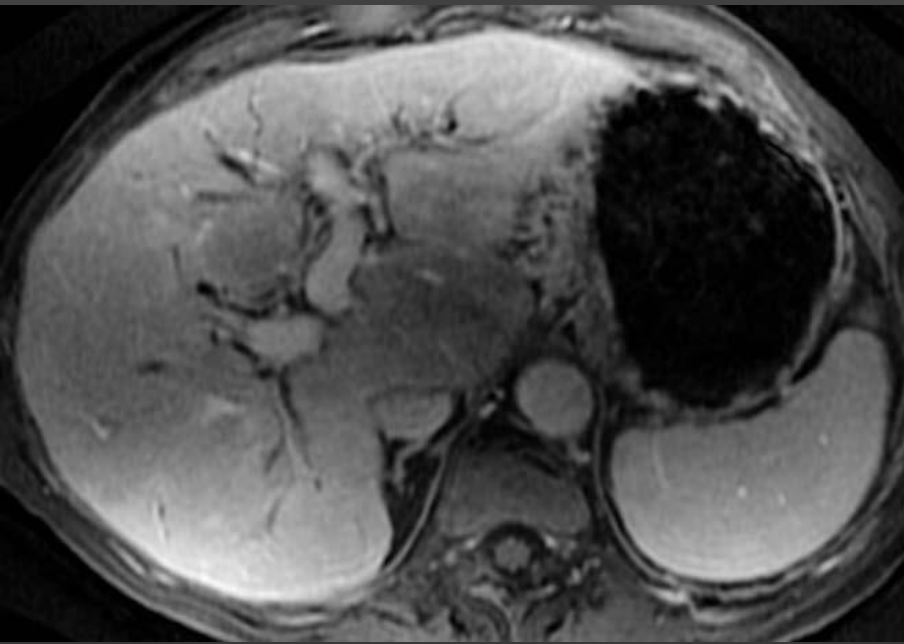

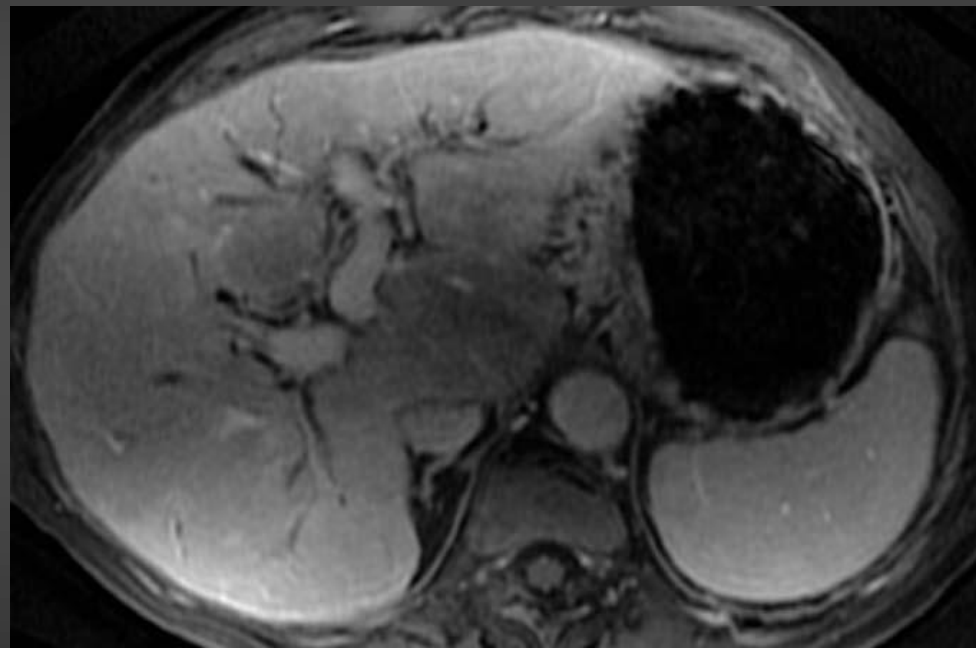

Cholangite sclérosante primitive

Evolution : cirrhose biliaire secondaire

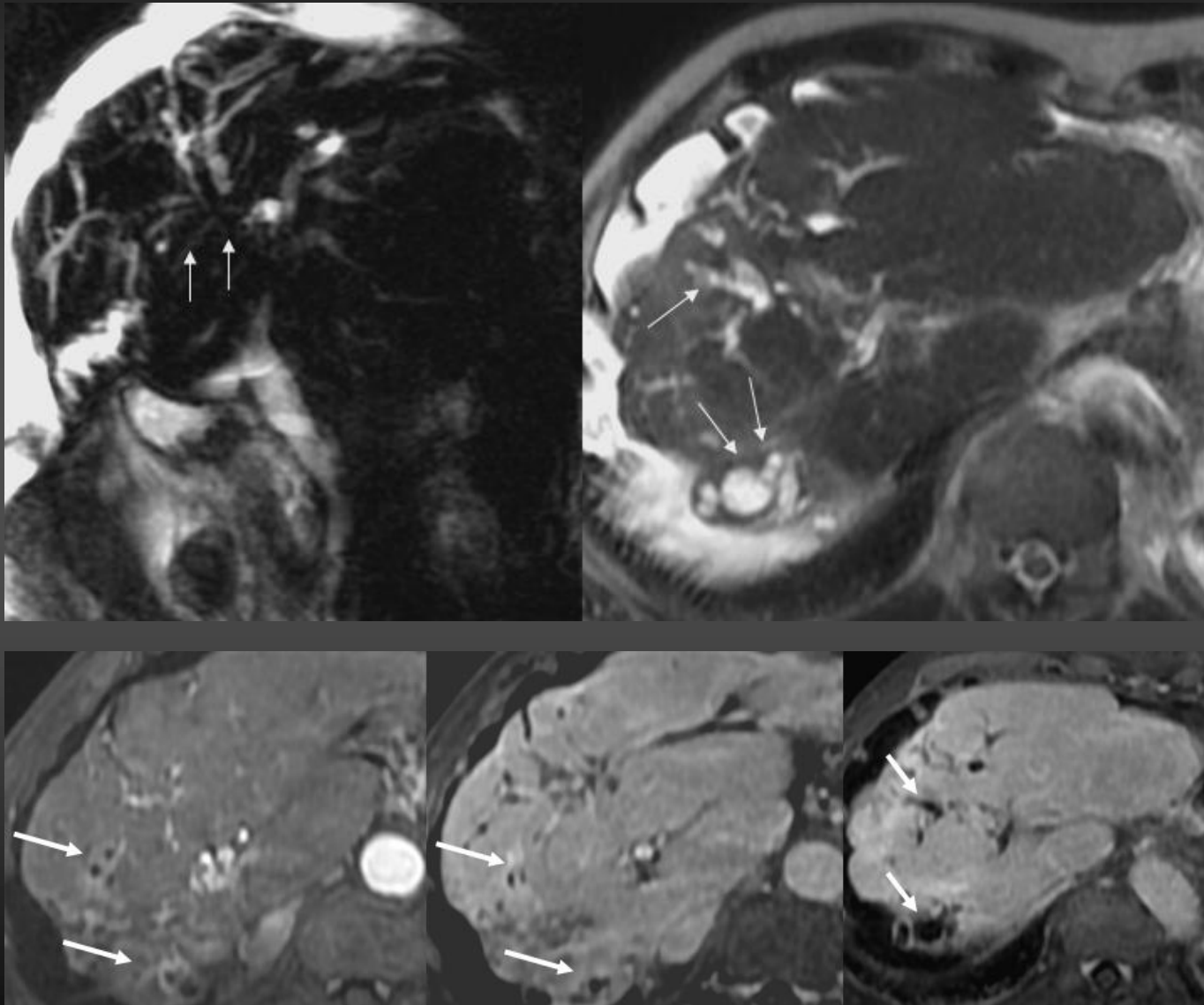

Cholangite sclérosante primitive

Evolution : cirrhose biliaire secondaire



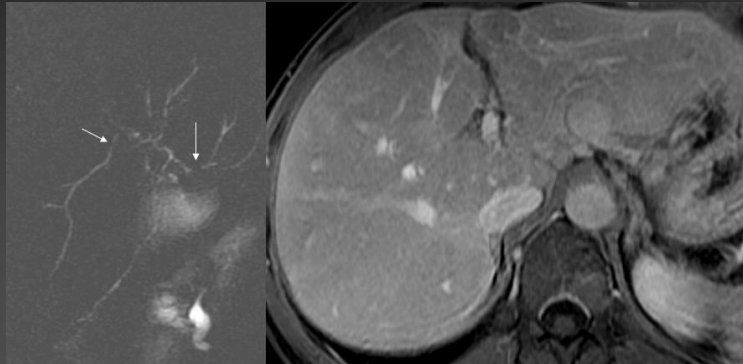

Homme, 42 ans - CSP en 2005



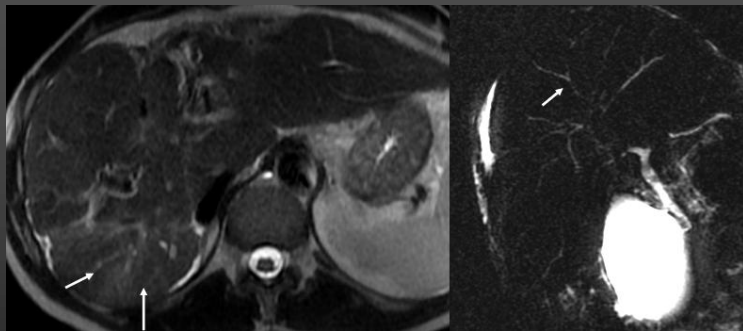

Même patient en 2008



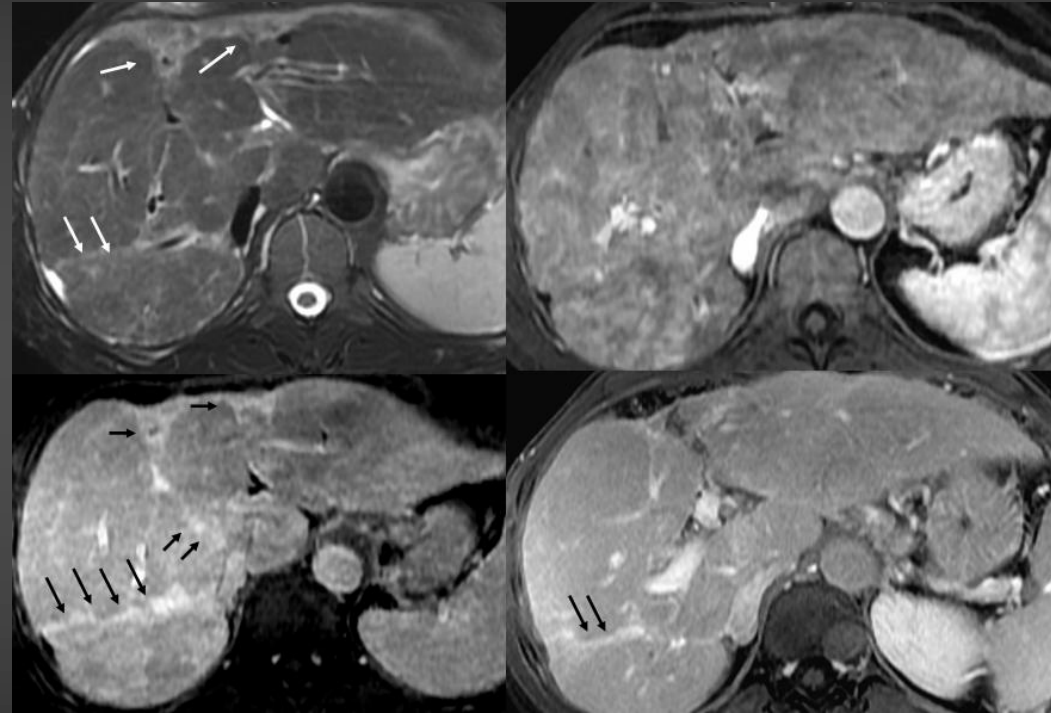

Même patient en 2010 : cirrhose biliaire secondaire

Cholangite sclérosante primitive

Evolution après transplantation hépatique : récurrence de la CSP



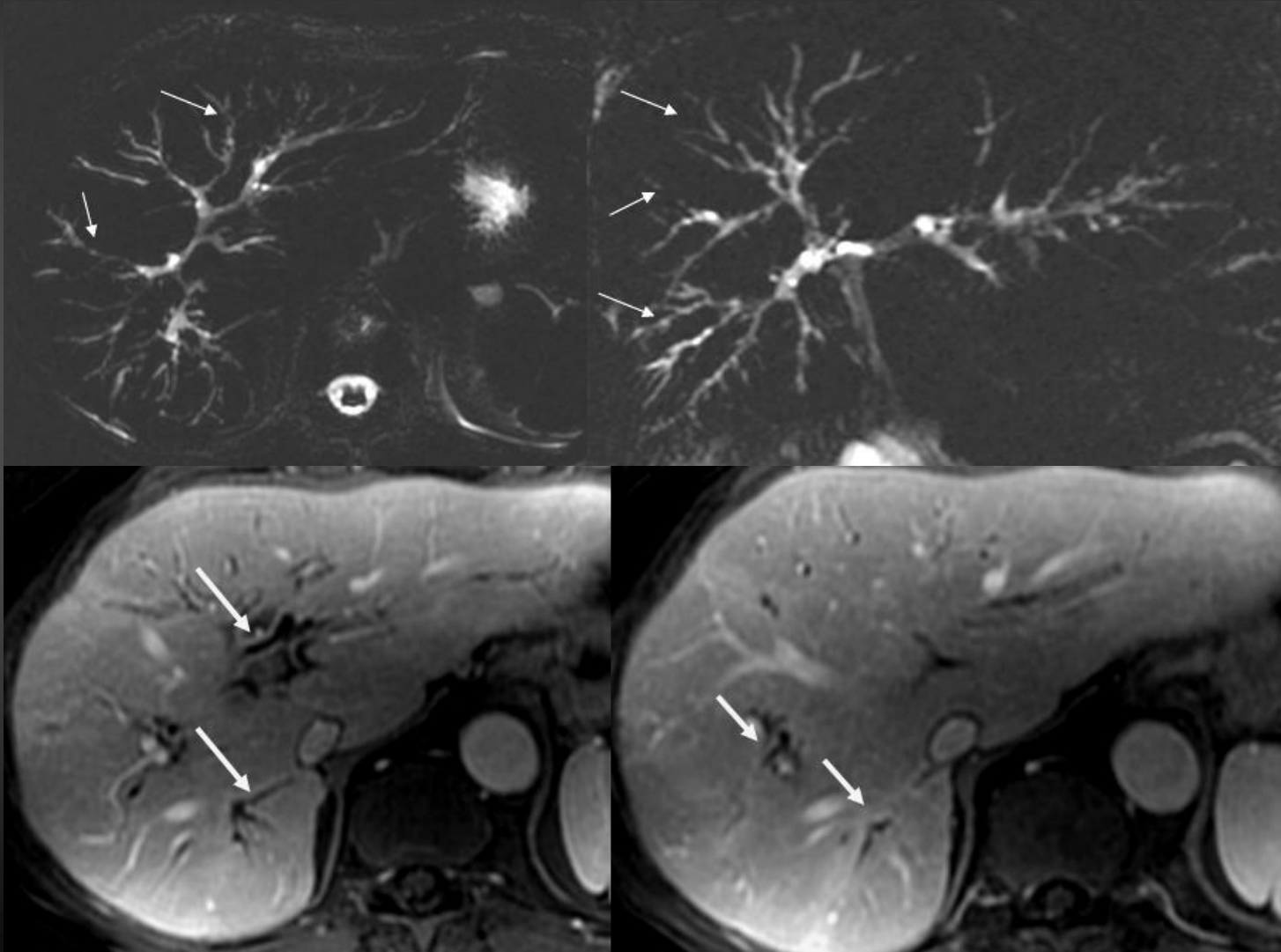

Cholangite sclérosante primitive

Evolution : cholangiocarcinome intrahépatique



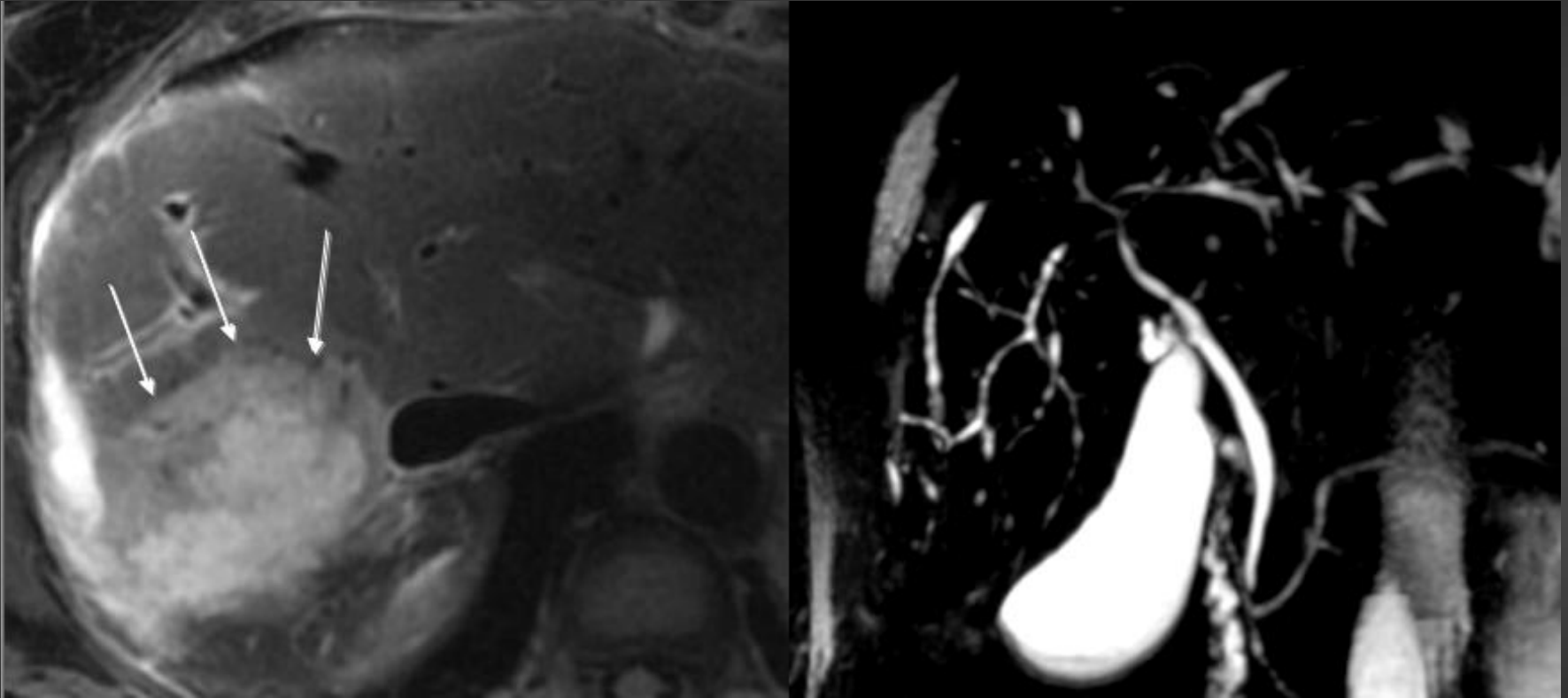

Cholangites

- **Atteinte progressive des voies biliaires associant inflammation et fibrose**
- **Etiologies diverses (dépendent du contexte) :**
 - Ischémie secondaire à un défaut de perfusion des VBIH
 - Path immunitaire entraînant une destruction des cellules biliaires
 - Atteinte infectieuse
 - Anomalies de la composition de la bile
- **Examen anatomopathologique s'avère parfois nécessaire ou indispensable**
- **Traitement dépend de l'étiologie :**
 - Corticothérapie
 - Antibiothérapie
 - Acide ursodésoxycholique
 - Cas de sténoses biliaires ttt endoscopiques puis chir puis TH
 - TH en cas de cirrhose biliaire secondaire

Cholangites

Points clés

Place de l'IRM

Objective les anomalies morphologiques des VB

Anomalies ne sont pas suffisantes à ~~elles seules~~ pour le diagnostic étiologique

+++++

Contexte

PBF

Cholangites

Contexte est évocateur :

Anastomose bilio digestive

Calculs VBP, VBIH

Transplantation hép, chimioembol

SIDA

Cholangites

Cholangites bactériennes secondaires à obstruction biliaire



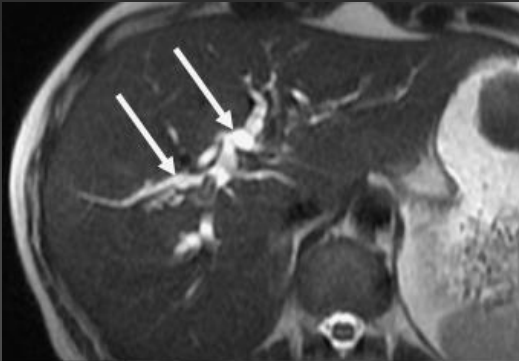

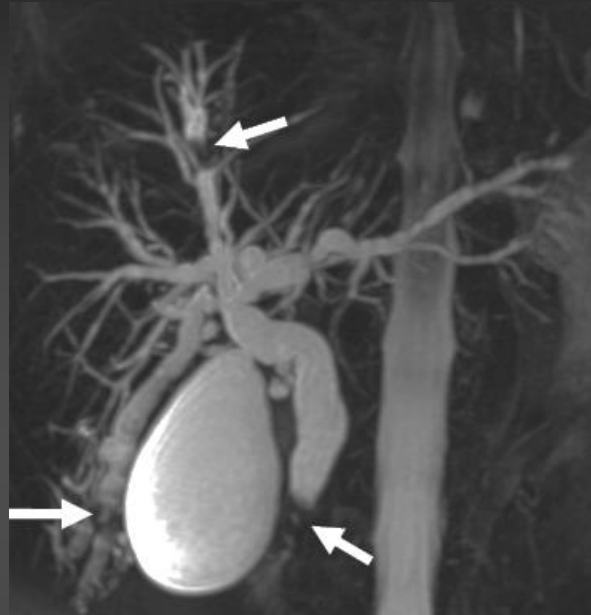

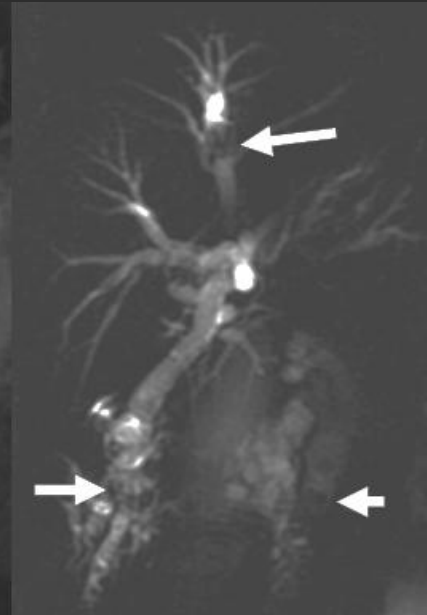

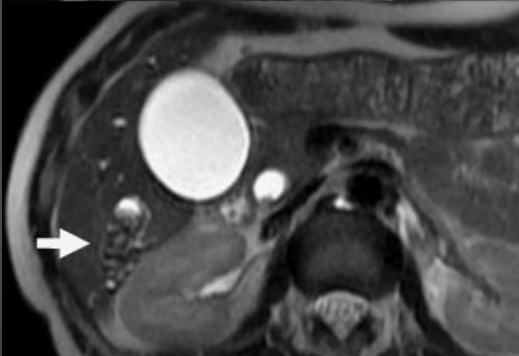

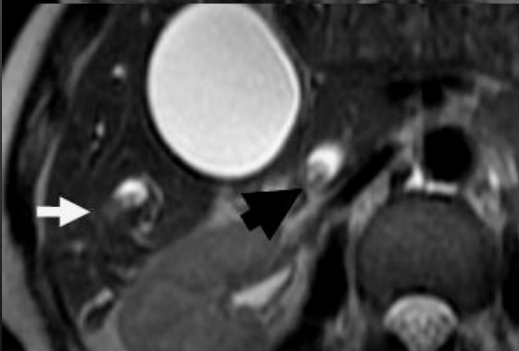

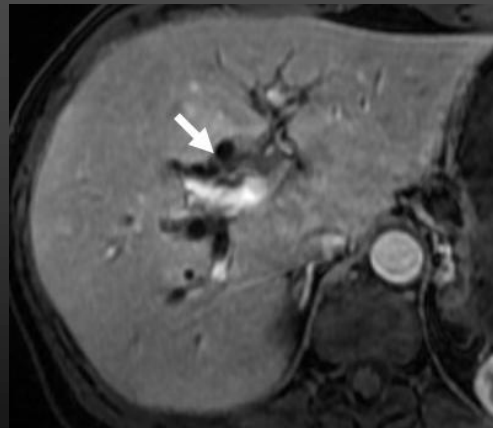

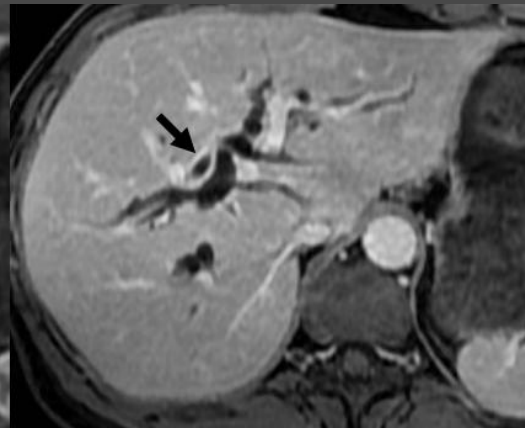

Cholangites

Cholangites bactériennes par reflux



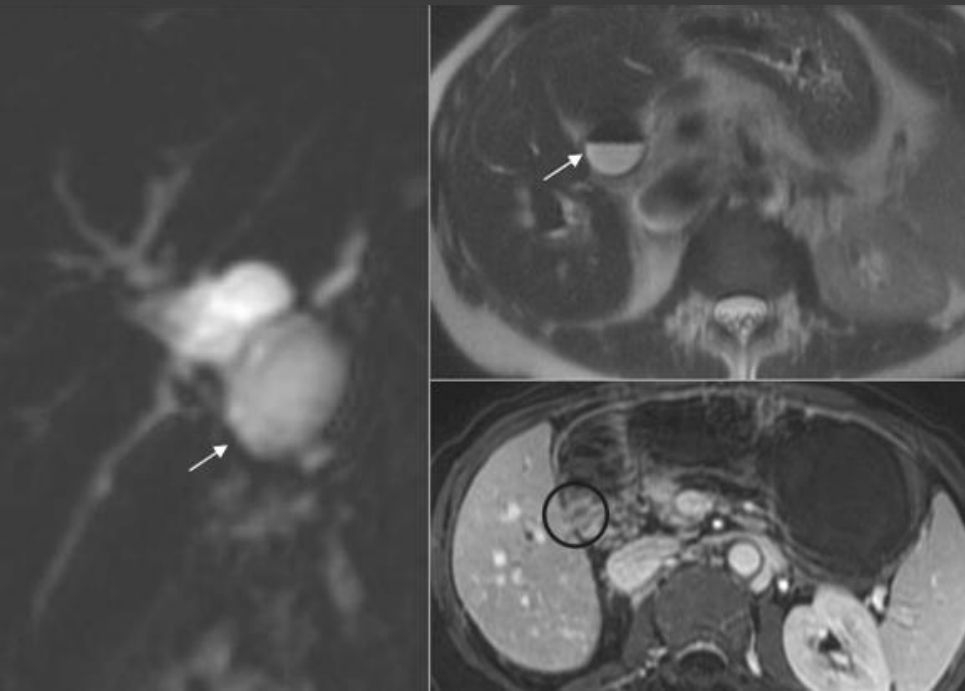

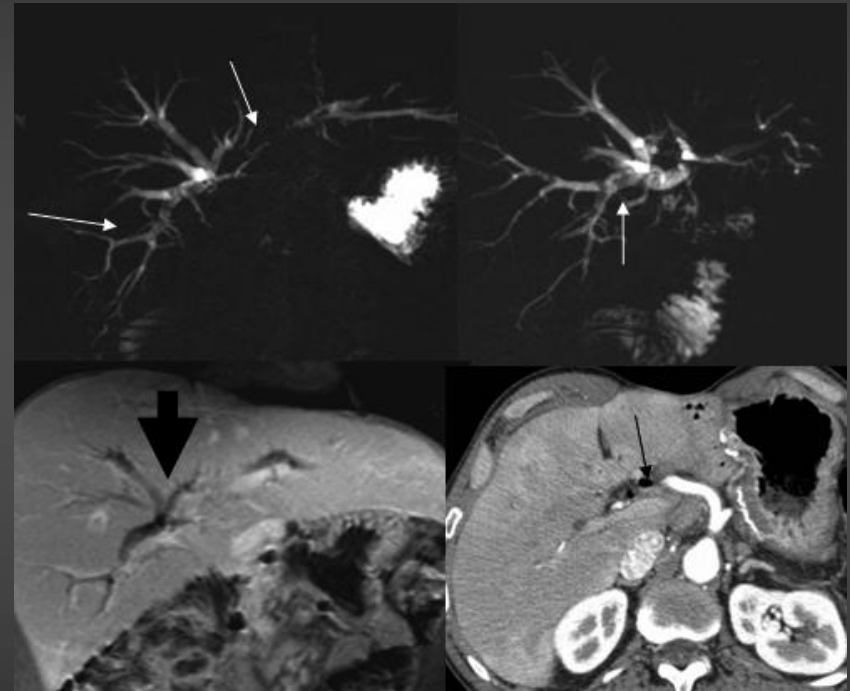

Anastomoses bilio digestives courtes : cholédoco duodénales

Cholangites

Cholangites bactériennes secondaires à obstruction biliaire



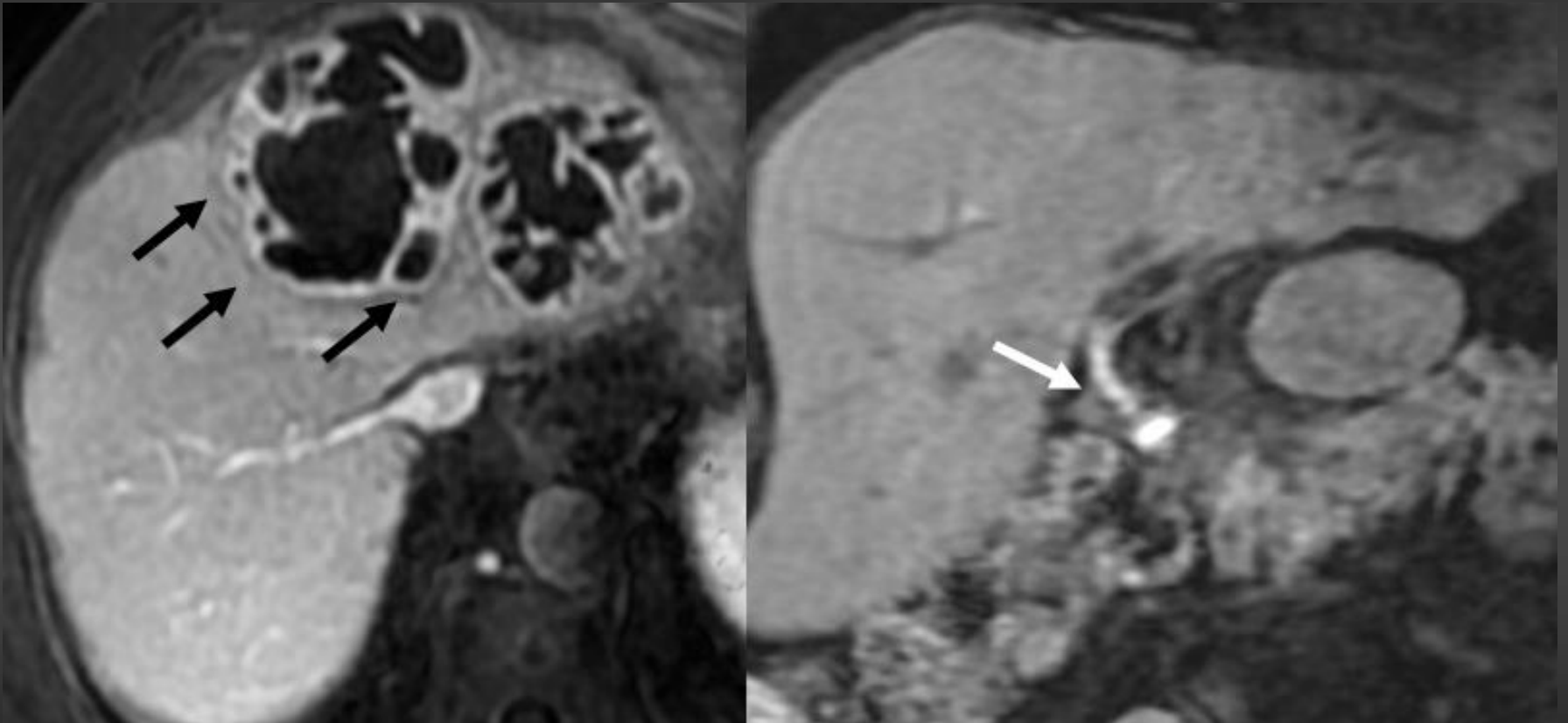

Cholangites

Cholangites secondaires à une rupture kyste hydatique dans les VB



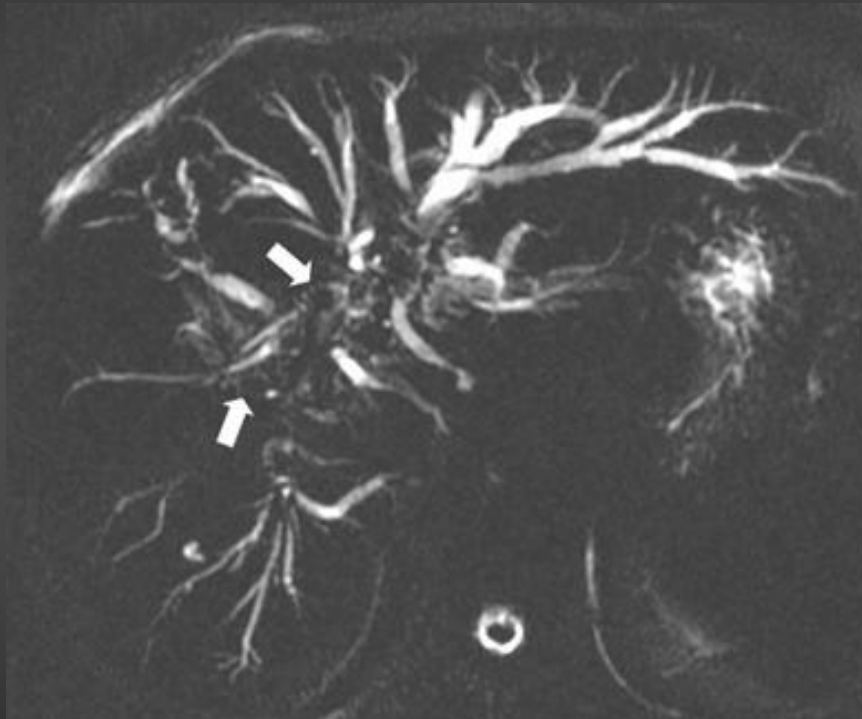

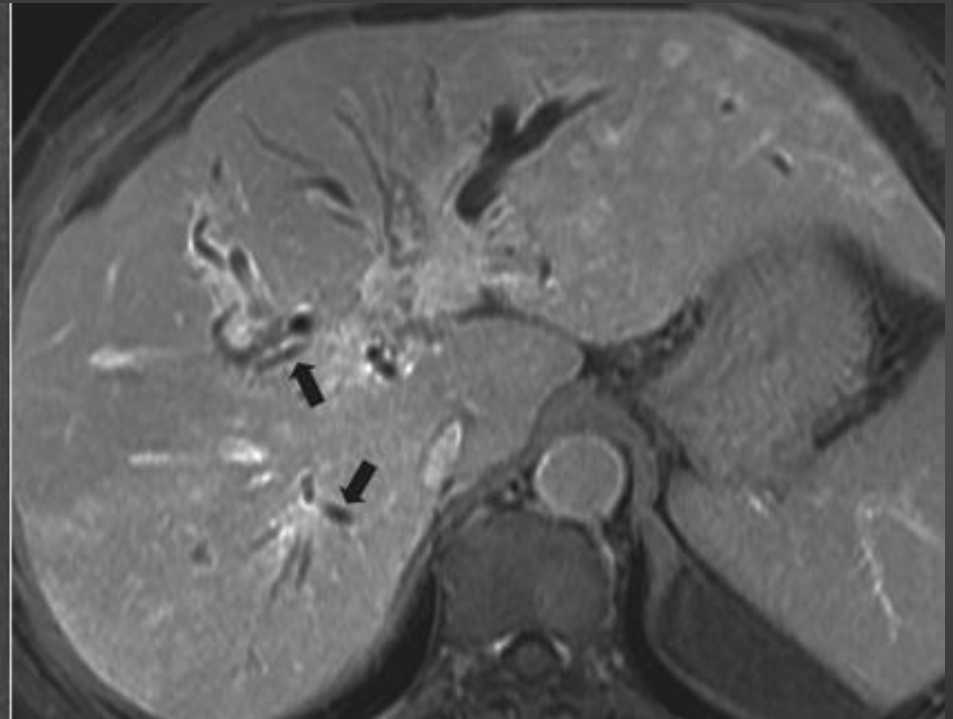

Cholangites

- Transplantation hépatique
- Chimiothérapie intraartérielle
 - Maladie de Rendu Osler

Cholangites ischémiques

(Voies biliaires ont un apport uniquement artériel+++++)

Cholangites

Cholangites ischémiques



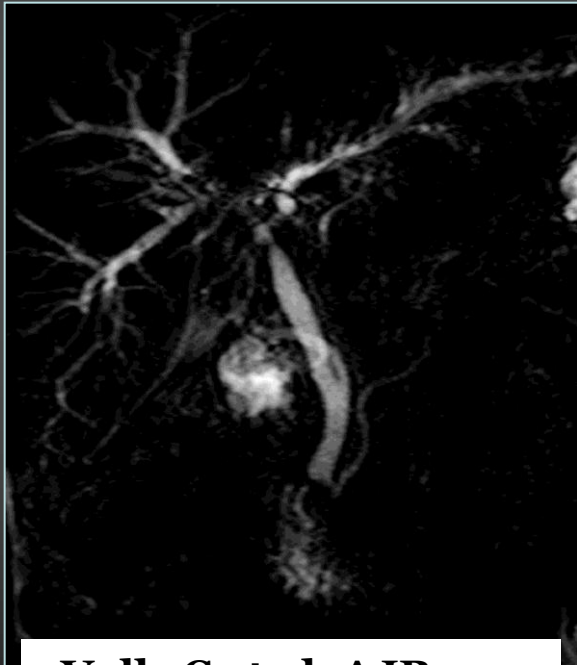

Valls C et al. AJR 2005



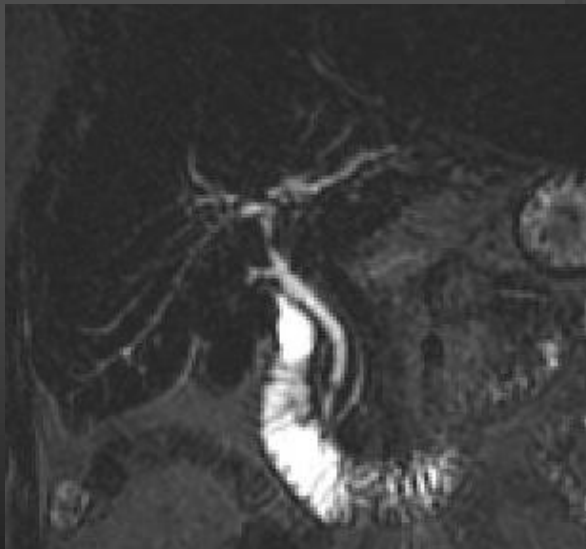

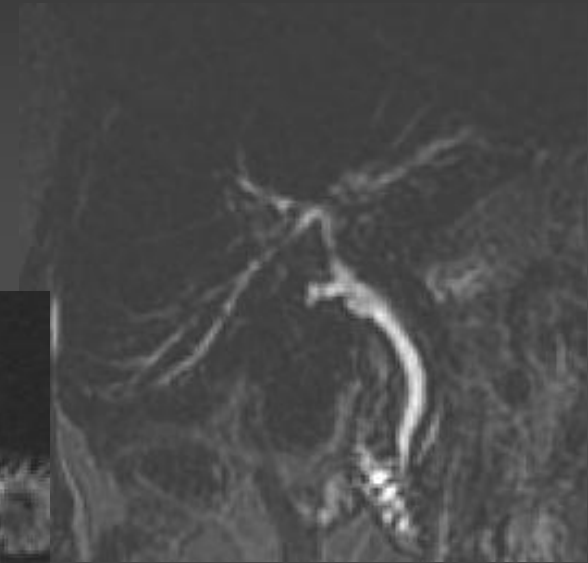

CHU Rennes Pr Y Gandon

*Talon d'Achille de la
transplantation hépatique :
Artère hépatique +++*

Cholangites

Cholangites ischémiques

*Cholangite ischémique :
Dilatation des voies biliaires avec matériel endocanalaire
« Biliary Cast Syndrome »*



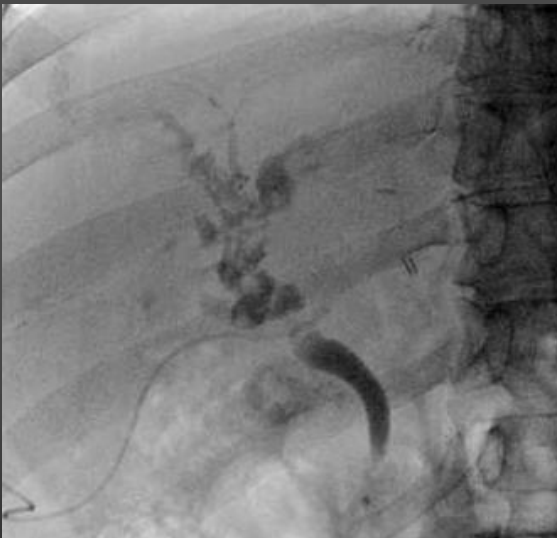

Obs. CHU Rennes
Pr Y Gandon



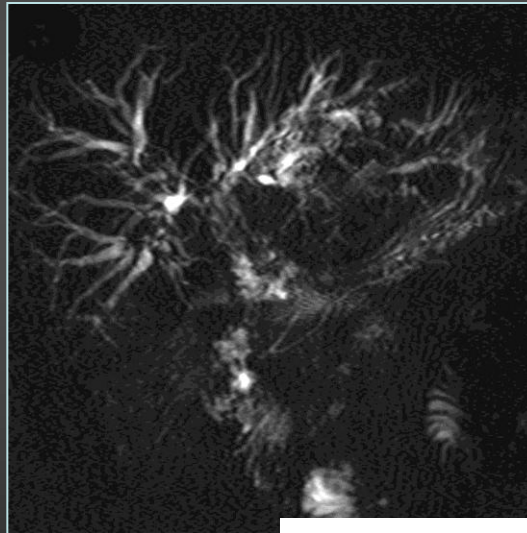

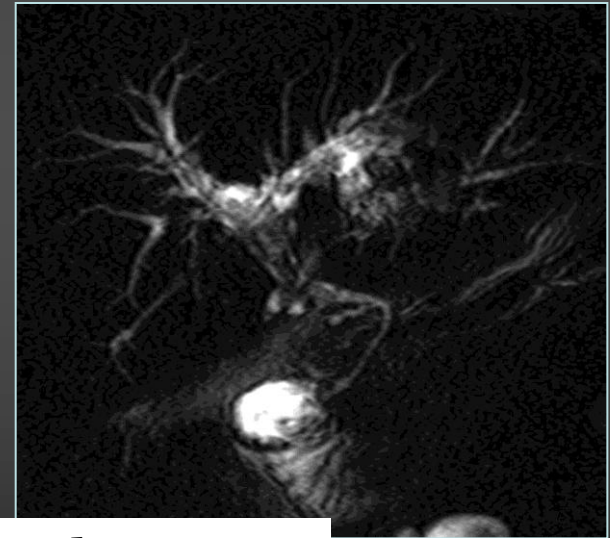

Valls C et al. AJR 2005

Cholangites

Cholangites ischémiques



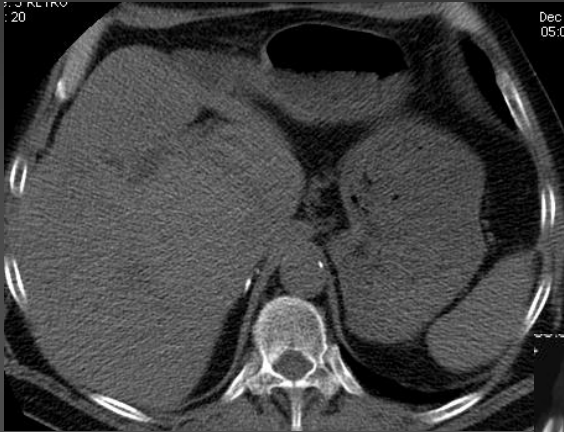

Cholangite ischémique :

*Dilatation des voies biliaires avec matériel endocanalaire
« Biliary Cast Syndrome »*

Thrombose de l'artère hépatique avec réseau de vicariance

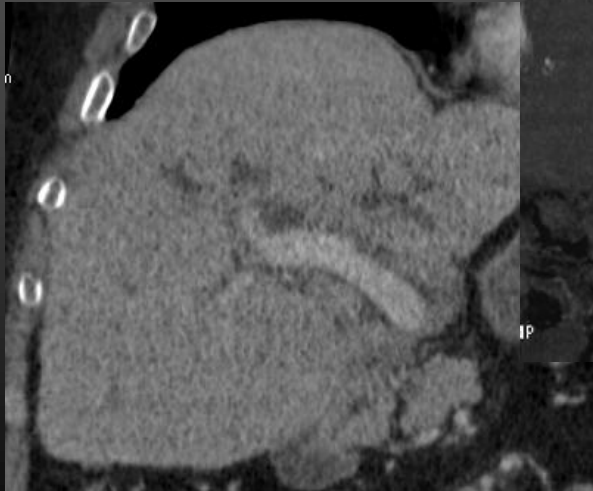

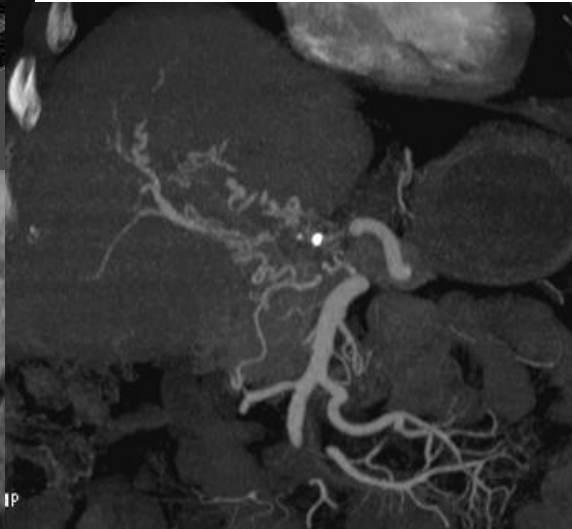

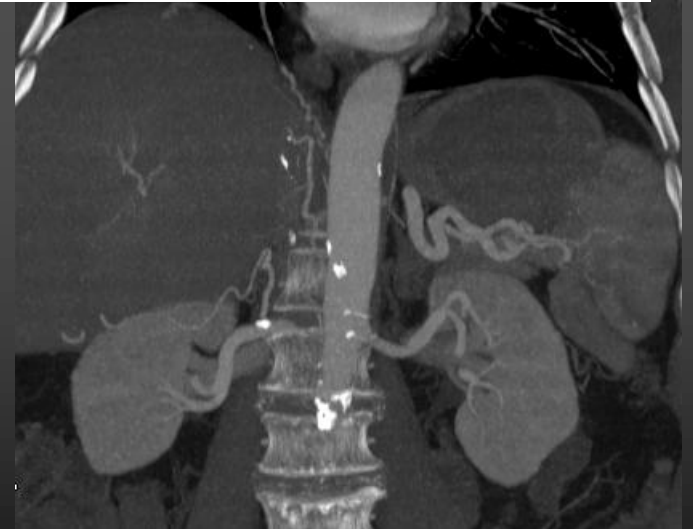

Obs. CHU Rennes-Pr Y Gandon

Cholangites

Cholangites ischémiques

Maladie de Rendu Osler



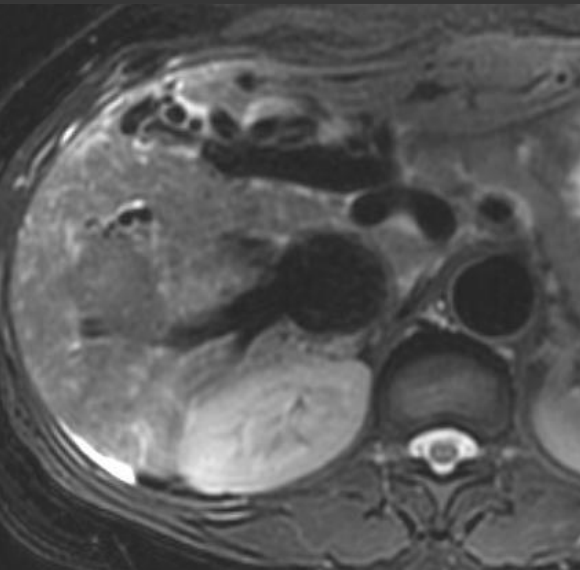

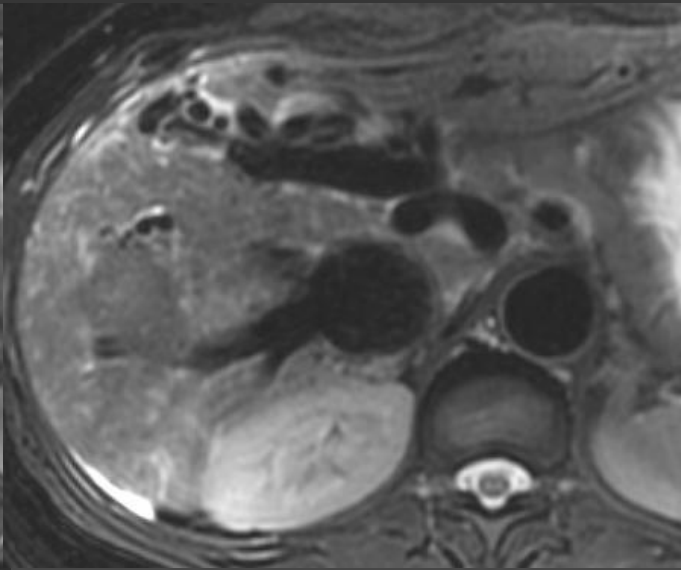

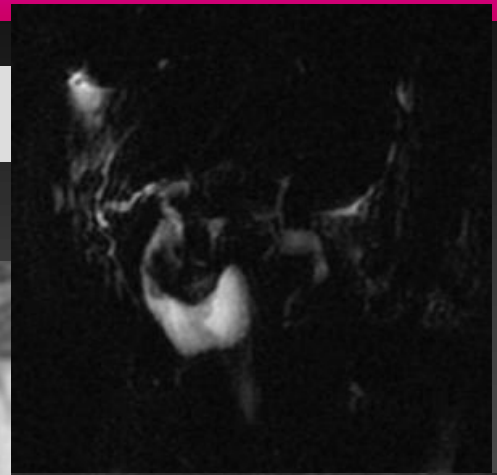

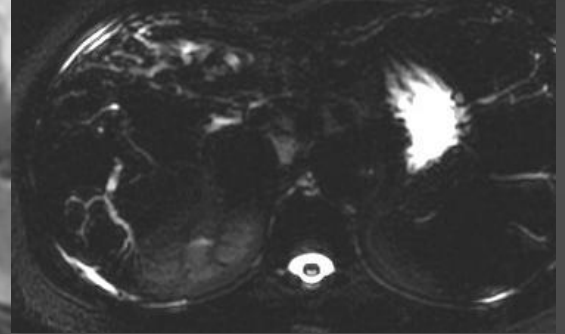

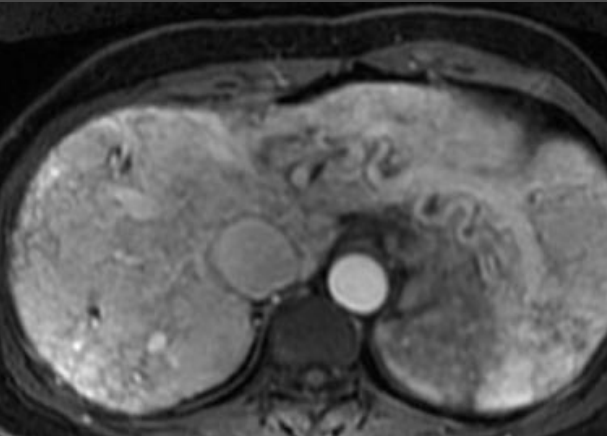

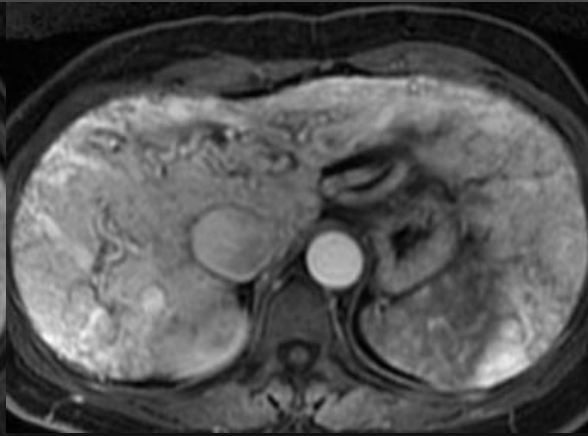

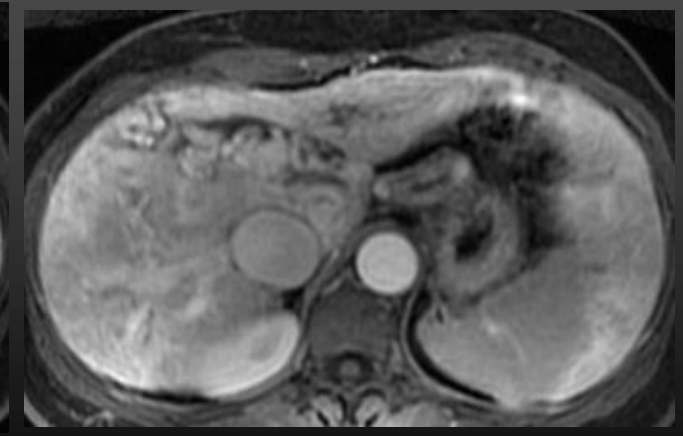

Cholangites

Cholangite du SIDA

- Défaillance immunitaire sévère
 - $CD4 < 135/mm^3$
- Fièvre, douleurs, ictère, AEG majeure
- Cryptosporidiose
- Survie de ces patients : 7 à 12 mois
- Seuls les TTT antiviraux améliorent la survie

Cholangites

Cholangite du SIDA



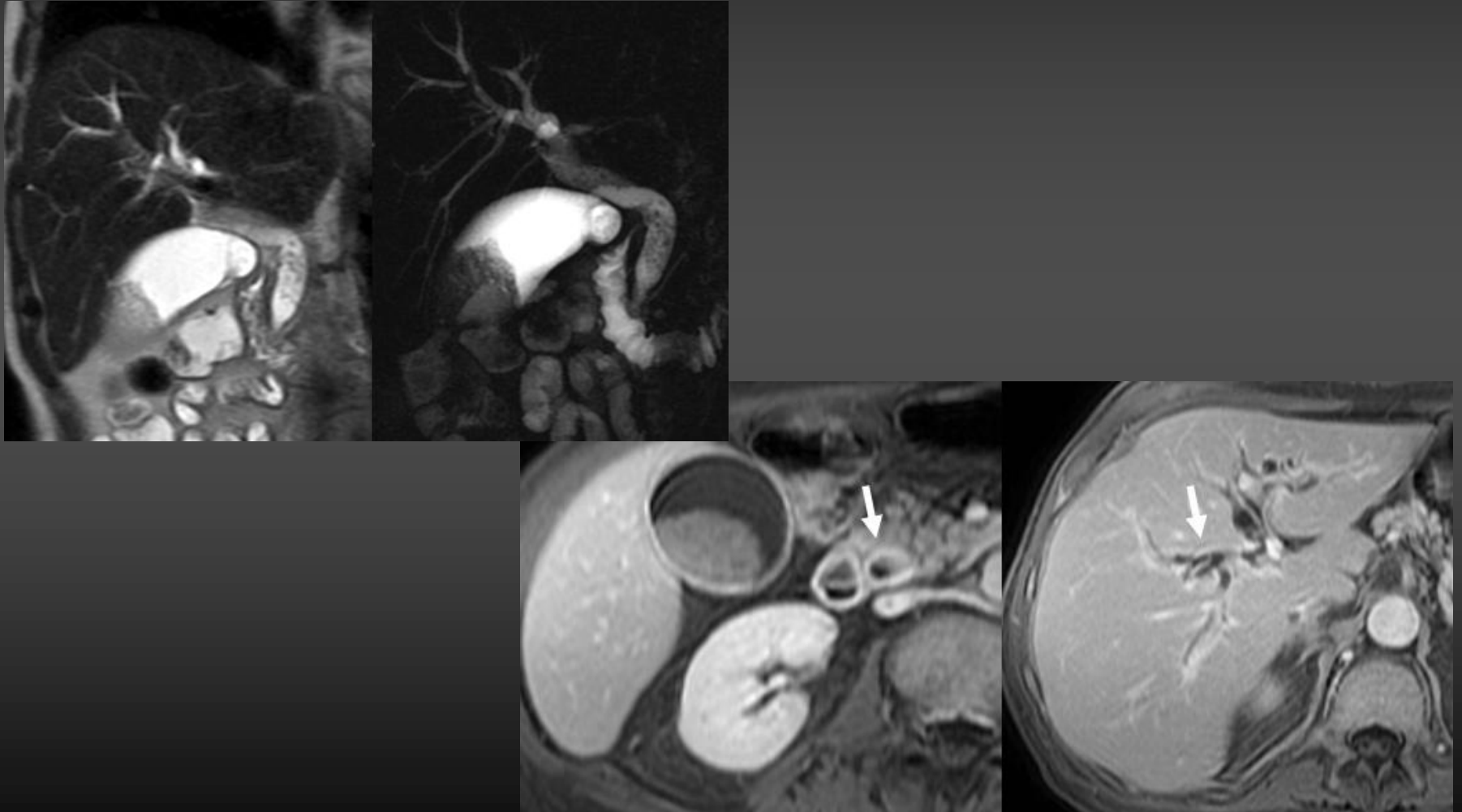

Cholangites

Contexte est pas ou peu évocateur :

Cholangite auto immune

Cholangite à éosinophiles

Cholangite auto immune

- Sténose biliaire intra ou extra hépatique s'améliorant sous corticoïdes
- Isolée ou associée à d'autres pathologies fibrosantes
 - Pancréatite auto immune
 - Fibrose rétropéritonéale....
- Augmentation des Ig G4 sériques
- **Excellente réponse à la corticothérapie +++**

Cholangites

Cholangites auto immunes

*Homme, 35 ans
Ictère avec bilirubine à 180 mg/l
Sténose hilaire*



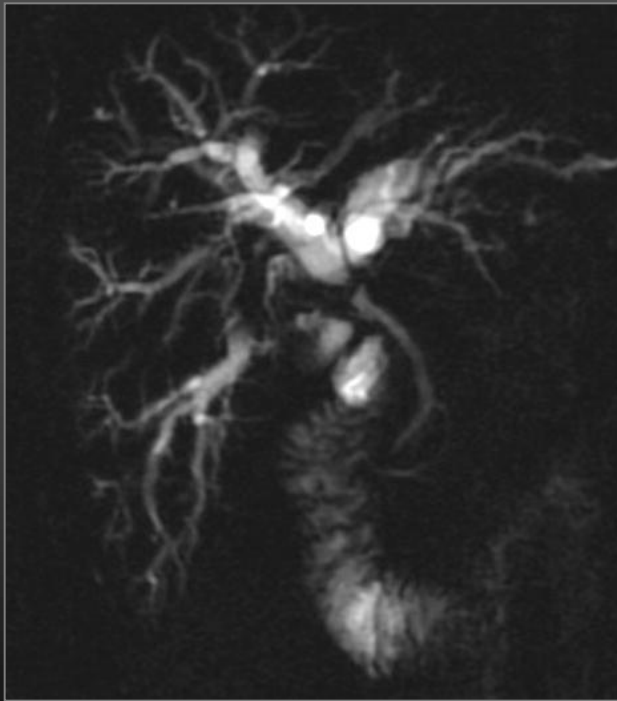

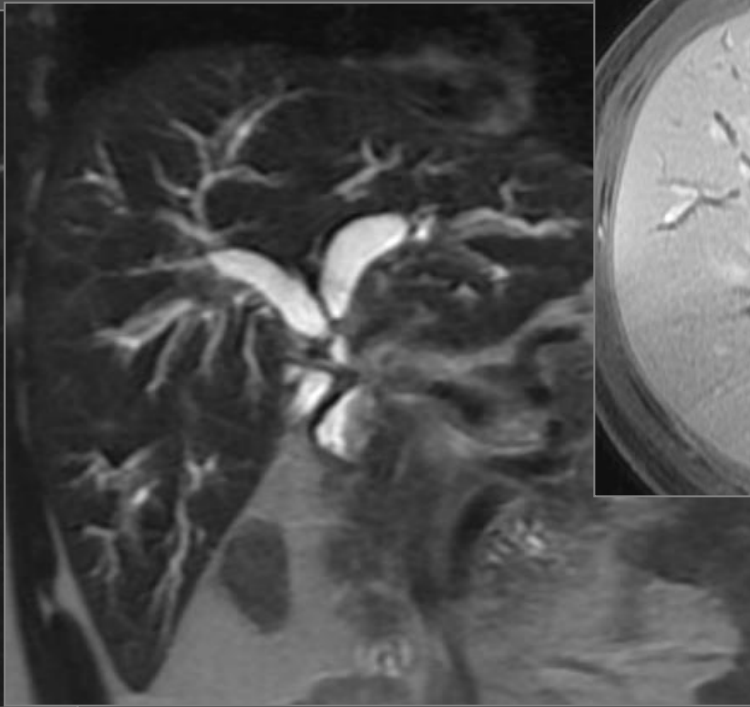

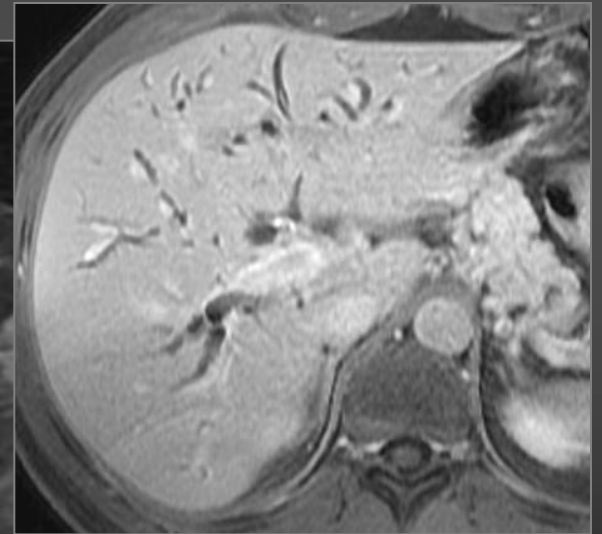

Cholangitis

Cholangitis auto immunes



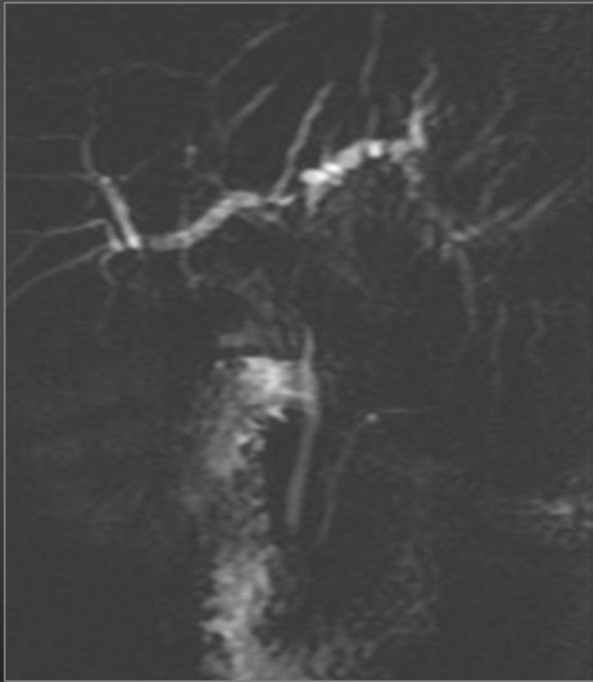

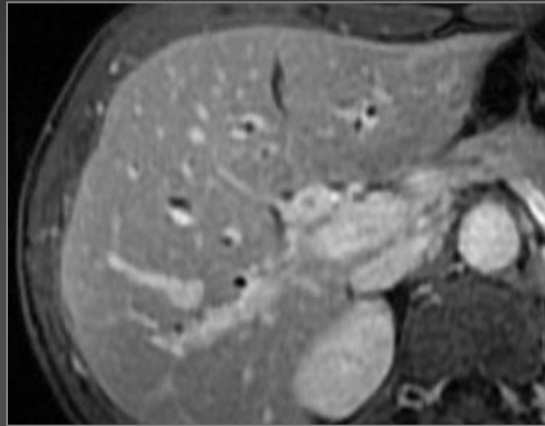

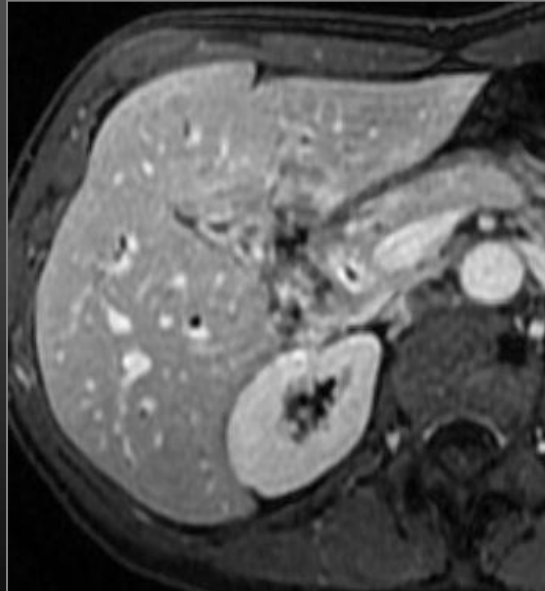

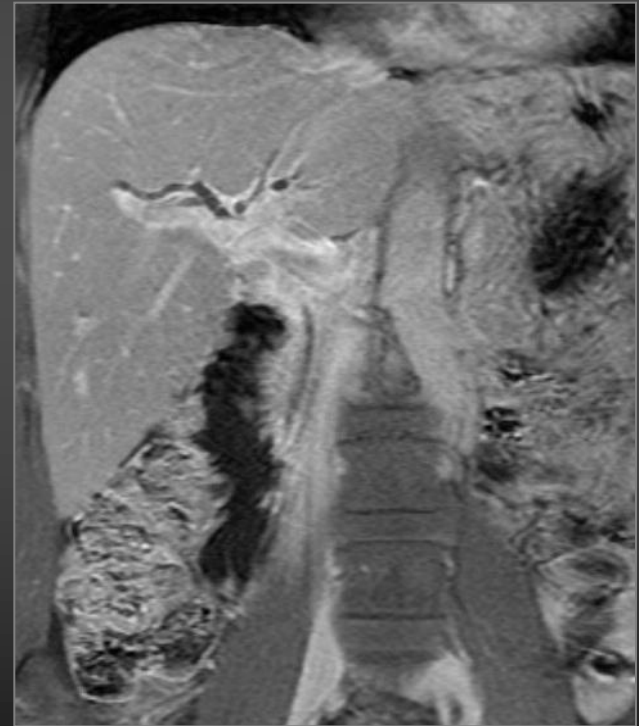

Cholangites

Diagnostic différentiel

Cholangite sclérosante primitive/Cholangite auto immune

CSP

- Sténoses segmentaires courtes
- Atteinte périphérique
- Aspect en chapelet et en arbre mort



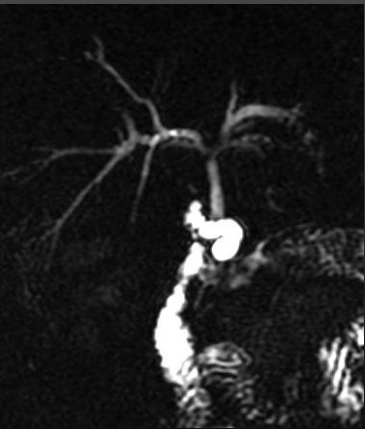

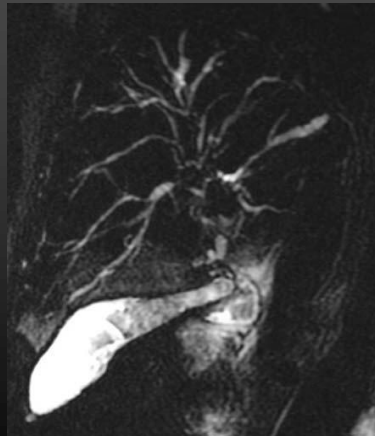

Cholangite auto immune

- Sténose segmentaire longue
- Atteinte centrale



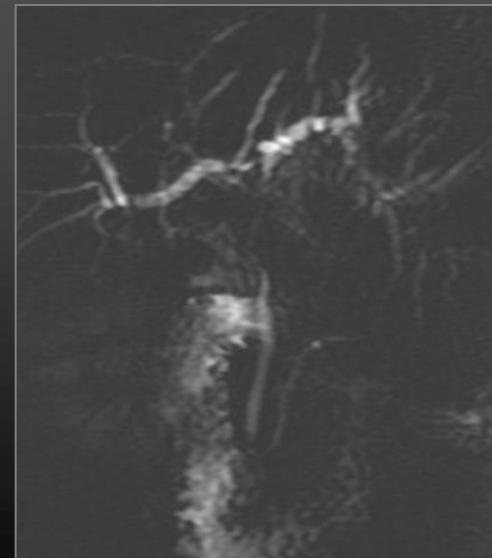

Cholangites

Cholangites à éosinophiles

Femme 28 ans

Ictère - Fièvre - Syndrome inflammatoire majeur

Sérologies hépatitiques négatives

Echo. : pas de dilatation VBIH ou EH



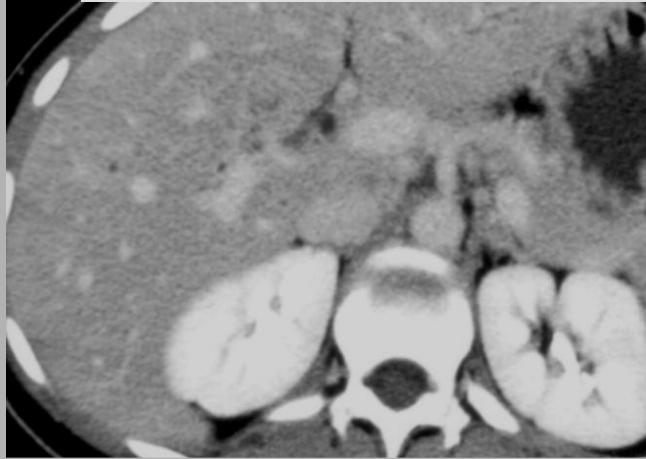

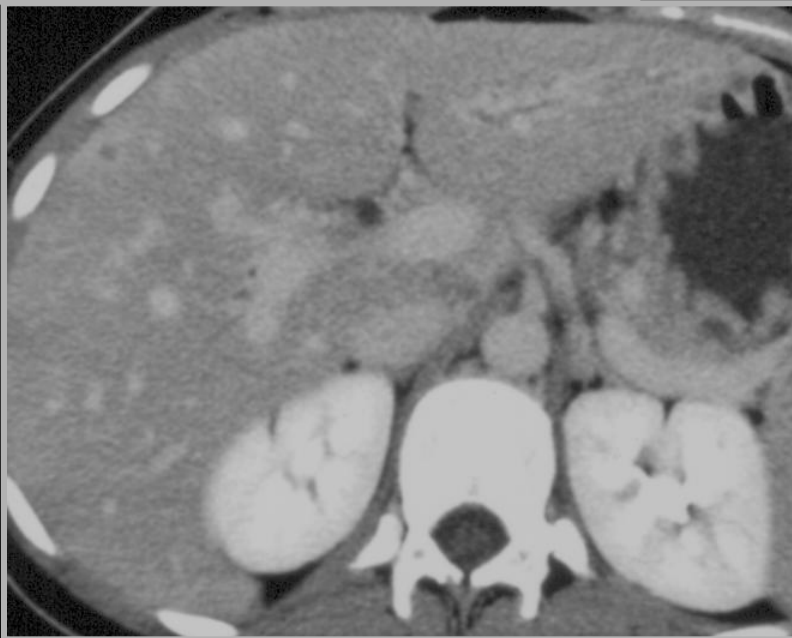

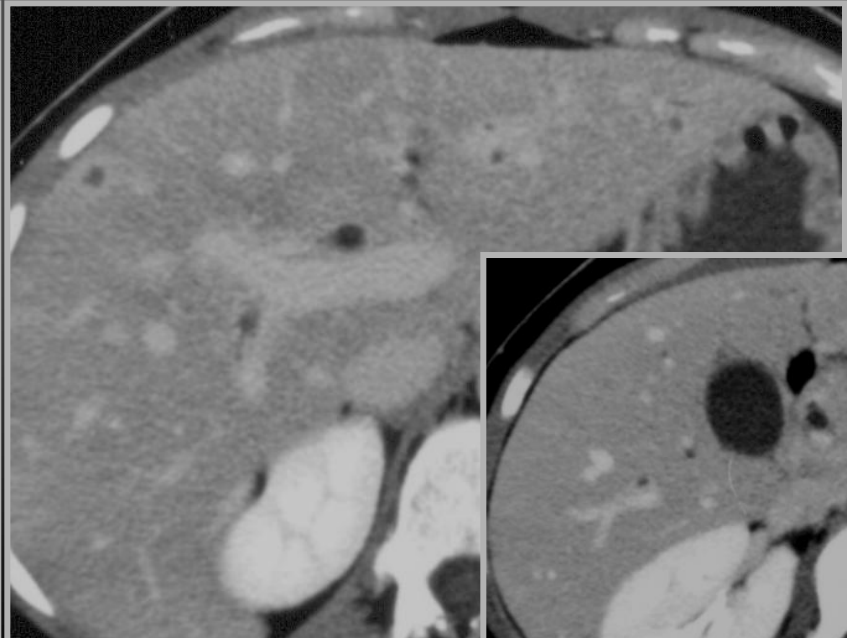

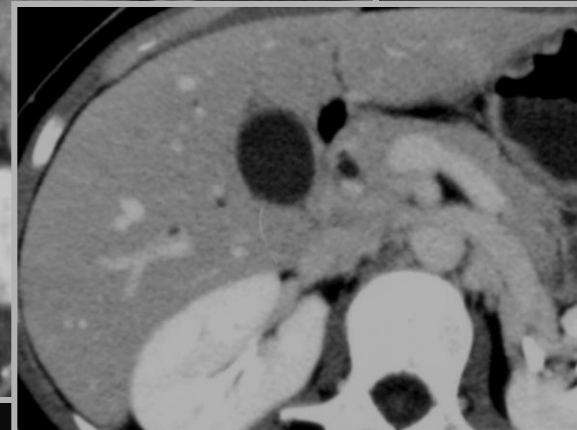

Cholangites

Contexte maladie connue :

Sarcoïdose

Histiocytose

Mucoviscidose

Syndrome de Turner

Cholangiopathies

- CBP :
 - pas d'atteinte des voies biliaires détectables par l'imagerie
- CSP :
 - association fréquente aux MICI ++++++
 - aspects évocateurs : atteinte périphérique associant dilatations et sténoses
- CAI :
 - atteinte longue et centrale
 - sensibilité aux corticoïdes
- Autres : contexte +++, PBF (+/-)

Conclusion

- Multiples possibilités étude des VB
- Cholangio MR contraste spontané
- IRM VB après injection chélate de gadolinium
- Opacification non invasive des voies biliaires, VB fines et en l'absence d'ictère
- Protocole et les séquences adaptés au cas par cas