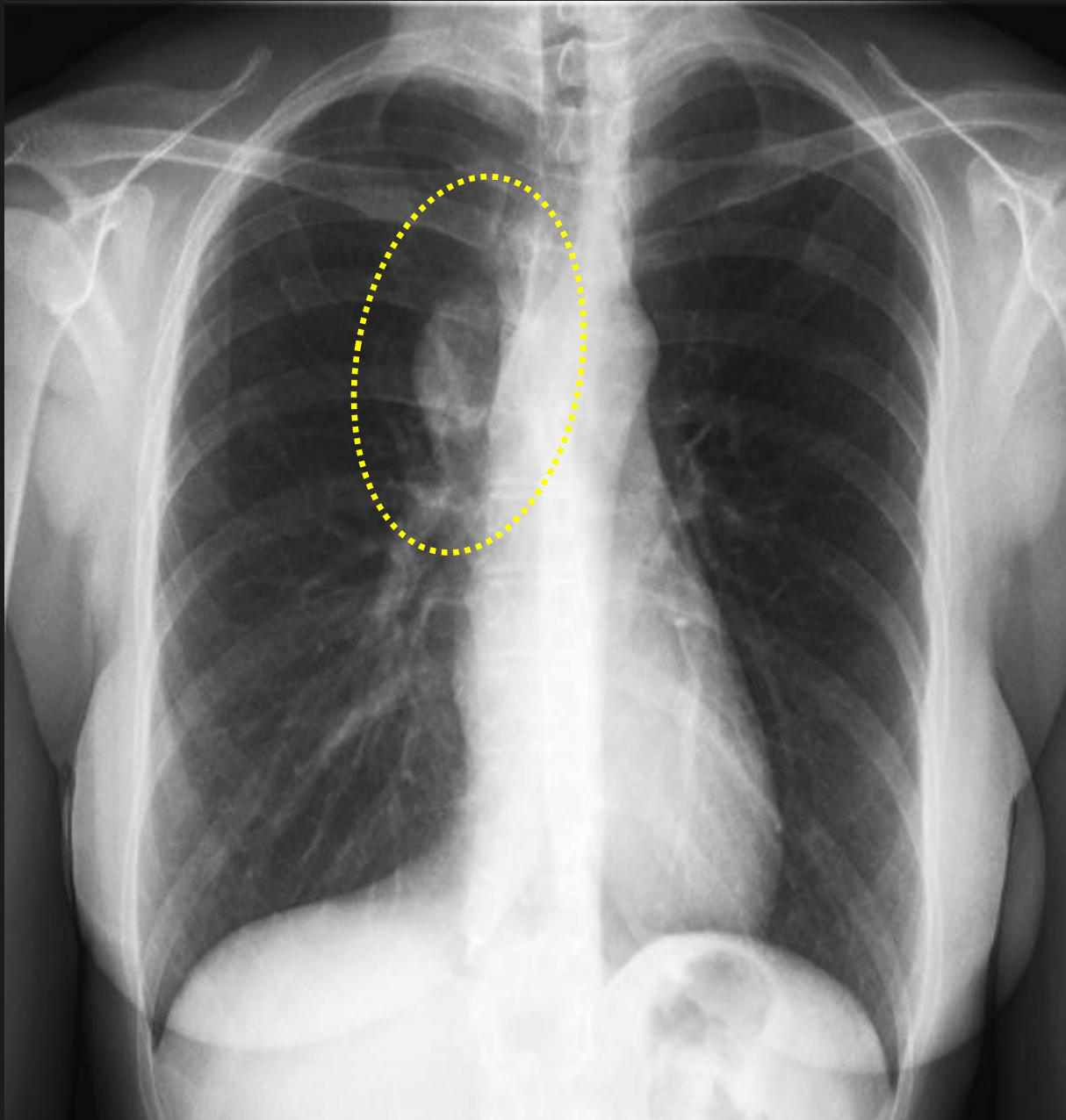




Femme de 45 ans,
Italienne

GMNC: glomérulonéphrite
chronique

transplantation rénale en
1985

En 1987: abcès tubo-
ovarien

22 mars 2005: chute Rx
thorax, Fracture costale
gauche.

Examen clinique: négatif.

comment déterminer le
siège exact de la masse
paravertébrale. droite

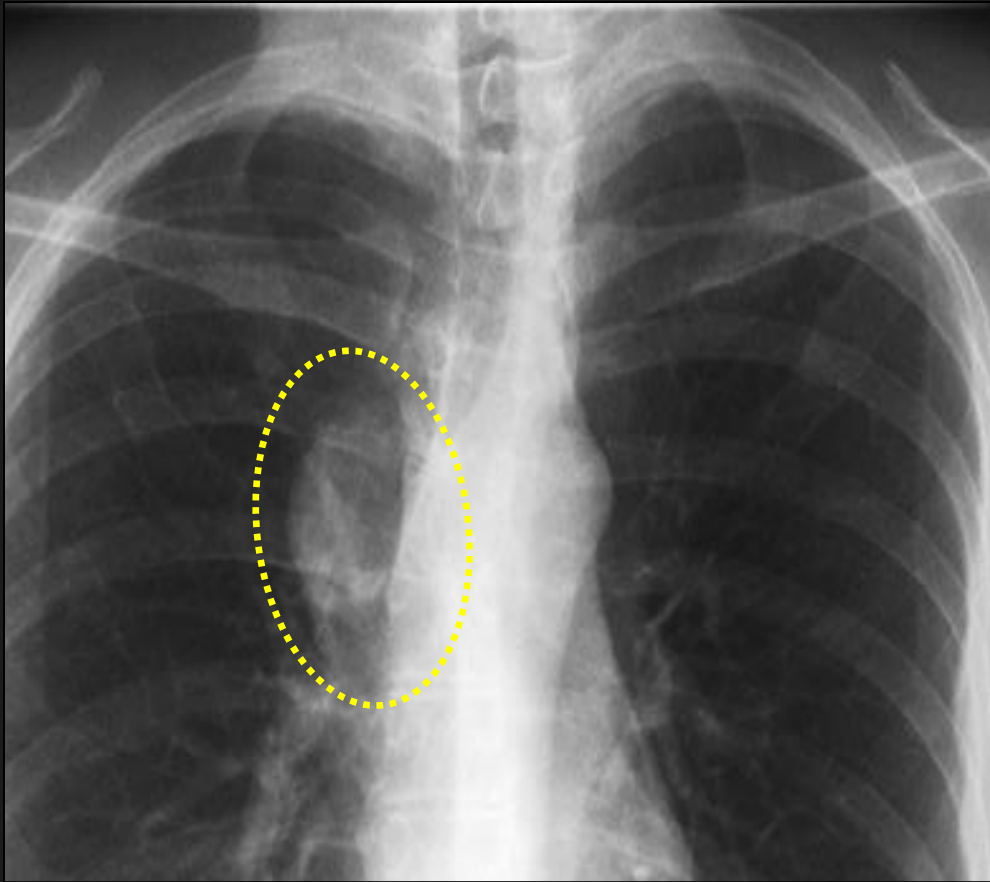

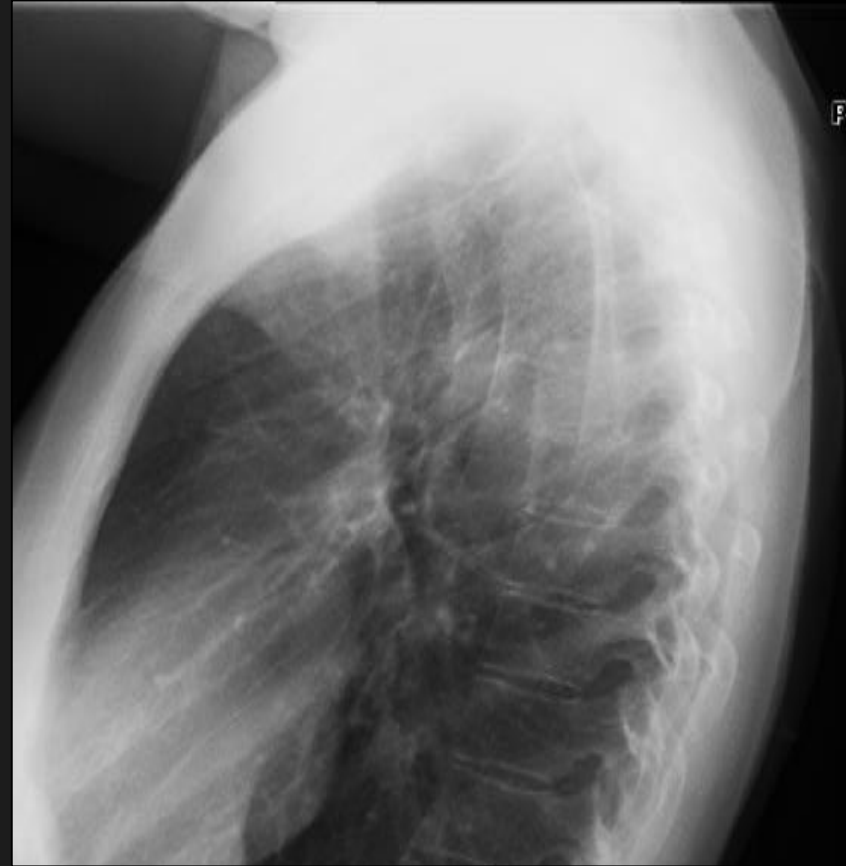

l'application du signe de la silhouette de Benjamin Felson sur le cliché de face nous faire conclure à un siège très postérieur puisque les lignes para aortique droite et para azygo-oesophagienne sont bien visibles, superposées sur la masse et donc dans un plan différent.



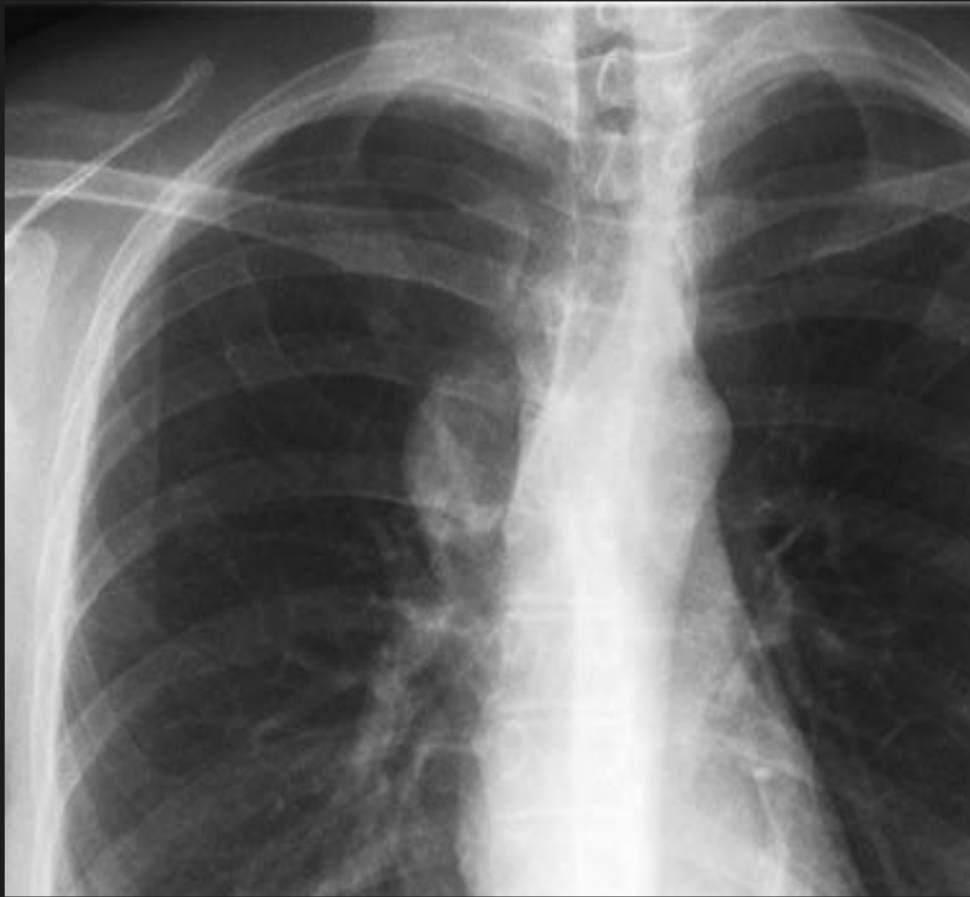

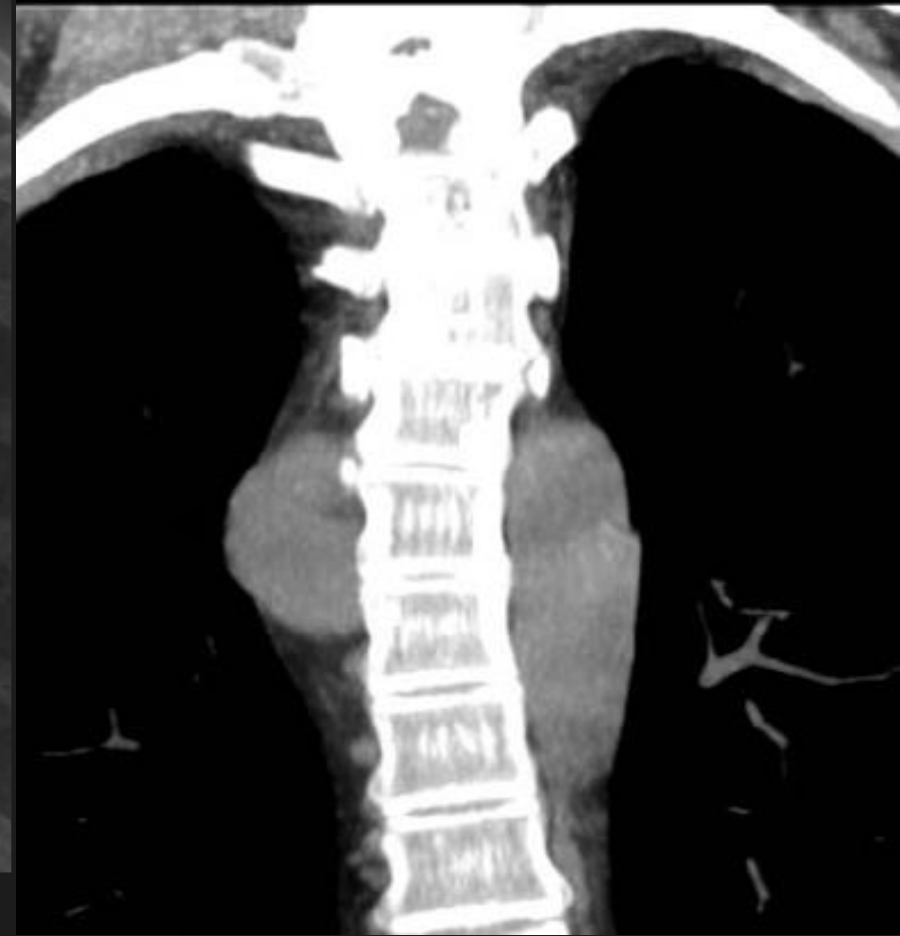

sur les reformations scanographiques coronales, la masse siège bien dans la gouttière paravertébrale droite ,ce qui fait penser d'abord à une tumeur neurogène



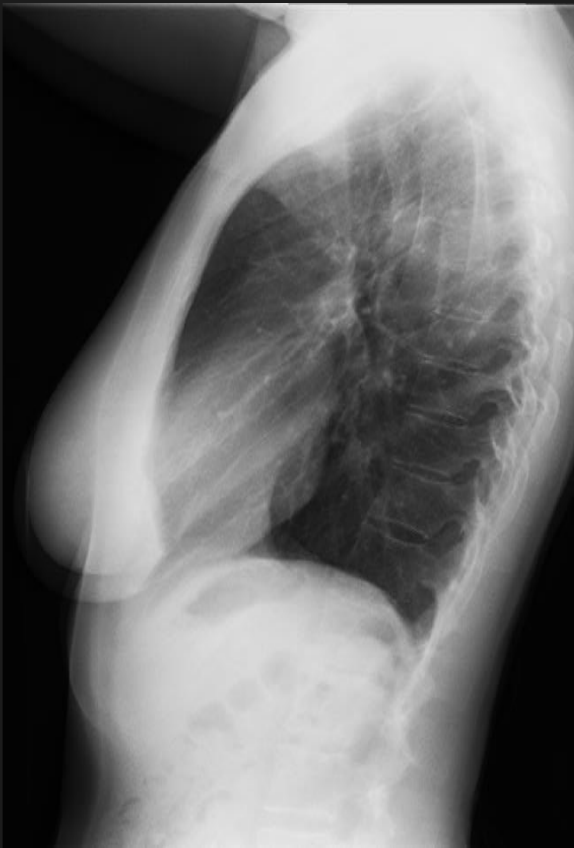

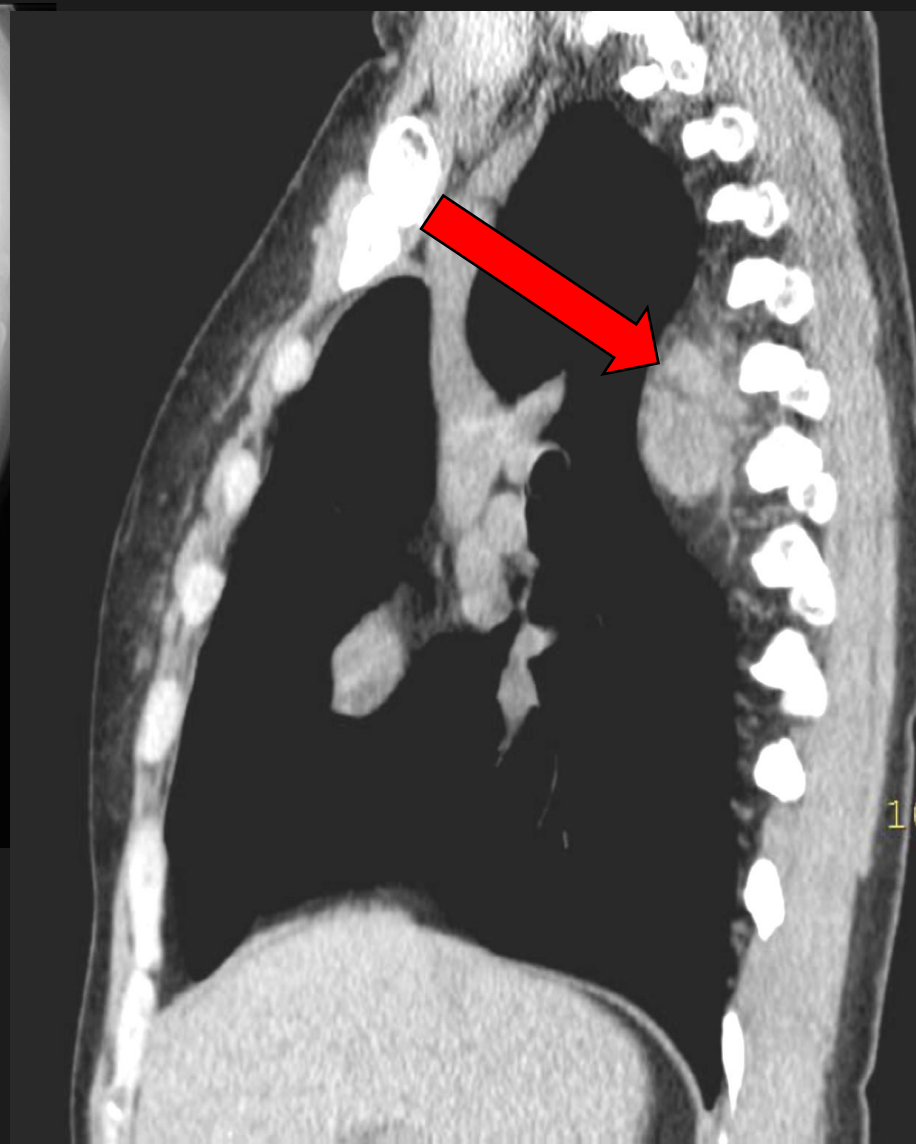

après injection, la masse se réhausse nettement et de façon durable; elle est de siège extra-pleural



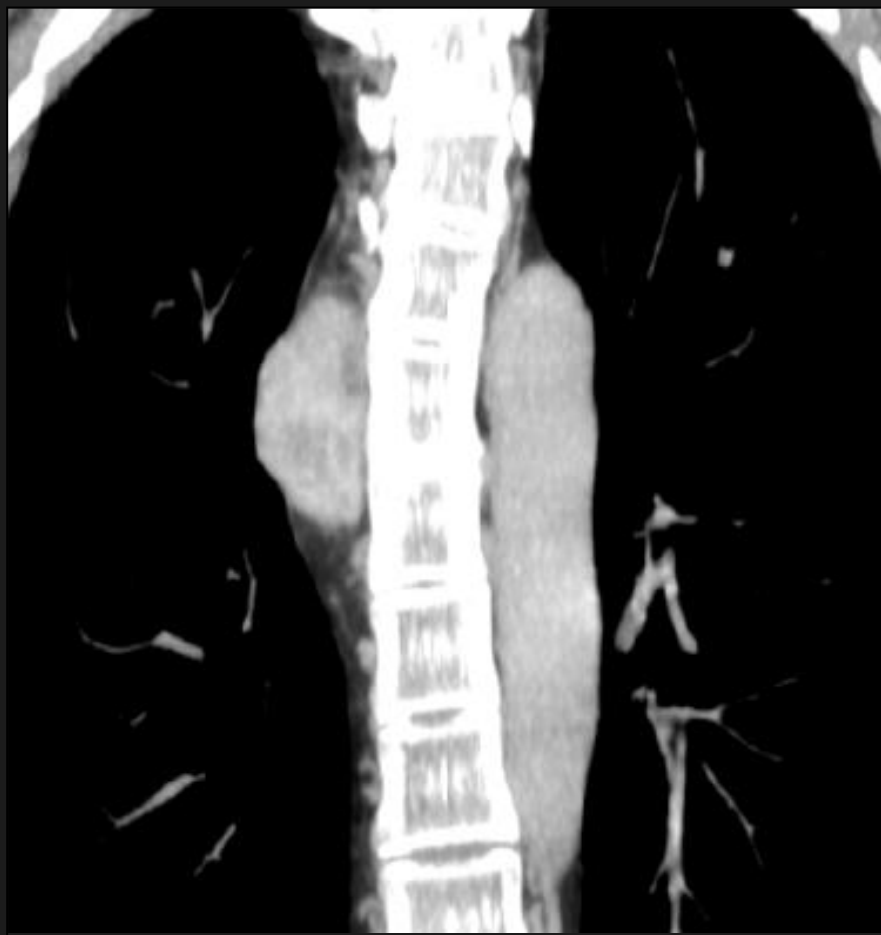

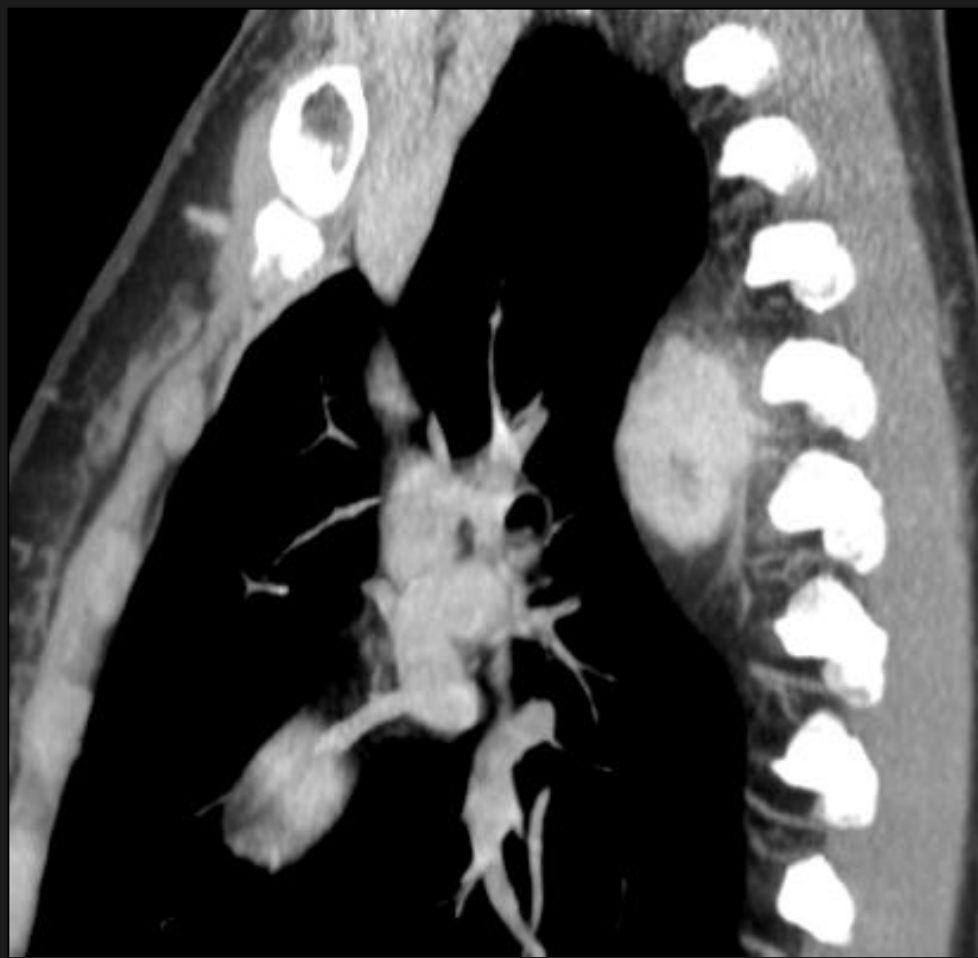

CT C+



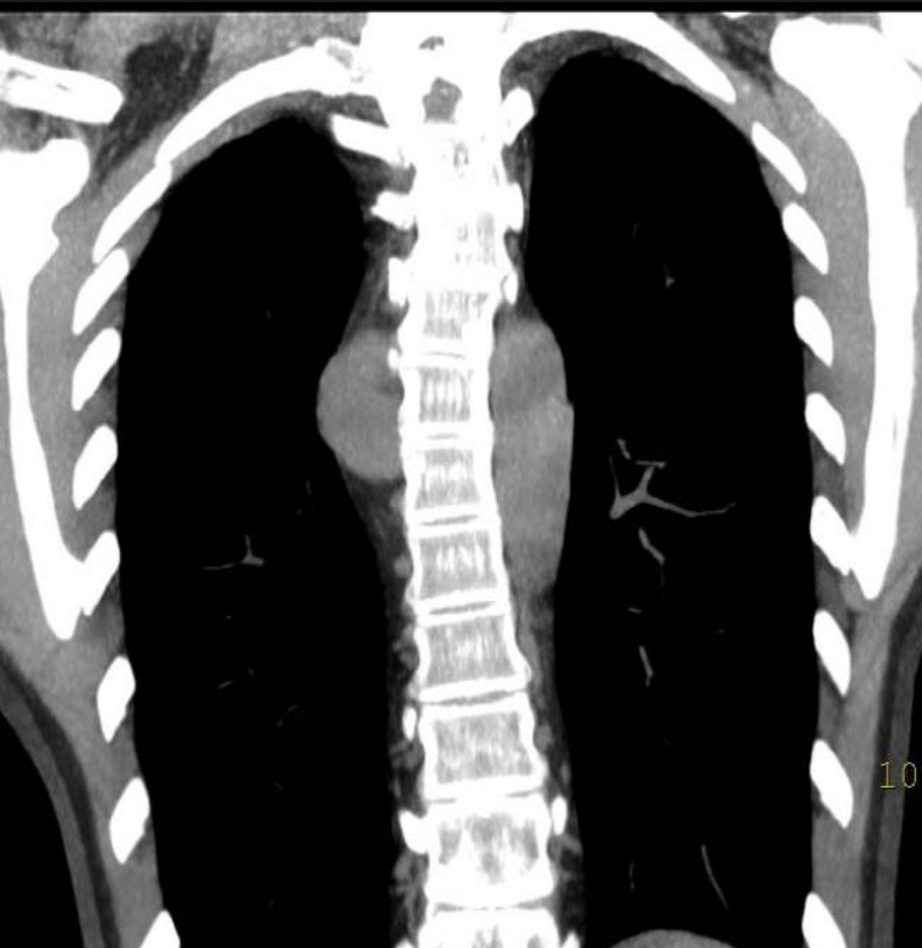

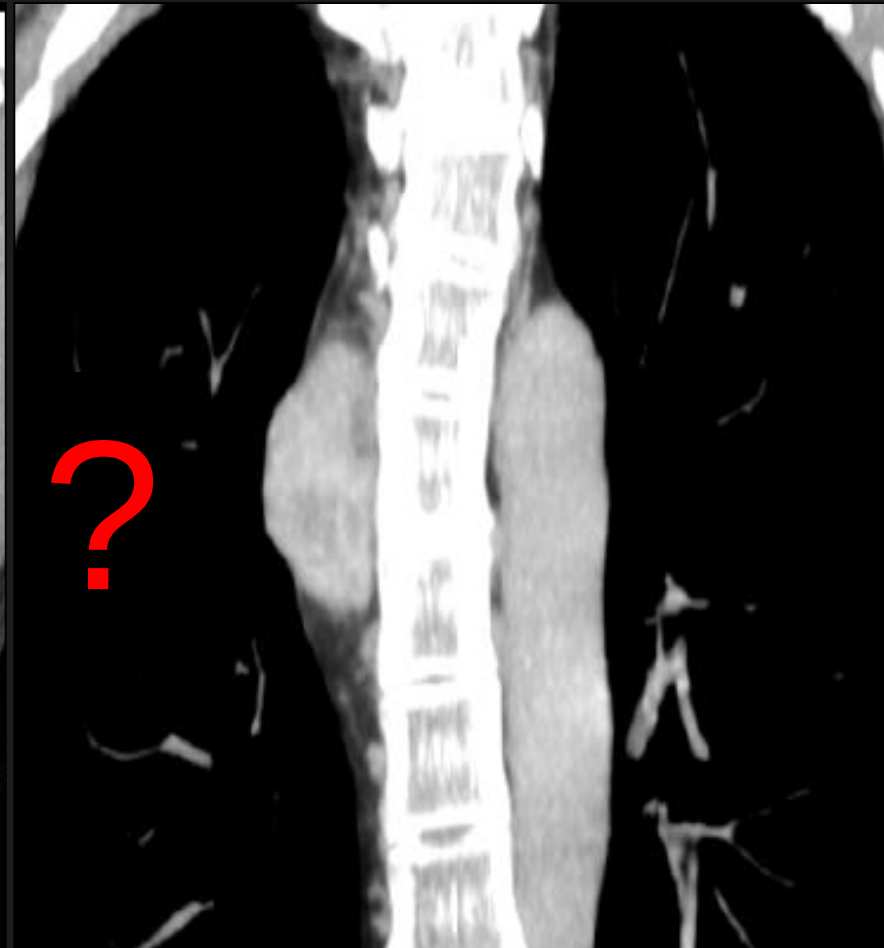

que peut-on évoquer comme diagnostic devant une masse dont la cinétique de rehaussement est en faveur d'un contingent fibreux important et dont le siège et la forme ne sont pas évocatrices d'une adénopathie, dans un contexte d'immunodépression (transsplantée rénale)

Diagnostic différentiel: masses hypervascularisées

- Hémangiopéricytome
- Castelman angio-folliculaire
- Hémangioendothéliome épithélioïde
- Angiosarcome
- Métastase hypervascularisée:
 - Choriocarcinome
 - Carcinome à cellules endocrines
 - Carcinome rénal
- Angiomatose bacillaire
- Sarcome de Kaposi

Proposition diagnostique

- 

- Angiomatose bacillaire
 - Traitement d'épreuve à l'érythromycine

Chirurgie et ana-path

Angiomatose bacillaire



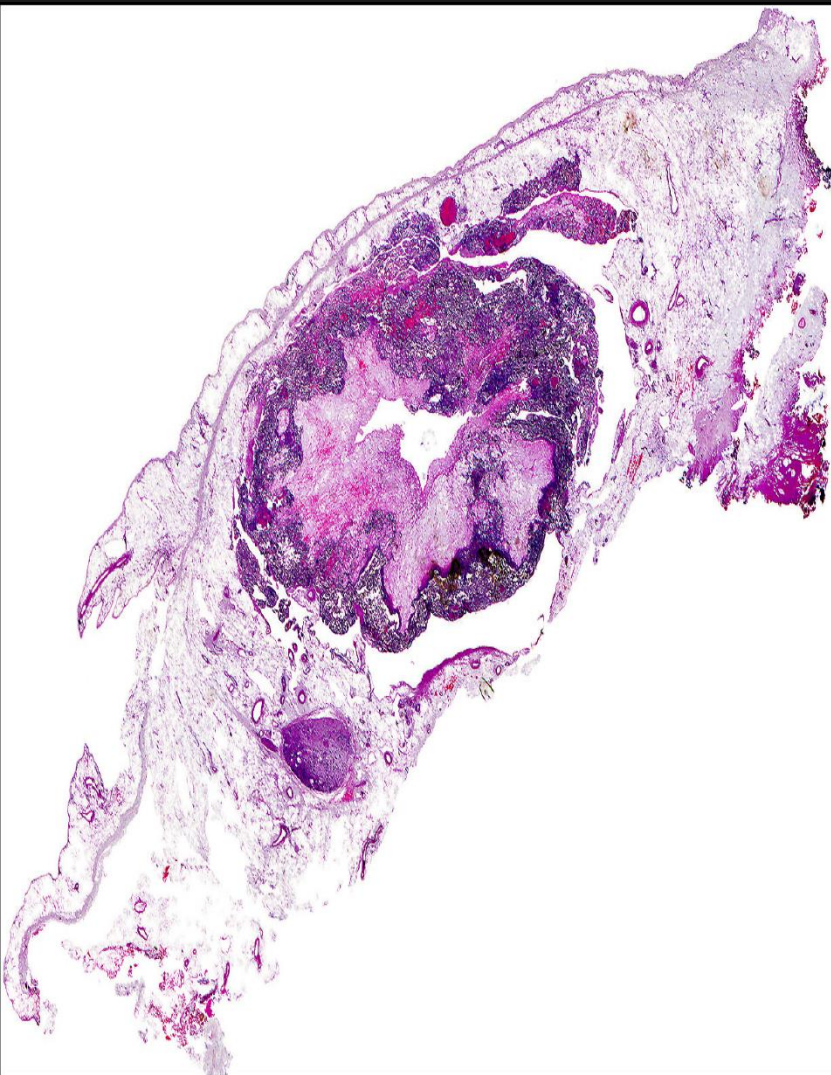

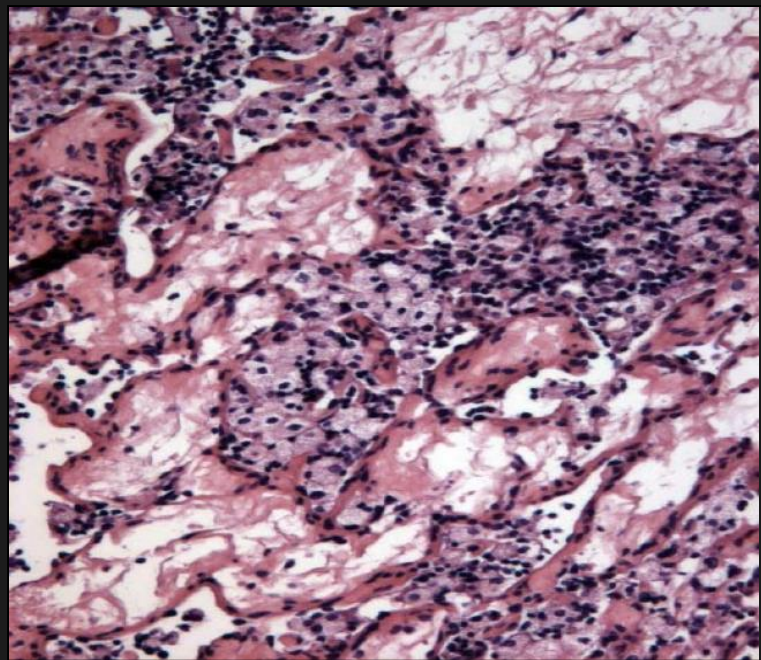

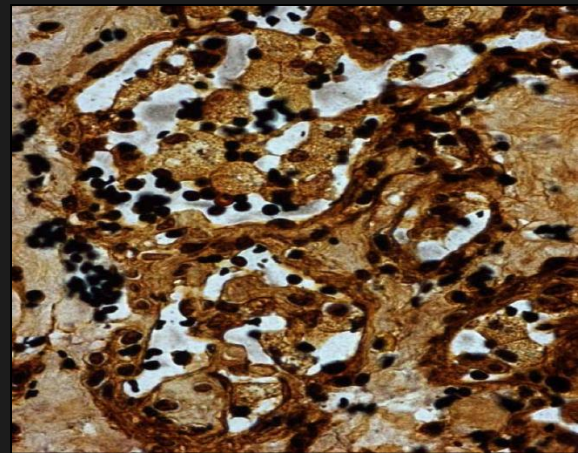

Angiomatose bacillaire.

Coloration à l'argent Whartin
Starry +

Angiomatose bacillaire.

- Bartonella Henselae et quintana (Rochimalae) 21 espèces. BGN, tropisme intracellulaire.
- responsable de la maladie des " griffes du chat " (cat scratch disease)
- Localisations: cutanée, tissus mous, os, ganglions, foie (pélioïse), rate, système nerveux central.
- Symptomatologie: perte d'appétit, perte de poids, vomissements.

Angiomatose bacillaire.

- Localisation pulmonaire: rare
- Polype endobronchique, pneumonie interstitielle, épanchement pleural, atteinte pariétale.

- Diagnostic:

Biopsie tissulaire

DNA ribosomal 16S

Coloration à l'argent Whartin Starry +

Traitement: Erythomycine



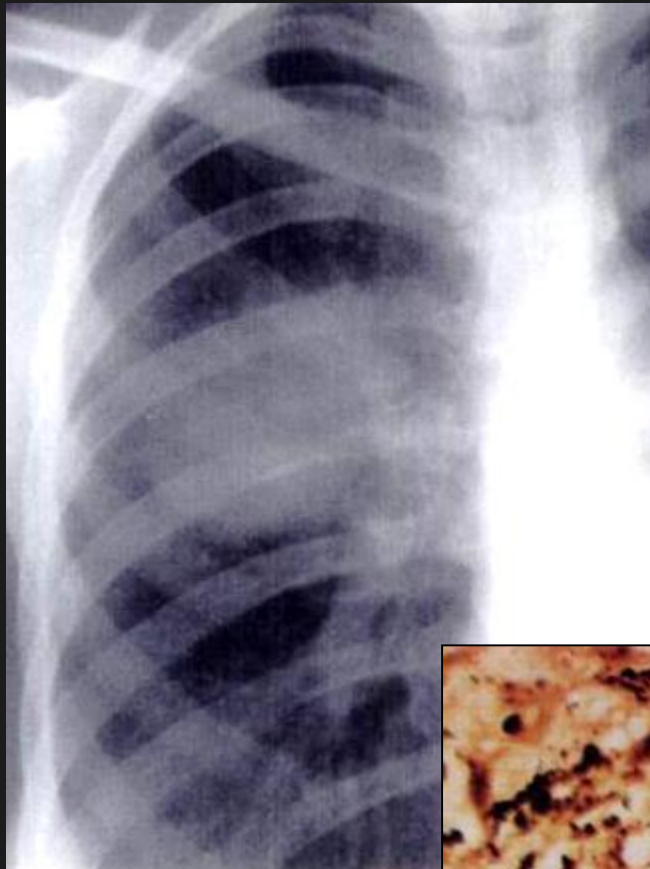

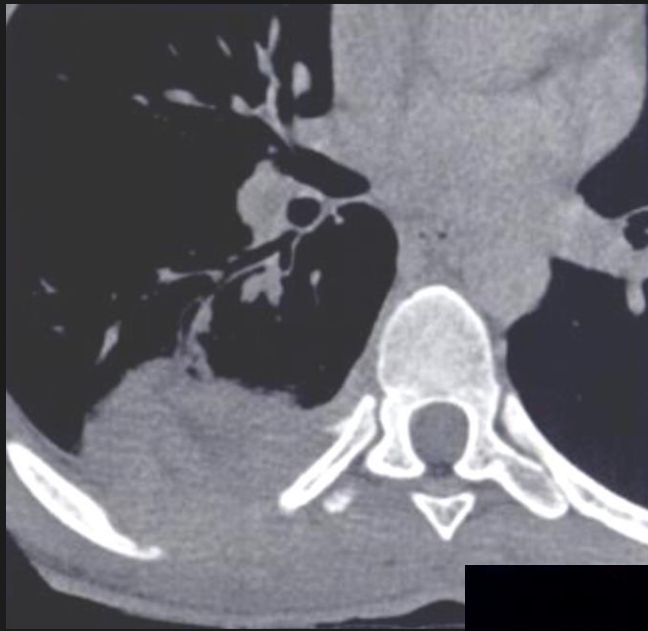

Femme 26 ans
HIV +
D+ thoracique
Fièvre + AEG.



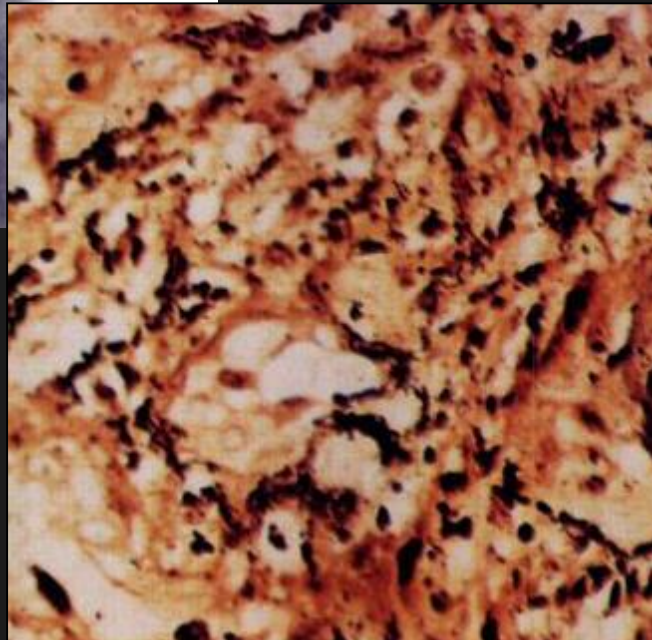

Warthin-Starry
stain, original
magnification x200).

