

Bonus du nouvel an

Homme de 22 ans

Alcoolisé

AVP à moto, chute dans le fossé.

Se relève seul et rentre chez sa maman à pied.

Celle-ci horrifiée, le voyant arriver, appelle le SAMU

Pourquoi ?



Pierre Bellemare

~~Marion GRANDHAYE~~

~~Janvier 2012~~



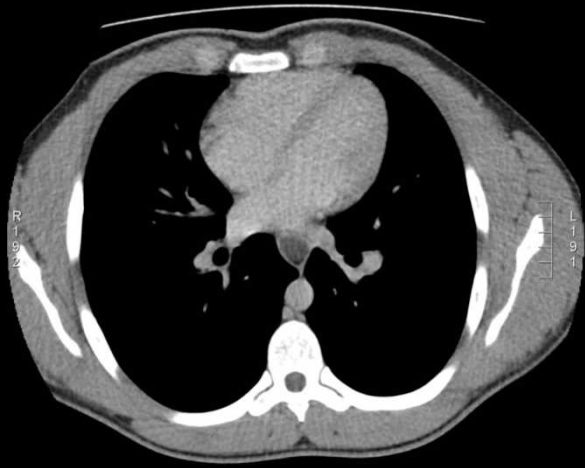

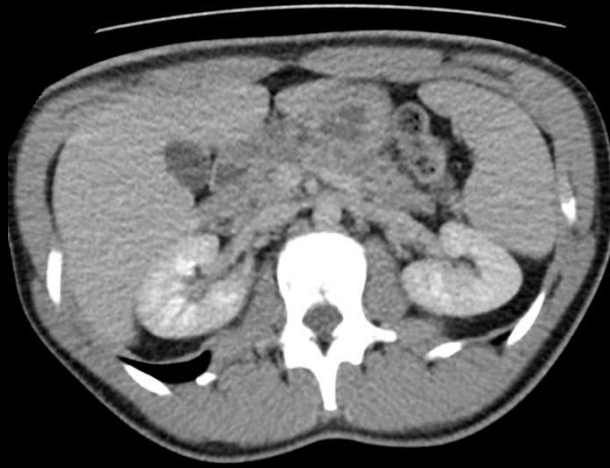

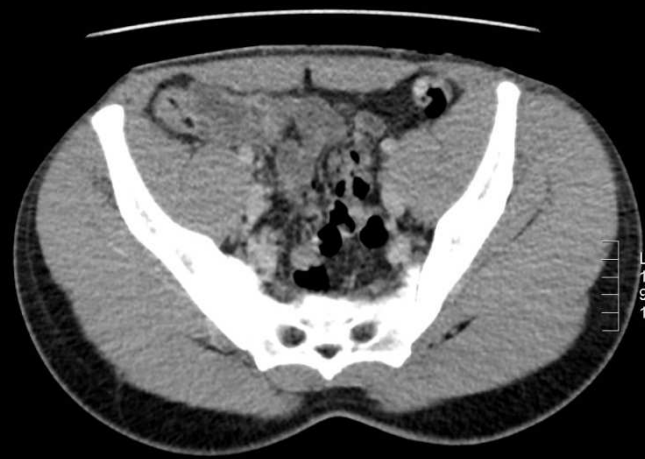

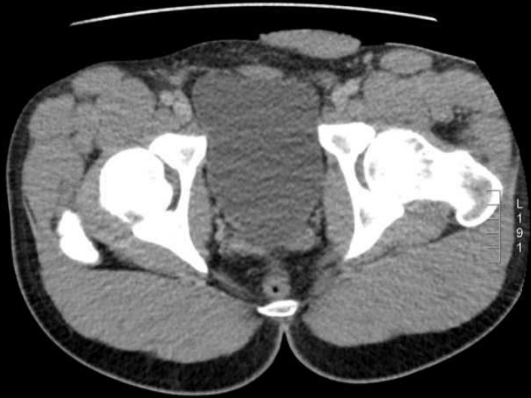

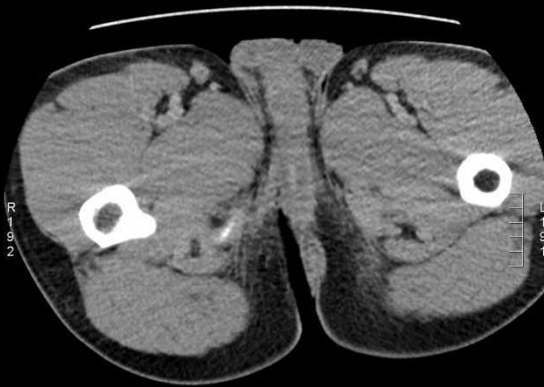

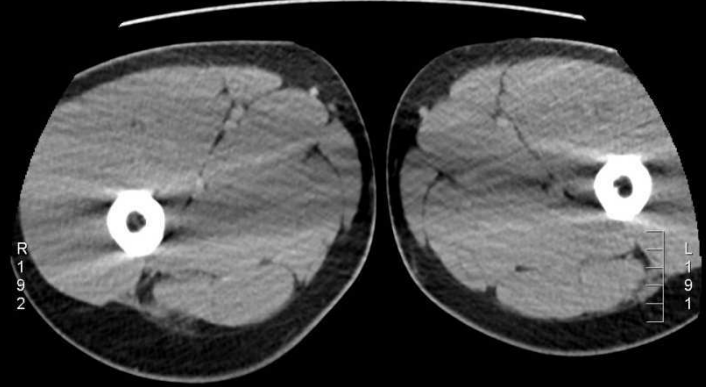

Vous avez sûrement remarqué par l'image de la table que le scanner a été réalisé chez un malade en procubitus; la soirée du réveillon avait pourtant été calme pour l'équipe de garde qui avait usé de façon raisonnable des ingesta solides et liquides classiques en pareilles circonstances .

Une nouvelle fois , comme l'oncle Paul est (trop) souvent obligé de le "rabacher" : dans le scanner des urgences , toutes les "subtilités" diagnostiques ne se révèlent que lorsqu'on use et abuse des variations optimisées du fenêtrage ...des reformations multiplanaires et , au besoin des traitements "volumiques" des acquisitions



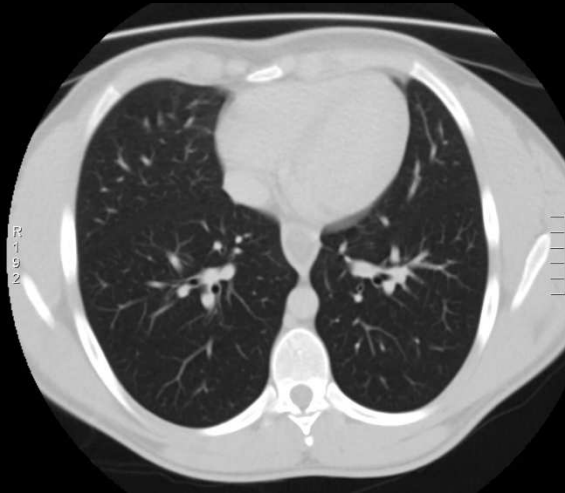

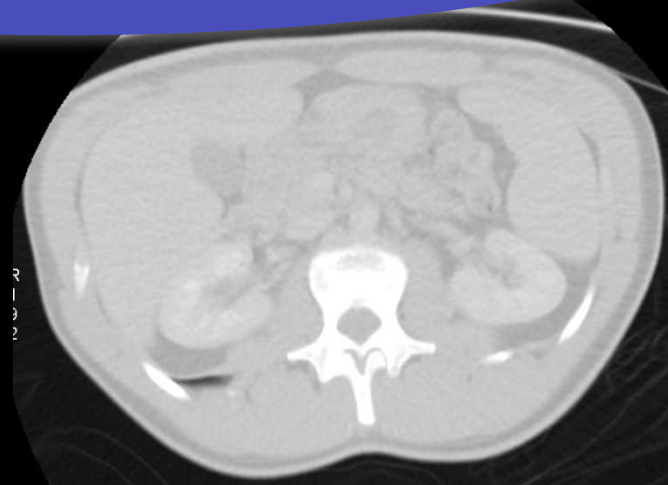

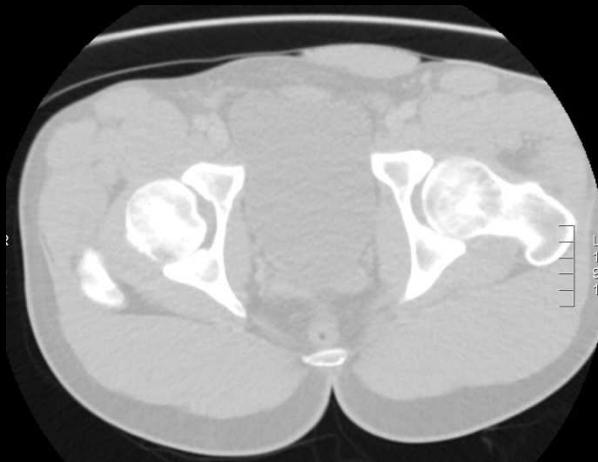

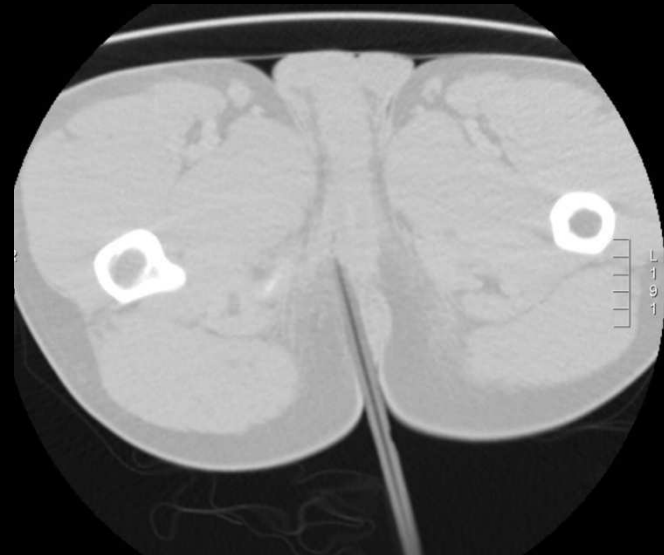

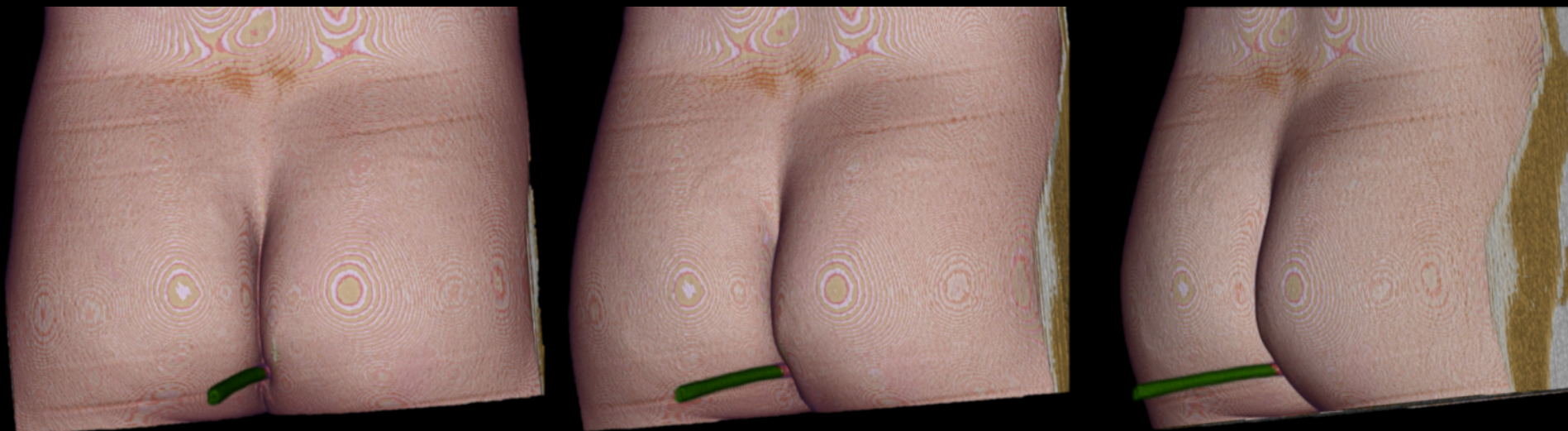

Les reconstructions volumiques surfaciques nous permettent de comprendre l'effroi de la maman du jeune homme et les modalités pratiques de réalisation du scanner





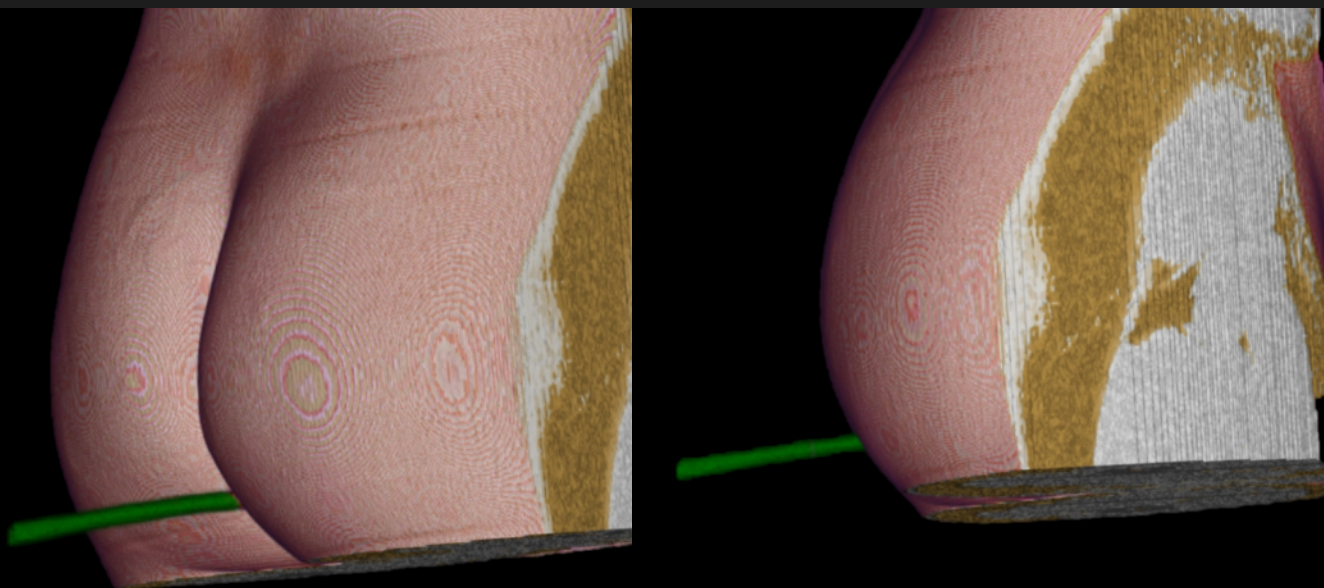

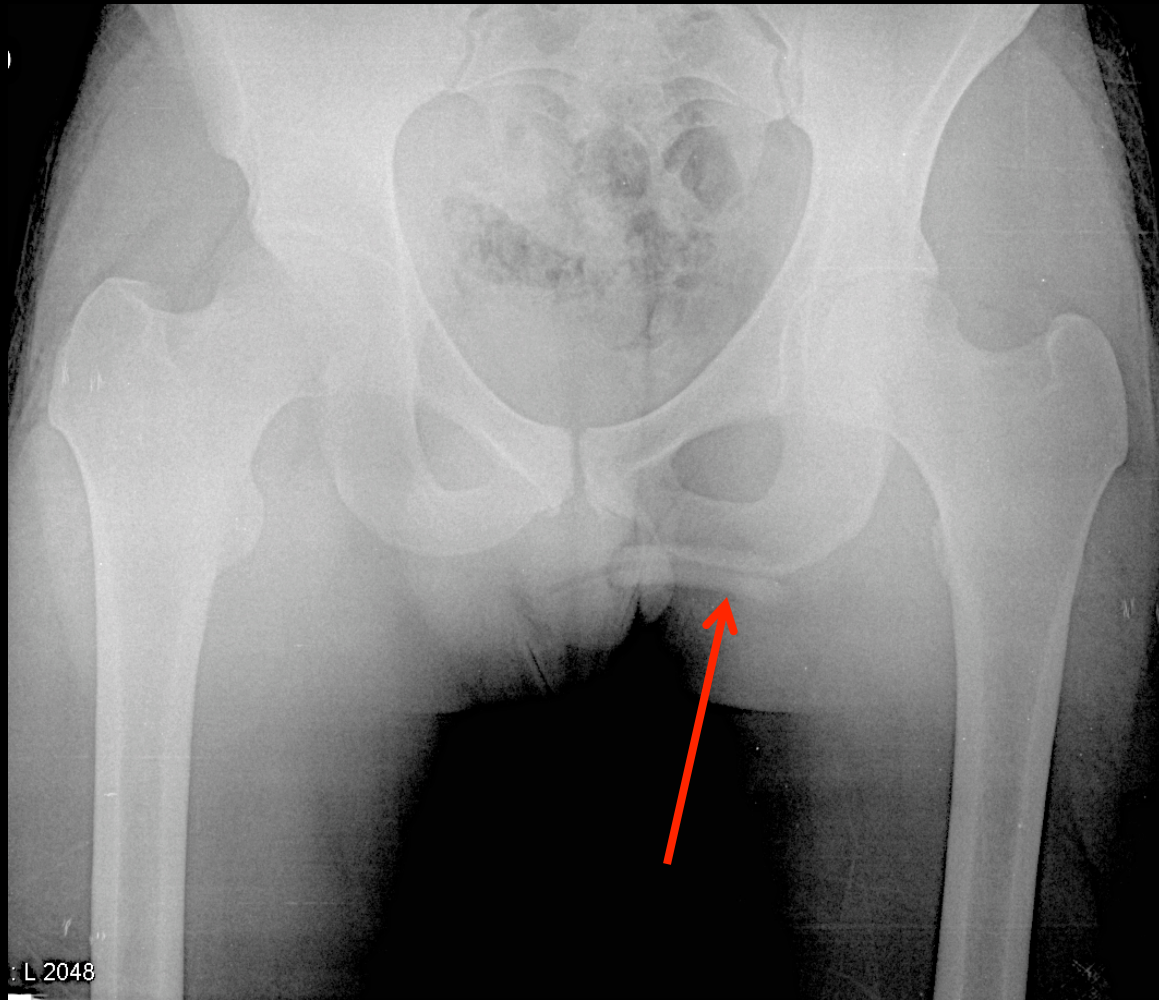

Le cliché standard du bassin était bien inutile chez ce jeune patient mais les réflexes archaïques ont la vie dure , même en milieu "HU"



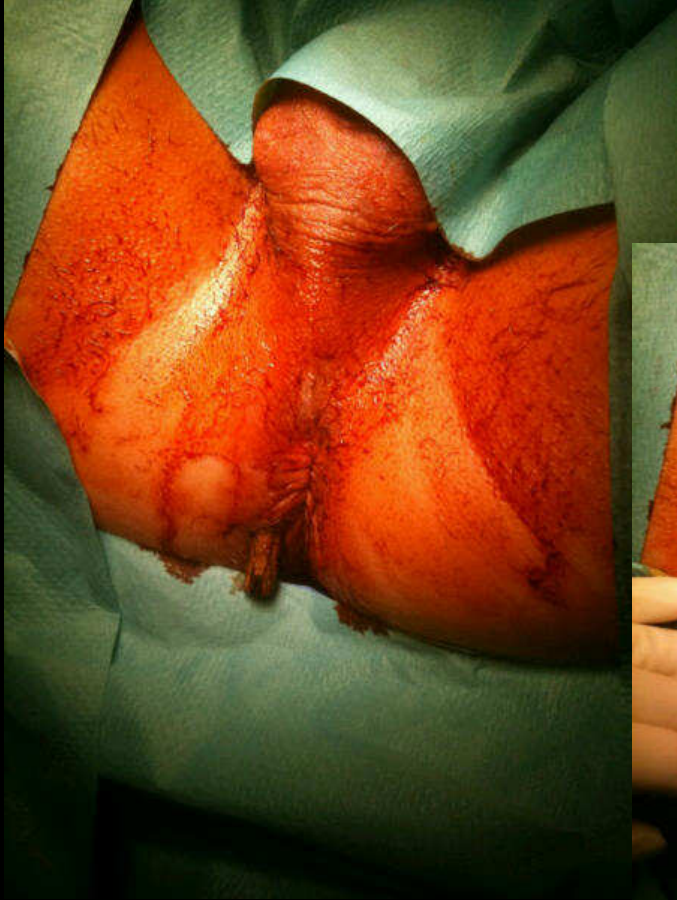

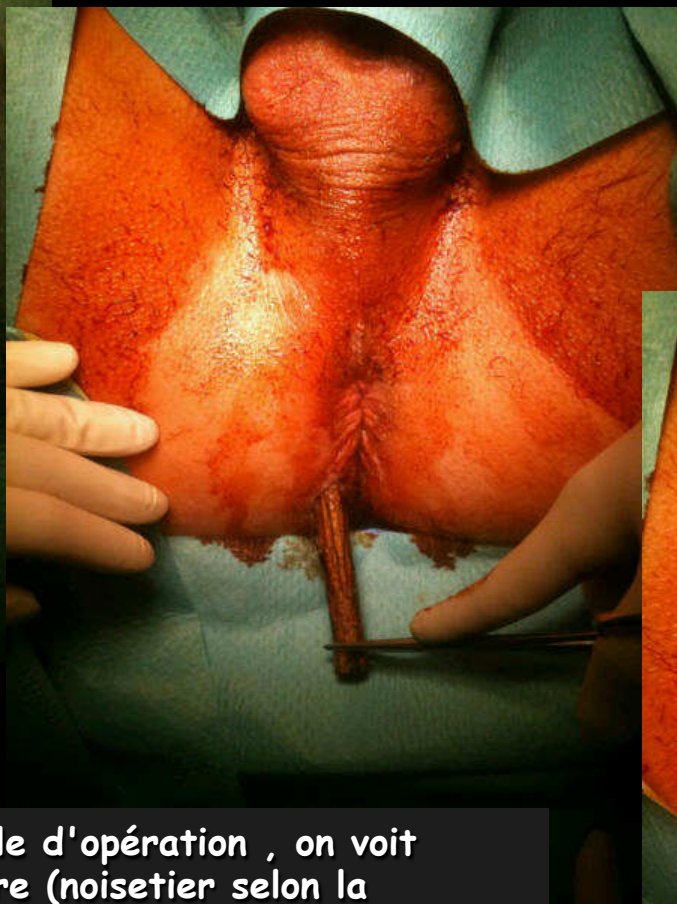

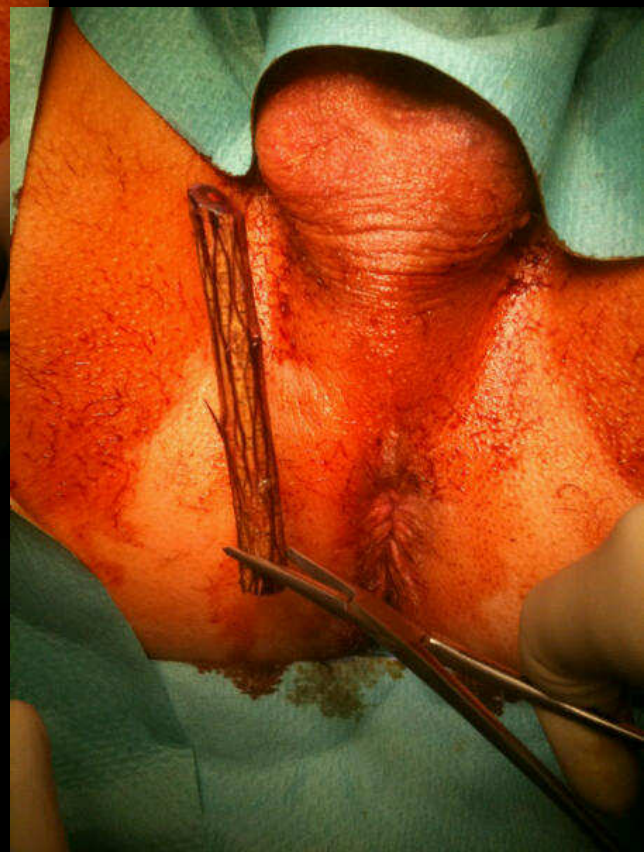

Après installation sur la table d'opération , on voit clairement la branche d'arbre (noisetier selon la radiologue qui a réalisé l'examen) qui a pénétré dans le plancher périnéal et traversé la fosse ischio rectale sur environ 5 cm

Take home message

-le "binge drinking" est une **technique d'anesthésie** qui a largement fait ses preuves depuis la plus haute antiquité , en passant par Ambroise Paré , le baron Larrey et .. les arracheurs de dent de toutes les époques . La présence du corps étranger , plutôt mal placé , n'a pas empêché le jeune patient de rentrer chez lui à pied après sa chute de moto

-heureusement la maman était vigilante et probablement inquiète puisqu'elle a découvert l'objet du délit à l'inspection !

-les jugements portés par les "anciens" vis à vis des jeunes radiologues sont souvent sévères , en particulier dans le domaine de la radiologie dite conventionnelle. On ne peut donc qu'admirer la perspicacité de Marion qui a assuré un **diagnostic complet , en identifiant le type d'arbuste en cause** dans ce pittoresque incident de la Saint Sylvestre !

