Homme 63 ans,
Ischémie aiguë des
membres
inférieurs ; angio
CT aorte
abdominale et
artères des
membres inférieurs

quel élément sémiologique doit attirer l'attention ?

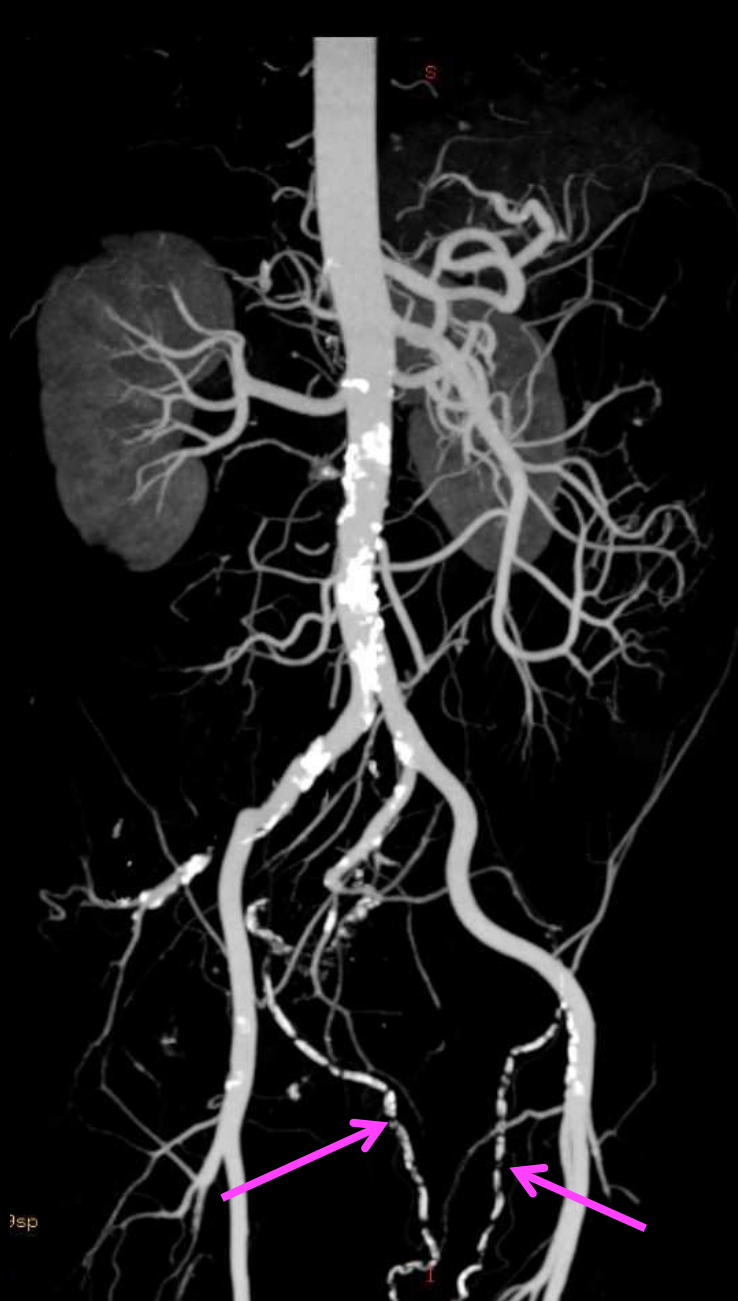

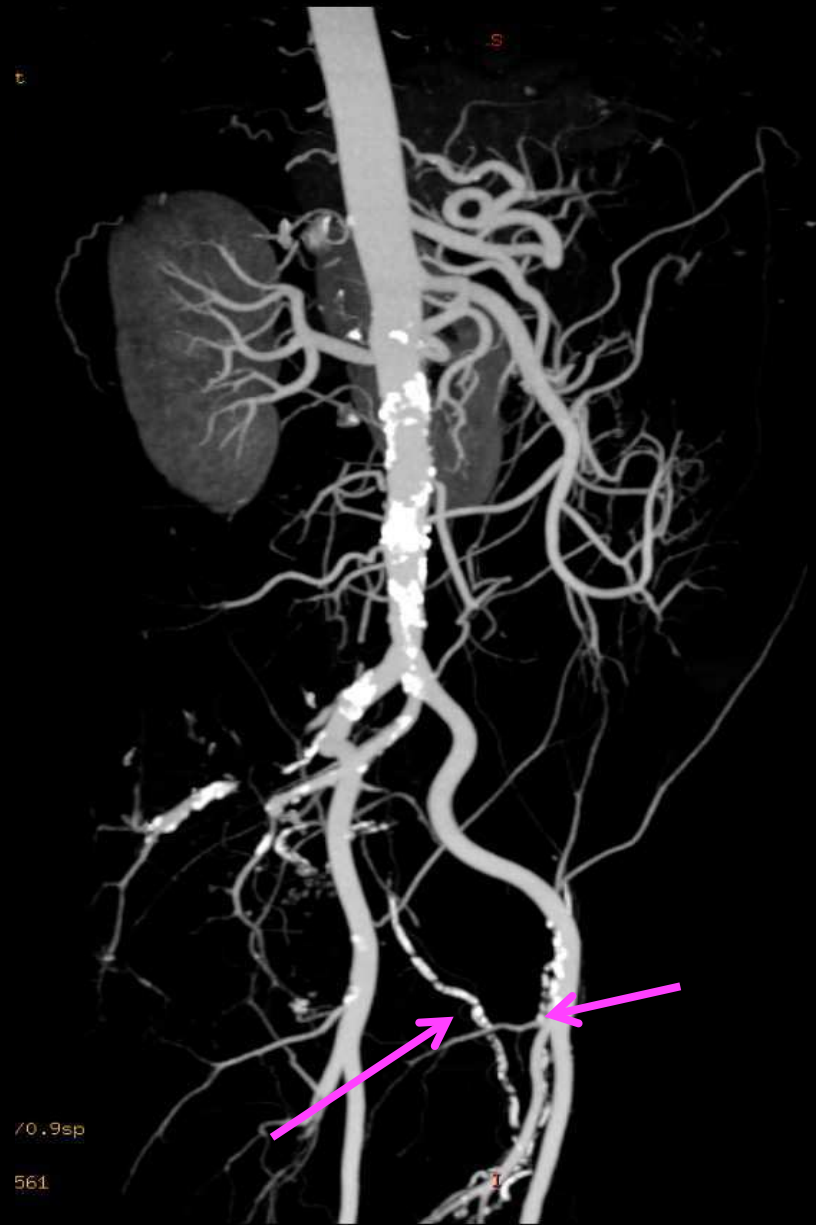

quelles sont l'origine et la signification pathologique de ces calcifications

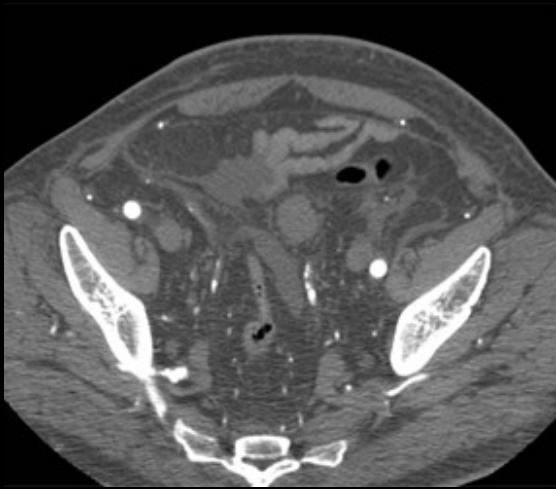

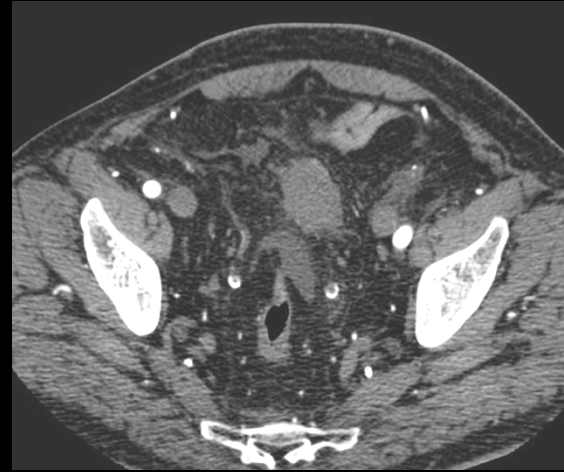

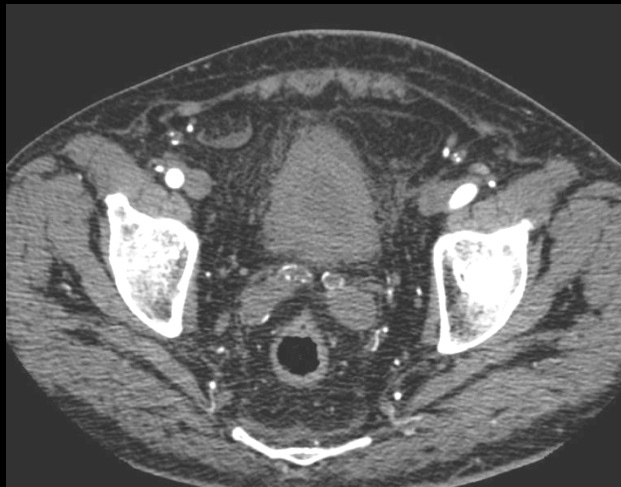

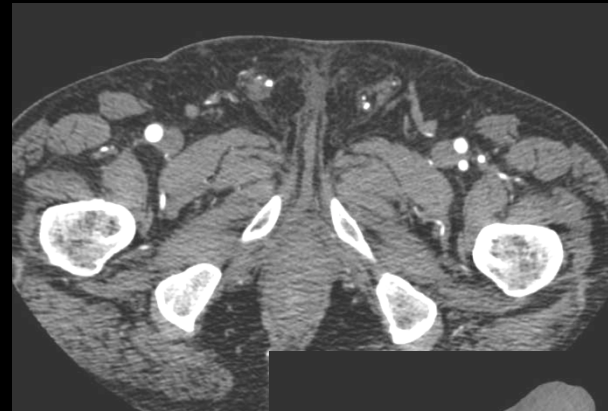

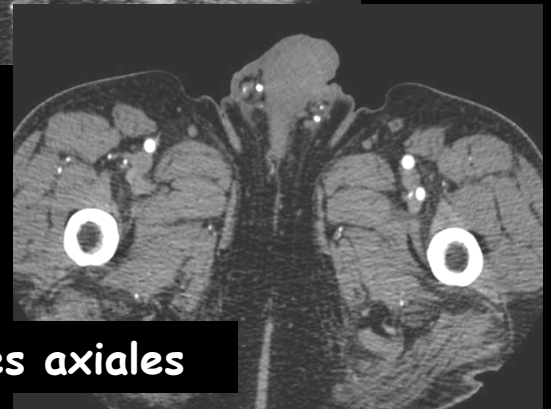

situez avec précision ces calcifications sur les coupes axiales



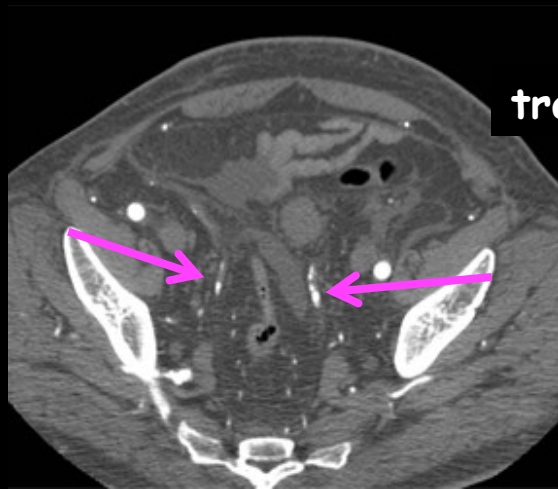

trajet pelvien



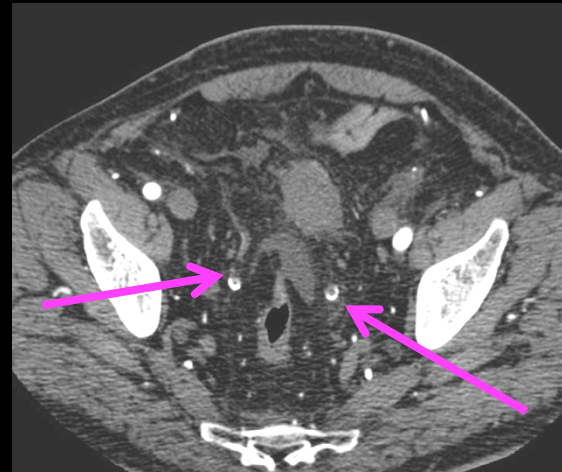

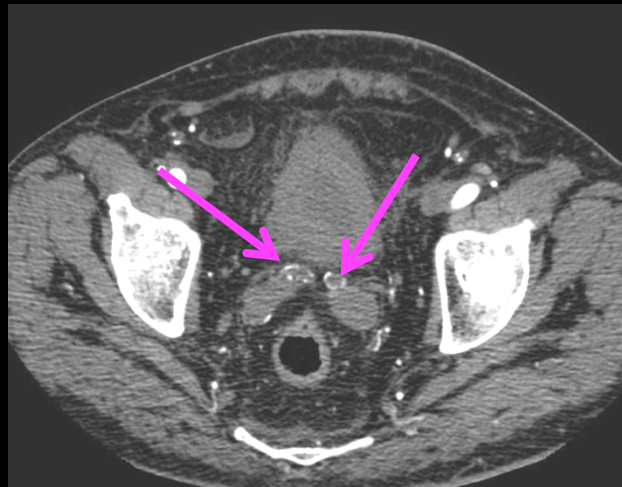

ampoules déférentielles



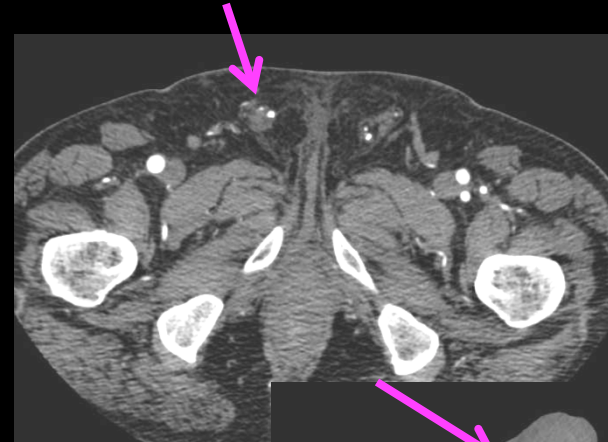

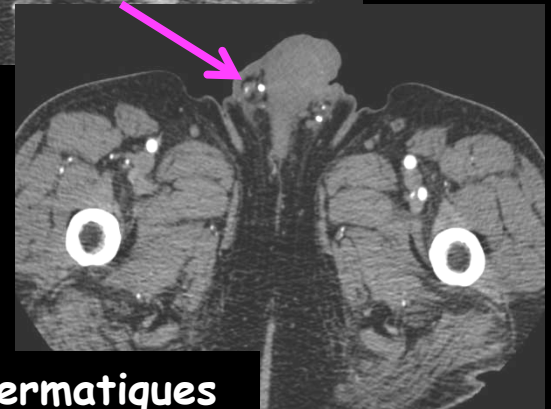

cordons spermatiques

Calcifications des canaux déférents



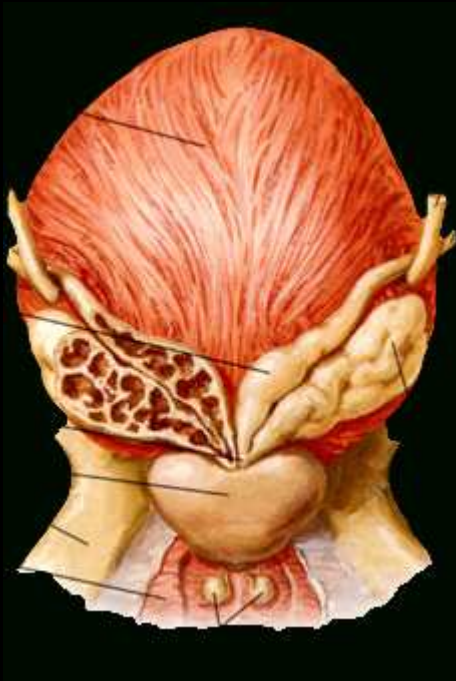

ampoule des canaux
déférents et
vésicules séminales



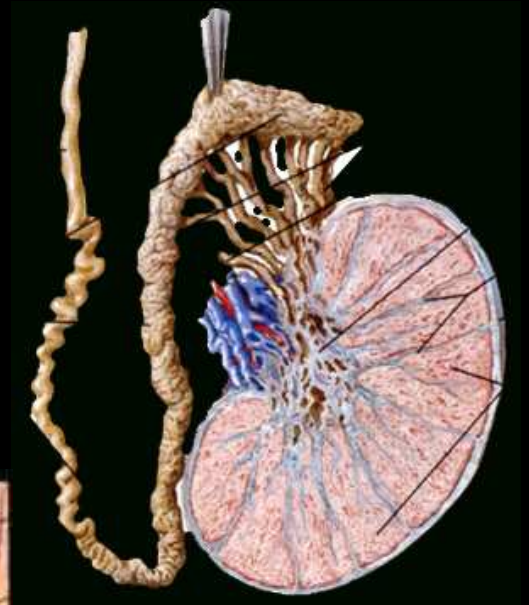

testicule ,épididyme
et canal déférent



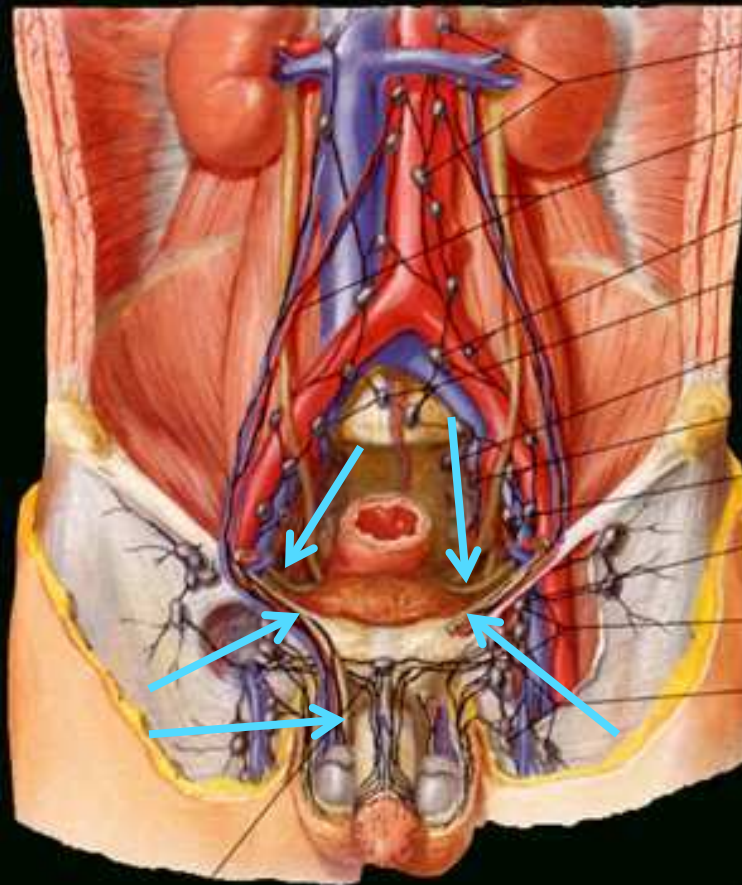

trajet pelvien des
canaux déférents

Calcifications déférentielles (vas deferens calcifications)

■ Etiologie:

- **Diabète** cause la plus habituelle. calcifications **bilatérales et symétriques** de la couche musculaire ; perméabilité de la lumière conservée apparition rapide si le diabète débute après 40 ans mais 15 ans après l'apparition chez un sujet jeune

- **âge**

- **inflammation chronique**, calcifications intraluminales, le plus souvent irrégulières et **unilatérales**

germes en cause tuberculose +++
syphilis
gonorrhée
schistosomiase
infection urinaire chronique

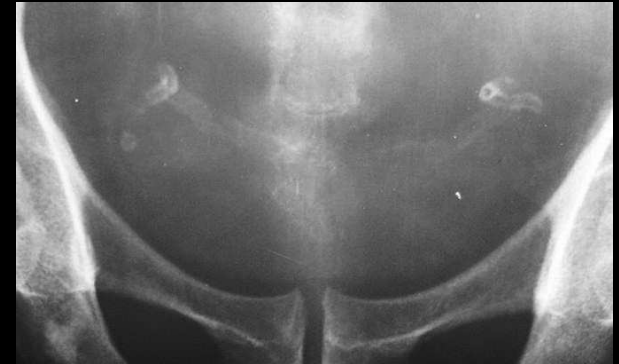

diagnostic différentiel: calcifications des artères honteuses. (plus épaisses et plus denses).

- Augmentation de l'incidence de l'infertilité (?)



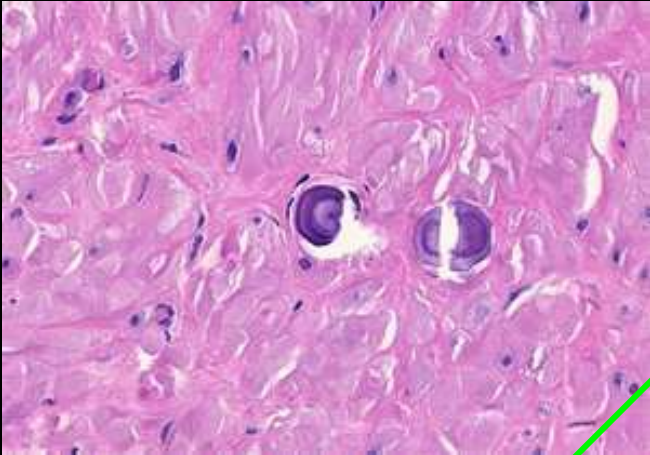

calcifications intrapariétales



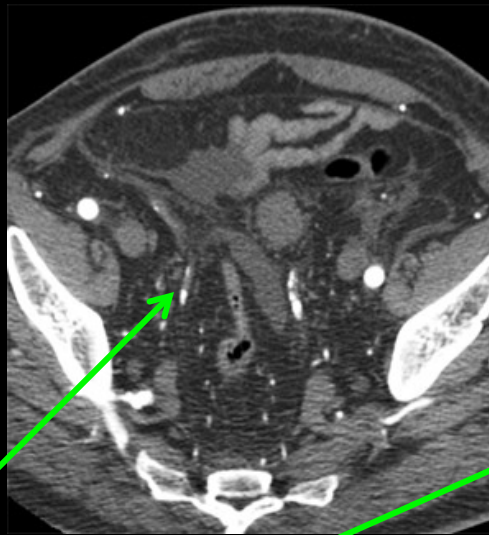

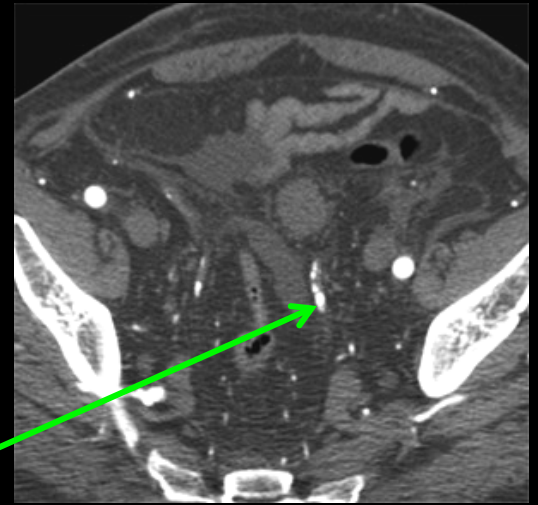

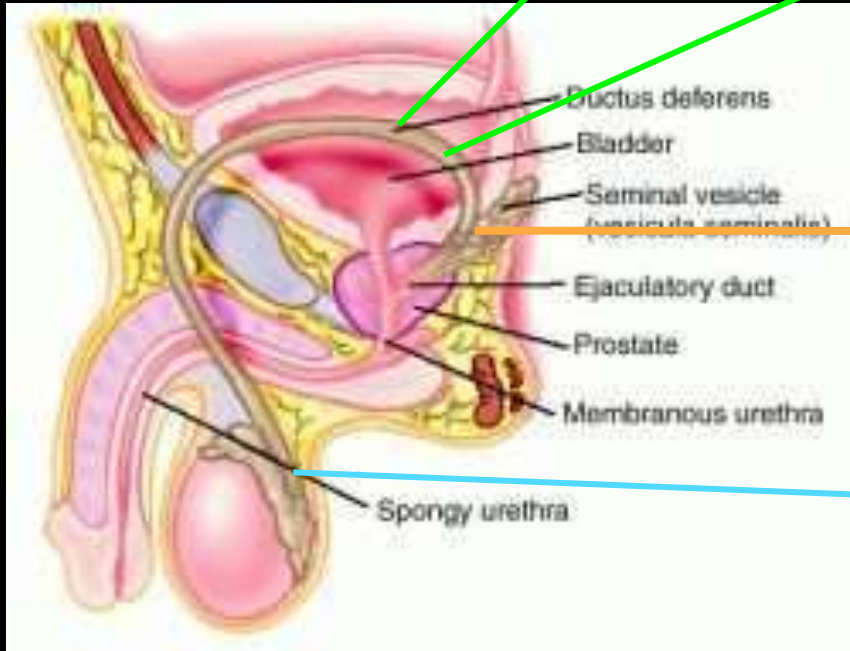

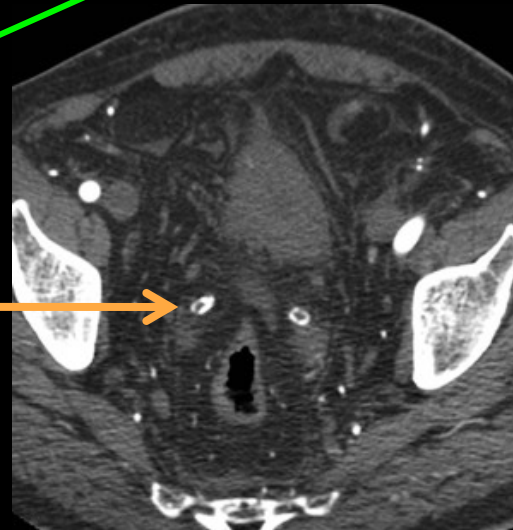

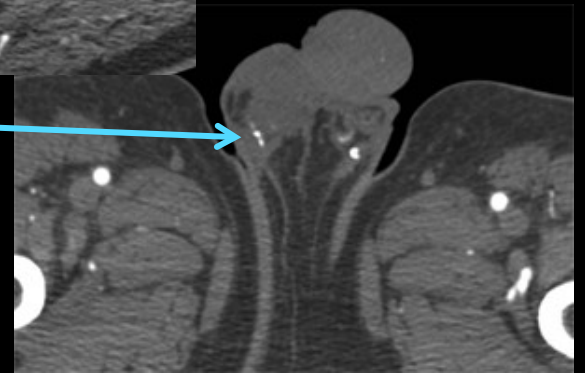

trajet pelvien des canaux déférents