jeune fille 18 ans ,AVP traumatisme thoracique sévère ,intubation trachéale et ventilation mécanique en pression positive



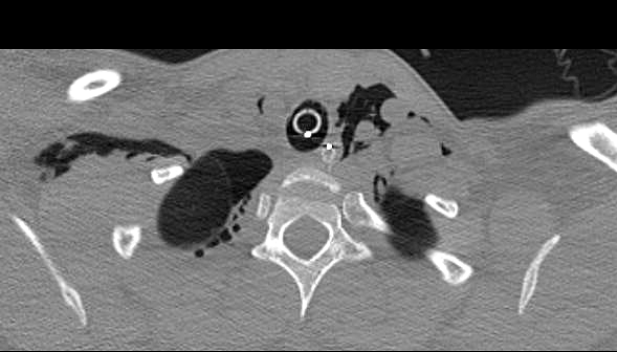

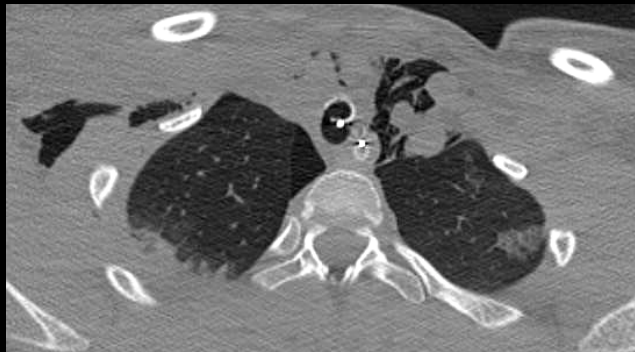

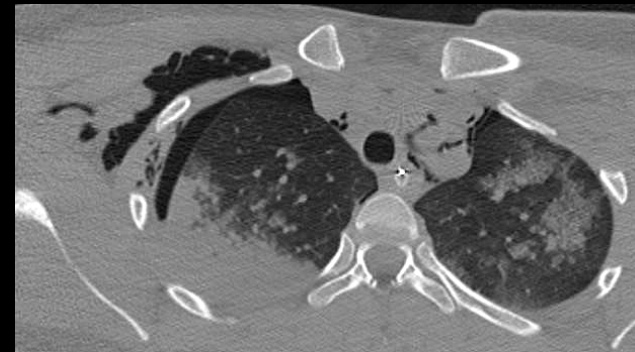

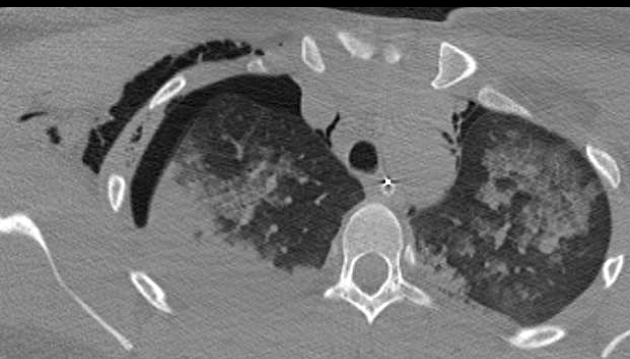

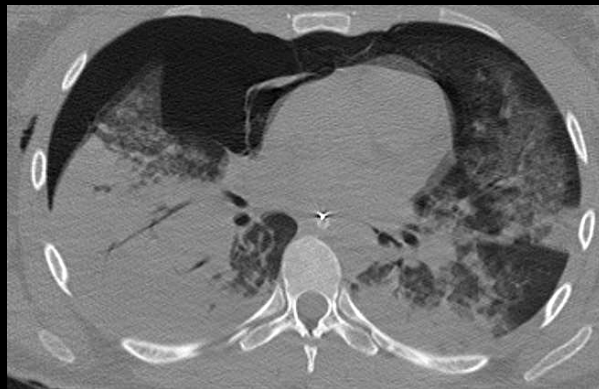

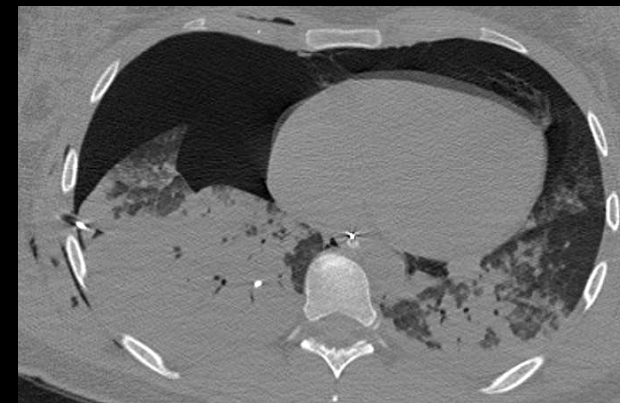

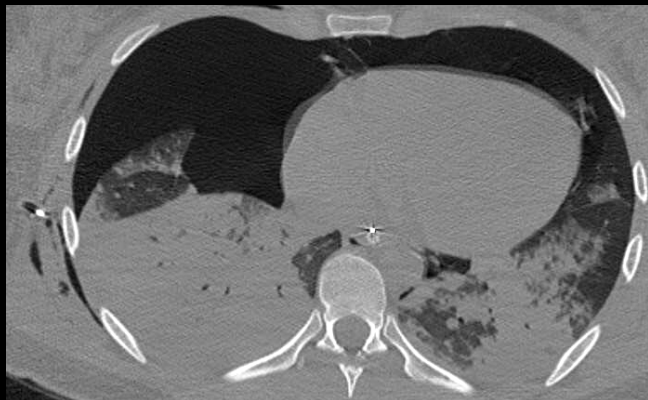

quelles sont les principales lésions observées

- contusion pulmonaire bilatérale à prédominance droite
- pneumothorax droit
- emphysème pariétal étendu au médiastin supérieur



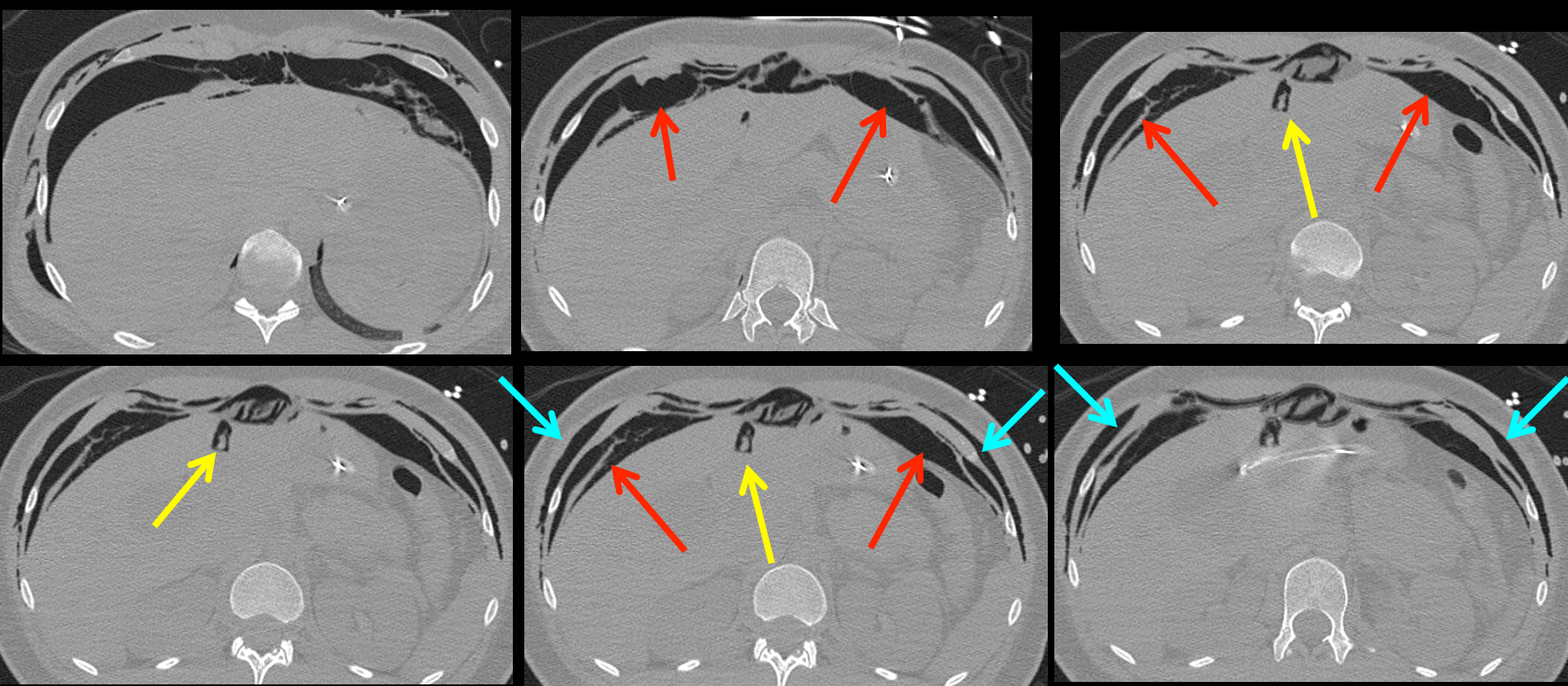

quelles sont les principales lésions observées sur les coupes thoraciques basses et abdominales hautes (étage sus mésocolique) ?

- dissection gazeuse des espaces cellulo-grasieus de la paroi antérieure du tronc
 - .espace pro péritonéal (sous péritonéal antérieur , entre le fascia transversalis et le péritoine pariétal antérieur
 - .extension dans l'espace sous péritonéal du ligament rond
- dissection gazeuse des plans musculaires pariétaux
- PAS DE PNEUMOPERITOINE

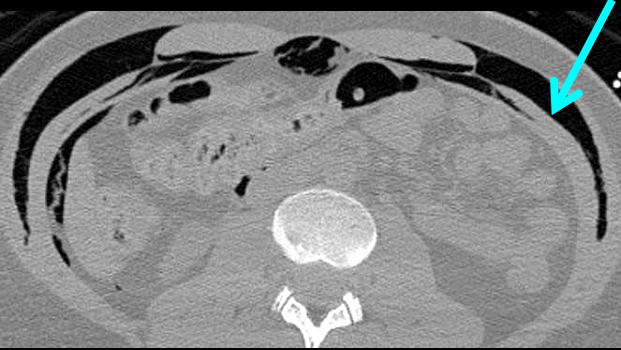

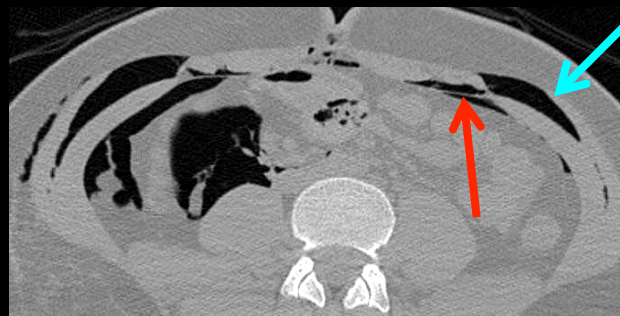

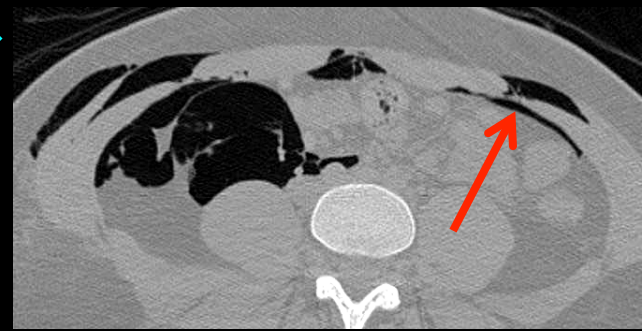

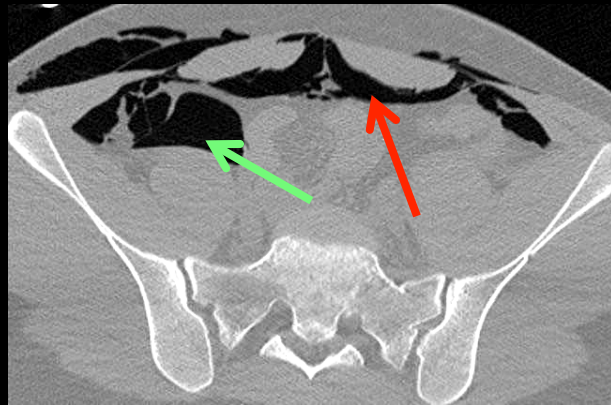

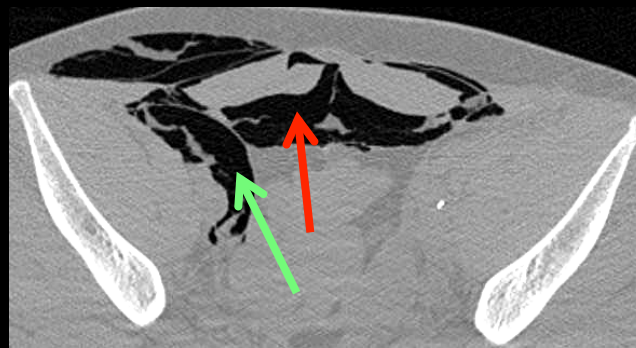

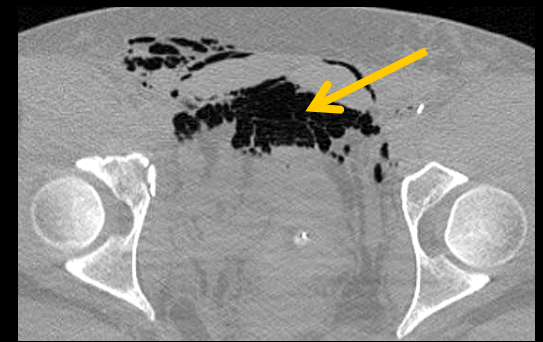

quelles sont les principales lésions observées sur les coupes abdominales basses et pelviennes



- dissection gazeuse des espaces cellulo-grasieux de la paroi antérieure du tronc
- espace pro péritonéal (sous péritonéal antérieur , entre le fascia transversalis et le péritoine pariétal antérieur)
- dissection gazeuse de l'espace rétropéritonéal (espace sous péritonéal du péritoine pariétal postérieur) cad rétropneumopéritoine
- dissection gazeuse de l'espace de Retzius (espace cellulo grasieux pré-vésical)
- dissection gazeuse des plans musculaires pariétaux

-PAS DE PNEUMOPERITOINE

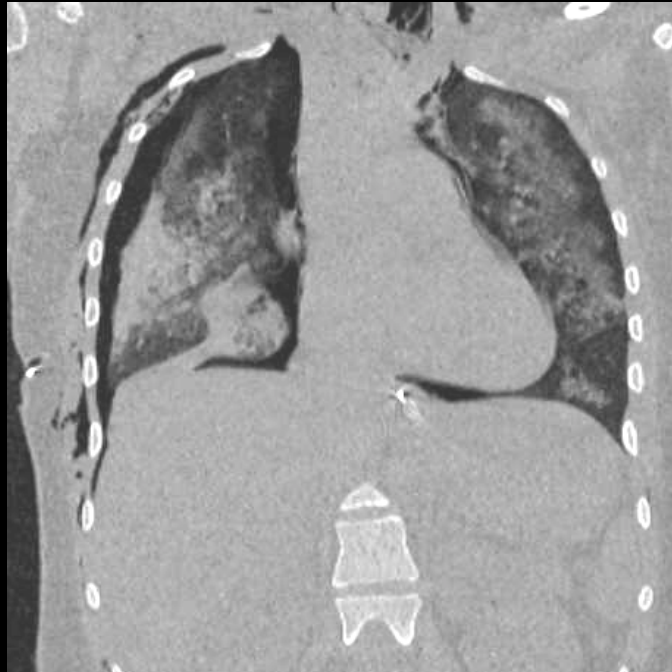

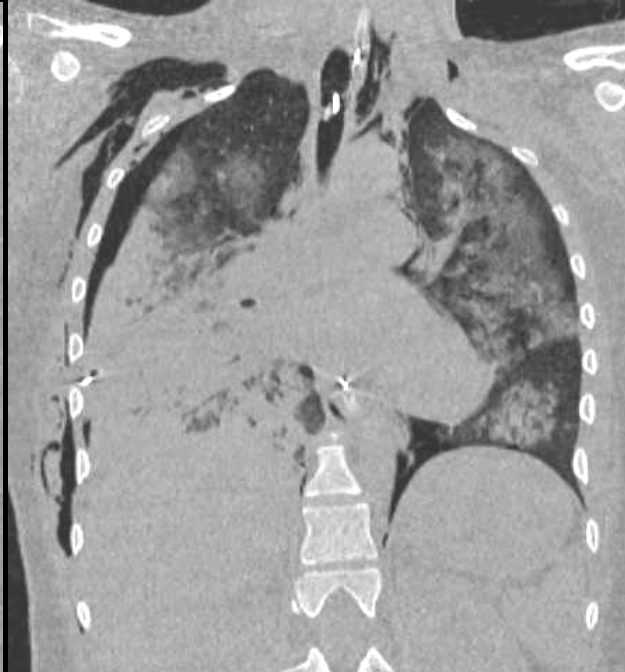

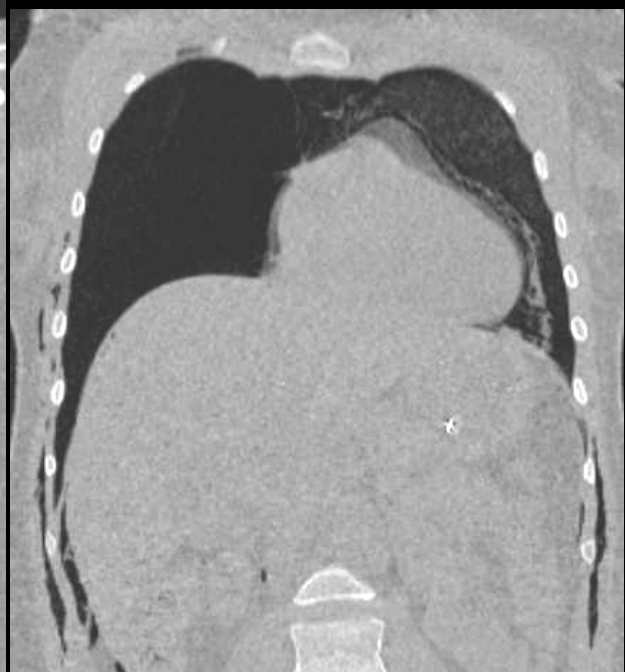

les reformations multiplanaires sont utiles pour comprendre les voies de migration des fluides (en particulier gazeux) dans les structures de moindre résistance que sont les espaces cellulo-graisseux communiquants du tronc .





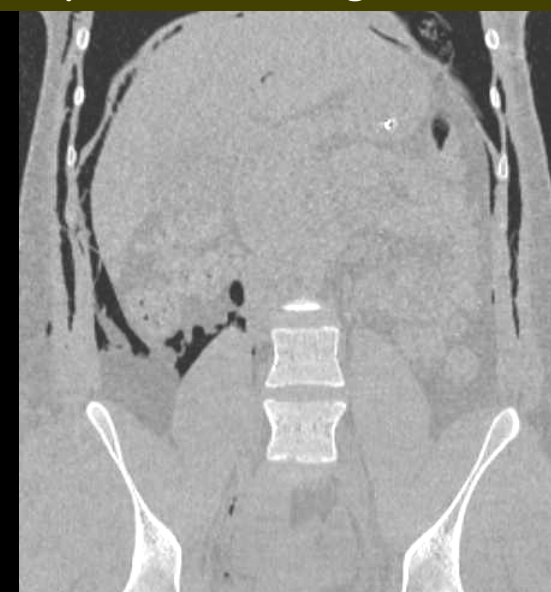

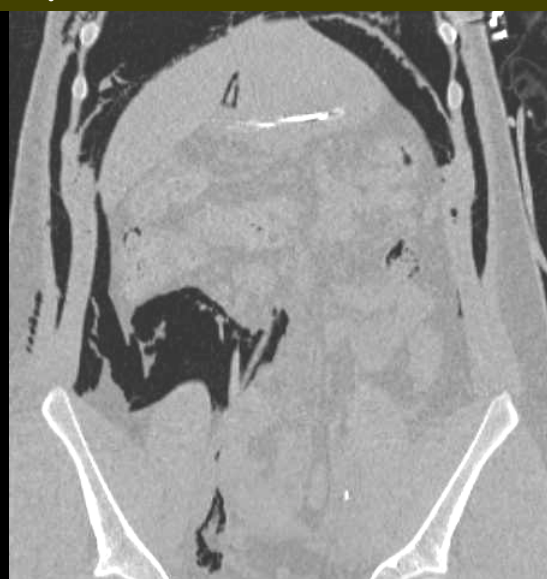

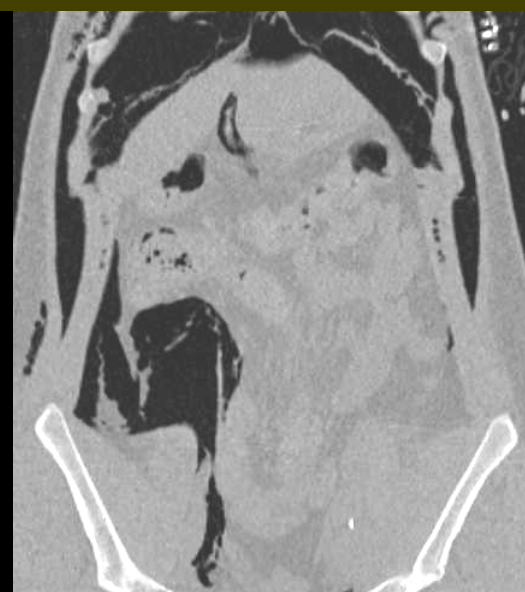

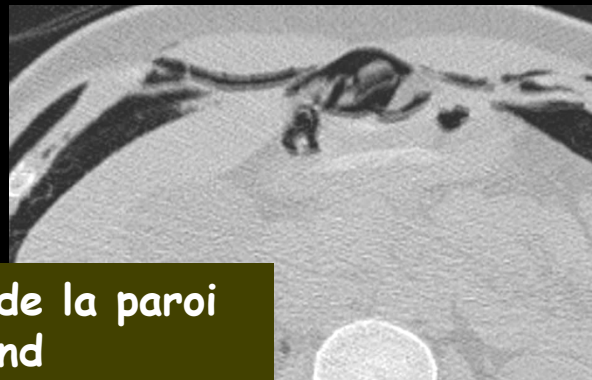

détail des images de dissection gazeuse de la paroi abdominale dans la région du ligament rond



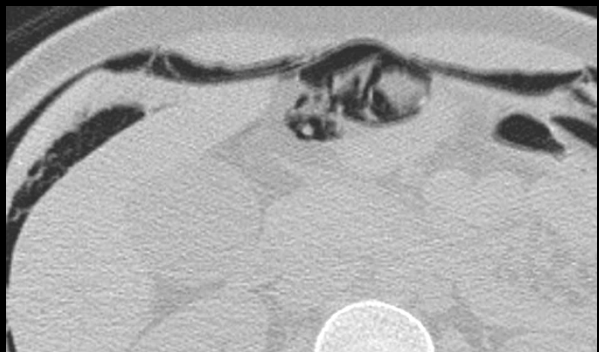

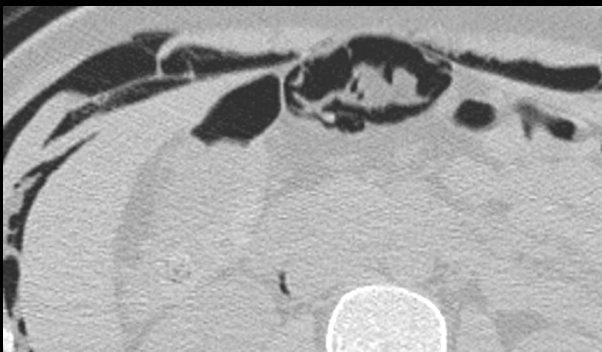

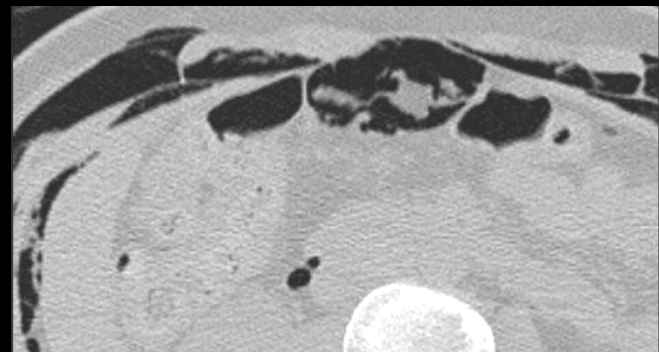

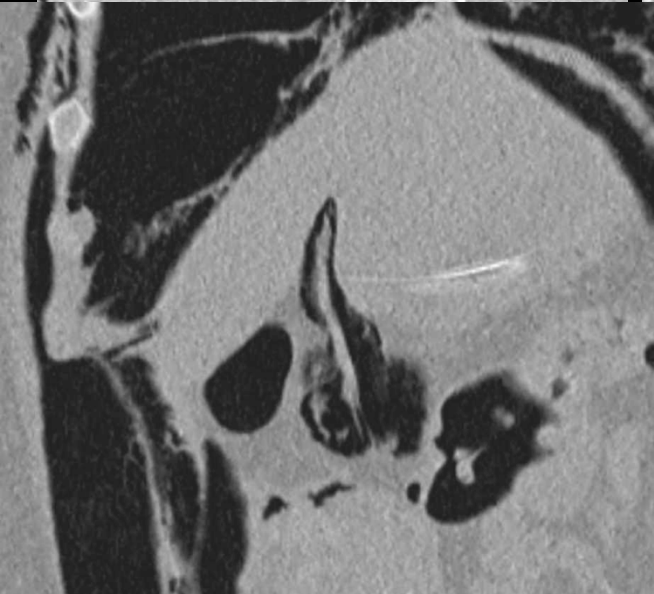

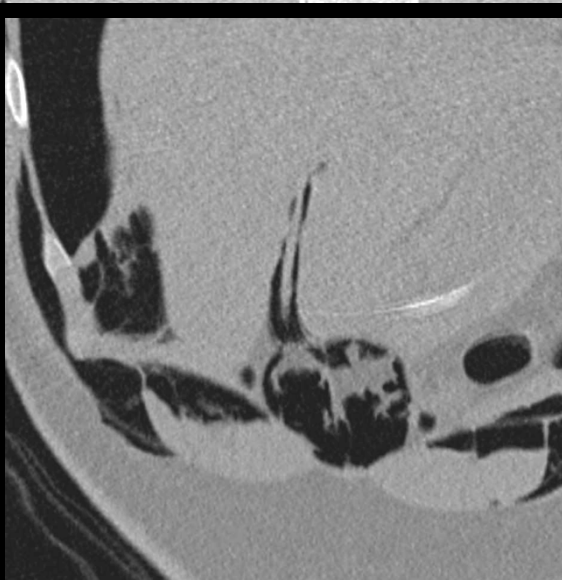

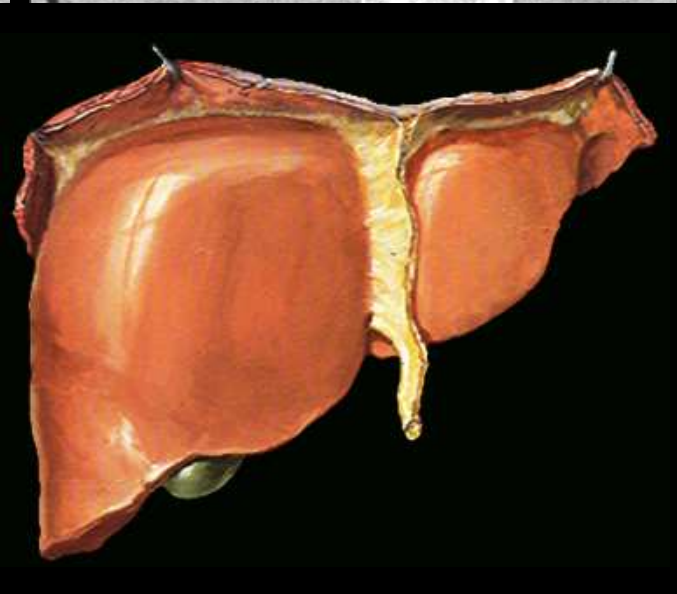

une bonne connaissance de l'anatomie du p�ritoine et des parois abdominales aide � comprendre les images et � �viter les pi�ges diagnostiques .

il faut en particulier retenir l'aspect des **images du gaz sous p�riton�al ant�rieur (pro p�riton�al)** pour ne pas diagnostiquer � tort un pneumop�ritoine qui pourrait induire une laparotomie inutile

de la m�me fa�on � l'�tage thoracique , il faut apprendre � distinguer **gaz sous pleural** (entre le fascia transversalis et la face profonde des muscles intercostaux) g�n�ralement d�sign� sous le terme d'"**extra-pleural**" et gaz intrapleural (pneumop�ritoine) ; le premier s'observant en g�n�ral associ� � un emphys�me pari�tal et /ou un pneumom�diastin massifs

consultez le cours d'anatomie du p�ritoine dans les 2 niveaux (LM et D)