

Rémi Duprès. (IHN)

Patiente de 71ans , ACFA, douleurs
abdominales brutales et ...

traitement anticoagulant par association previscan® + coumadine®...





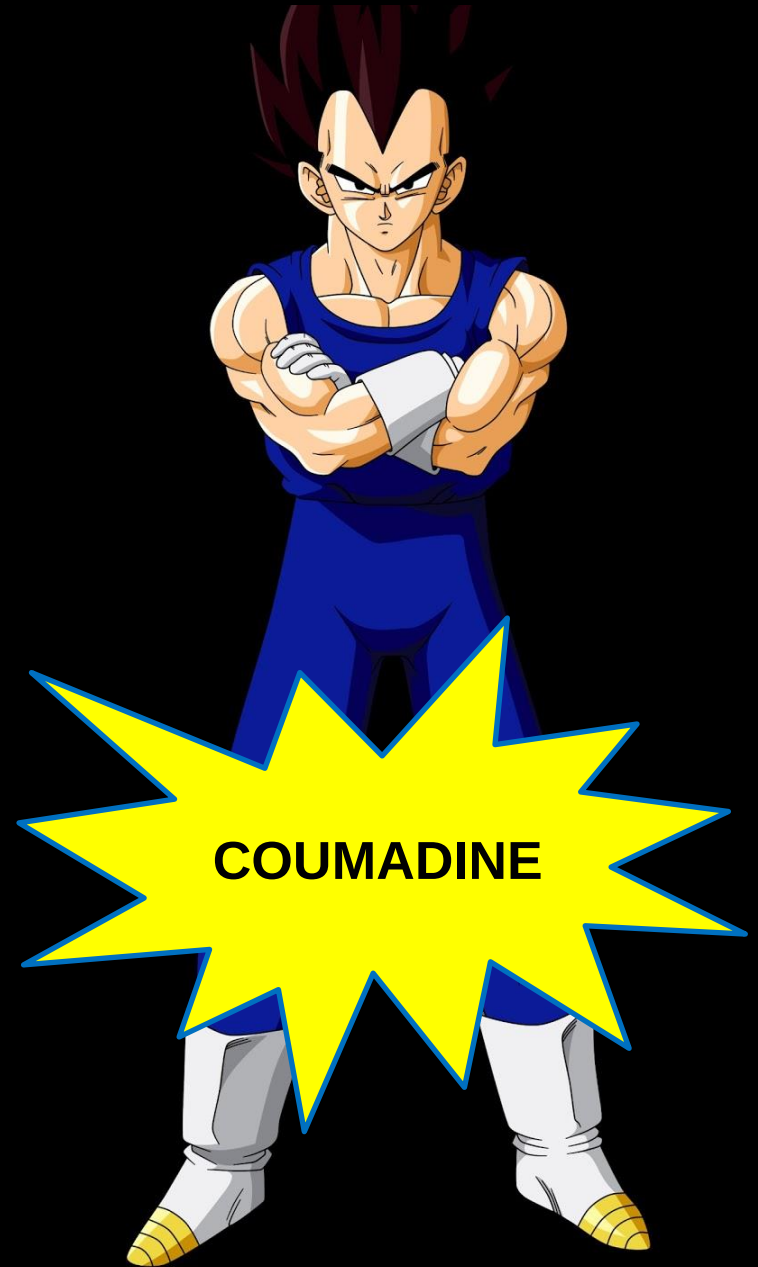

La **danse de la fusion** désigne l'union de deux êtres pour n'en former qu'un seul
L'intérêt principal de cette technique est de pouvoir former un être extrêmement puissant , beaucoup plus que la sommation des deux personnes dont il est issu



**Gros surdosage
en AVK !!!
(INR =15)**

Gogeta



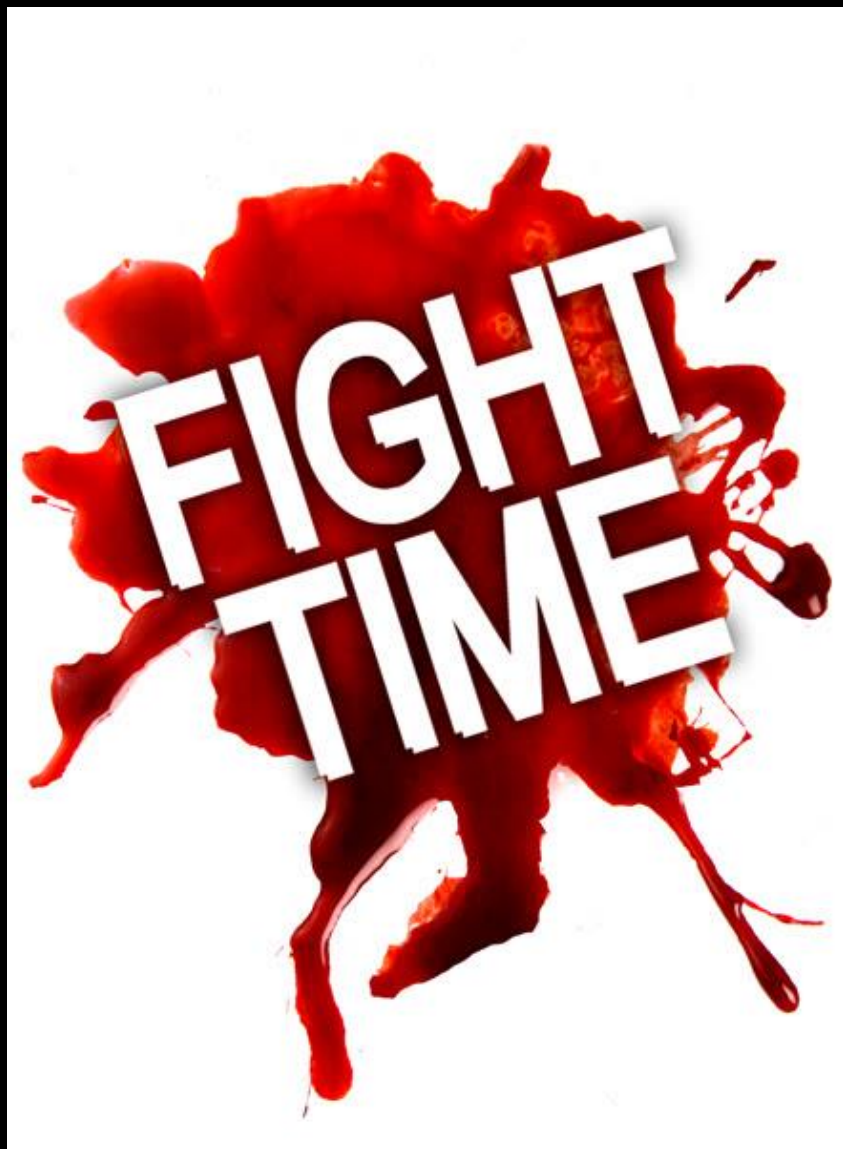

Contraste spontané



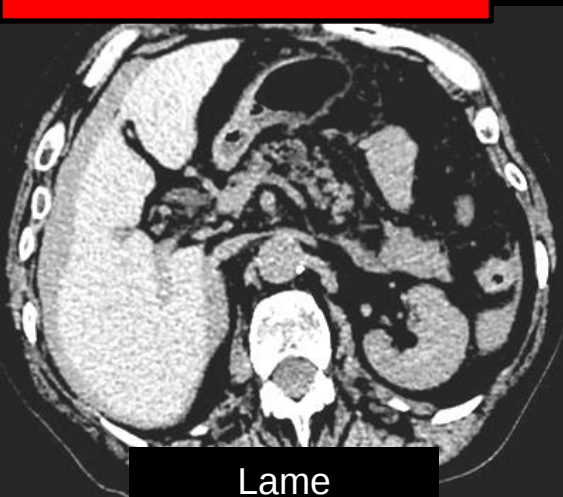

Lame
d'épanchement
péri-hépatique



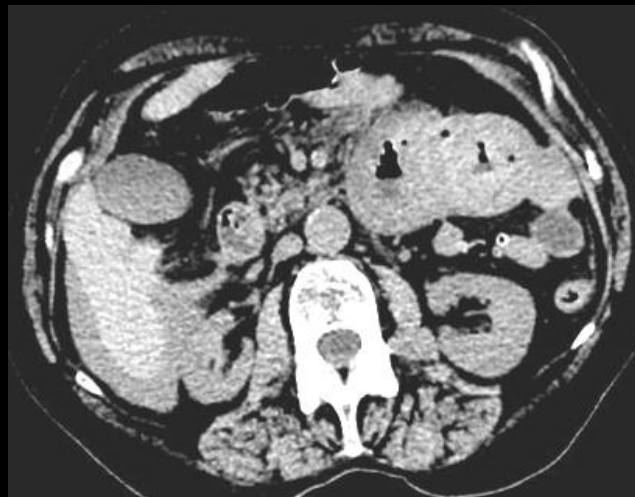

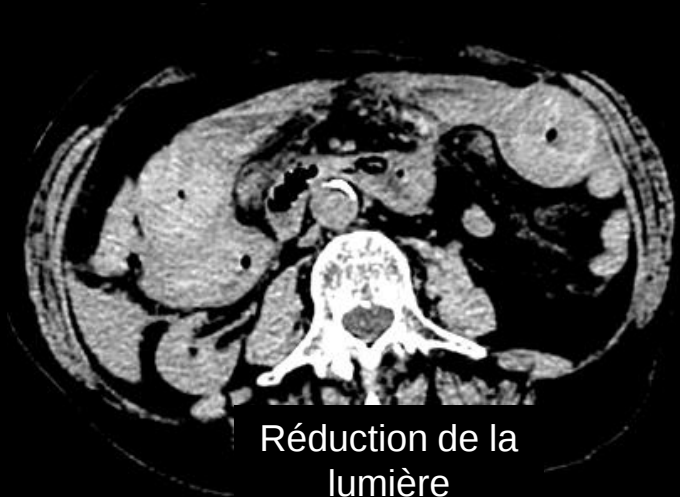

Réduction de la
lumière
intestinale



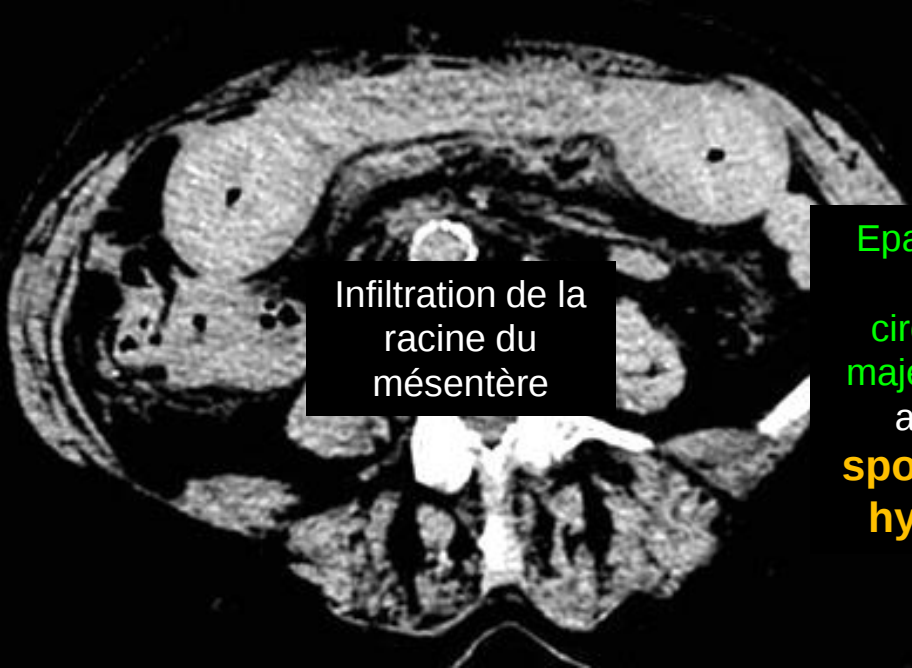

Infiltration de la
racine du
mésentère



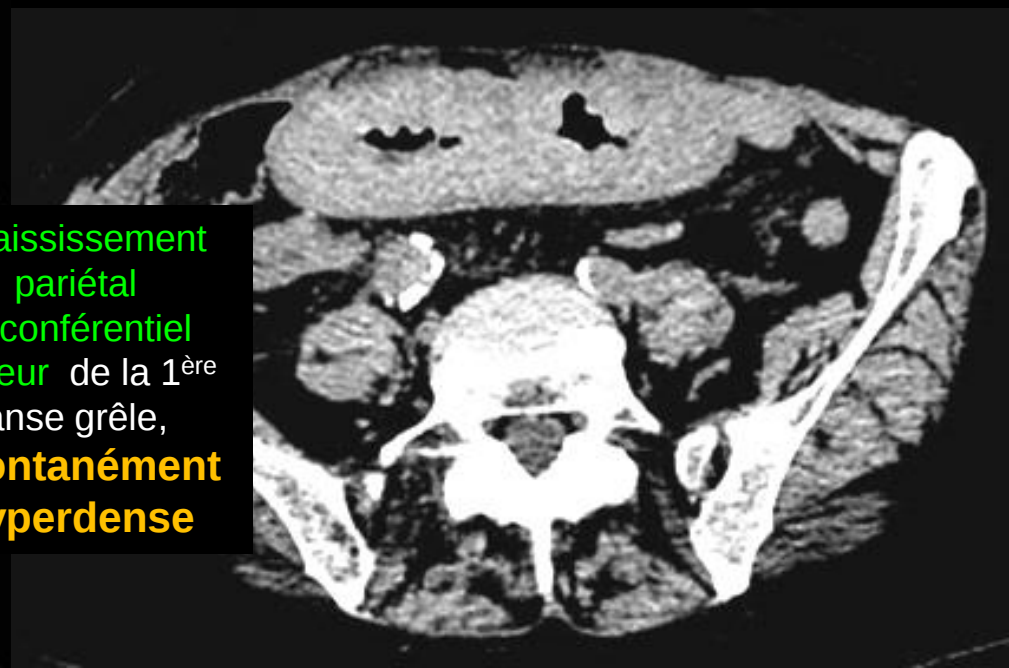

Epaississement
pariétal
circonférentiel
majeur de la 1^{ère}
anse grêle,
**spontanément
hyperdense**



**Hématome intra-mural spontané
de la 1^{ère} anse grêle par
surdosage en AVK**



Portal



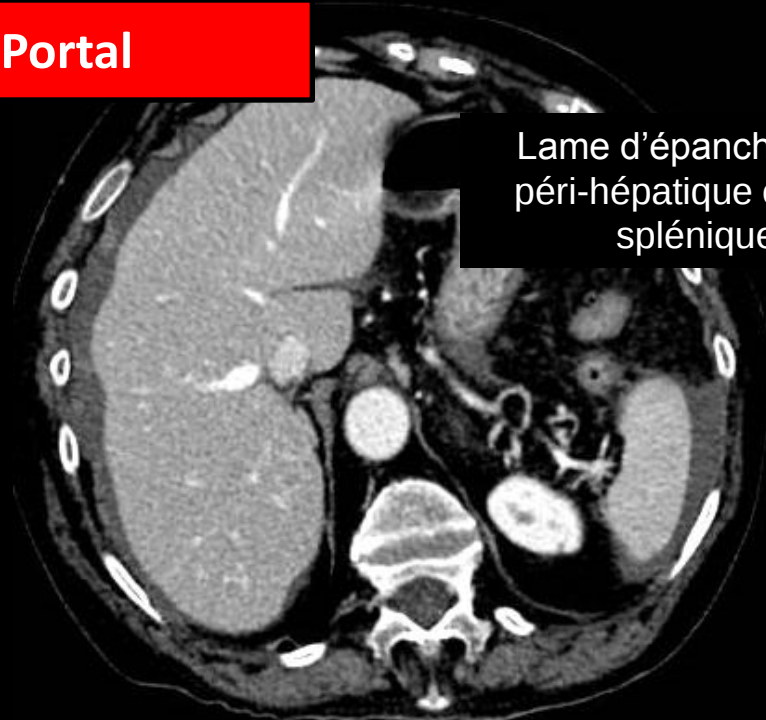

Lame d'épanchement
péri-hépatique et péri-
splénique



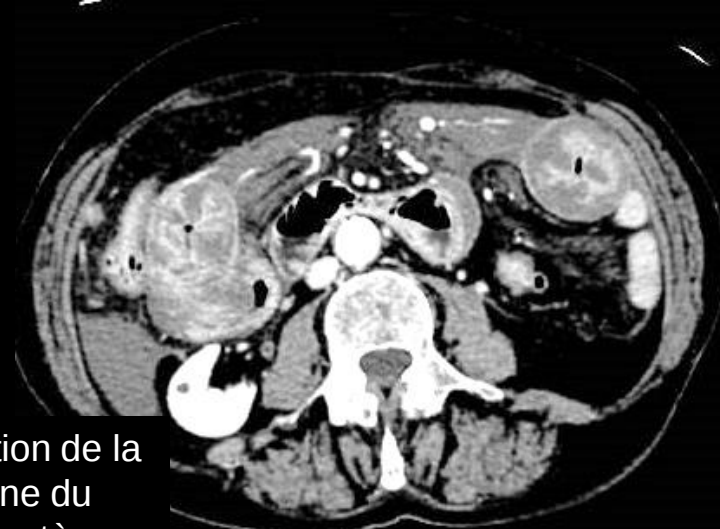

Infiltration de la
racine du
mésentère



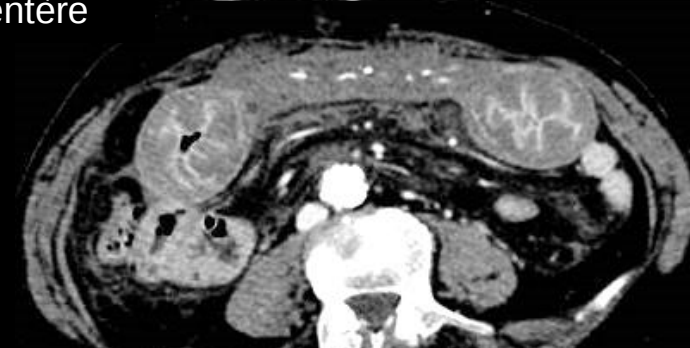

Epaississement pariétal majeur avec
prise de contraste de la muqueuse



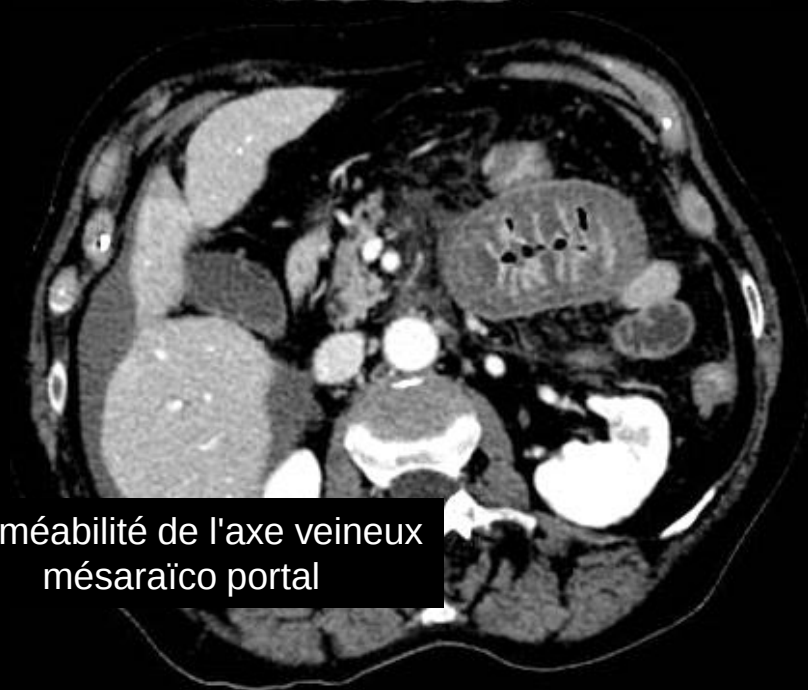

Perméabilité de l'axe veineux
mésaraïco portal



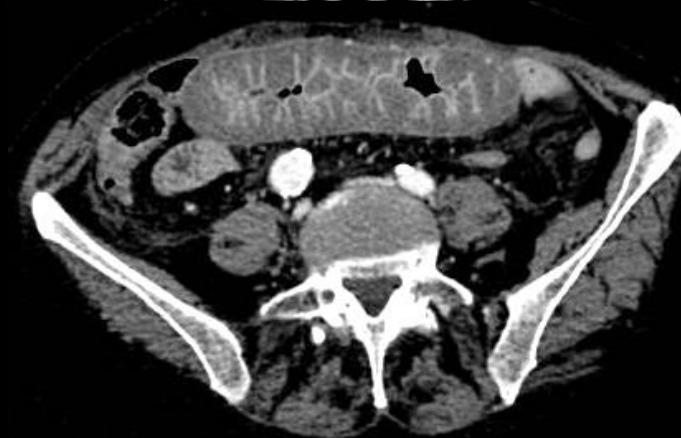

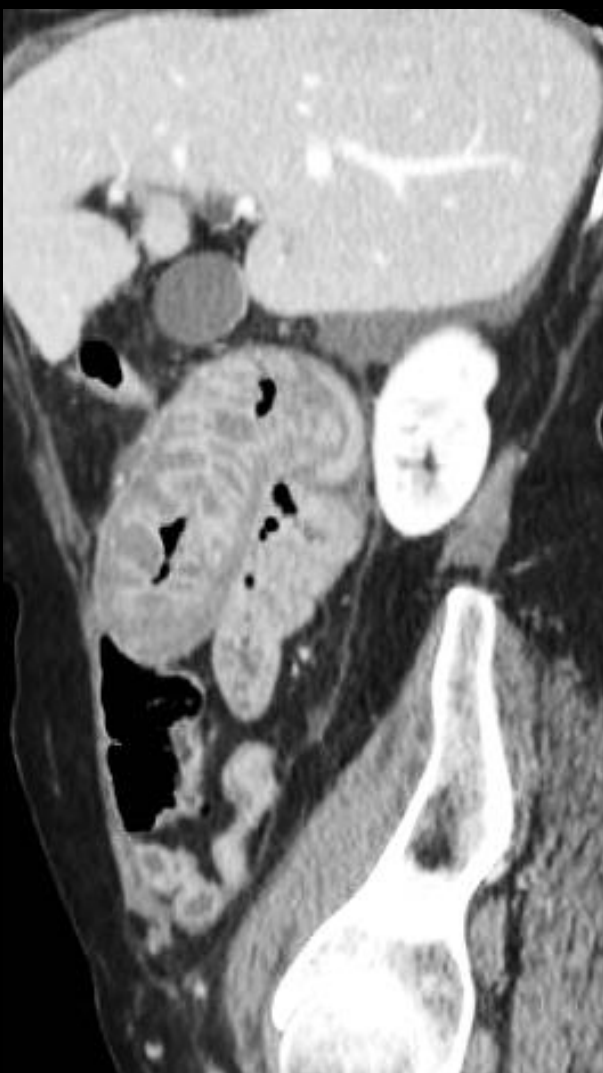

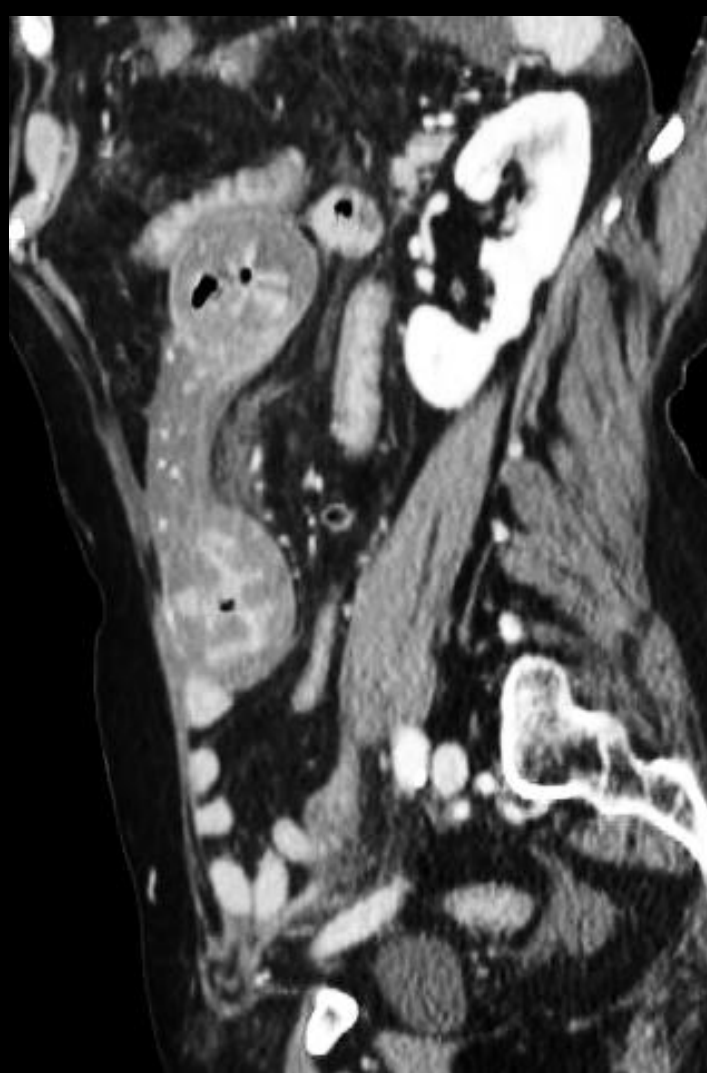

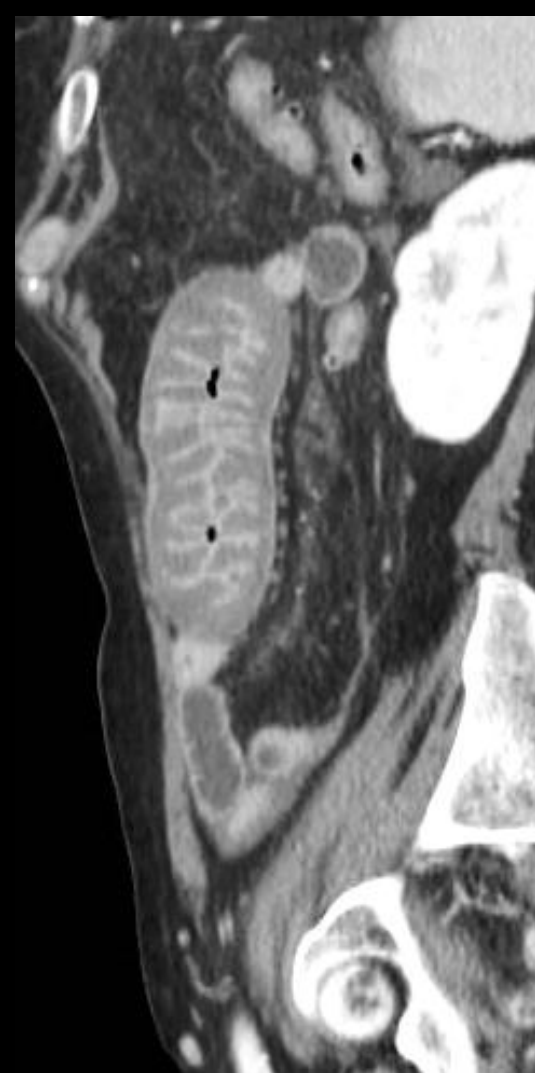

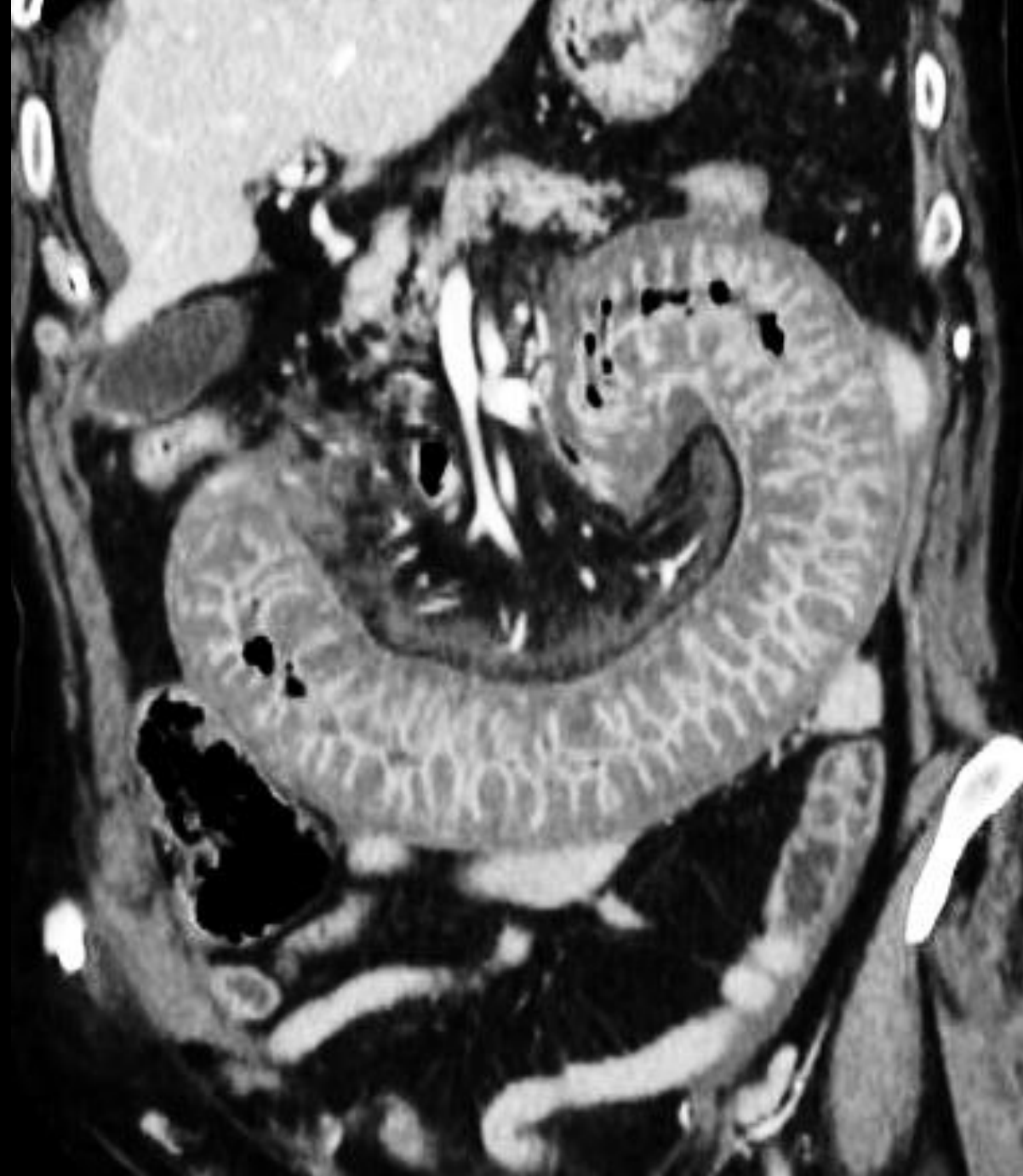

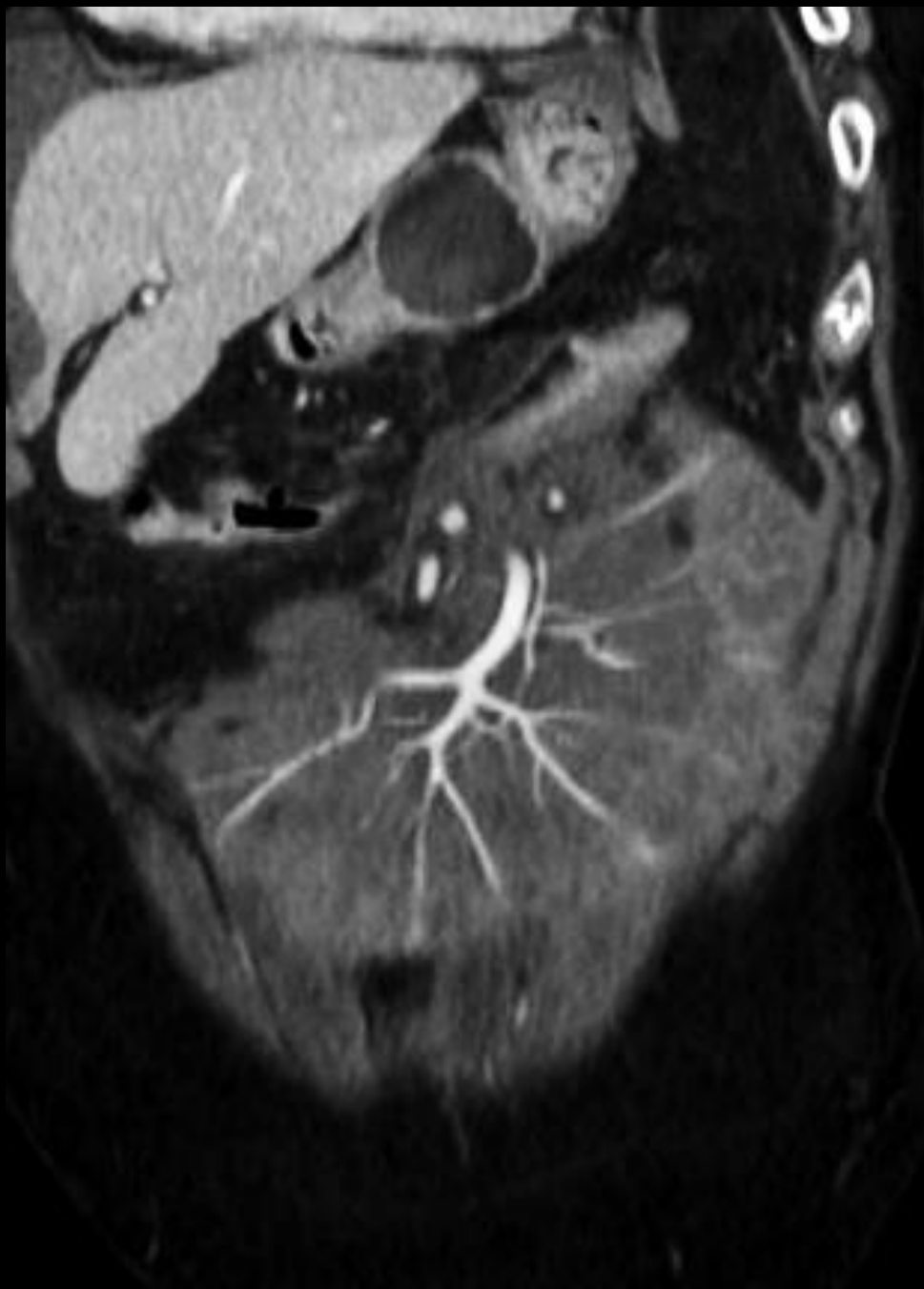

Perméabilité des vaisseaux
mésentériques préservée ,
en particulier de l'axe
veineux mésentérico-portal

Diagnostic différentiel avec
une **ischémie veineuse** qui
comporte toujours une
**thrombose tronculaire
veineuse étendue** avec
extensions aux principales
branches afférentes ,
empêchant le recrutement
de voies de vicariance



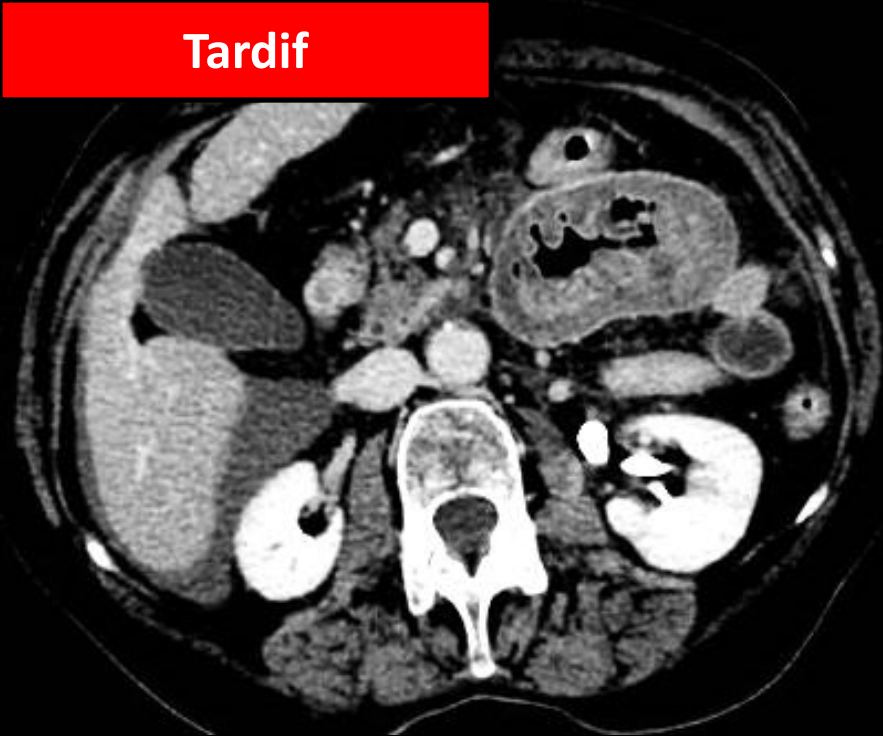

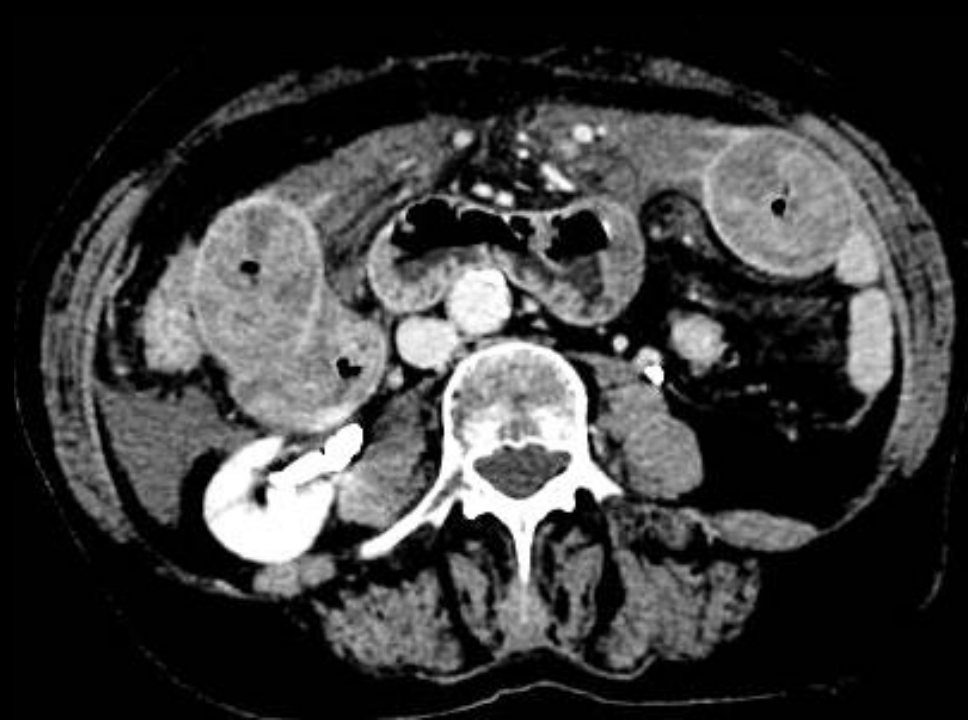

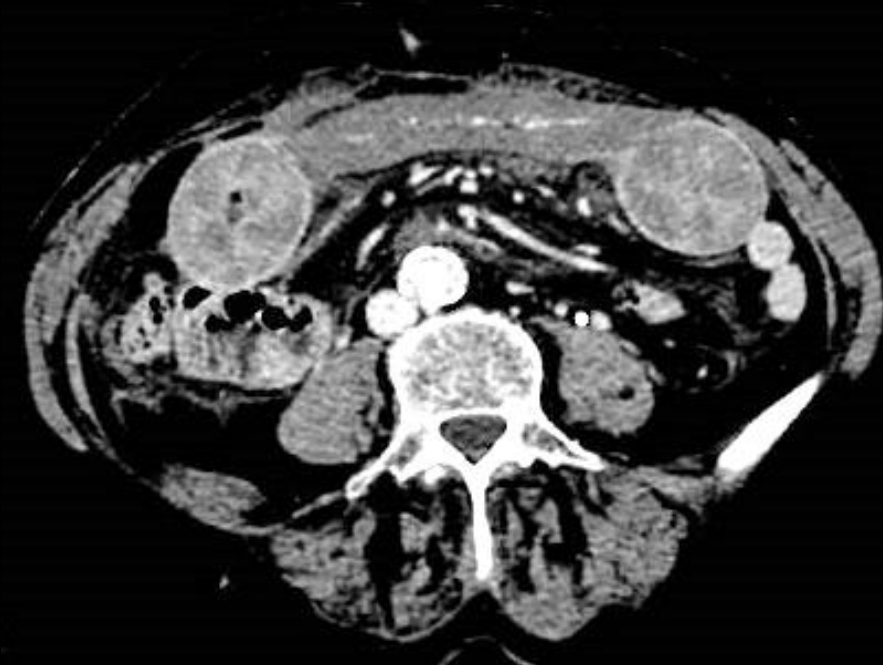

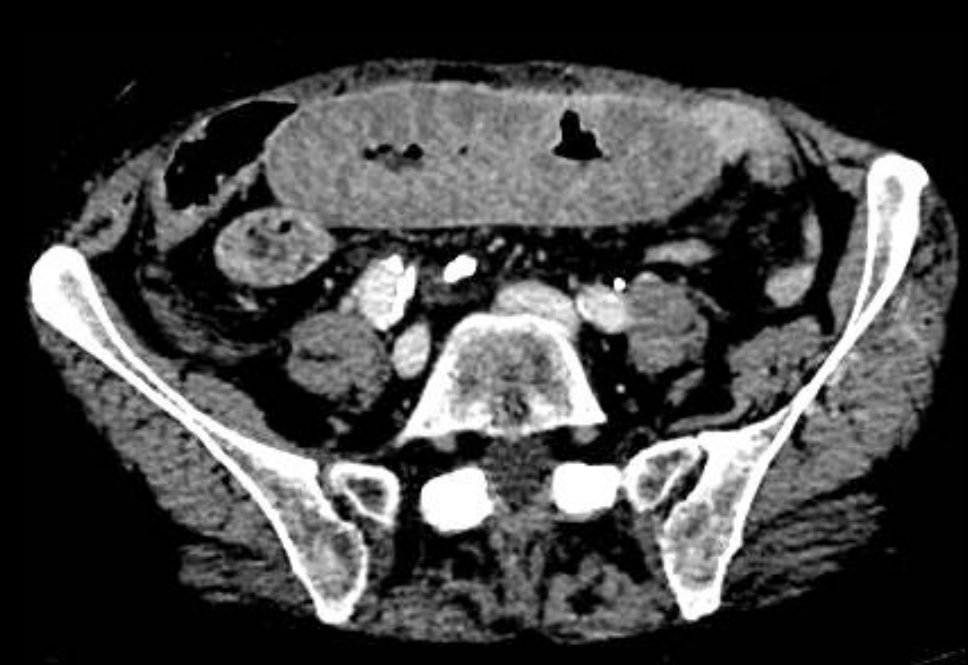

Hématome intra-mural du grêle

- **Etiologie : principales causes d'hématome intra-mural du grêle**
 - **Surdosage en AVK +++**
 - Hémophilie
 - Purpura thrombopénique idiopathique
 - Vascularites (purpura rhumatoïde Schönlein-Henoch +++; LEAD)
 - Pancréatite (duodenum)
 - Leucémie/lymphome/myélome
 - Chimiothérapie
- **Origine** : hématome localisé dans la sous-muqueuse et provenant de lésions de petits vaisseaux capillaro-veinulaires) produisant un saignement lent
- **Localisation anatomique** : jéjunum > iléon > duodénum > colon
- Atteinte étendue mais localisée à un segment

Sémiologie scanographique

1- **Epaississement pariétal symétrique** et homogène **spontanément hyperdense** avec rehaussement conservé de la muqueuse

2- Réduction du calibre de la lumière intestinale +/- **Sd occlusif sus-jacent**

3- **Infiltration hématique de la graisse des mésos** en regard des zones d'épaississement pariétal

4- **Epanchement péritonéal** +/- abondant, souvent hématique ("hématocrite scanographique" au niveau du cul de sac de Douglas

1- Epaississement pariétal symétrique et homogène spontanément hyperdense pendant une dizaine de jours puis évoluant vers l'hypodensité



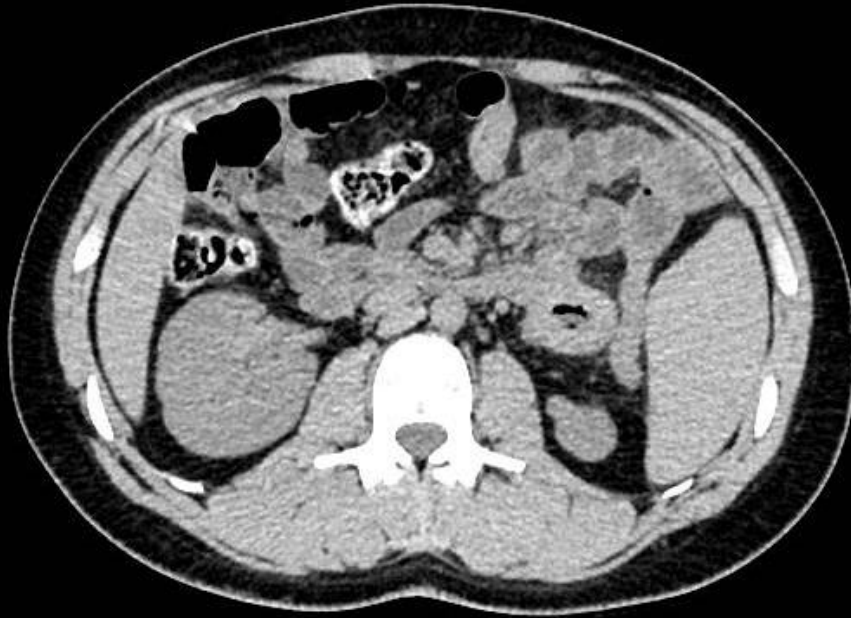

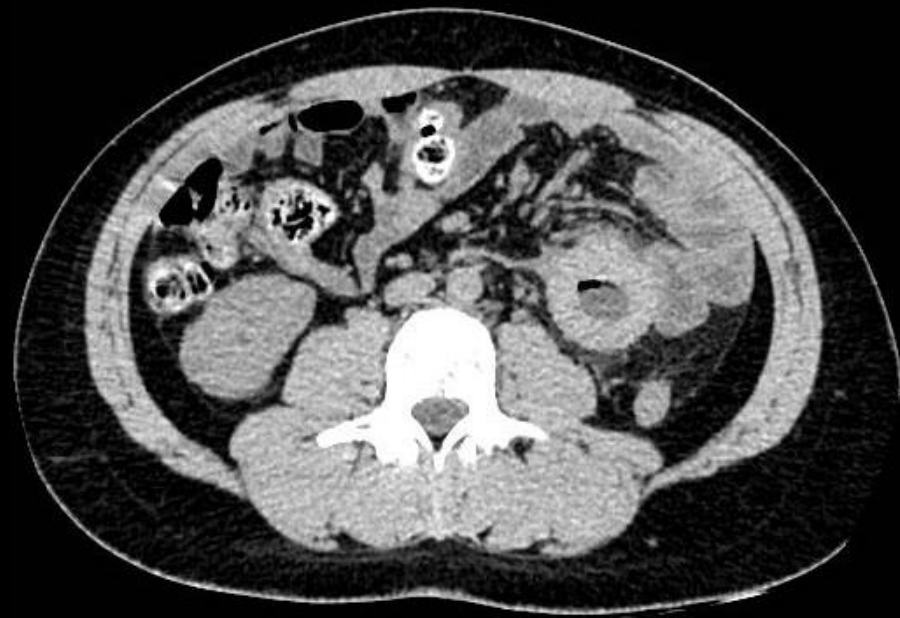

Patient hémophile de 27ans



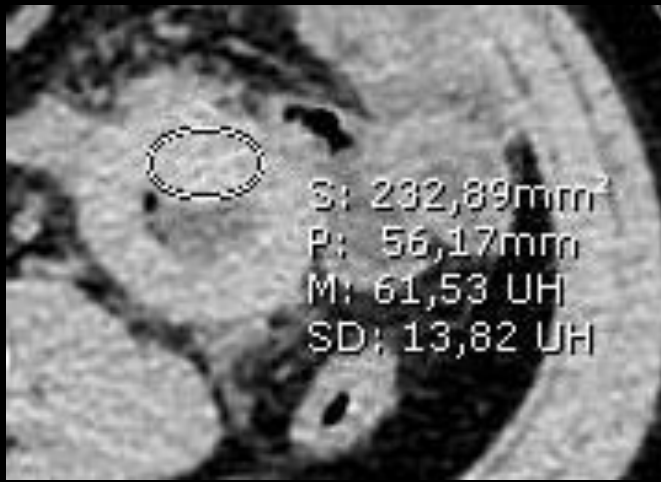

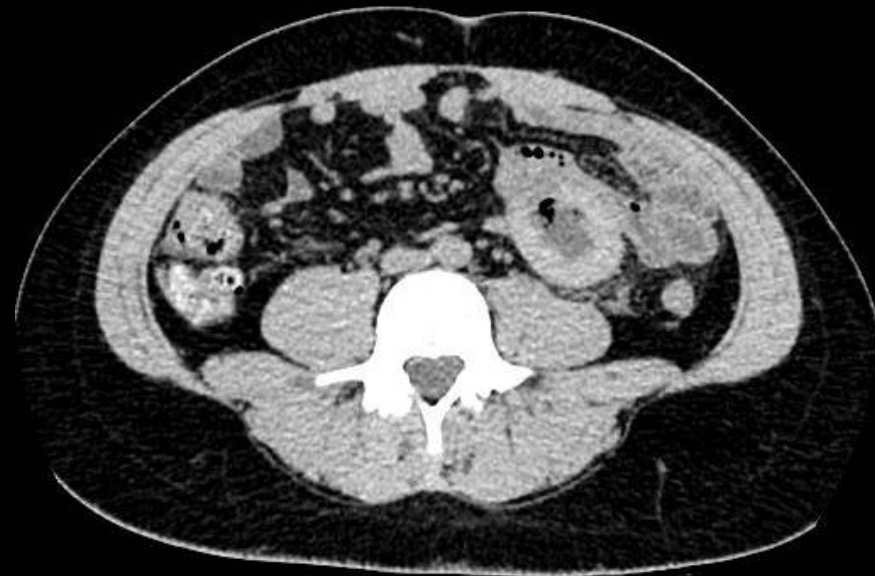

1b — Rehaussement persistant de la muqueuse



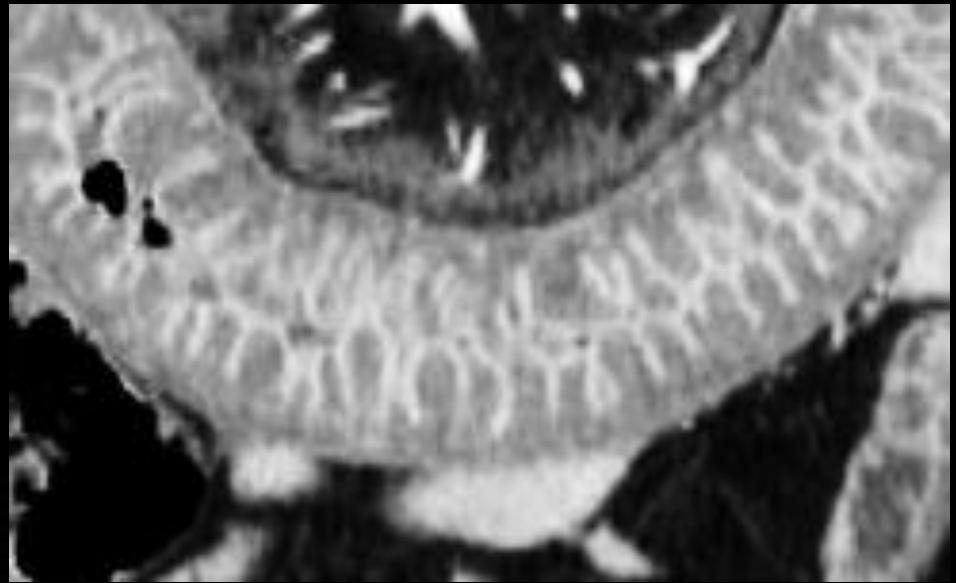

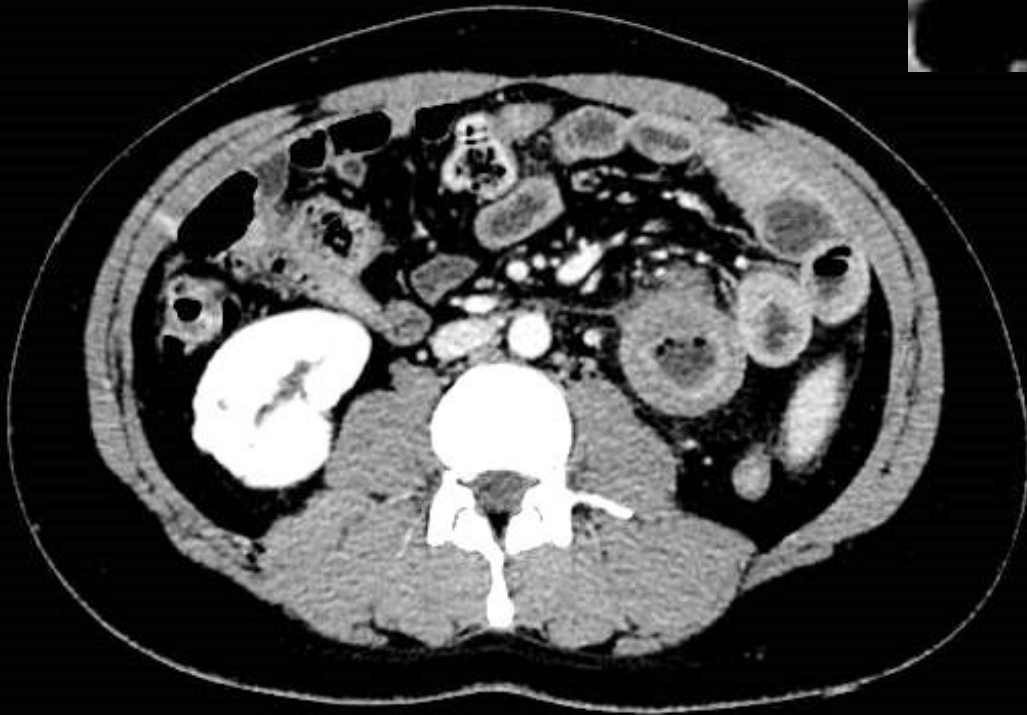

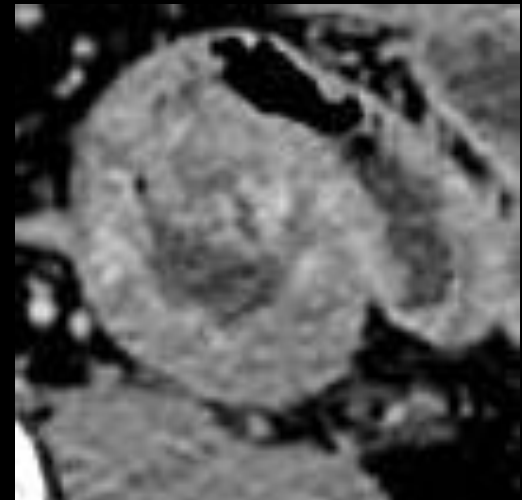

2- Réduction du calibre de la lumière intestinale +/- Sd occlusif sus-jacent



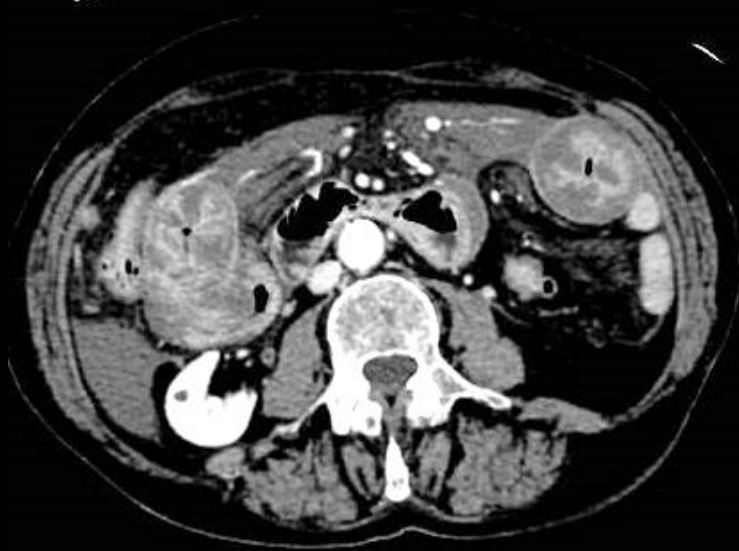

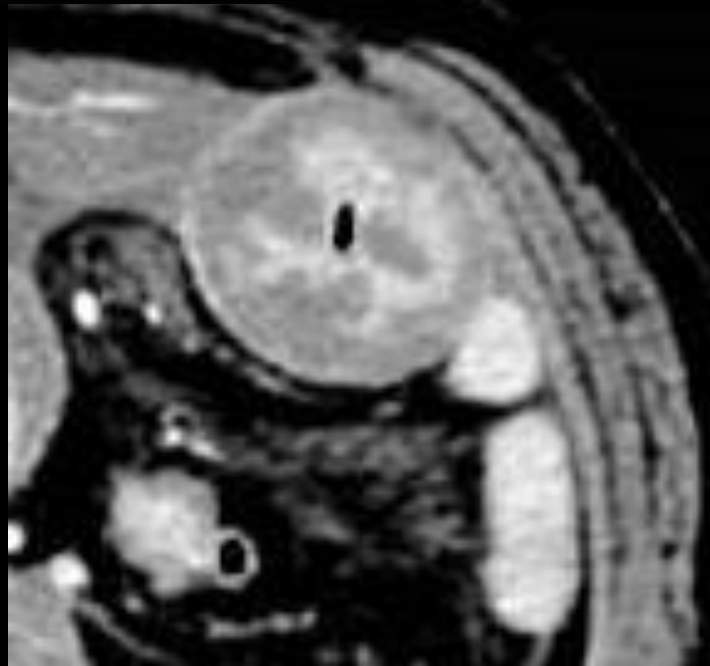

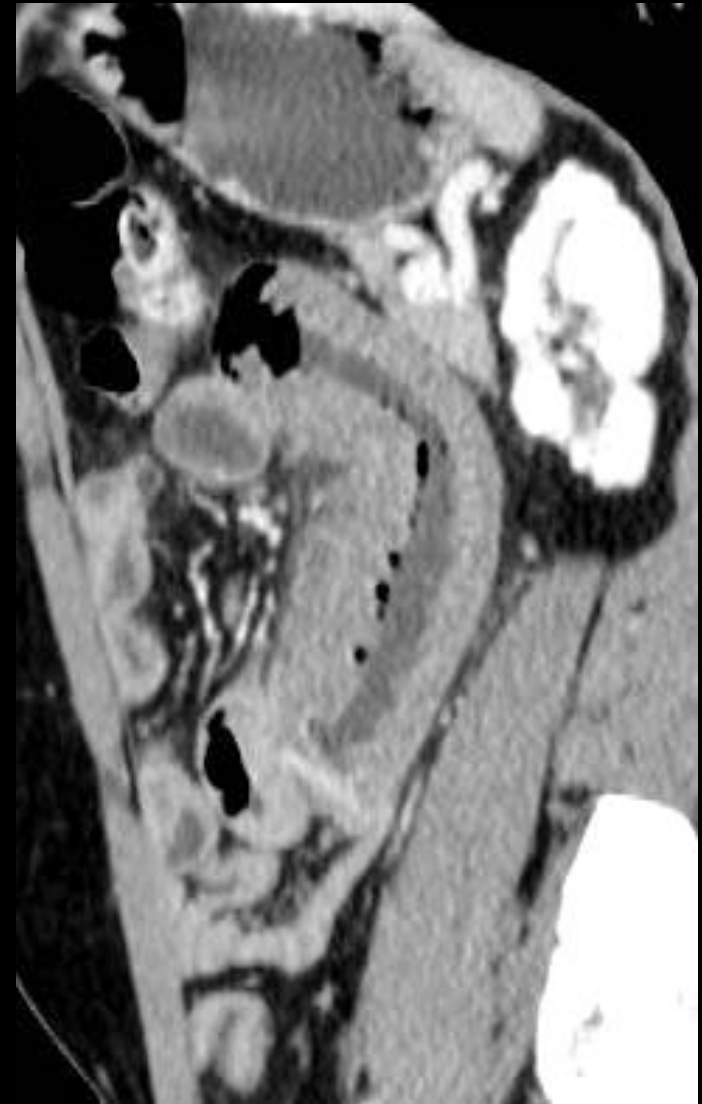

3- Infiltration des mésos graisseux



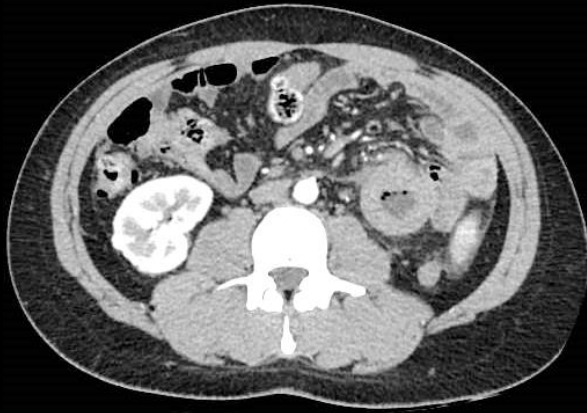

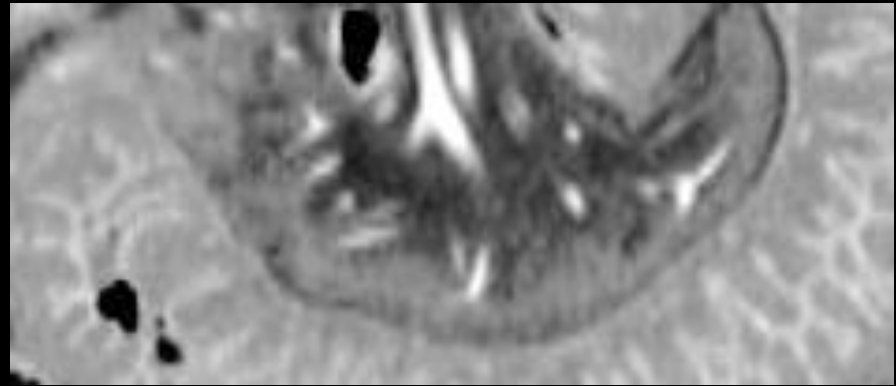

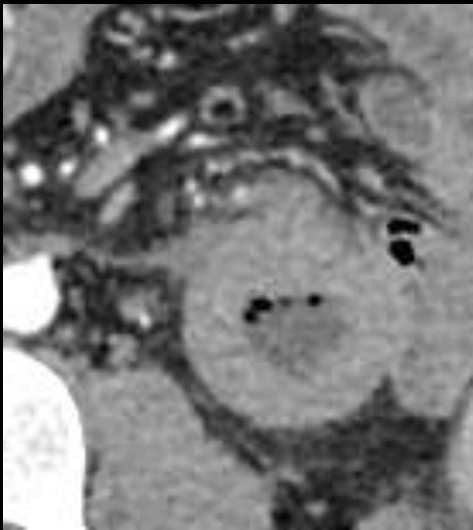

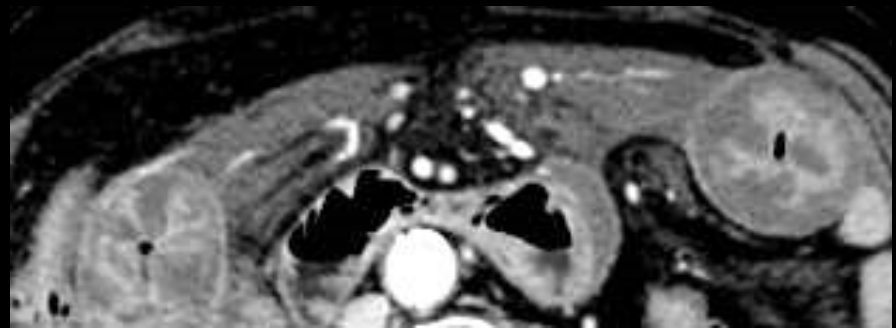

4- Epanchement péritonéal +/- abondant





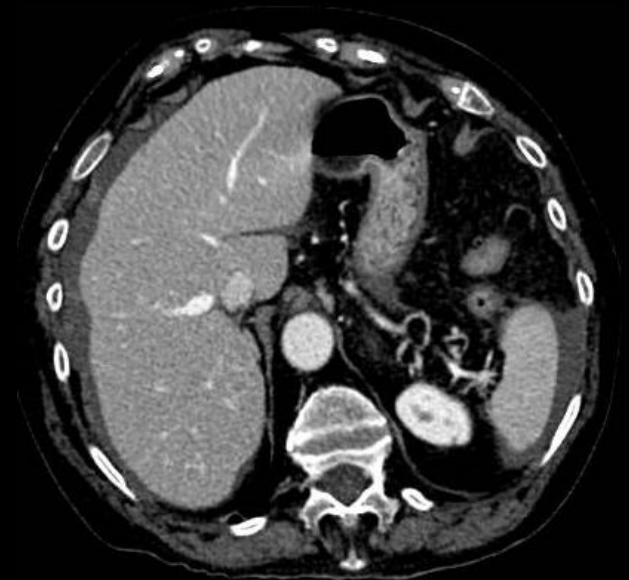

Le Kamé Hamé Ha (かめはめ波, litt. Vague destructrice de la tortue). Cette technique consiste à concentrer toute l'énergie potentielle de son corps, ce qui forme une boule d'énergie entre les mains, et à la propulser en une fois avec force vers l'adversaire.

Les héros de DBZ ont bien d'autres techniques pour être hyperpuissants

...

Le Super Saiyan (超サイヤ人, Supā Saiyajin), également connu sous les noms de Super Guerrier et Super Saïyen, est un état physique. Les Saiyans sont des individus issus de la planète Vegeta. Ils possèdent la faculté d'accroître leur force à chaque combat.



Le Genki Dama (元気玉, litt. Boule d'énergie) consiste à rassembler une partie de l'énergie vitale des êtres vivants (animaux et végétaux), des planètes et des étoiles proches, et à la concentrer en une boule.

