homme 71 ans , douleurs lombaires chroniques , pas d'atteinte de l'état général ,
tabagique ; biologie sanguine et urinaire sans particularités



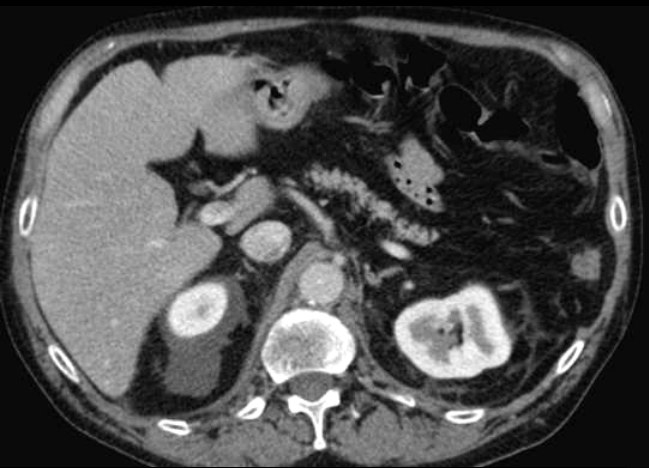

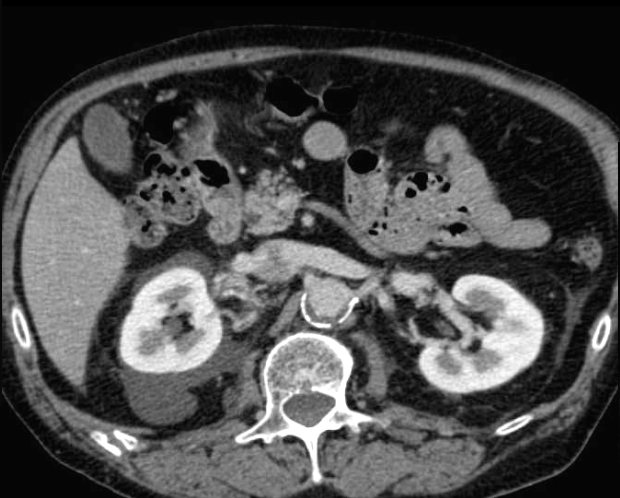

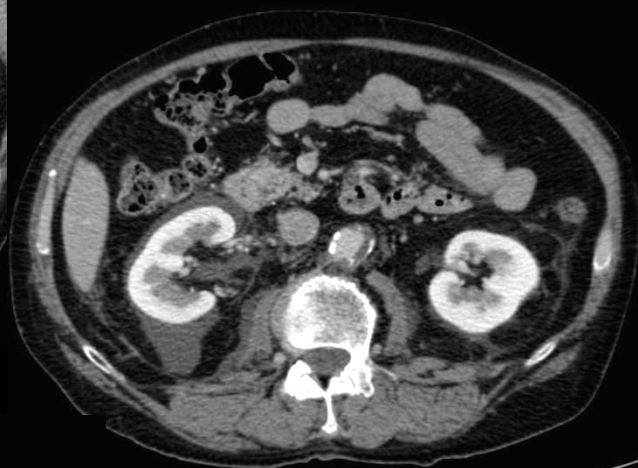

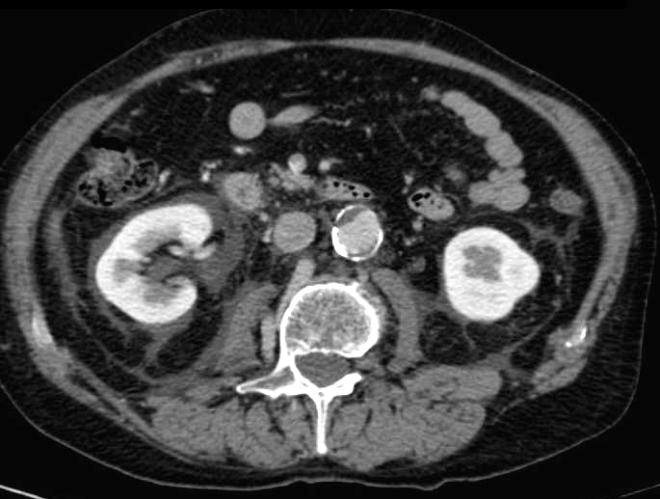

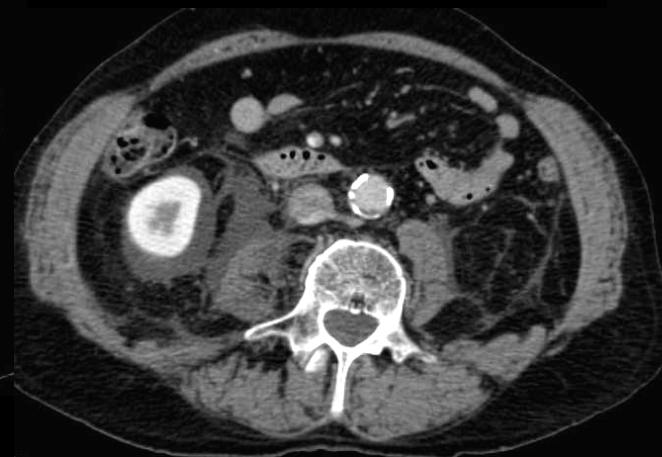

Avril 2008

LMNH

Urinome

Hématome

Erdheim-Chester (histiocytose non langerhansienne...)

quoi d'autre



Quel(s) diagnostic(s) est –il licite d'évoquer
devant ces anomalies du périrein



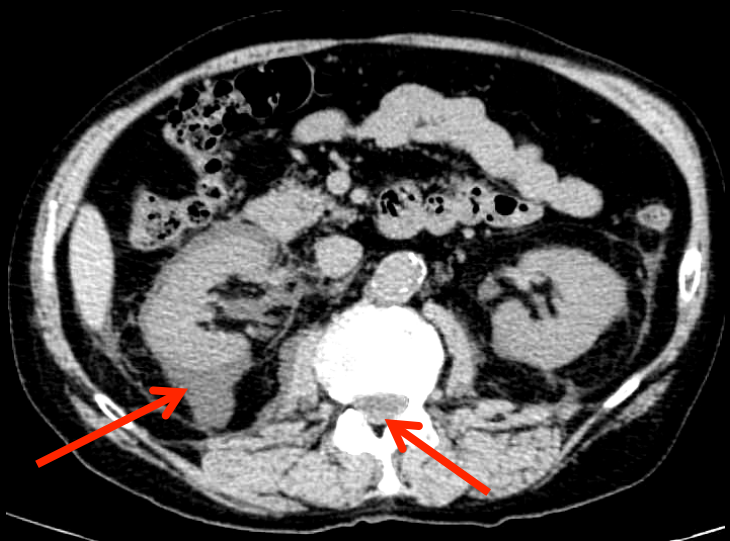

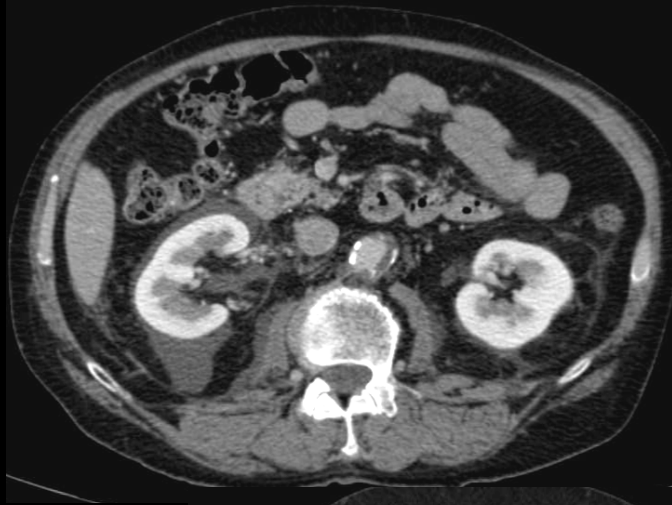

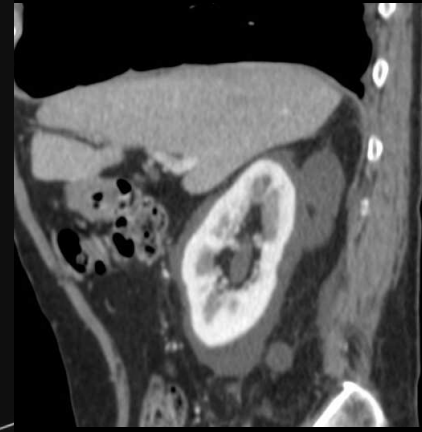

L' "**œil densitométrique**" du bon radiologue doit chercher une référence d'isodensité (en s'aidant d'un fenêtrage optimisé)

La densité de la structure périrénale est , avant injection, inférieure à celles du rein , des muscles et des lumières vasculaires (sang circulant) .Elle est proche de celle du contenu du canal rachidien (LCR)

Il s'agit donc d'un **liquide à faible concentration protéique** : urine ou



Avril 2008



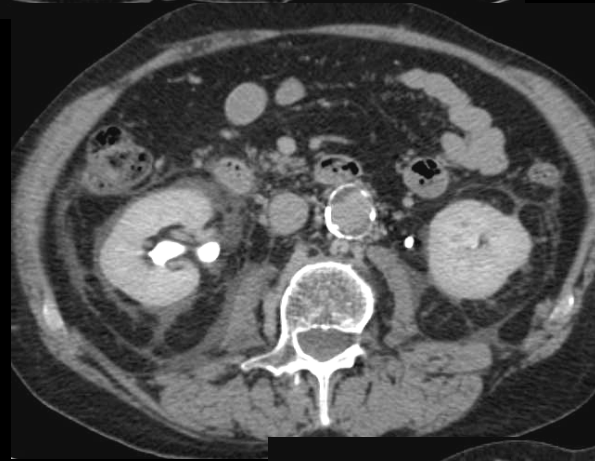

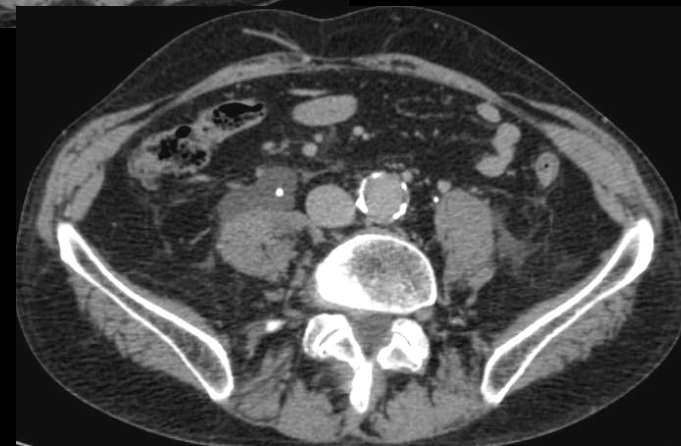

les images tardives (uro scanner) montrent que les cavités excrétrices (pyélo-calicielles et urétérales) sont entourées par le liquide sans être comprimées .



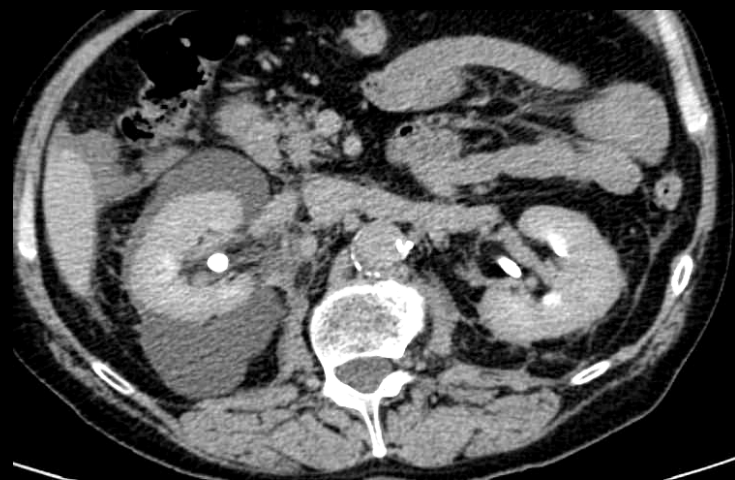

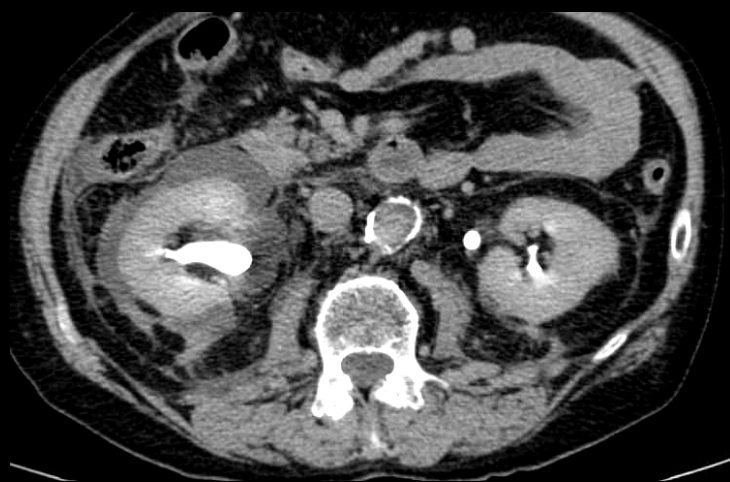

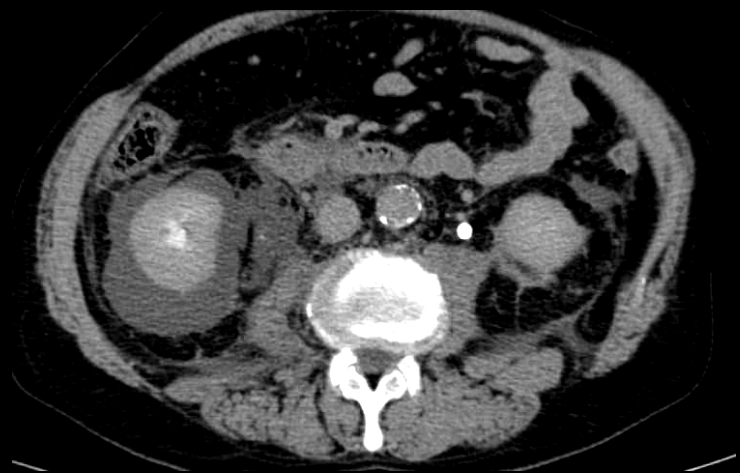

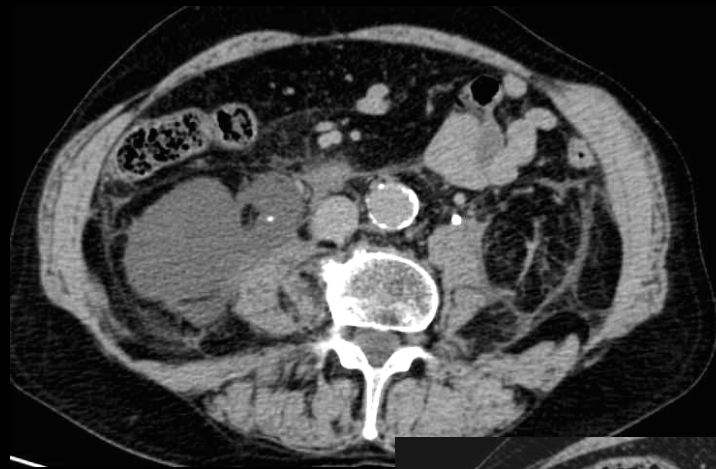

Contrôle 1 mois plus tard Mai 2008

Aspect identique



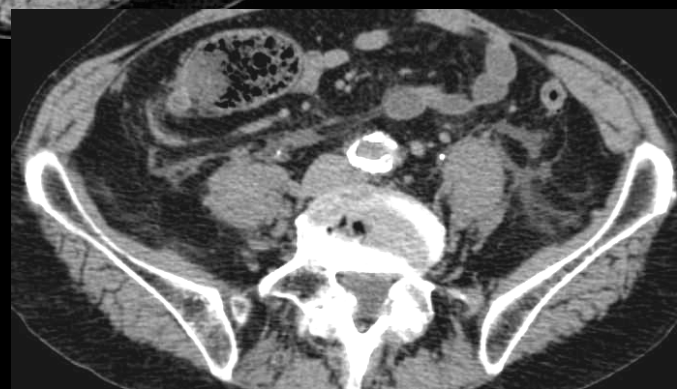

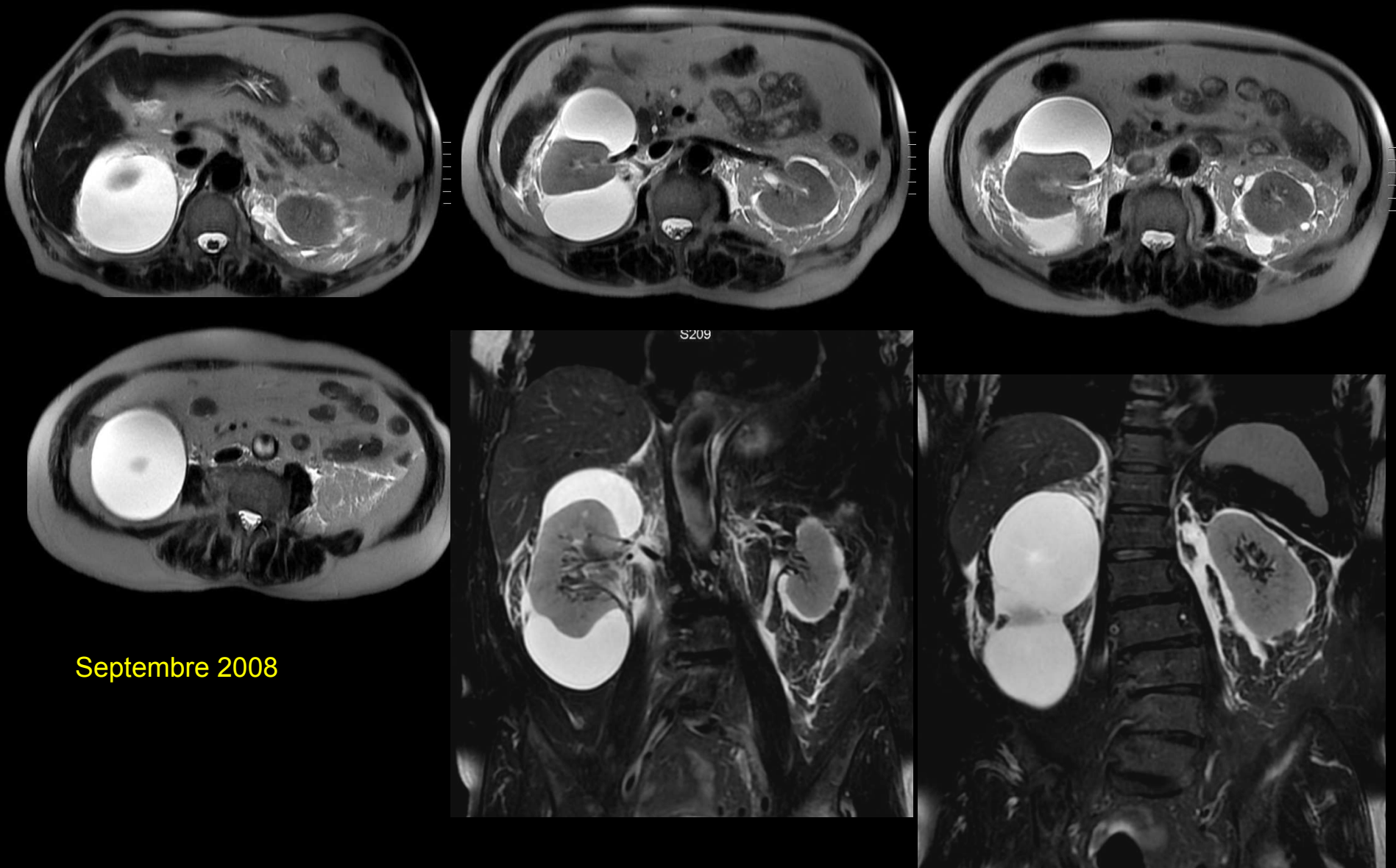

Septembre 2008

L'IRM en forte pondération T2 ,avec FatSat pour les coupes coronales confirme et précise les localisations des formations liquides , en particulier du côté gauche

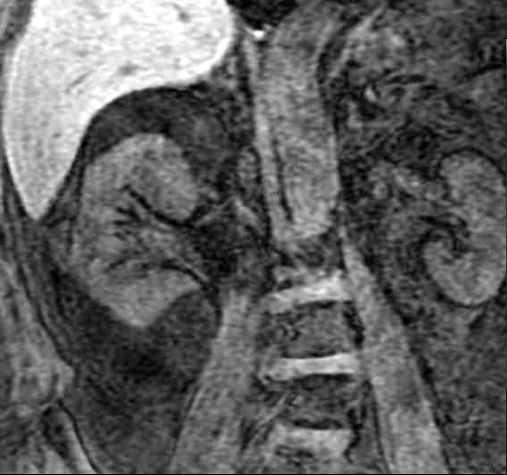

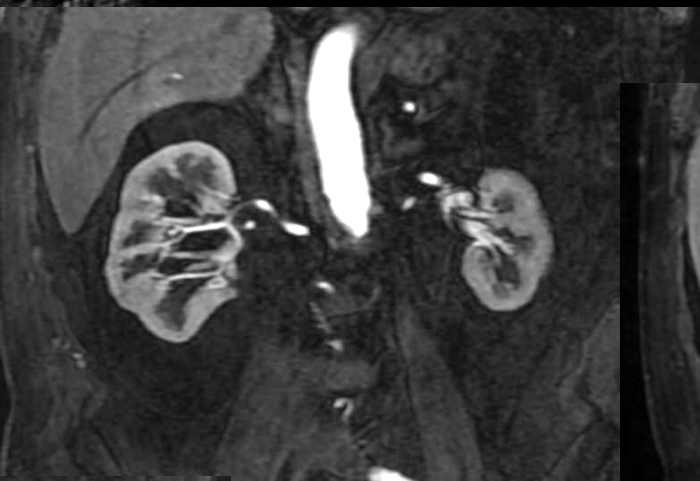

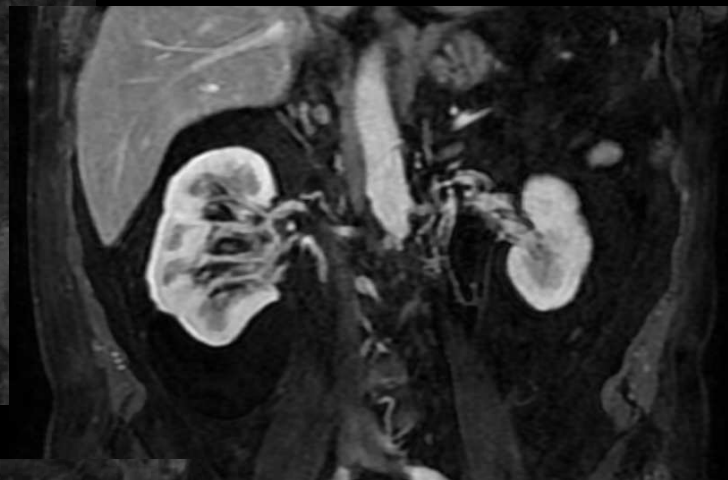

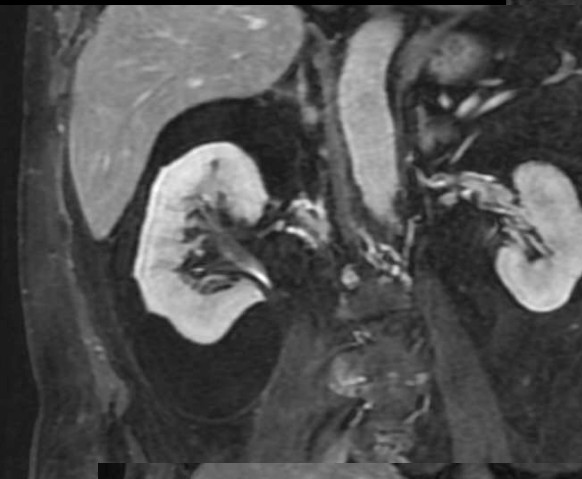

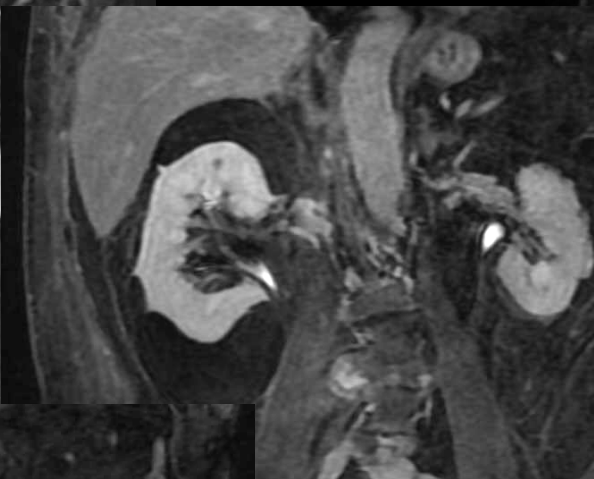

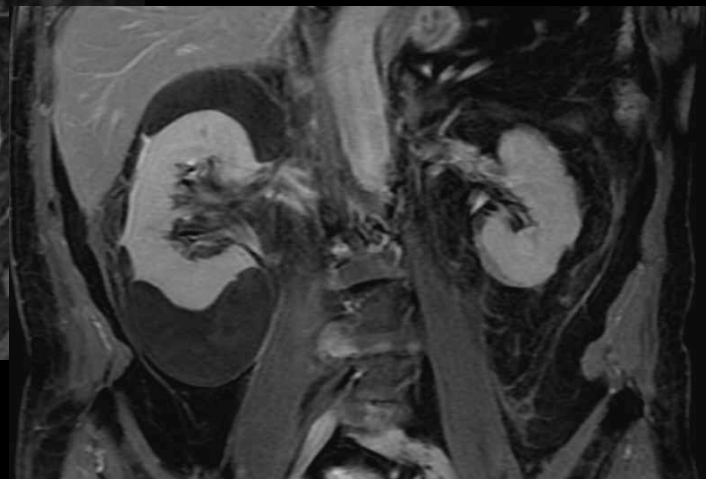

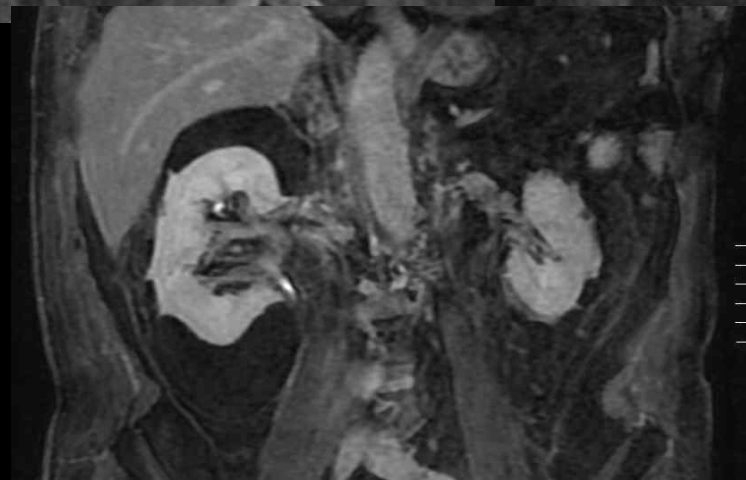

L'IRM en pondération T1 ,avec FatSat et injection de produit de contraste confirme l'intégrité anatomique et fonctionnelle du haut appareil urinaire



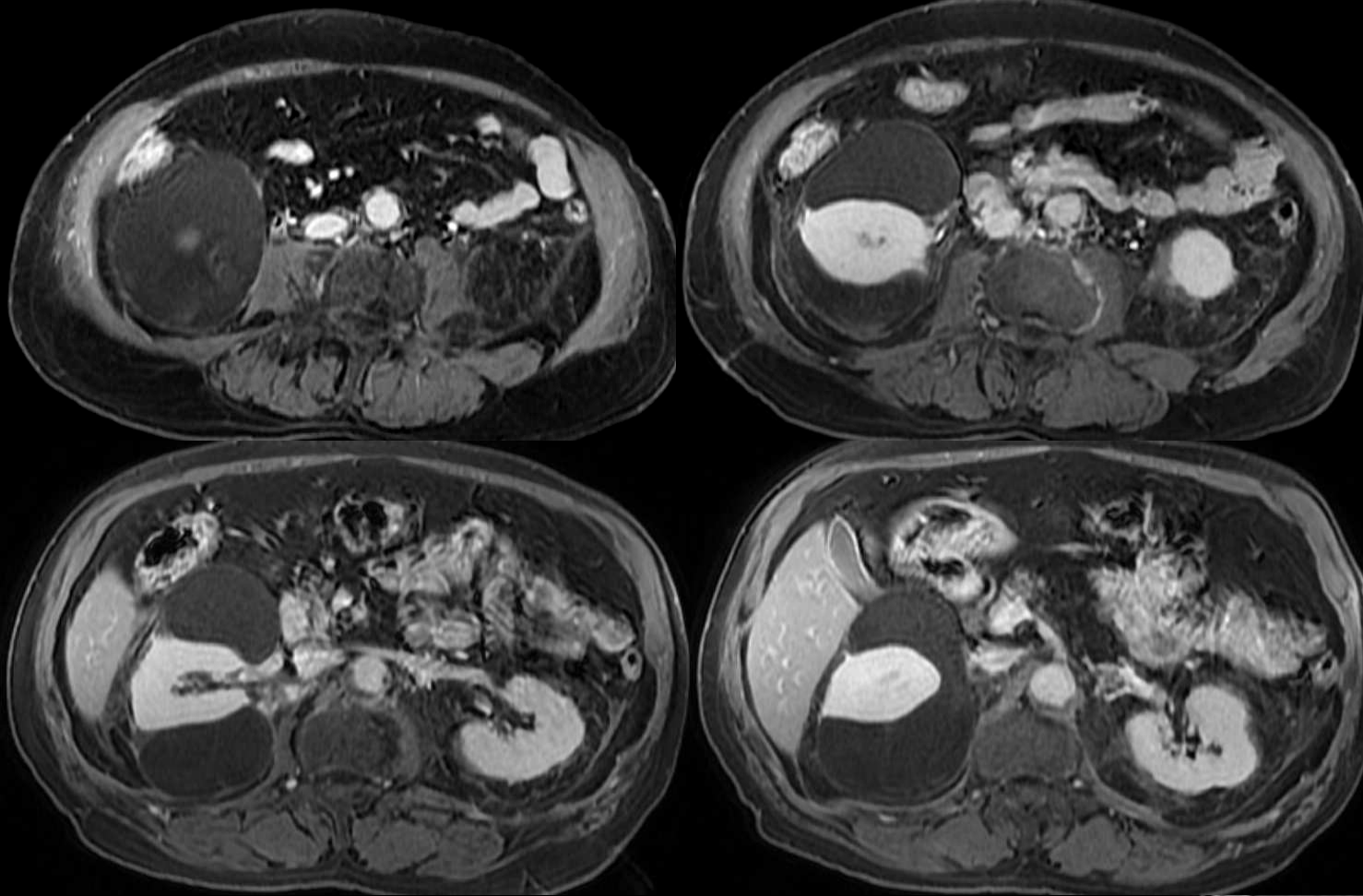

L'IRM en pondération T1 ,avec FatSat et injection de produit de contraste confirme sur les acquisitions tardives l'absence de tout rehaussement des cavités liquides périrénales

Le diagnostic est donc 



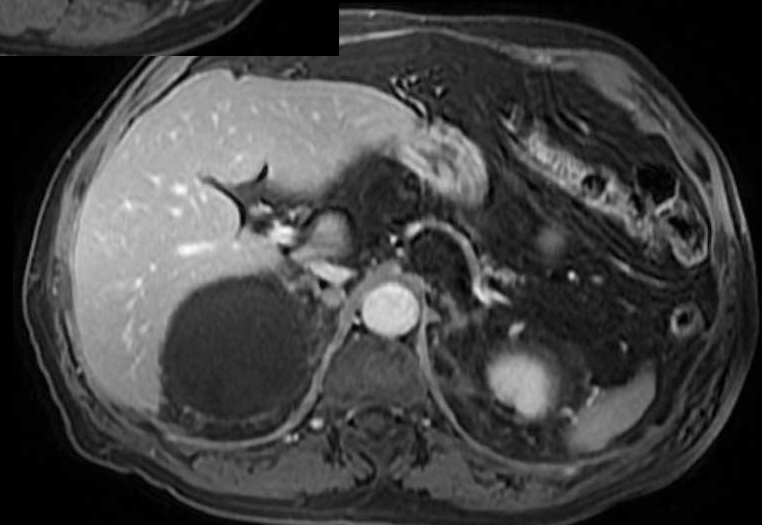

lymphangiectasies rénales

synonymes : **lymphangiomatose rénale** ;
peripelvic lymphangiectasia,
hygroma renal
polycystic disease of the renal sinus

rare

pathologie bénigne des lymphatiques rénaux : **défaut de communication des lymphatiques prirénaux avec les troncs lymphatique**

caractère familial dans certains cas

clinique : **en général asymptomatique**
douleurs lombaires, distension abdominale, HTA, IRC, hématurie

traitement : uniquement dans les cas symptomatiques
drainage
marsupialisation
néphrectomie



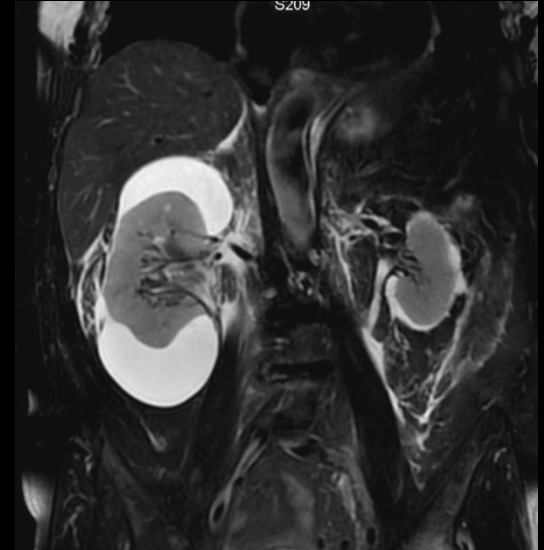

lymphangiectasies rénales ; imagerie

petits lymphatiques intra-rénaux : élargissement rénal, lésion solide

kystes péri-pyéliques et péri-rénaux, parois fines, sans prise de contraste, contenu liquidien

+/- collections rétro-péritonéales

+/- ascite

Complications:

ascite

HTA

hémorragie

insuffisance rénale

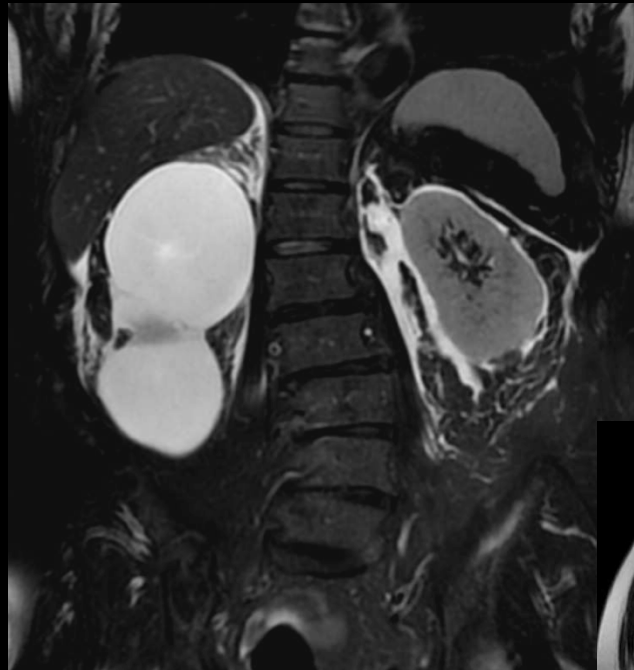

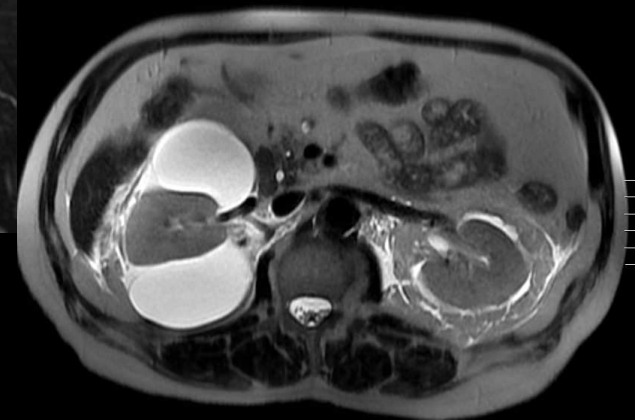

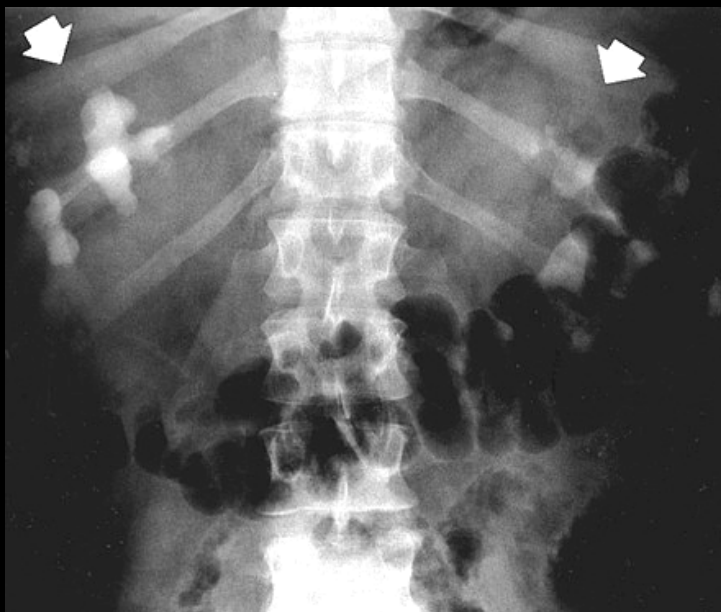

28 ans, obèse,
hématurie
microscopique

Lorenz T. Ramseyer, JH
Case 34: Renal Lymphangiectasia
Radiology. 2001;219:442-444

UIV : Dilatation rénale bilatérale et distorsion des
cavités pyélocalicielles



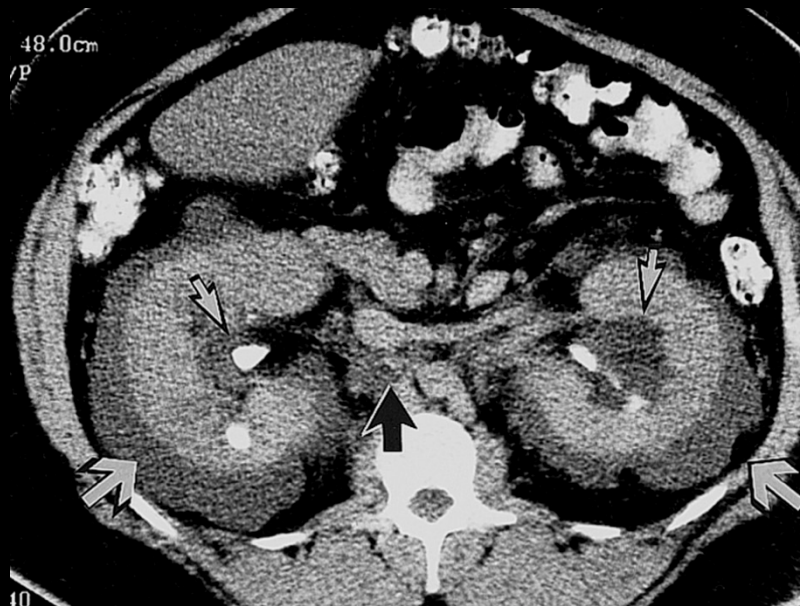

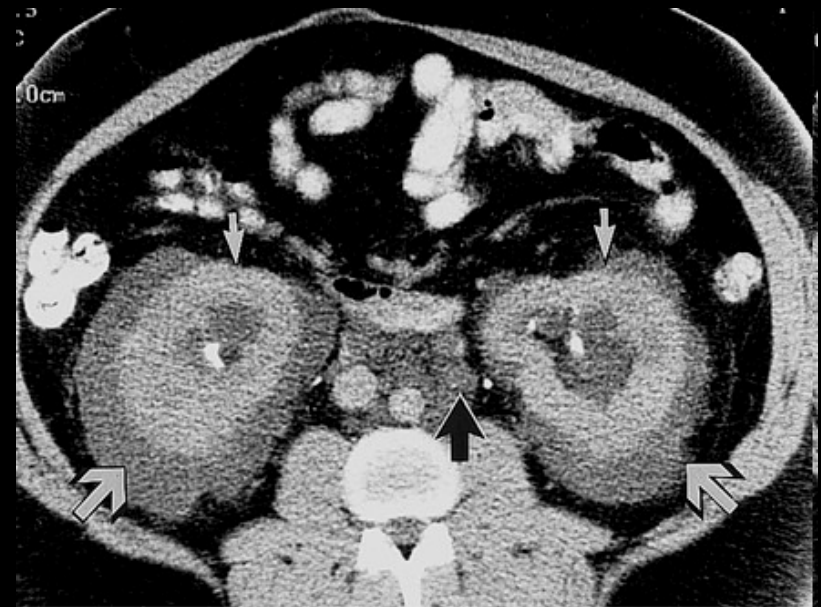

Collections péri-pyéliques, péri-
rénales, infiltration rétro-péritonéale



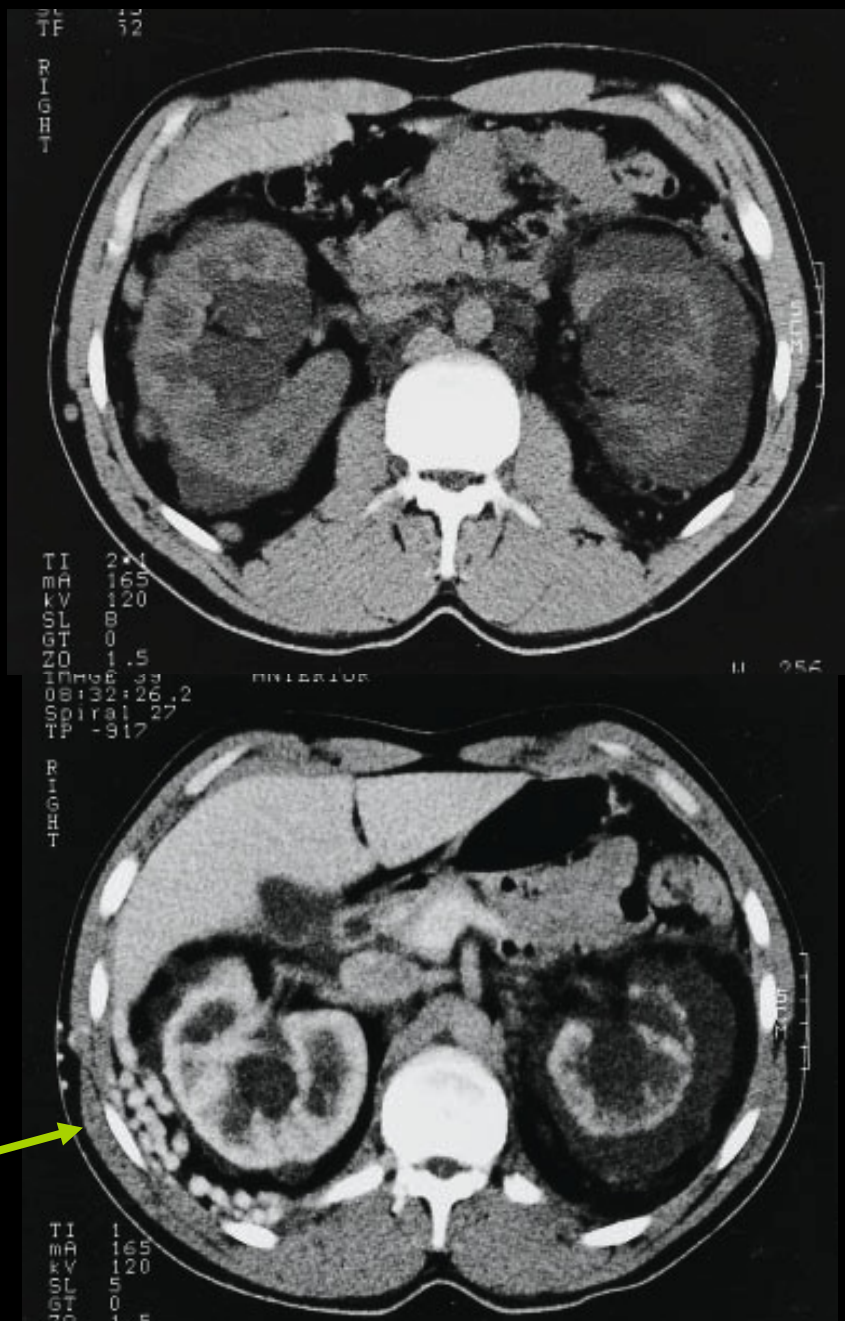

**22 ans, douleurs lombaires D,
hématurie**

**+ thrombose veineuse
bilatérale**

*J. Riehl et al.
 Retroperitoneal lymphangiectasia associated with bilateral
 renal vein thrombosis
 Nephrol Dial Transplant 1997 12: 1701–1703*



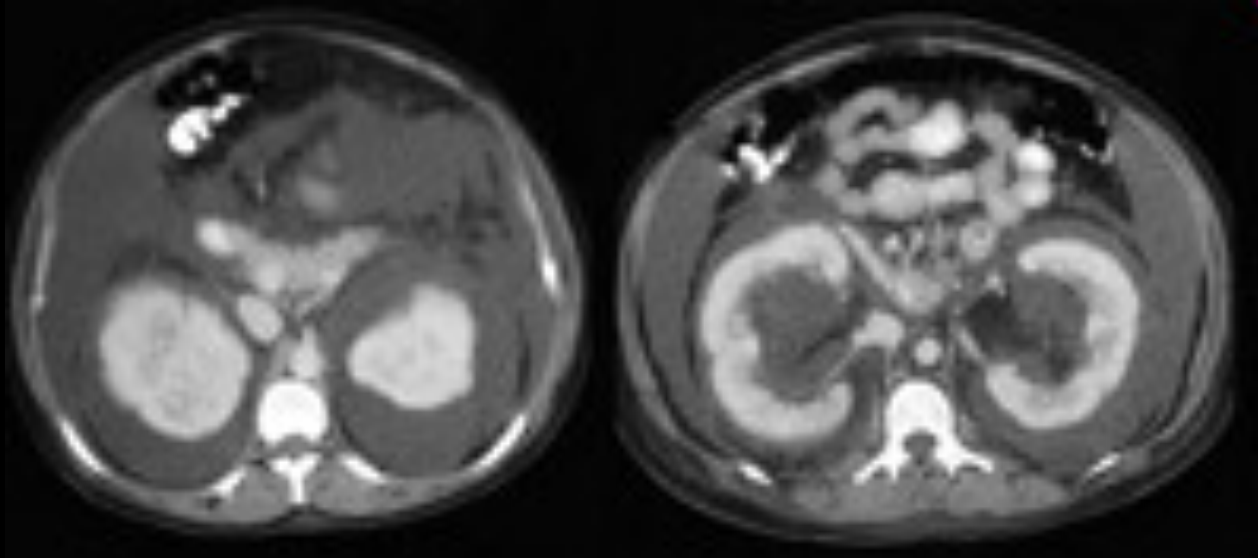

F 23 ans, douleurs abdominales vagues

Lymphangiectasie rénale + ascite

**Ponction du liquide péri-rénal : protéines 6g/L,
lymphocytes**

Bio : protéines, taux de rénine dans kystes, rares cellules

*Ashraf K et al.
Case report
Renal lymphangiectasia
British Journal of Radiology 2007*

F 23 ans

Diagnostic de kystes péri-rénaux après traumatisme mineur

Majoration de taille des kystes au cours de grossesse

HTA et insuffisance rénale réversibles

Drainage de collection péri-rénale D puis néphrectomie

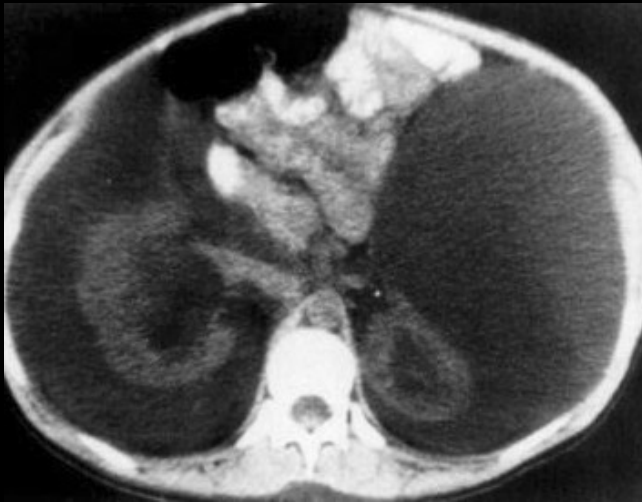

Scanner après accouchement



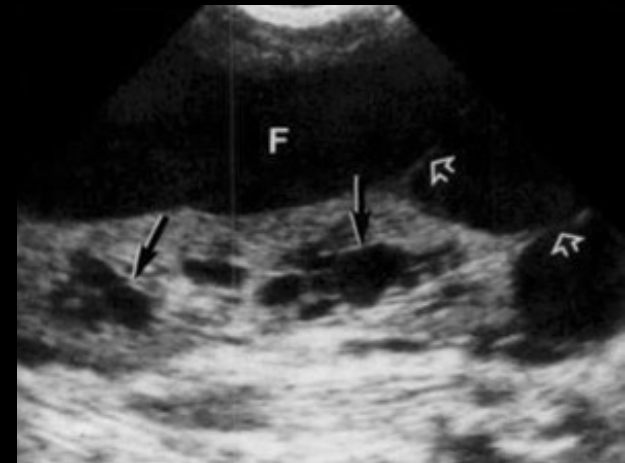

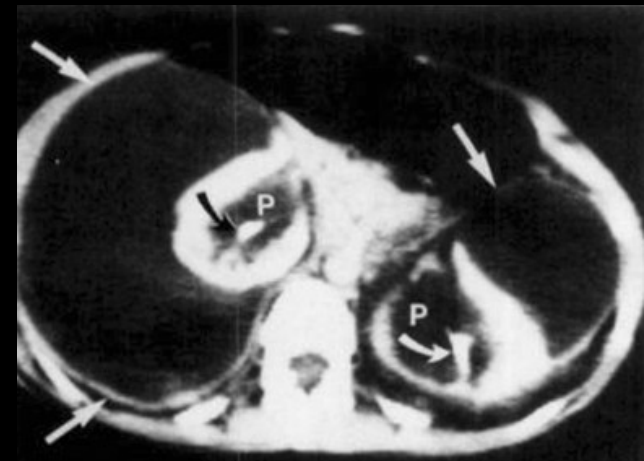

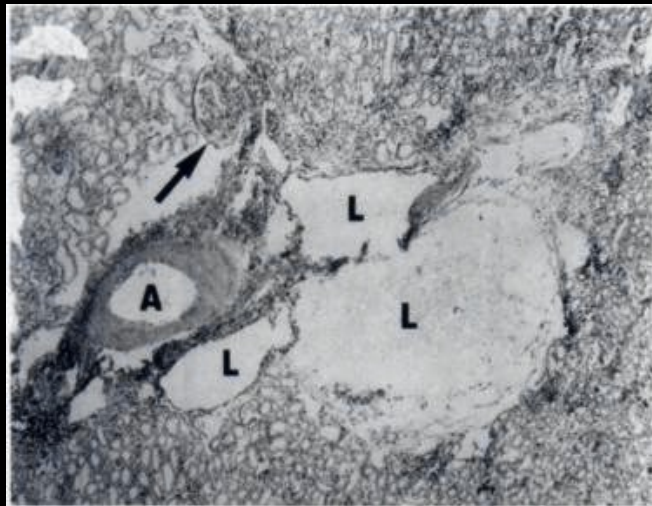

Lymphangiectasies intra-rénales

Sœur de la patiente : HTA, insuffisance rénale et pré-éclampsie



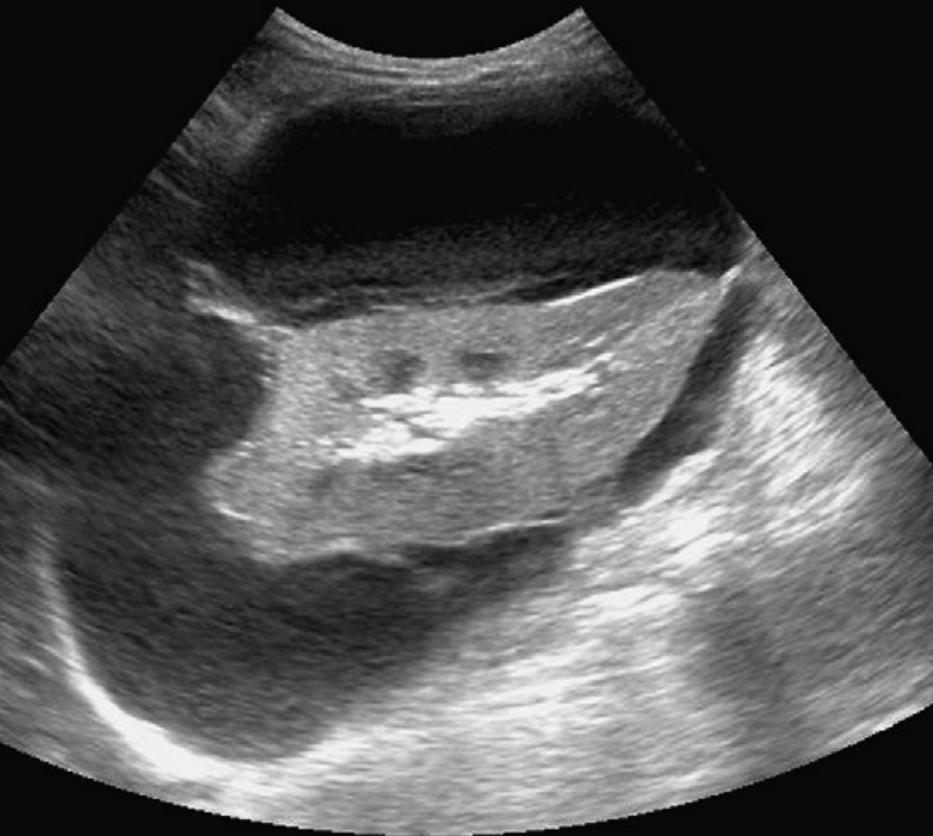

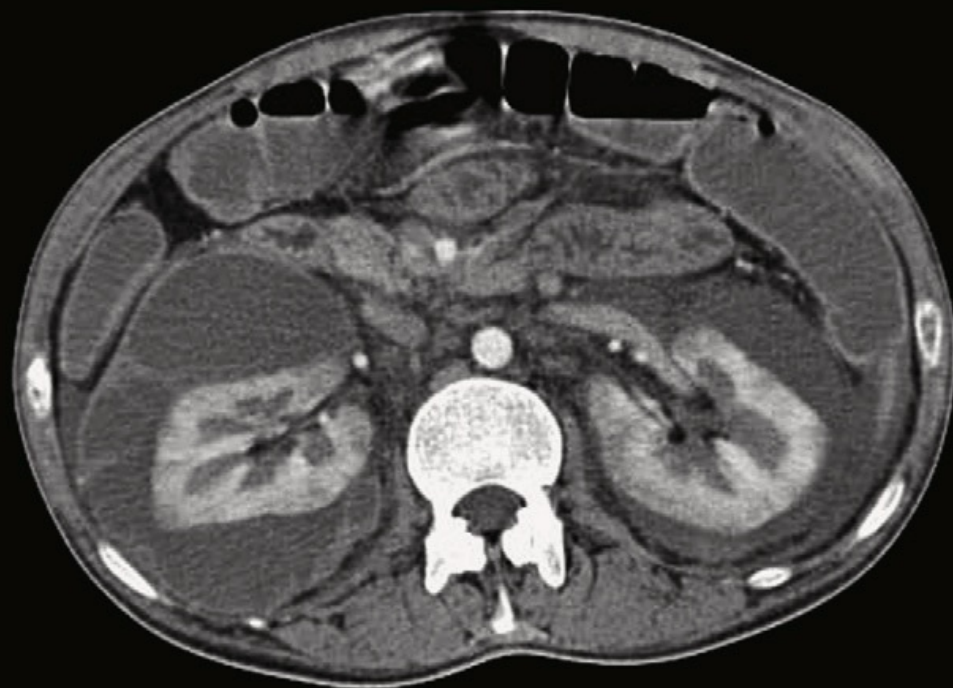

14 ans

Collections péri-rénales +
scalloping

Iso-T1 à droite

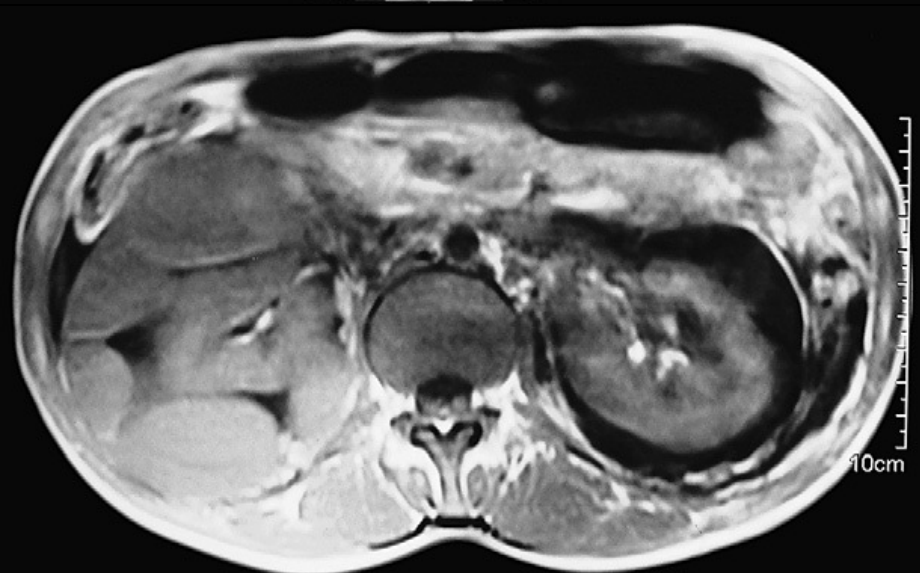

L. Upreti, A. Dev, S. Kumar Puri
Imaging in renal lymphangiectasia: report of two cases and
review of literature
Clinical Radiology 2008;6;1057-62*



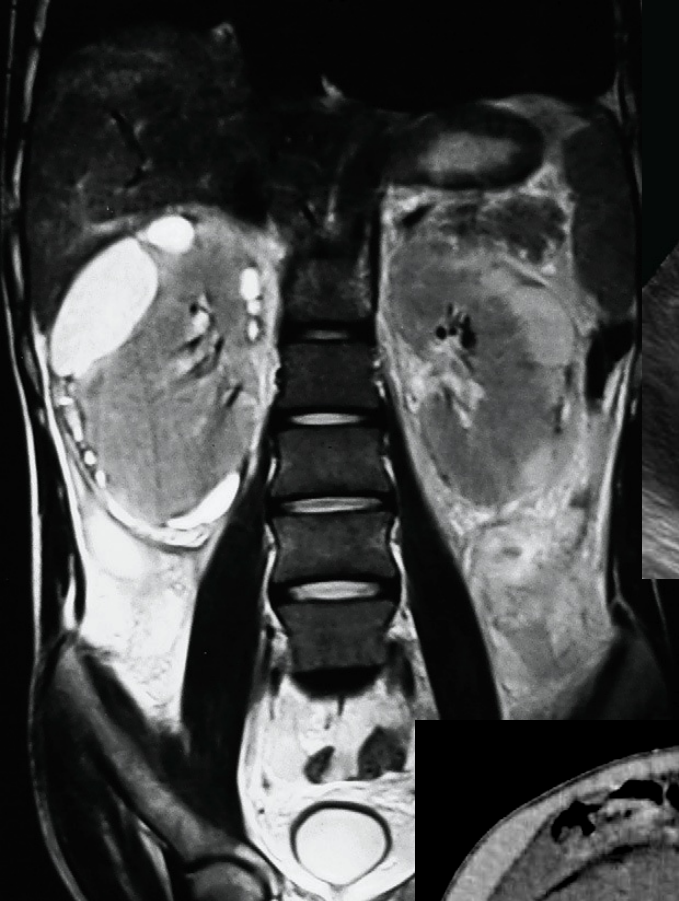

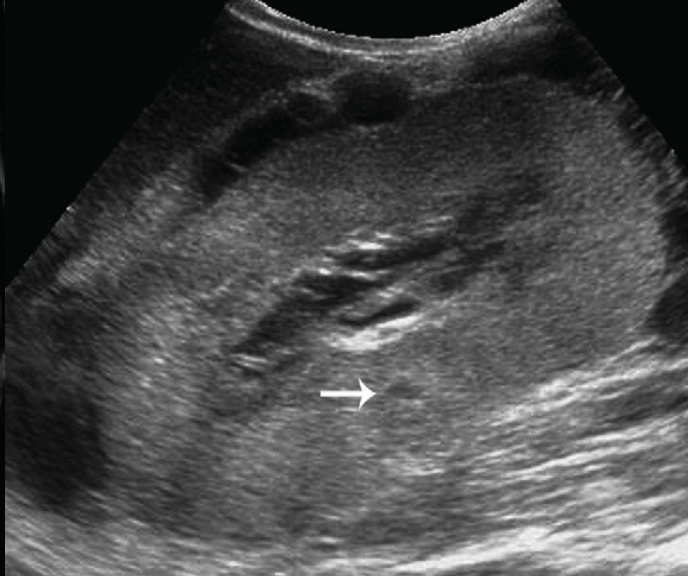

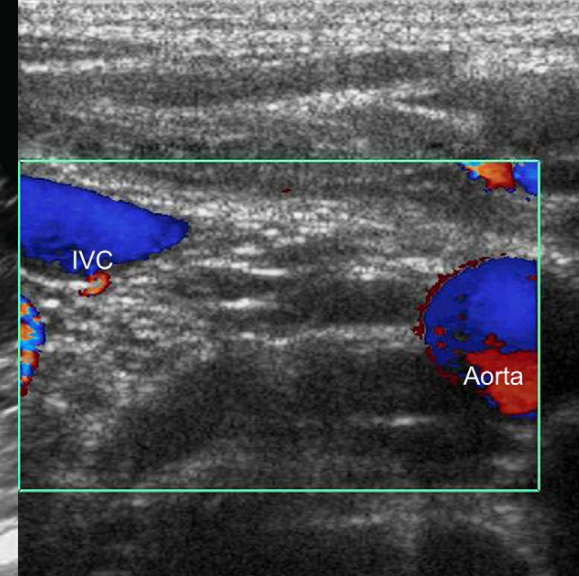

9 ans



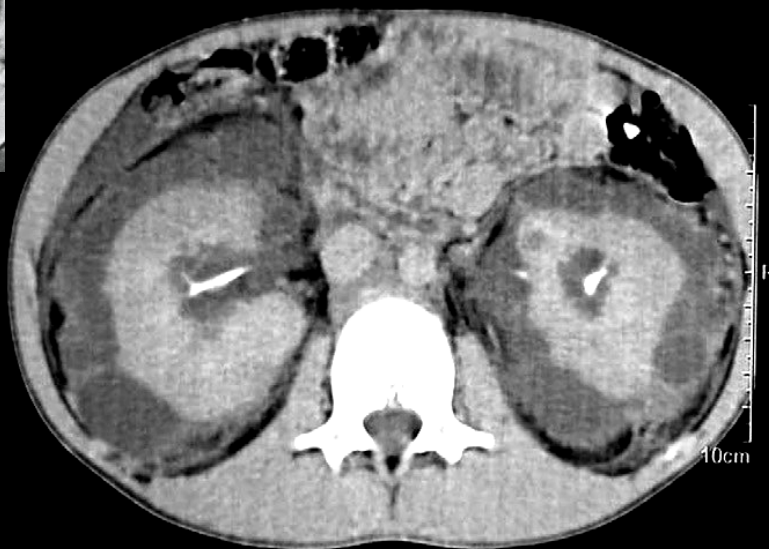

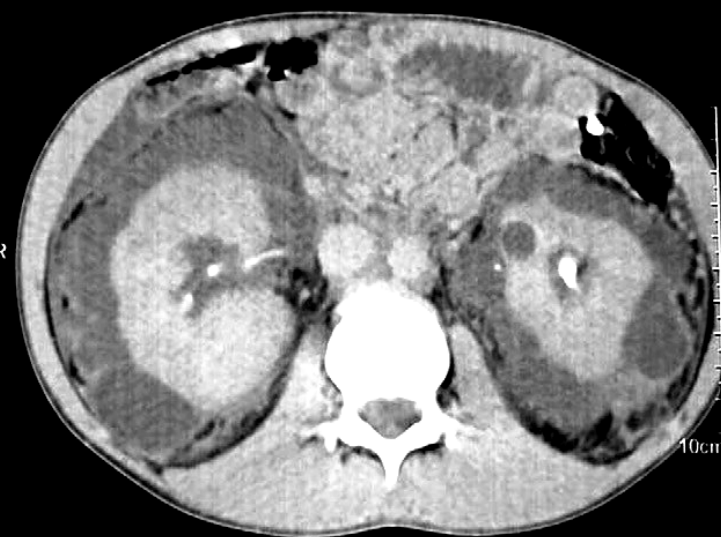

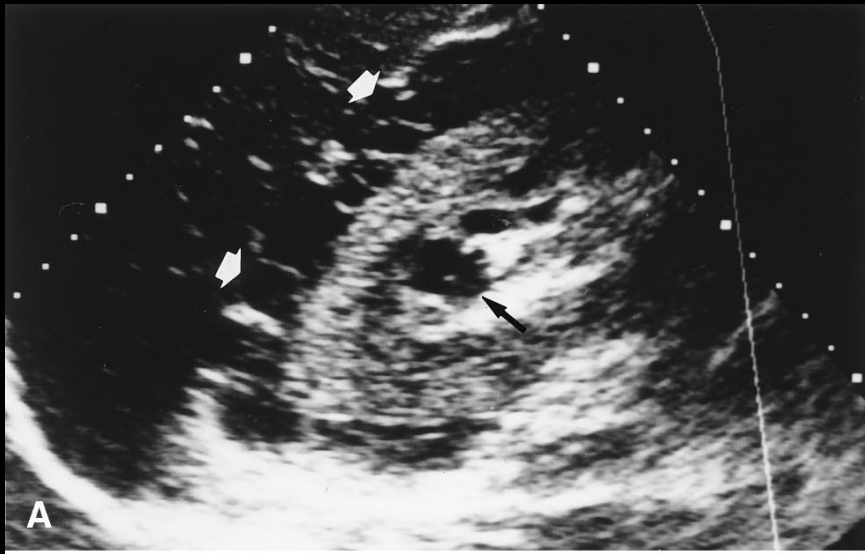

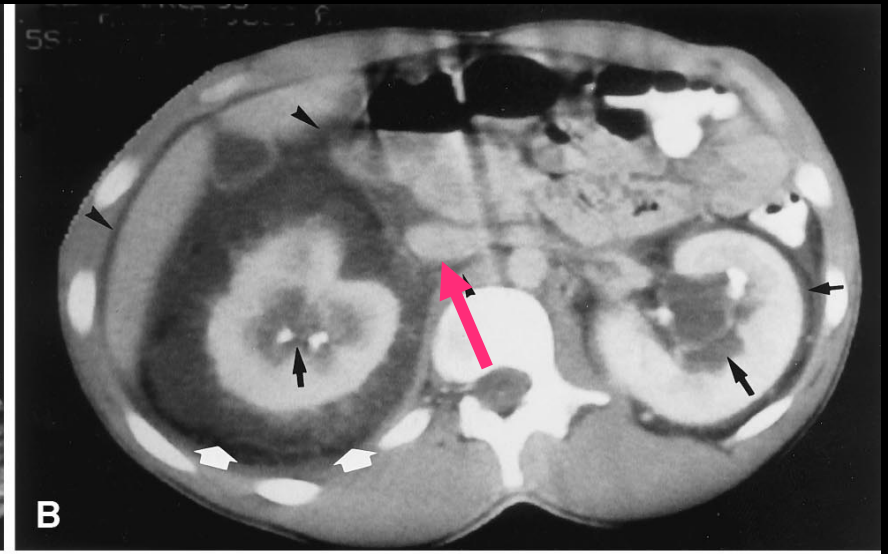

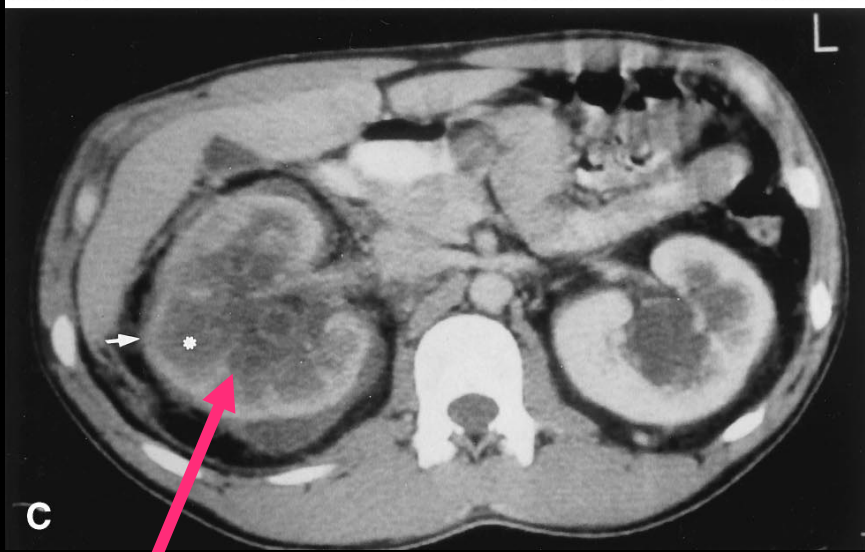

H 30 ans

Évolution spontanée à 6 ans



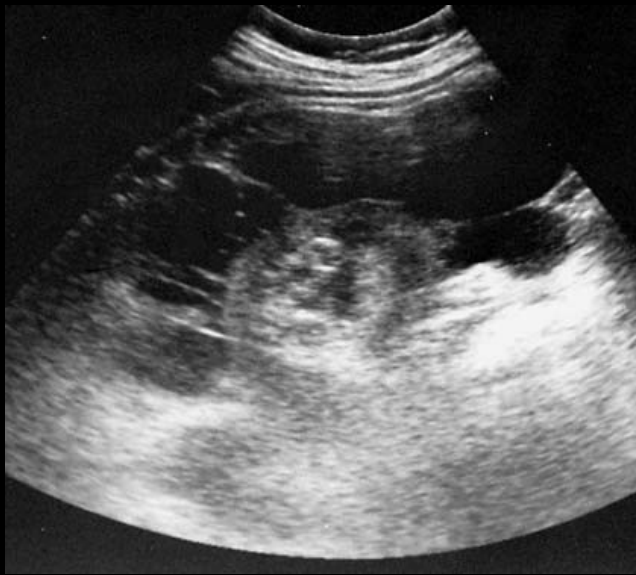

32 ans
Douleurs flanc D
Forme unilatérale

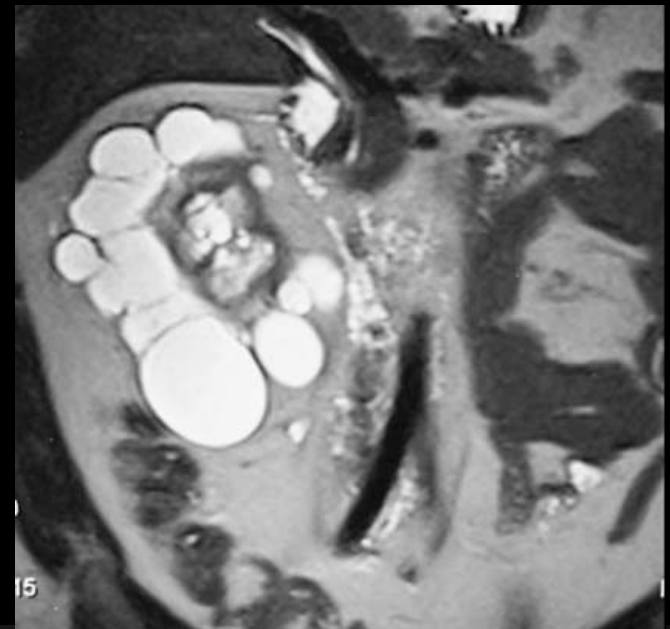

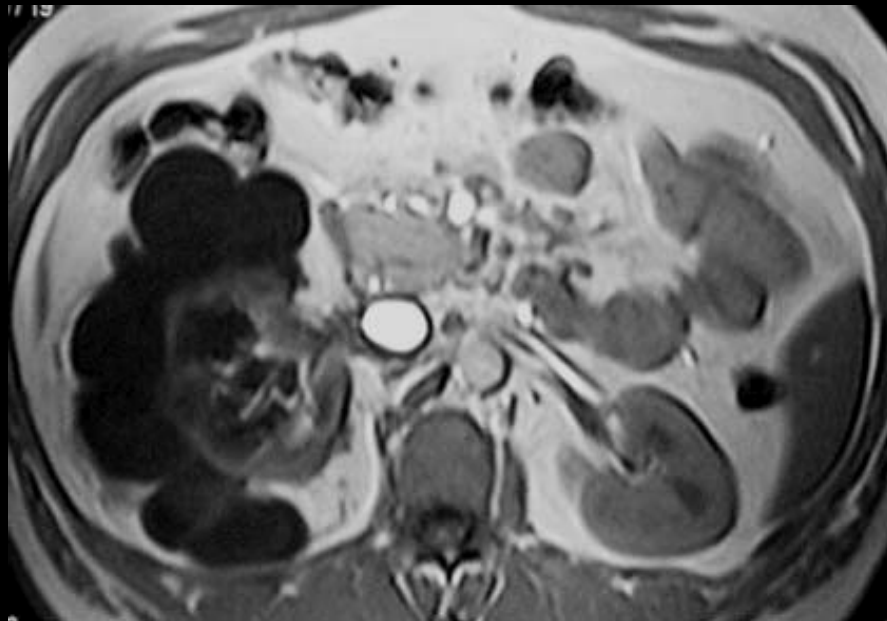

10/15/04
-Oct-72:32Y
JDY 1
Oct-04
2:13 PM
MA 40 / 20

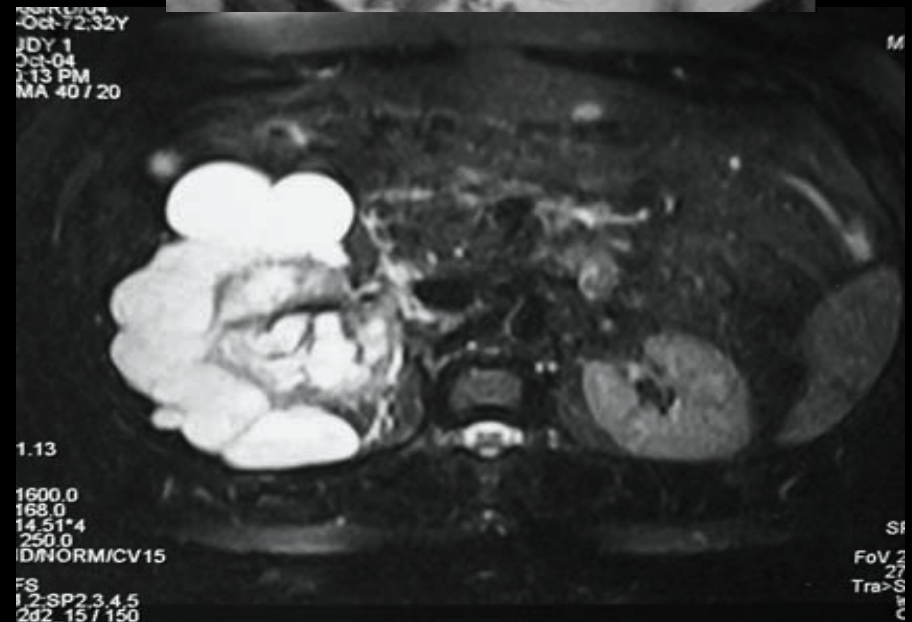

Diagnostics différentiels :

- polykystose rénale : kystes parenchymateux
- néphroblastomatose
- **lymphome : densité tissulaire**
- néphrome kystique multiloculaire
- urinome / abcès
- Erdheim-Chester (rein "chevelu")
- ...



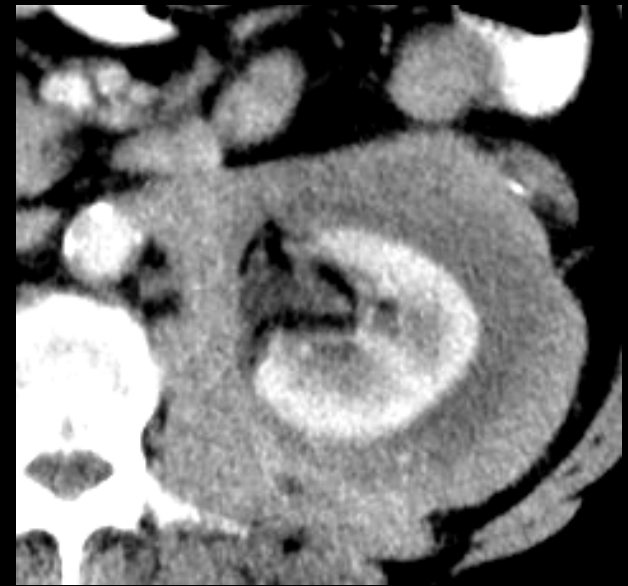

LMNH



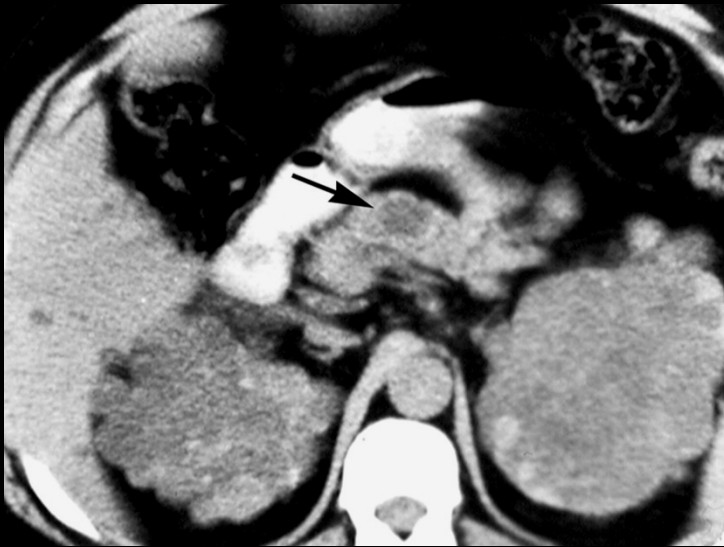

polykystose hépato-rénale



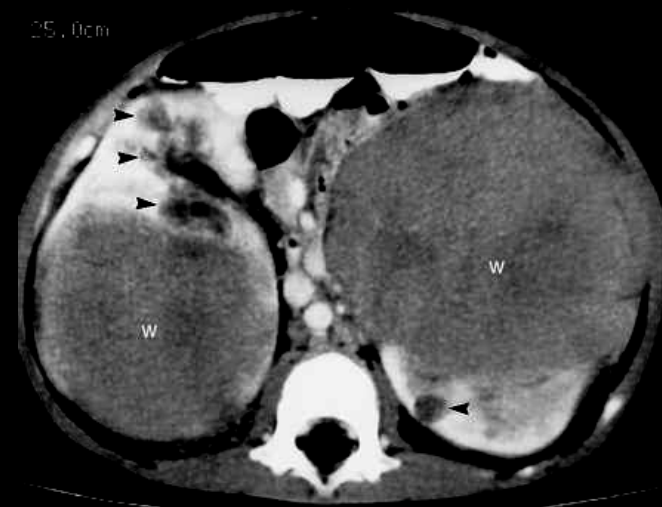

Néphroblastomatose +
néphroblastomes