homme 57 ans , douleurs brutales en FIG
maladie de Wegener sous corticoïdes et Endoxan



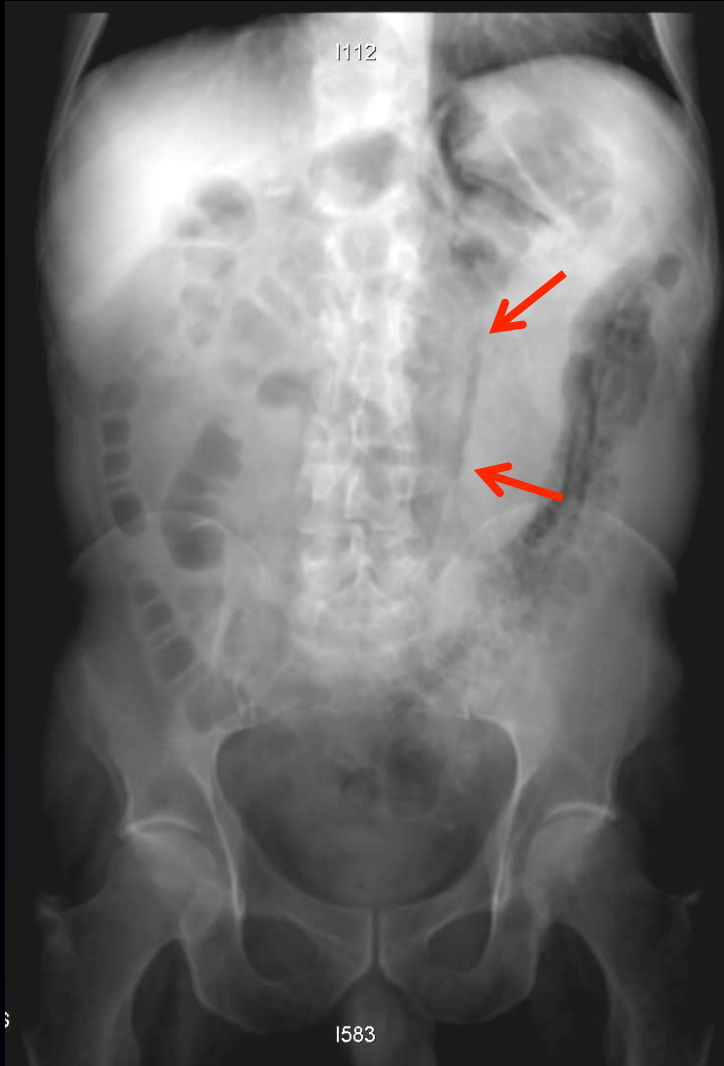

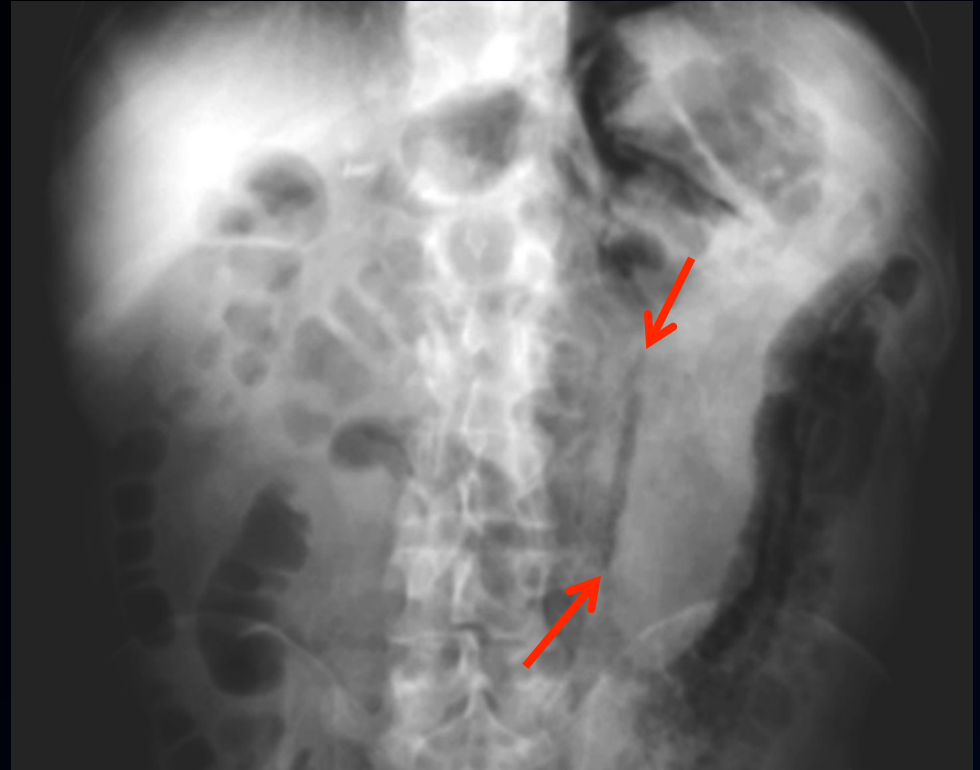

à quoi correspond cette clarté linéaire gazeuse
verticale pararachidienne gauche sur une
image de contenu abdominal en décubitus



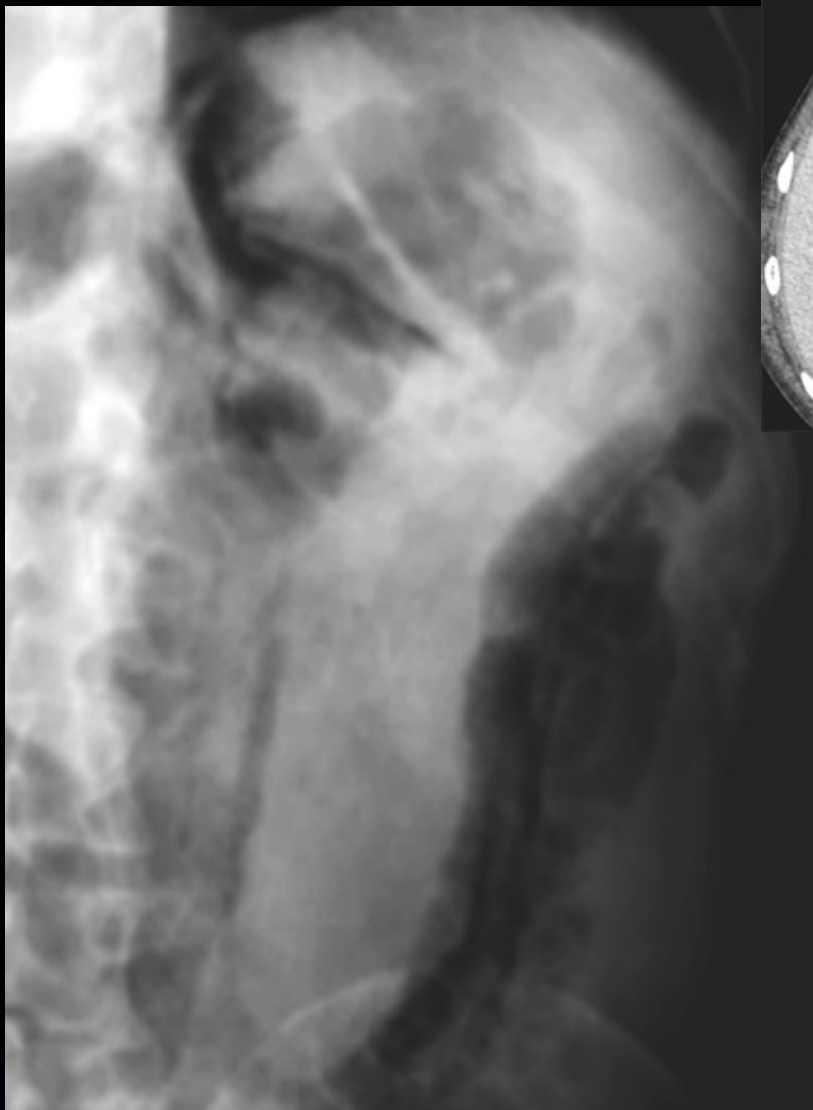

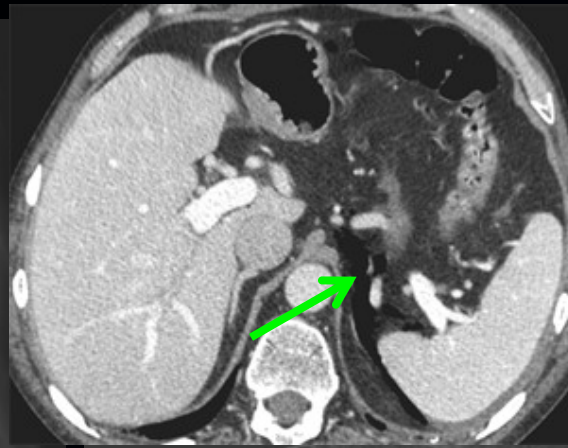

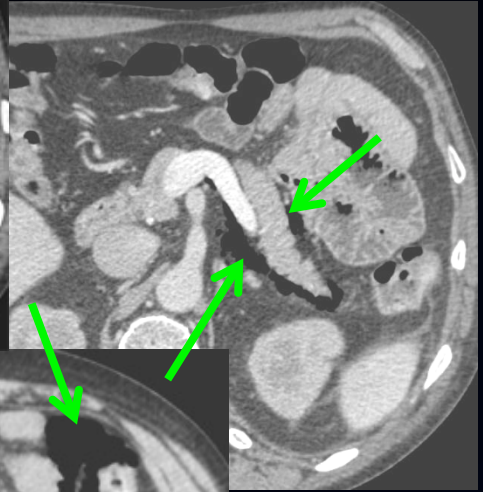

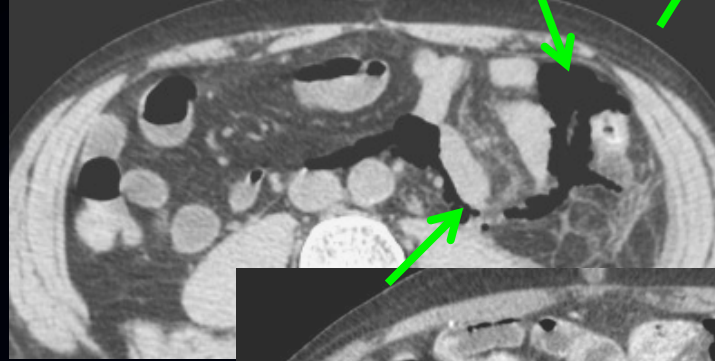

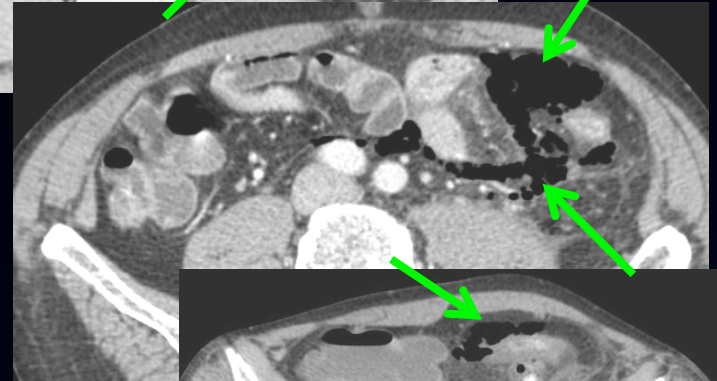

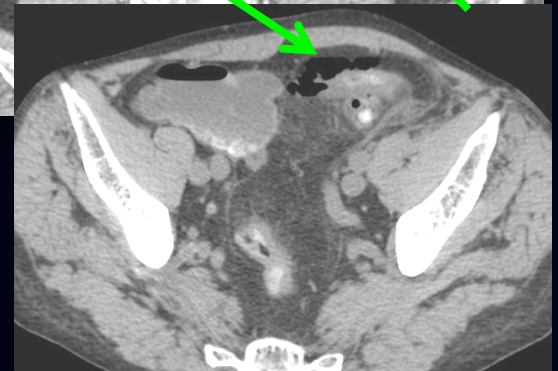

ce sont des images typiques du **rétropneumopéritoine** ;
le gaz qui provient d'une diverticulite du sigmoïde a disséqué
l'espace sous péritonéal du fascia de Toldt gauche , pour
parvenir au rétropéritoine médian paraaortique

mais qu'y a-t-il encore ici

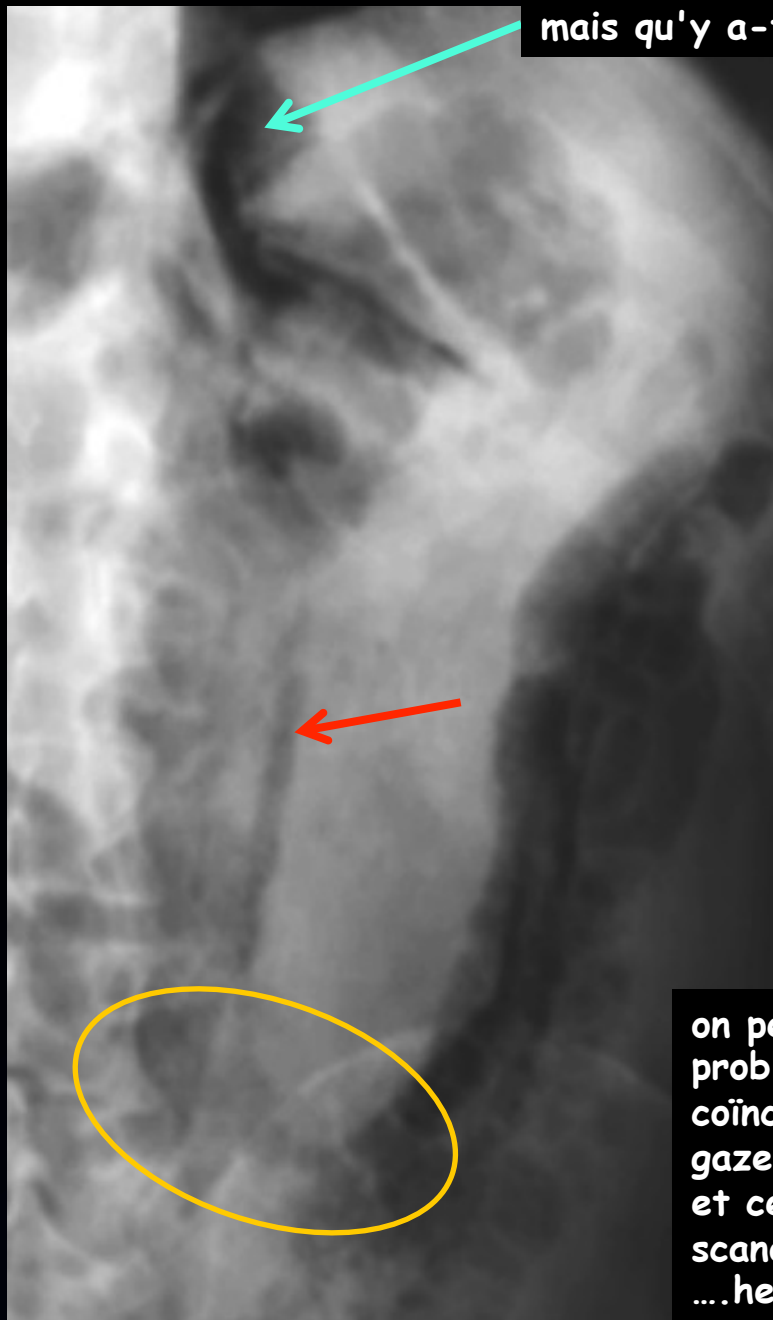

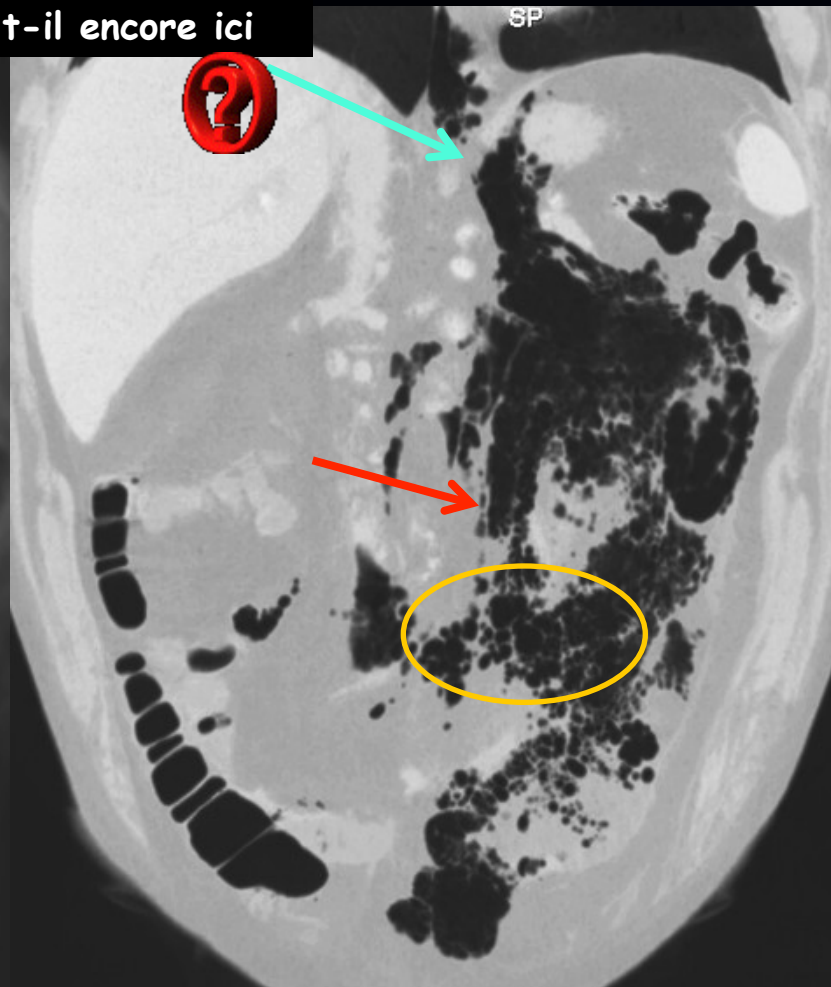

on peut ,sans
problème, faire
coïncider les images
gazeuses de l'ASP
et celles des coupes
scanographiques
...heureusement !!!





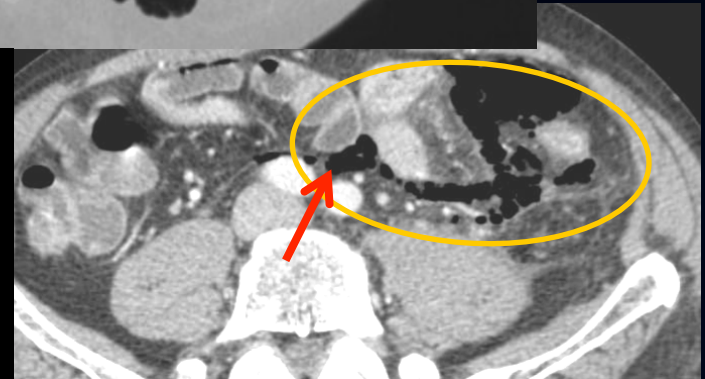

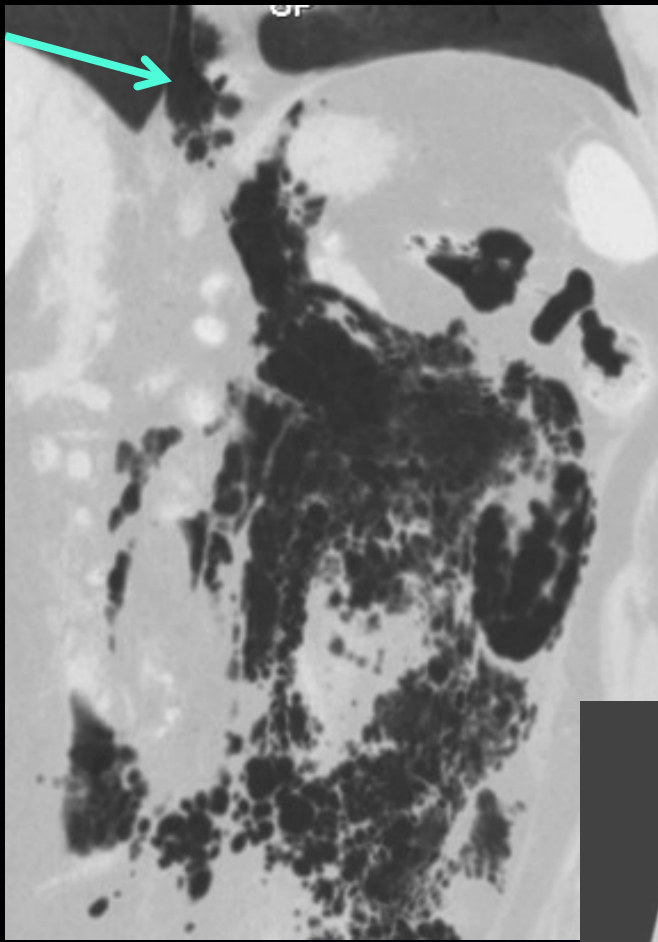

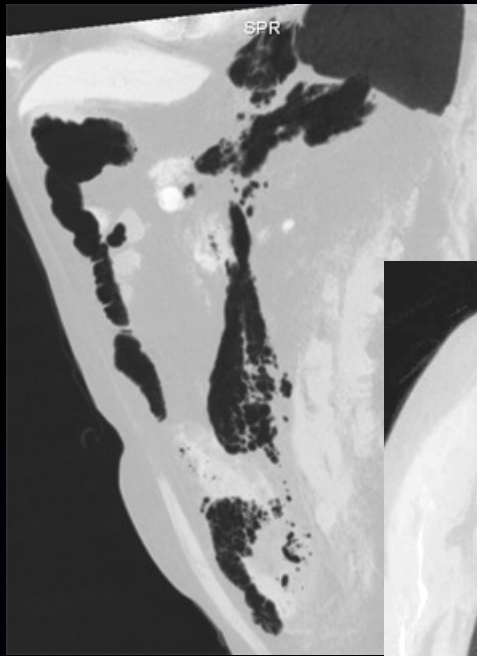

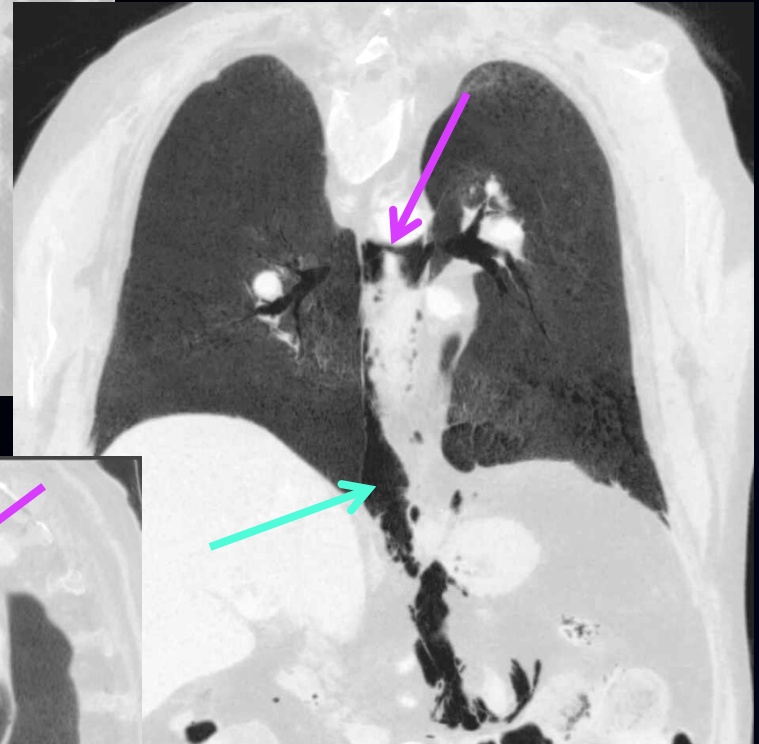

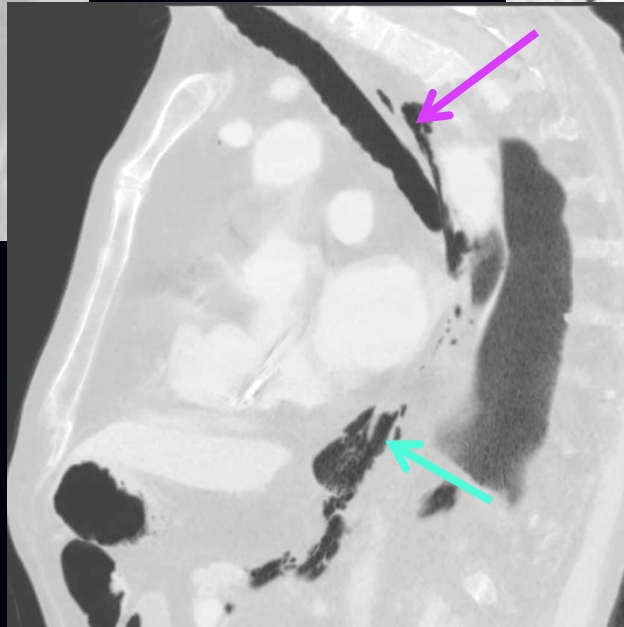

il s'agit bien sur d'un
pneumomédiastin de
 faible abondance ,remontant
 par le hiatus œsophagien du
 diaphragme jusqu'à l région
 rétro carénaire



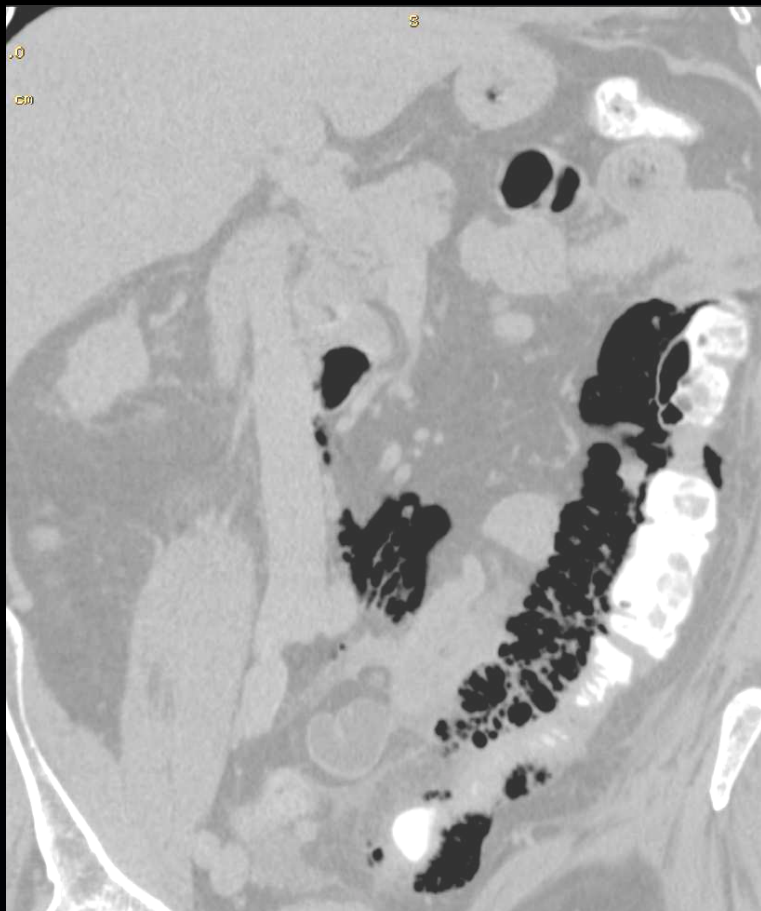

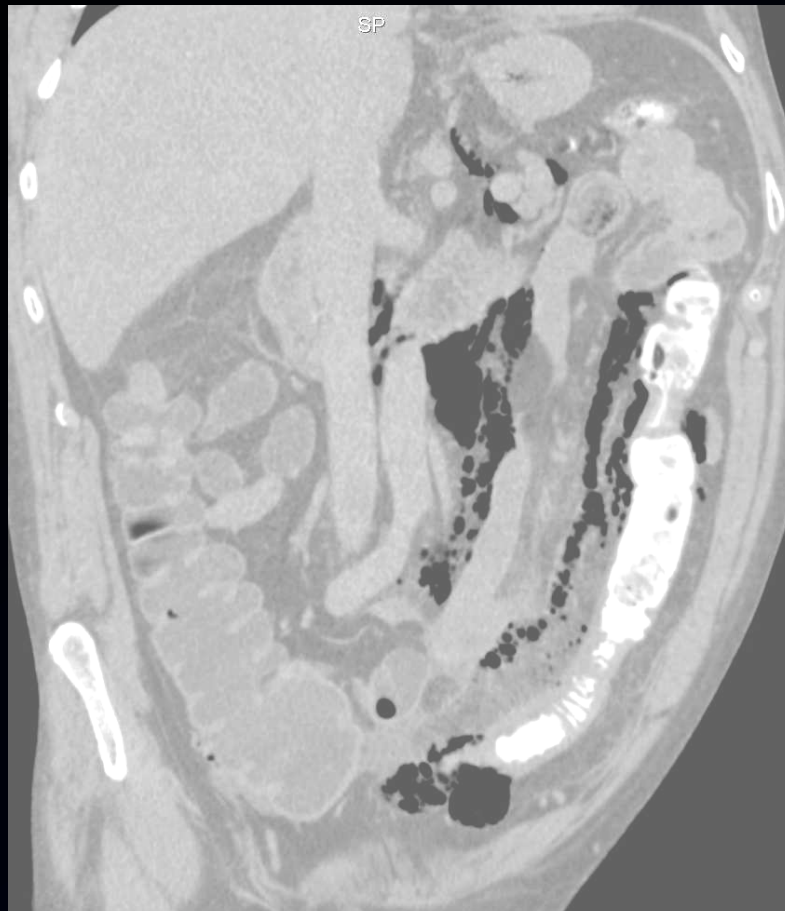

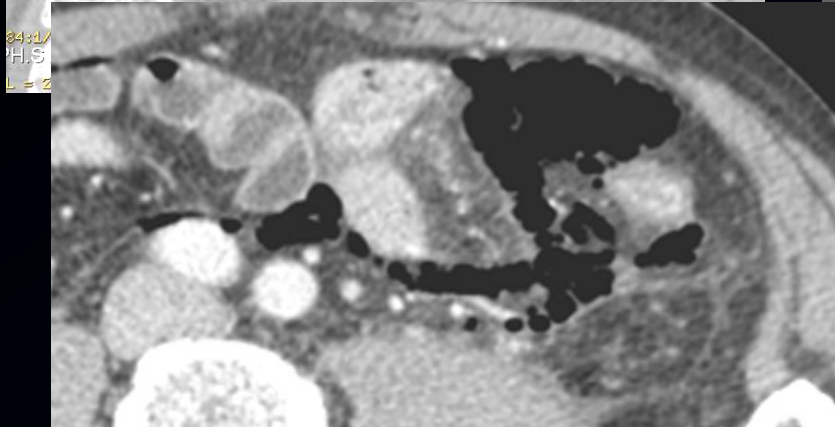

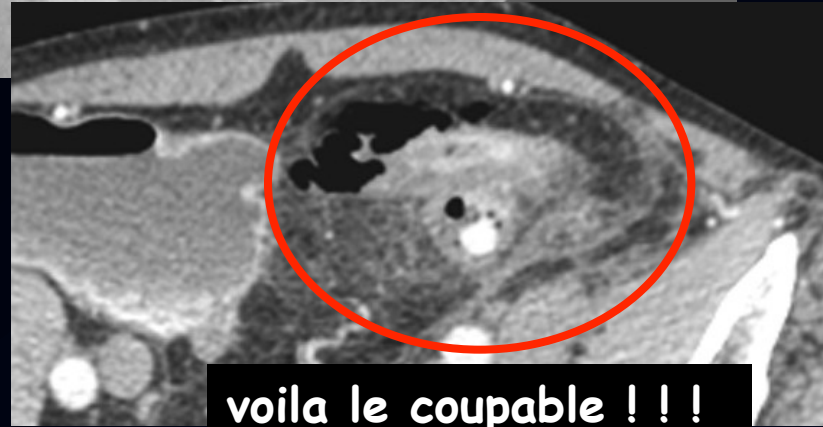

voila le coupable !!!

messages à retenir (et à emporter à la maison si vous voulez et si vous avez de la place ...)

-les espaces cellulo-grasieux du tronc **guident la diffusion des fluides**, en particulier des **gaz**.

-ces espaces cellulo-grasieux de la cavité péritonéale (mésentères , ligaments , espaces cellulo grasieux périvasculaires autour des branches viscérales de l'aorte abdominale) **communiquent** avec ceux des 3 compartiments du **rétropéritoine**, avec ceux du **pelvis** et ceux des **parois latérales et antérieures de l'abdomen**.

-enfin les espaces cellulo-grasieux pelvi-abdominaux communiquent avec ceux du **thorax** par les hiatus diaphragmatiques (aortique et œsophagien) et par les espaces séparant les insertions antérieures des faisceaux musculaires du diaphragme .

-une **diverticulite** peut donc se révéler par un **rétropneumopéritoine** pouvant s'associer à un **pneumomédiastin** et à un **emphysème** sous cutané cervico-thoracique et/ou axillaire



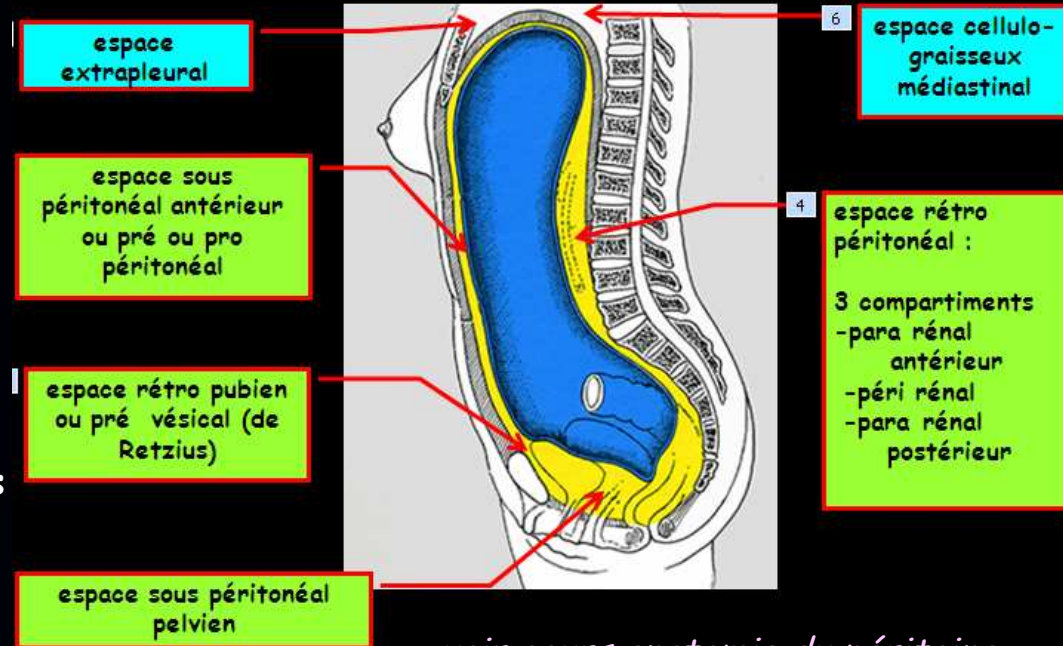

voir cours anatomie du péritoine

