

# CAS 64 :

Enfant de 3 ans

Boiterie avec douleurs de la hanche gauche

Pas de traumatisme

1- Causes à évoquer devant une boiterie de l'enfant

2- interpréter l'imagerie





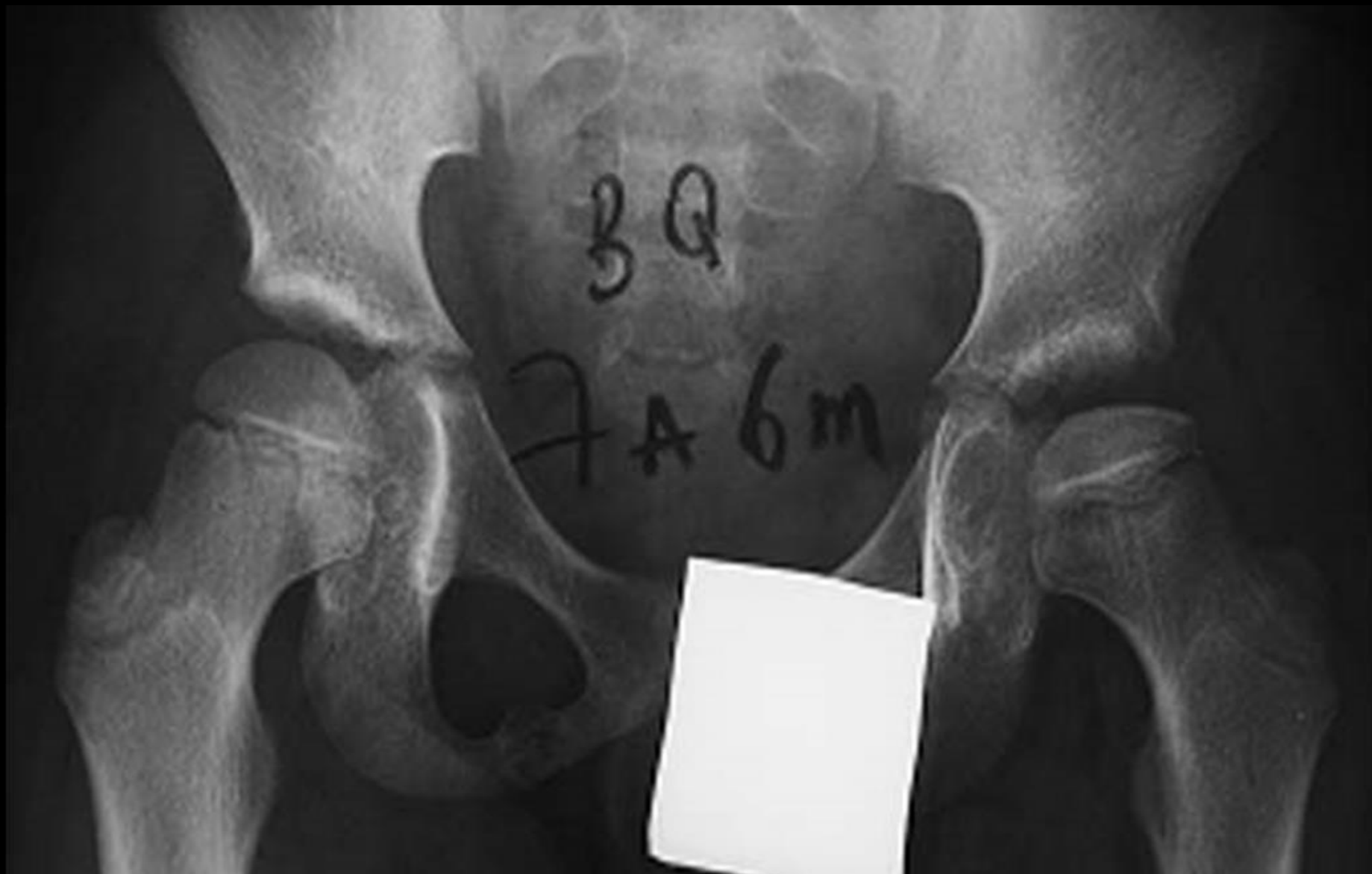

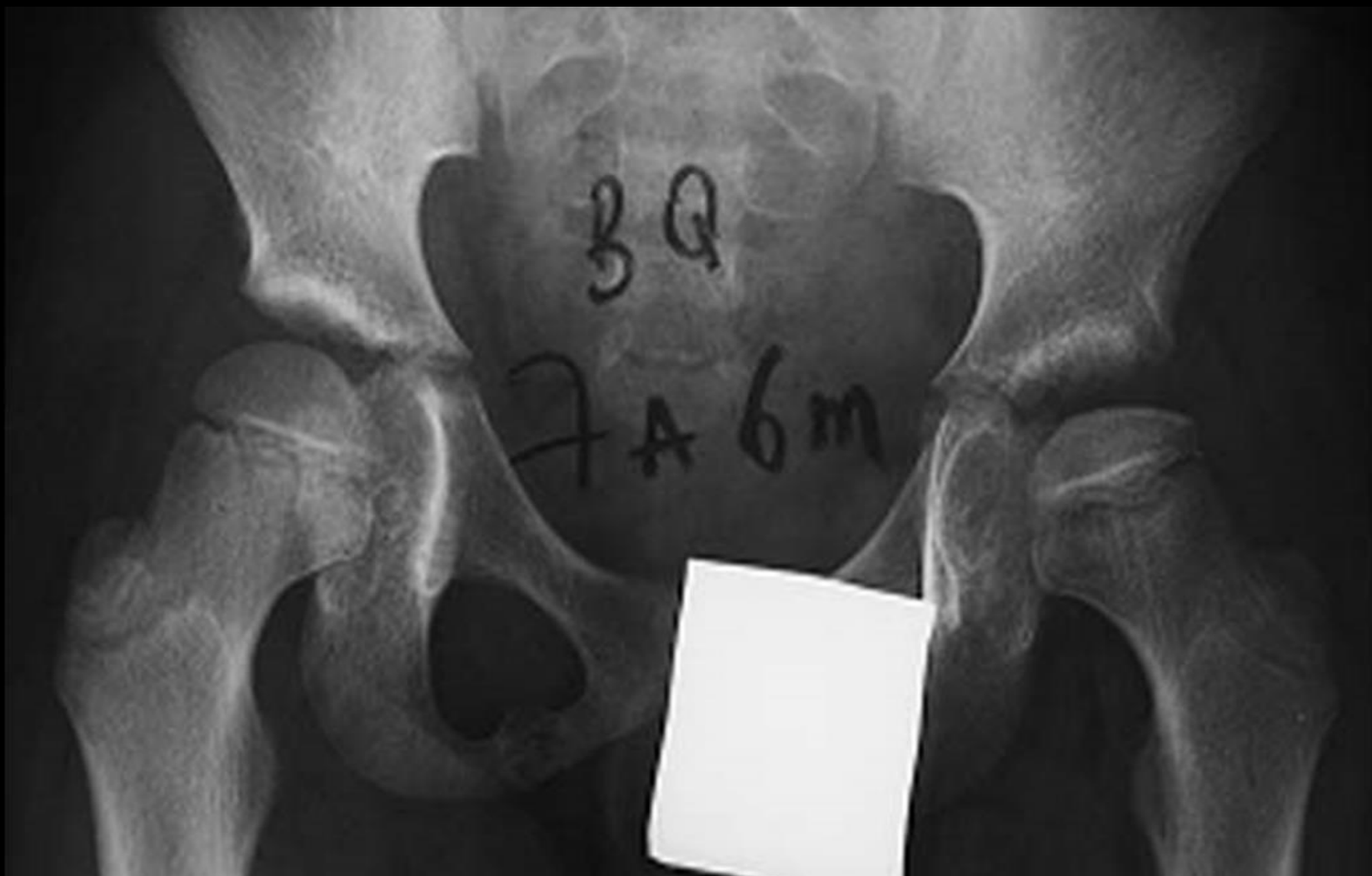

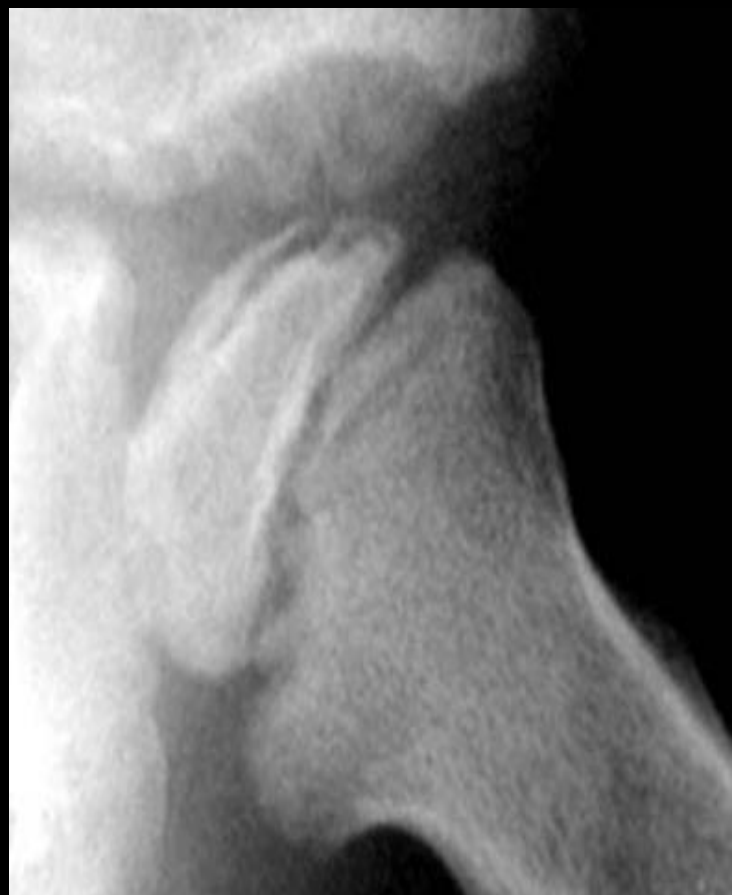

Radiographie de la hanche gauche

Fracture sous-chondrale (image en coup d'ongle)

Aplatissement et densification épiphysaire

Horizontalisation, élargissement métaphysaire

**Maladie de Legg-Perthes-Calvé**, les termes d'ostéochondrite primitive, coxa plana  
coxa magna devraient être abandonnés

nécrose ischémique idiopathique du noyau épiphysaire fémoral pro

## CAS 65

Garçon de 12ans

Boiterie brutale du membre inférieur gauche

1- interpréter la radiologie

2- PEC



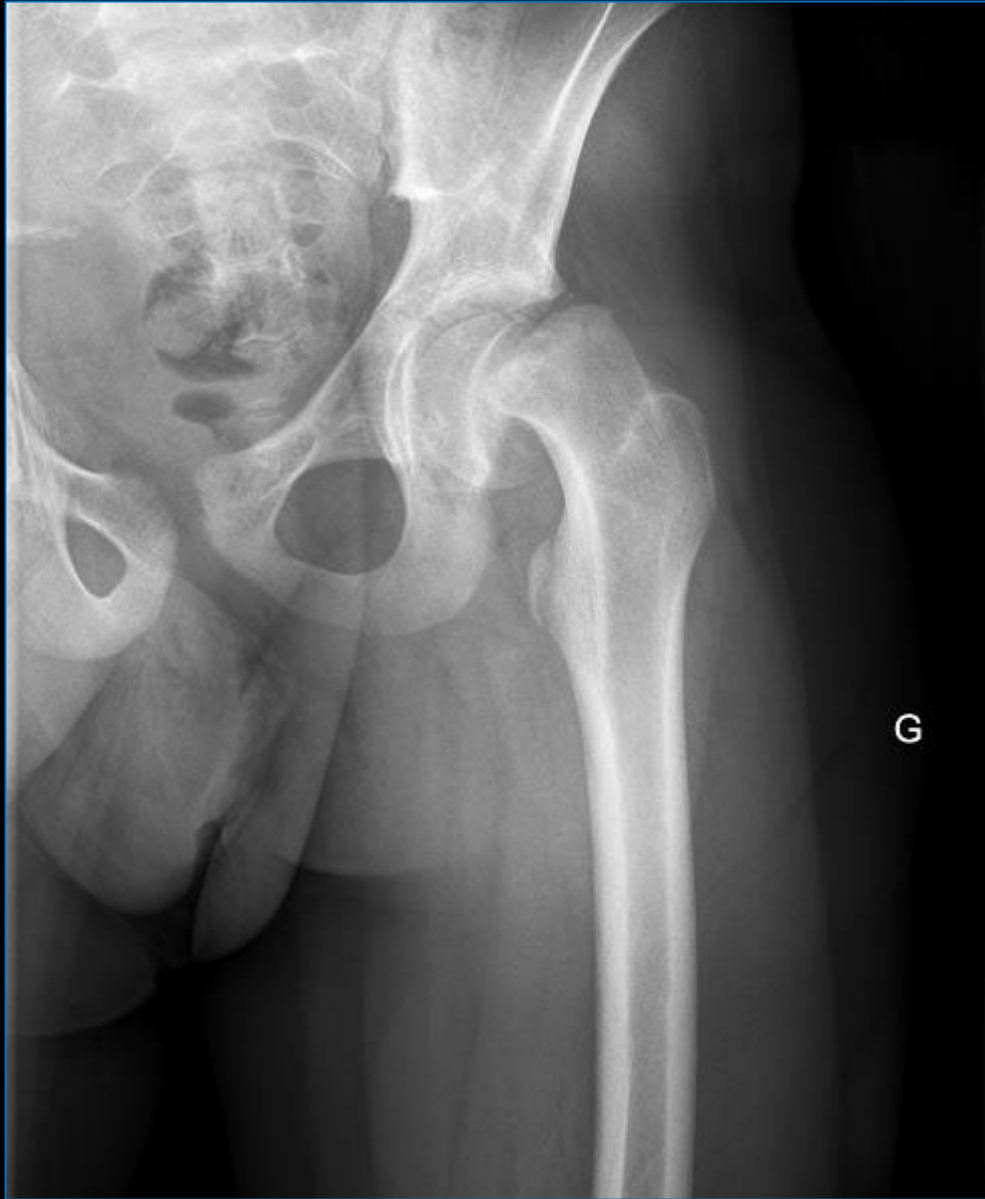

Epiphysiolyse

Radiographie de la hanche gauche de face

Glissement de la tête fémorale en bas et en dedans

Diminution de la hauteur du noyau épiphysaire

Aspect irrégulier du cartilage de croissance

Ligne de Klein passant au-dessus du sommet de la tête  
fémorale

→ Epiphysiolyse

## CAS 65 :

Enfant de 12ans

Douleur de la hanche gauche brutale

1- interpréter l'imagerie

2- évolution de cette pathologie





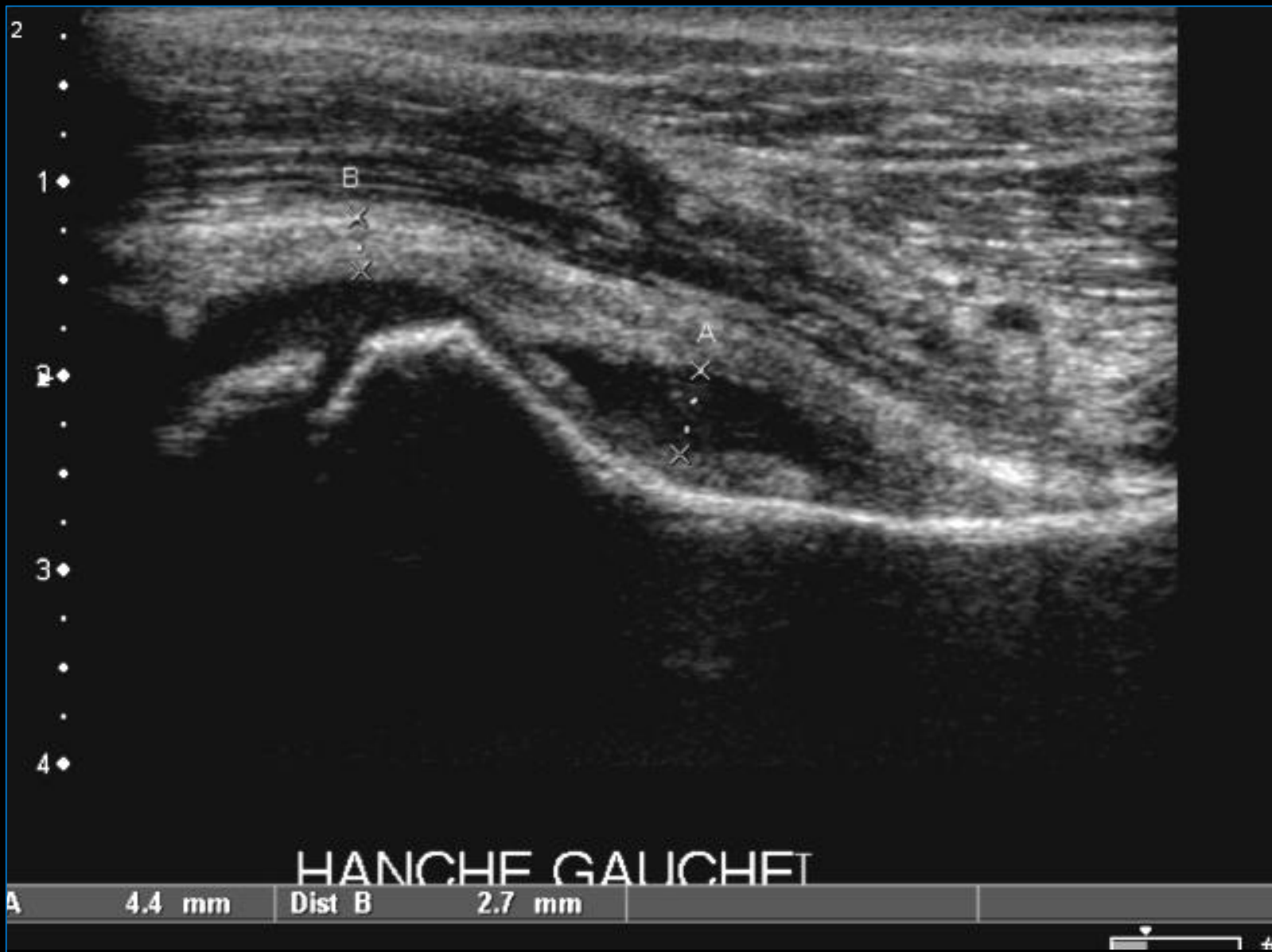

Rhume de la hanche gauche

Echographie de la hanche gauche  
Epanchement intra-articulaire de la  
hanche gauche

□ Synovite aiguë de la hanche gauche

## CAS 66 :

Enfant de 7ans

Boiterie depuis quelques mois

Pas de suivi

1- interpréter l'imagerie

2- physiopathologie de cette affection



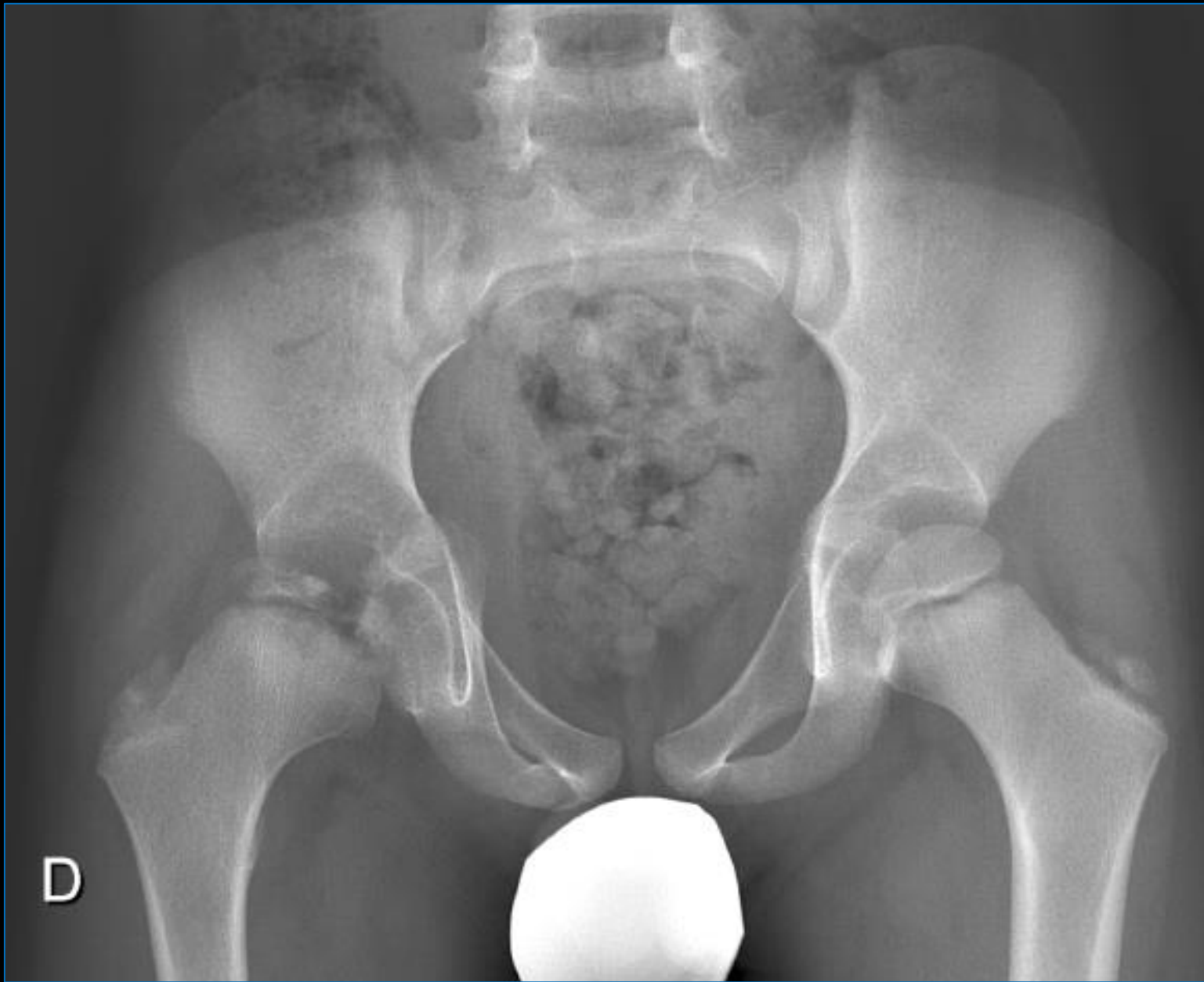

D

Ostéochondrite de hanche droite

Radiographie du bassin

Condensation du noyau épiphysaire

Fragmentation du noyau épiphysaire droit

Reconstruction avec réossification à la périphérie du noyau

→ Ostéochondrite primitive de la hanche droite

## CAS 67

Enfant de 5 ans

Toux et douleur abdominale

1- interpréter l'imagerie

2- PEC



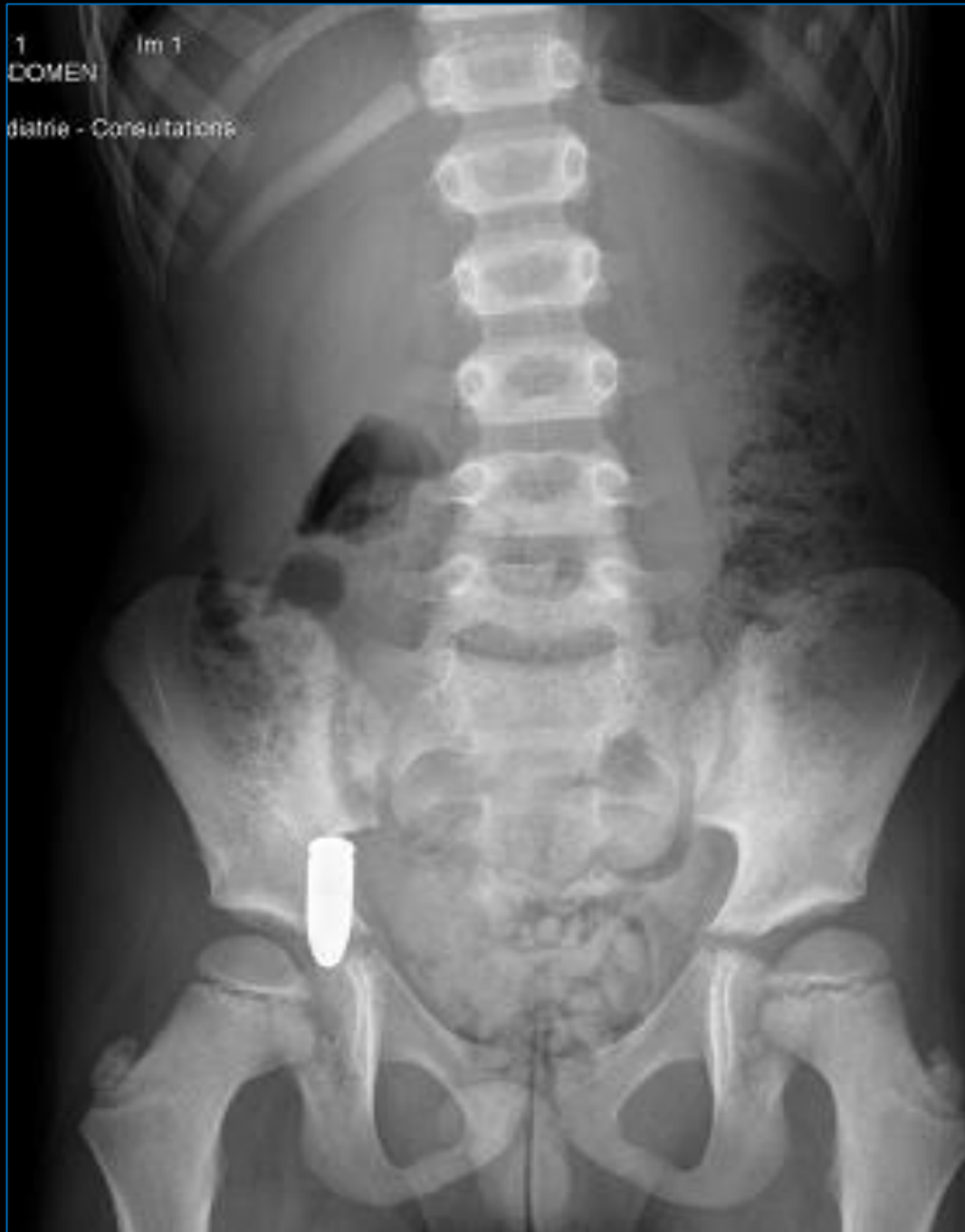

Corps étranger  
(balle de 9mm)

ASP debout de face

Corps étranger (balle de 9mm) se projetant en regard du  
colon droit

Pas de pneumopéritoine

→ ingestion d'un corps étranger